

Doctrine des épidémies et des contag.

occasionnées par les poisons et autres causes extérieures. « Les maladies contagieuses se terminent par un produit qui est semblable à la cause qui leur a donné naissance. Elles ont une marche qui leur est propre, et se dissipent sans aucun secours étranger (1).... La régularité des phénomènes qu'elles présentent indique qu'elles ont pour principe une force intérieure dominante. Cette régularité, ou la succession de leur développement, est tellement liée à ces maladies, que, dans la plupart des cas, ni l'art des causes extérieures ne peuvent en arrêter la marche... En général, les maladies contagieuses (aiguës) n'attaquent le même individu qu'une seule fois (2), tandis que les maladies qui sont produites par d'autres causes, telles que les affections catarrhales, les diarrhées, les fièvres intermittentes, etc., disposent davantage la même personne à en être affectée de nouveau.... La prompte convalescence qui suit les maladies contagieuses et épidémiques, les distingue principalement de celles qui sont endémiques. Ces dernières ne se terminent point ordinairement par le rétablissement de la santé, mais bien d'après les observations de Lind et de Pringle, par des affections chroniques. Il en de même des maladies produites par empoisonnement. »

Dans le paragraphe suivant, M. Schnurrer traite *des différentes espèces de contagions.* Il présente ici beaucoup d'hypothèses, et très-peu de faits bien positifs. « L'action du virus contagieux, non-seule-

(1) Ceci ne doit s'entendre que des maladies contagieuses aiguës.

(2) La peste et le typhus font quelquefois exception à cette règle.

Doctrine des épidémies et des contag.

hôpitaux, je n'ai pas été plus heureux que M. Frank.

Dans un autre paragraphe, sur *la durée des épidémies*, l'auteur affirme « que la durée des épidémies dépend moins des circonstances extérieures, que de l'époque de leur apparition. »

Le paragraphe suivant est intitulé : *De l'apparition des épidémies dans les différentes contrées de la terre, et de la direction dans laquelle elles se répandent.* L'auteur prétend que la longueur des intervalles des épidémies de la même maladie, se trouve dans un rapport exact avec le degré de latitude. S'il en étoit ainsi, pourquoi les épidémies sont-elles devenues plus rares dans les mêmes contrées, à mesure qu'une police plus éclairée a mis en pratique des mesures conseillées par la saine physique ? Devons-nous croire aussi, avec M. Schnurrer, d'après Brown et Hornemann, qu'en Egypte la syphilis garantit l'individu d'une infection nouvelle ?

L'auteur remarque ensuite que la marche des épidémies est ordinairement d'orient en occident. Pline avoit déjà fait la même observation ; mais on ignore la cause qui imprime cette direction aux maladies épidémiques.

Le dernier paragraphe de ce chapitre traite *des causes externes des épidémies.* Malgré les promesses de la physique, et surtout de la chimie moderne ; malgré les observations thermométriques, barométriques, hygrométriques, eudiométriques, anémométriques, électriques, nous ne sommes pas beaucoup plus avancés que du temps d'Hippocrate, sur la connoissance des causes externes des épidémies. On a seulement observé que les unes règnent plus fréquemment en été, d'autres en automne, d'autres en



HISTORIA
ANATOMICO-MEDICA,
SISTENS

Numeroſiſſima Cadaverum humanorum Extiſpicia quibus in apricum venit genuina Morborum ſedes; horumque reſerantur cauſæ, vel patent effectus.

HISTORIA
ANATOMICO-MEDICA,
SISTENS

Numerorsissima Cadaverum humanorum Extispicia, quibus in apricum venit genuina Morborum sedes; horumque reserantur causæ, vel patent effectus.

OPUS QUADRIPARTITUM,

Cujus Liber primus recenset læsiones internas abdominis. Secundus exhibet variam stragem pectoris. Tertius prodit diversam labem cerebri. Quartus verò vitia externa colligit.

Auctore JOSEPHO LIEUTAUD, *Academiæ Regiæ Scientiarum Parisiensis, & Societatis Regiæ Londinensis; Cubiculario* SERENISSIMI DELPHINI, *necnon* STIRPIS REGIÆ *Medico.*

Recensuit & suas observationes numero plures adjecit, uberrimumque indicem nosologico ordine concinnavit ANTONIUS PORTAL Doct. Med. & Societatis Regiæ Scientiarum Monspeliensis necnon SERENISSIMI DELPHINI Professor Anatomes.

TOMUS SECUNDUS.



PARISIIS,

Apud VINCENT, Serenissimi Comitis GALLO-PROVINCIÆ Typographum, viâ Sancti Severini.

M DCC LXVII.

CUM APPROBATIONE ET PRIVILEGIO REGIS.


WELLCOME
HISTORICAL
MEDICAL
LIBRARY

PROSPECTUS

Librorum, Sectionum, & Classium Tomi secundi hujusce Operis.

SECTIO SECUNDA.

De Corde.

SECTIO TERTIA.

De Pericardio.

SECTIO QUARTA.

De Plevrâ.

SECTIO QUINTA.

De Mediaſtino, Thymo, &c.

SECTIO SEXTA.

De Diaphragmate.

SECTIO SEPTIMA.

De Tumoribus in Pectore.

SECTIO OCTAVA.

De Colluvie pectoris.

LIBER TERTIUS,

Tradens Læsiones internas Capitis.

SECTIO PRIMA.

De Meningibus.

SECTIO SECUNDA.

De Cerebro.

SECTIO TERTIA.

De Tumoribus internis.

SECTIO QUARTA.

De Colluvie ſanguineâ.



SECTIO QUINTA.

De Colluvie ſeroſâ.

SECTIO SEXTA.

De Materiâ viſcidâ & gelatinoſâ.

SECTIO SEPTIMA.

De Colluvie ſordidâ.

SECTIO OCTAVA.

De Corporibus extraneis.

LIBER QUARTUS,

Exhibens Læsiones externas.

SECTIO PRIMA.

De Capite externo.



SECTIO SECUNDA.

De Cervice.

SECTIO TERTIA.

De Thorace externo.

SECTIO QUARTA.

De Abdomine externo.

SECTIO QUINTA.

De Dorso.

SECTIO SEXTA.

De Artubus.

HISTORIA



LIBRI SECUNDI,

LÆSIONES INTERNAS PECTORIS COLLIGENTIS

CONTINUATIO.



SECTIO SECUNDA.

DE CORDE.

Cor ingens, & mirè dilatatum.



BSERVATIO 405. Juvenis viginti quinque annorum, post vehementiora animi pathemata, in *cordis palpitationem* incidit, cum pulsu validiori. Post varias remissiones exacerbatur morbus; *tumet regio hypochondriaca;* mens perturbatur, ingruunt *convulsiones*, & urget *spirandi difficultas.* Intereà vires deficiunt, cum *tremore cordis* & pulsu debiliori, non nunquam planè oblitterato. Post sex hebdomadas à morbi exacerbatione, prævio extremorum frigore obiit.

Reserato pectore cor ingens deprehenditur, ob enormem auricularum & ventriculorum dilatationem à copiâ atri sanguinis, hùc collecti. Pulmo sinister stupendâ cordis mole compressus & exiguus occurrit majora vasa & præsertim venæ cavæ, ultrà modum dilatata etiam cernebantur. Similem læsionem exhibebant venæ hepatis, à morâ sanguinis tumidæ CLAR. SENACUS.



COR. OBS. 405. (*a*) Matrona nobilis & annosa jamdudùm obnoxia erat levibus *cordis palpitationibus* de quibus parùm curabat ; cùm subitò nullo prævio signo, mirè ingravescit hic morbus molestissimusque evadit. Nullâ adhibitâ medelâ pergunt cordis palpitationes, horis matutinis semper ferociores. Circà tertium mensem opem medicam efflagitat ; sed incassùm : primario enim morbo solitam sævitiem exercenti accedunt motus convulsivi fugaces, appetitus languet, noctes fiunt molestæ, & ingruunt à somno spirandi difficultates, quæ vel levi motu exacerbantur. Pulsus, subtumidis artubus, inæqualis exploratur. Post nonnullas inducias omnia recurrunt symptomata vel truculentiora. Intereà accedit vomitus pertinacissimus : urget orthopnæa, cum sputo crasso. Sequuntur lypothymiæ, quibus demùm, sexto superato mense obiit.

Cor solito majus deprehenditur ; auricula scilicet dextra summè dilatata à naturali formâ degener. Ventriculus dexter à copioso sanguine ultrà modum etiam distenditur & latera exhibet exiliora. Stagnat serum ad nonnullas uncias in utroque pectoris cavo ; paulò majorem copiam continebat dextrum hepar ; postremò solito majus occurrit, & vesicula fellis arida plures pseudo-lapides recondebat. CLAR. SENAC.



OBS. 405. (*b*) Mulier quædam lustri sexti ultimum paragens stadium, gravidam se sentiens de *maximâ ventris intumescentiâ*, & de *pondere gravativo in regione hypogastricâ* querebatur. Emenso graviditatis termino, fœtum demortuum enititur : lochiis sufflaminatis, sudores frigidi ubertim profluunt ; convulsiones oriuntur ; fatiscunt vires ; & anima ad æthereas sedes convolat.

Corporis penetralia investigando, in conspectum veniunt ovaria ingentia, tubæ Fallopianæ mirè distentæ, sero rubescente intùs contento, tenuia æmulabantur intestina ; sanguis concretus stagnabat in uteri cavo, eumque ad tantam distendebat magnitudinem, ut ferè totam abdominis occuparet capacitatem, intestina sursùm propellebat, vasaque sanguinis valdè angustabat, cordis pericardio accreti stupenda erat moles ; uterque ventriculus concretiones polyposas fovebat. PORTAL.



OBS. 405. (*c*) Quædam fœmina quinque & viginti annorum, paulò post contusionem pectoris à casu, *cordis palpitatione* corripitur. Rariores primò paroxysmi sensim increbescunt & exacerbantur ; adeò ut non solùm visu, sed etiam auditu percipiebatur morbus. Intereà urgebat summa *spirandi difficultas*, præsertim er mpentibus catamæniis. Pulsus erat vehemens, & vibrationem carotidis dextræ oculis cernere licebat, cùm subitò obiit.

Portentosa erat cordis moles ob enormem ventriculi sinistri dilatationem, cujus latera etiam solito crassiora videbantur. Valvulæ sigmoïdeæ minimè depressæ tuberculis osseis vel lapideis erant exasperatæ; libero tamen patente cordis ostio. CLAR. SENACUS. COR.



OBS. 405. (*d*) Juvenis largioribus potationibus deditus, ante mensem thorace & stomacho laborabat, cum quâdam duritie ad umbilicum, sine febre. Post remissionem nonnullorum dierum, recidivam patitur. Facies erat subtumida, tumebant crura; sitiebat & difficilis erat decubitus. De *pectoris angustiâ*, & *ingenti pondere* querebatur: *pulsus in neutro carpo* percipi poterat; etsi vires minimè deficiebant. Noctu febricitabat. Tandem rejecto multo per os sanguine, occubuit.

Lustrato cadavere in propatulum venit cordis stupenda moles: sanguinem atrum continebat prædictum viscus sine polyposâ concretione. Pars tenuium intestinorum erat quasi inflammata. Hepar durum & maximum inveniebatur. CLAR. MORGAGNUS.



OBS. 406. Vir consistentis ætatis *palpitatione cordis* laborabat; quod cum tanto impetu & strepitu in sinistrum latus arietabat, ut sonitus ad notabile spatium audiretur. & vibrationis impetus in thorace perciperentur. *Difficilis* erat *respiratio*, cum maximâ *pectoris anxietate*, & *dolore circà cartilaginem xiphoïdem* continuo. Non poterat suprà dorsum, nec suprà latera decumbere. Denique præfocationes periodicas patiebatur; quas gravissimas quater aut quinquies intrà biennium habuerat. Viribus postremò deficientibus obiit.

Pulmones erant semi-consumpti. Cor mole maximum, & verè monstrosum sese obtulit; pluribus exiguis ulceribus in superficie exesum, & pericardio accretum. FANTONUS.



OBS. 407. Puella tredecim annos nata, inter varias ægritudines, *cordis palpitationi* obnoxia, *febre erraticâ* prehenditur, cum ejectione nonnullorum lumbricorum. Dolore capitis vehementi torquebatur, cum vigiliis. Septimo à decubitu die urget gravissima *cordis palpitatio*, quum presso pede sequuntur convulsiones, & mors.

Lustratis interaneis, pulmo dexter intùs & extùs totus putris apparuit, ac costis & diaphragmati cohærens; sinister nonnihil scirrhosus & putridus, cum abscessu in declivi parte. Cor maximum erat & flaccidum, cum vasis coronariis sanguine nigro turgidis. Jecur

COR. erat etiam maximum. Mesenterium & pancreas scirrhosa etiam deprehendebantur. BONETUS.



OBS. 407. (*a*) Virgo sexagenaria laboribus fracta in gravissimam *spirandi difficultatem* incidit cum stridore & sibilo. Ingruunt *cordis palpitationes* : exploratur *tumor in epigastrio* dextro. Accedit demùm anasarca, quæ urgente orthopnæâ lethum tandem accersit.

Præter aquæ copiam in abdomine; hepar mole portentosum deprehenditur. Lien erat contractus & tuberculosus. Uteri superficies multis hydatidibus erat exasperata; ac vagina cartilagineam duritiem referebat. Pulmones vicinis partibus hærebant. Pericardium aquæ copiâ scatebat : cor verò mirè erat dilatatum & elongatum ut eo majus nunquam anteà à nobis visum fuerit. CLAR. BAADERUS.



OBS. 407. (*b*) Virgo triginta annorum jamdiù *orthopnæâ ; & pulsatione* vehementi & molestissimâ *circà cartilaginem ensiformem* laborabat. Pulsus frequens & inæqualis, sensim debilitatur & quasi oblitteratur. Crura œdematosa mirè tument, cum variis fissuris & gangrænæ notis. Tandem lypothimiâ rapitur.

Vena cava inferior ad brachii crassitiem accedebat. Auriculæ cordis & præsertim sinistra portentosam dilatationem præ se ferebant. Pulmo occurrebat exiguus & corrugatus : nulla tamen erat stagnatio in pectoris cavo. CLAR. SENACUS.



OBS. 407. (*c*) Vir quinquagenario major, & vitreæ valetudinis in otio languescebat, cùm in *cachexiam scorbuticam* incidit, quæ brevi ingravescens hydropem accersit. Pulsus intereà inæqualis & intermittens exploratur; & adventat mors.

Cor ingens & solito firmius deprehenditur, ac concretionibus polyposis, densissimisque scatens. Columnæ carneæ & ipsæmet valvulæ semi-putridæ levi tactu disrumpebantur; nec hujusce labis immune erat septum medium. CLAR. SENAC.



OBS. 408. Juvenis quinque & viginti annorum, habitu gracili & *asthmaticus*, *anginâ inflammatoriâ* corripitur, è quâ evasit, superstite *spirandi difficultate*, cum *cordis palpitatione*, præcipuè cùm citato gressu ambularet. Præterea querebatur de sepulto *præcordiorum*

angore, cum *pulsabili*, *pondere* suprà diaphragmatis centrum. Tandem post pastum lethali syncope corripitur. COR.

Dexter pulmo costis hærebat. Cor triplo majus, vaccini molem æquabat, & expresso omni cruore libras duas & semi pendebat: diaphragma, œsophagum, aortam & ventriculum suo pondere premebat. Parca erat sanguinis copia in ventriculo dextro & auriculâ: maximam verò recondebant ventriculus sinister, & appensa auricula. LANCISUS.



OBS. 409. Vir quinque & sexaginta annorum per aliquot annos *difficultate spirandi* tenebatur. Ingruit *febris tertiana*, sub quâ invaluerunt *pectoris angustiæ*, cum *cordis palpitatione*, quæ tantâ vehementiâ perstiterunt ut aphonus & penè desperatus relinqueretur, circà vigesimum à febris initio diem. Paulò post magnam materiæ gelatinosæ copiam exscreat. Intereà à largo vini potu inflammantur oculi, hinc cæcitas. Tandem circà quadragesimum diem obiit.

Pulmones plevræ arctè hærebant. Horum substantia atro colore erat infecta. Pericardium serum atro-flavum ad semi-libram continebat. Cor erat eâ magnitudine ut bubulum æquaret. Aorta cartilaginea amplissima etiam observatur. CLAR. MORGAGNUS.



OBS. 410. Quidam nauta mediæ ætatis in *cordis palpitationem* incidit, quæ tùm opportunâ curâ fugatur. Ter quaterve recrudescebat paroxysmus in anno. Post quadriennium morbus quasi continuus evadit. Pulsus intereà inæqualis & tremulus exploratur; donec ultimis vitæ diebus penitùs oblitteraretur.

Pulmo dexter purulentus aquæ putri innatabat. Cor ad minimum triplo majus erat solito, mucrone quàm basi latius. Ventriculus præcipuè sinister in fundo amplissimus deprehendebatur, & adeò extenuatus ut membranulæ albescentis instar facilè disrumperetur. Cæterùm sanguine concreto, vel ut inquiunt polyposo, & columnis accreto replebatur. CLAR. HAEN.



OBS. 411. Virgo viginti annorum *spirandi difficultate* premebatur, cum difficili decubitu de vehementi *circà cartilaginem ensiformem pulsatione* querebatur. Pulsus intereà ferè oblitteratur. Tument artus inferiores, quorum cutis phlogosi tacta pluribus in locis dilaceratur. Ac demùm obiit.

COR. Cor ingens deprehenditur cum ventriculo dextro, & appensâ auriculâ mirum in modum dilatatis. Mole amplissimâ etiam occurrebat vena cava, tùm superior, tùm inferior. Præter stupendam sanguinis copiam intrà prædicta receptacula stagnantem. Inveniebantur in auriculâ dextrâ laminæ densissimæ concreti sanguinis quarum nonnullæ erant friabiles. CLAR. SENAC.



OBS. 412. Quidam de *palpitatione cordis* conquerebatur, cum pulsu inæquali. Paulò post decubuit, cum *spirandi difficultate*, & tibiis œdematosis. Variis incassùm tentatis, urget suffocatio: pulsus oblitteratur: exsurgit *tussis cum sputo cruento*, & paulò post interiit.

In conspectum venit uterque cordis ventriculus sanguine concreto repletus, & ultrà modum distentus. Reperiuntur in sinistro caruncula rotundæ, substantiam pulmonis æmulantes; quarùm major ad avellanæ molem accedebat & aortæ ostium præcludebat. RIVERIUS.



OBS. 413. Vir quatuor & triginta annorum *hypochondriacus* evadit. Post octodecim annos accedunt *cordis palpitationes* quarum tanta fuit vehementia, ut non solùm admotâ manu percipiebantur; sed etiam in conspectum veniebant. Post biennium in hydropem lethalem incidit.

Secto cadavere præter aquam copiosam in pectore, & abdomine stagnantem; cor ingens reperitur, à dilatato præsertim ventriculo sinistro. Pericardium solito crassius cordi actè hærebat. Aorta sub egressu è corde ossea deprehenditur. Pancreas mole maximum, durum & scirrhosum. Cæteris visceribus parùm læsis. Ex ACTIS PARISIENSIBUS.



OBS. 414. Vir septem & viginti annorum, per quadriennium, *continuâ cordis palpitatione* laboravit, quâ ultrà modùm sæviente, tandem syncope correptus interiit. Cor palpitabat non in loco proprio; sed circà diaphragma lateris sinistri.

Cor maximum apparuit, etsi unico ventriculo constare videbatur, uncias octodecim sanguinis nigerrimi continente. Cordis corpus erat emaciatum. Loco dextri ventriculi vena cava ascendens in ingentem elevata tumorem conspicitur. E MISCELLAN. CURIOS.



OBS. 415. Vir ætatis consistentis tetrâ *scabie* laborabat cum pruritu molestissimo, & siti inextinguibili. Aliàs bene se habebat, cùm præter expectationem nocte quâdam, ex improviso mortuus est. COR.

Pancreas erat scirrhosum capsulæ atrabilares mole majores & friabiles. Pulmo dexter plevræ hærebat. Cor valdè depressum & planum, ac insignis magnitudinis. Auricula dextra varicosa, cordis ventriculo æqualis videbatur. Uterque ventriculus concretiones polyposas fovebat. FANTONUS.



OBS 416. Quidam incidit in *morbum thoracis* abditum, cum *magnâ pulsatione* conjunctum. *Difficilis erat respiratio* quæ singulis mensibus in modum paroxysmi, cum metu suffocationis, invalescebat. Intereà levi febriculâ corripitur. Manu admotâ sub sinistrâ mamillâ perciebatur pulsatio vehemens. Excernebantur pauca sputa, & non nihil cruenta. Accedit macies cum tumore pedum œdematoso. Tandem viribus exolutis obiit.

Cor maximum reperitur, cum parietibus validioribus. Aorta à corde ad diaphragma multò latior & rigidior, & intùs ostendit lamellas osseas. MORGAGNUS.



OBS. 417. Mulier valetudinaria incidit in *febrem spirandi difficultate* stipatam, cum difficili decubitu, præsertim in dorsum, & enormi flatuum emissione. His sic se habentibus, hydrope lethali prehenditur.

Secto cadavere occurrit hepar ingens, cum cysti felleâ inani. Ventriculus ab hepate depressus sedem habet in regione umbiliculi. Pancreas penè scirrhosum; & omentum semi-consumptum conspiciebantur. Cor ingens versùs dextram thoracis partem propellebatur, ab insigni aquæ copiâ stagnante in cavo sinistro. FANTONUS.



OBS. 418. Vir quinque & quinquaginta annorum de *dolore thoracem gravante* in sinistrâ parte, in quam cubare non poterat queritur. Crebrò *tussiebat*, & serosa exspuebat: identidem pectoris oppressionibus vexabatur, cum *spirandi difficultate*, & *cordis anxietatibus*. Pulsus erat rarus durus & vehemens. Abdomen non tumidum, sed tensum. Tandem ad plures migravit

Sinistrum pectoris cavum sero replebatur. Cor occurrit magnum

COR. præter modum. Auricula dextra erat summè dilatata. CLAR. MORGAGNUS.



OBS. 418. (*a*) Vidua quinquagenaria iracunda, anxietatibus & spasmis erat obnoxia; cum vires deficiunt *difficilis* fit *respiratio*, haud sine hydropis pectoris suspicione: sub quo rerum statu obiit.

Lustrato cadavere, pectus sero scatens deprehenditur. Cor erat mole maximum. Ossiculum oblongum longitudine octo linearum occurrit in substantiâ partis superioris sinistri ventriculi. Valvula auricularis dextra naturali duplo major & crassior annotatur. CLAR. HAEN.



OBS. 518. (*b*) Fœmina septem & triginta annorum debilis *ictero* corripitur, quem excipit *spirandi difficultas*. Accedit febris & ingravescit anhelitus quibus è medio tollitur. De nullo cordis dolore, nec palpitatione conquesta fuerat, & nusquam pulsum intermittentem, nec inæqualem habuit.

Extinctæ secto cadavere, cor ingens ad duas libras accedebat, ob distensionem præsertim sinistri ventriculi. Insuper aorta partim ossea mirè dilatata conspiciebatur. CLAR. HAEN.



OBS. 419. Quidam *spirandi difficultate* laborabat, cum quodam *dolore circà mucronatam cartilaginem*. Sub hac rerum conditione, inter dissentientes medicos suffocatus interiit.

Corpore examini anatomico subjecto, cor tantæ magnitudinis apparuit, ut triplo major cavitatem totam ferè occuparet; & pericardio ubique adhæreret. Pulmones verò exiles, sed nulla læsione tacti deprehendebantur. E MISCELLANEIS CURIOSIS.



OBS. 420. Anus octogenaria jamdiù *spirandi difficultate* premebatur. Pulsus erat durus & vehemens. Difficilis erat decubitus, adeò ut in lectulo sedere cogebatur. Quibus tandem ingravescentibus suffocata interiit.

Plurima aqua reperitur tùm in pericardio, tùm in utroque pectoris latere. Cor ingens deprehenditur cum concretionibus polyposis. Aorta suprà cor erat admodùm dilatata, ad duritiem osseam accedens. Sinister pulmo erat semi-corruptus. CLAR. MORGAGNUS.



OBS. 421.

OBS. 421. Juvenis octo & viginti annorum crebro *stomachi dolori* obnoxius, bis *lypothymiâ* à morte vix absimili, correptus fuerat. Ob virium debilitatem laboriosè se movebat, & *anxiè respirabat.* Tandem sextâ post cœnam horâ subito è vivis tollitur. COR.

Lien duplo major occurrit. Auricula cordis dextra summè erat dilatata. Dexter cordis ventriculus mirè distendebatur à maximâ sanguinis copiâ. Serum præstereà reperitur tùm in ventriculis cerebri, tùm inter meninges. CLAR. VALSALVA.



OBS. 422. Mulier juvenis ferâ *cordis palpitatione* frequenter oppressa, delapsa est in phthisim, quæ corpori macie confecto vitam celeriter extorsit.

Abdomen sero limpido plenum fuit. Hepar mole & pondere insigne occurrit, cum ingenti vesiculâ felleâ atro & piceo succo plenâ. Stupenda erat cordis moles, ut quartam fermè pectoris partem occuparet. Pectus cruento succo replebatur. Pulmo arctissimè costis hærens scirrhosus & purulentus annotabatur. RIVALERIUS.



OBS. 423. Vir nobilis post *naufragii terrorem* queritur de *cordis palpitatione.* Pulsus erat inæqualis : dein in *spirandi difficultatem* incidit. Intereà tument pedes & crura. Postremò sanguinem crassum & nigerrimum excernit, quibus ad extrema redactus moritur.

Perscrutatis visceribus, deprehendebatur uterque cordis thalamus concreto sanguine mirum in modum distentus. MANGETUS.



OBS. 424. Sexagenarius, inter magnates conspicuus & obesus, mœrore & sollicitudinibus anxius; vitamque peragens sedentariam, noctu, si adstantium famulorum relatui sit fides *catarrho suffocativo* extinguitur.

Institutâ cadaveris sectione deprehendebantur præter stupendam adipis copiam, cordis ventriculi, & præsertim dexter sanguine compacto ultrà modum repleti, & distenti. E NOSTR. ADVERSARIIS.



OBS. 425. Vir quatuor & quinquaginta annorum *ascite* detentus, de gravissimo *oris ventriculi dolore* post pastum, & *respirandi difficultate* querebatur. Post quatuordecim menses morbo victus, naturæ debitum persolvit.

COR.

Latebant in abdomine ſexdecim aquæ citrinæ menſuræ; & quatuor in thorace. Hepar erat durum & ſcirrhoſum. Cor bovino majus, totam fermè thoracis cavitatem replebat; unde compreſſione extenuati pulmones conſpiciebantur. POZZIS.



OBS. 426. Quidam *palpitatione cordis*, & *dyſpneâ* laborabat. Tandem per os exſcrevit ſanguinem nigerrimum, craſſum & conglomeratum, cum *tuſſi* moleſtâ; undè reſpiratio facta eſt facilior. Sed tantus fuit ſanguinis proventus ut viribus exhauſtis interierit.

Reperiebatur uterque cordis ventriculus ſanguine concreto ultrà modum diſtentus. Pulmo etiam totus ſanguine multo refertus videbatur. BONET.



OBS. 427. Mulier quadragenaria, per ſexennium, *ſpirandi difficultate* premebatur, cum *ſputis* craſſis & *purulentis*. Demùm circà ultimos vitæ menſes integra fuit in carpis pulsûs oblitteratio.

Occurrit cor magnum, cum pericardio duriore, craſſo & quaſi tendineo. Polypoſæ inerant concretiones. Aorta ad intercoſtales erat dilatata, cum tunicis craſſioribus & nonnihil oſſeis. CLAR. MORGAGNUS.



OBS. 428. Quidam auriga triginta annorum in curru expiravit. Longo autem tempore *abdominis dolores*, ad jugulum aſcendentes, patiebatur, ut indè ſe crederet *ſuffocari*.

Omentum erat putridum cum inſigni fœtore. Hepatis moles erat ingens. Conſpiciebantur pulmones lividi & propè gulam inflammati. Cor verò occurrebat ingens & quovis bubulo majus. BARTHOLINUS.



OBS. 429. Cuidam *febre acutâ* prehenſo, ſtatim livere cœpit ſupercilium ſiniſtrum; & antequàm viginti horæ elapſæ eſſent, *totum corpus ſphacelo* fuit tentatum; hinc brevi acceſſit lethum.

Secto cadavere cor invenitur duplo majus, quàm ſanis eſſe ſolet; cum venis tumentibus & inflatis ad digiti craſſitiem. SAXONIA.



OBS. 430. Juvenis nobilis poſt immodicas curſiones, & validiores corporis conatus, *ſpirandi difficultate* corripitur cum difficili decubitu. Intereà vehementiores ingruunt *cordis palpitationes*, *ſputo cruento* nonnunquam ſtipatæ. Omnibus demùm in pejus ruentibus occubuit.

Cor ingens deprehendebatur, cum repulso subjacente diaphragmate in modum foveæ. Aortæ insuper principium mirè dilatatum occurrit. CLAR. SENAC. COR.

OBS. 430. (*a*) Lustrato cadavere *syphtilitici*, ossa carie exesa occurrunt; vesiculæ seminales materiâ purulentâ infarciebantur, & glandulæ mesenterii cum pancreate tumefactæ & induratæ aortam comprimentes angustabant. Cor ingens deprehendebatur cum concretionibus polyposis; aorta suprà cor erat valdè dilatata; & pectus sero cruento replebatur. PORTAL.

OBS. 430. (*b*) Referato cadavere cujusdam mulieris sexagesimum annum peractæ & *morbo ignoto* demortuæ, cor apparet valdè dilatatum, præcipuè in auriculis, sectâ ejus substantiâ, inter valvulas quibus cor auriculis prospicitur, materies quædam lapidosa (non verò ossea) annulum efformans accreta erat; ovaria pariter lapidibus scatebant. PORTAL.

OBS. 431. In cadavere cujusdam juvenis robustissimi à *vapore musti* effervescentis subitò enecati, in conspectum veniebat cor sanguine obrutum, & ultrà modum dilatatum, non secùs ac appensæ auriculæ. Pulmones variis echymosibus erant signati, & vasa sanguine etiam turgebant. E NOSTRIS ADVERSARIIS.

OBS. 432. Inter sectionem cadaveris cujusdam *cordis palpitatione* sæpiùs laborantis, annotabatur cor valdè amplum, & arteria quæ ducit in pulmonem duplo latior naturali. Eidem observantur duæ costæ mendosæ in latere sinistro à suis cartilaginibus abruptæ. CÆSALPINUS.

OBS. 433. Sexagenarius jampridem *spirandi difficultate* laborabat, haud raro accedentibus *cordis palpitationibus*. Morbo tandem ingravescente ultimum diem clausit.

In apricum venit cor mole maximum, & concretionibus polyposis scatens. Præterea aorta è corde emergens varias laminas osseas intùs exhibebat. E NOSTRIS ADVERSARIIS.

COR.

OBS. 434. Vir quadraginta annorum crapulæ deditus de *ſpirandi difficultate* & *hypochondriorum anguſtiâ* jam diù querulus, morte repentinâ tandem è vivis tollitur.

Aperto cadavere nil præter naturam ſe prodidit in regione hypochondriacâ. Verùm in thorace cor adeò amplum obſervabatur, ut tria naturalis magnitudinis æquaret. BONETUS.

OBS. 435. Juvenis viginti annos natus, per aliquot annos, *cordis palpitationibus* conflictatus, tandem ſubitò interiit.

Exenterato cadavere, adeò omnes cordis valvulæ, & magna arteria diſtendebantur, ut cor triplo ampliùs videretur. BALLONIUS.

OBS. 436. In cadavere vetulæ *pulmonum inflammatione*, cum alvi profluvio, extinctæ præter phlogoſim pulmonis dextri ſummè tumidi & gravis. Reperitur cor præter expectationem ingens, cum ventriculorum parietibus craſſioribus & polypoſis. CLAR. MORGAGNUS.

OBS. 437. Quidam affectione *incubo* ſimili, conflictatus, itemque *difficili reſpiratione*, cum febre: poſt quamdam remiſſionem, morbo recrudeſcente, obiit.

Thorax aquâ ſcatebat: cor maximum deprehenditur. Aorta propè cor ad miram anguſtiam erat contracta. CLAR. MORGAGNUS.

OBS. 438. Quidam febre lentâ & macie laborans *ſpirandi difficultate* premebatur, cum crebrioribus *cordis palpitationibus*. Tandem occubuit.

Luſtrato cadavere, reperitur pectus aquâ ſcatens. Cor erat ingens, & arteria pulmonaris variis tuberculis lapideis, intùs & extùs exaſperata. EX ACTIS PARISIENSIBUS.

OBS. 439. Juvenis graviori *ſpirandi difficultati* obnoxius, erumpente è naribus ſanguine, levabatur. Tandem poſt longum iter ſubitò concidit.

Cor invenitur mole maximum, & bubulo majus; ingenti ſanguinis copiâ diſtentum, cùm contractis pulmonibus. CLAR. MORGAGNUS.

OBS. 440. Sexagenarius ſæviſſimâ *orthopnœâ* corripitur; quâ perſiſtente, imò & ingraveſcente, ſexto die rapitur.

Pulmones parte poſticâ duri, & atro colore infarcti, reperiuntur. Cor occurrit prægrande: ventriculus præſertim dexter, cum appensâ auriculâ, à concretione polypoſâ erat ultrà modùm dilatatus. CLAR. MORGAGNUS.

OBS. 441. In cadavere cujuſdam *apoplexiâ* illicò ſublati, anteà omninò ſanus, in conſpectum veniebat cor ſuprà modum tumens, continens. Libras tres, & ultrà, ſanguinis. Prætereà aortæ oſtium ità patebat, ut vas brachii æquaret magnitudinem. LAURENTIUS.

OBS. 442. Quidam juvenis præviis *cordis palpitationibus*, tandem in nonnullas *ſanguinis ſputationes*, & denique in *ſyncopem* lethalem incidit.

Secto cadavere, cor mole amplum; & cruoris copiâ infarctum deprehenditur. E MISCELLANEIS CURIOSIS.

OBS. 443. In cadavere cujuſdam qui de *ſenſu gravitatis & conſtrictionis in regione cordis*, cum pulſu duro & vehementi querebatur, occurrit. Ventriculus cordis ſiniſter mirè dilatatus. Aorta etiam ſolito major deprehenditur; cujus latera firmiora ſquammis oſſeis exaſperabantur. MALPHIGI.



OBS. 444. Sexagenarius in auxilium uxoris apoplecticæ veniens, illicò præ *dolore*, & *mœrore* obiit.

Inſtitutâ cadaveris ſectione deprehendebantur vaſa pulmonum admodùm turgida. Cor inſigni ſanguinis copiâ obruebatur. PANTHOLUS.

OBS. 445. Vir ſex & viginti annorum, ad conſpectum duorum amicorum pugnis decertantium, ac fauces mutuò ſibi præcludentium, *illicò extinctus* concidit.

Cor ingens annotatur; vaſa pulmonum, aliàs malè affectorum, inſigni ſanguinis copiâ diſtendebantur. PANTHOLUS.

COR. OBS. 446. In corpore cujusdam *phthisici* inveniebatur aquæ copia in thorace, præsertim sinistro. Dexter pulmonum lobus plevræ firmiter annectebatur. Cordis erat ingens moles. Lien scirrhosus deprehendebatur. Pancreas simili modo afficiebatur. BARTHOLINUS.



OBS. 447. Quidam *spirandi difficultate* tenebatur. Tandem macie confectus obiit.

Reserato pectore, pulmones sani se præbent: cor verò majusculi capitis magnitudinem æquabat. BALLONIUS.



In hoc tractu locum obtinent observationes Libr. I. 645, 807, 854, 959, 1765. Libr. II. 38, 40, 44, 56, 70, 93, 100, 140, 155, 213, 317, 540, 556, 566, 620, 635, 701, 705 724, 861, 944. Libr. III. 261. Vide prætereà *Valvulæ cordis osseæ. Hydrops pericardii.*

Cor marcidum & exiguum.

OBS. 448. Vir quinque & triginta annos natus; gracilis & melancholicus, de *pectoris angustiâ* conquerebatur, cum *tussi* rarâ. Accedunt *febris lenta*, cibi fastidium & macies. Sub hoc rerum statu ingruunt capitis & dorsi dolores cum vigiliis pertinacissimis. Dein ingravescit spirandi difficultas; febris exacerbatur, & erumpit alvi fluxus nullà arte domandus. Atrophiâ demùm confectus interiit.

Reserato pectore deprehenduntur pulmones lividi & scirrhosi. Thymus simili fermè modo læsus conspicitur. Cor verò aridum, & mirè contractum occurrit. E NOSTRIS ADVERSARIIS.



OBS. 449. In cadavere juvenis quartum lustrum superantis, & *febre ardente* extincti, in propatulum veniebat cor exiguum aridum & corrugatum, vel tabe confectum. Pulmones purulenti colluviei ichorosæ innatabant. Hepar amplissimum varias inflammationis & gangrænæ notas præ se ferebat. Suprà modùm turgebant bilis vasa & receptacula; atque amurcæ cujusdam æruginosæ copiam recondebat ipsemet ventriculus, aliàs sanus. E NOSTR. ADVERSAR.



OBS. 450. Inter exenterationem cadaveris cujusdam *phthisici* ad hydropem vergentis, in conspectum veniebat cor adeò exiguum & extenuatum, ut sinister ventriculus vix mediocre corium, dexter verò simplicem tunicam crassitie adæquaret. Insuper accuratiori examini subjectis cordis lateribus conspiciuntur columnæ carneæ ferè oblitteratæ; superstitibus duntaxat paucis vestigiis. PEYERUS. COR.

OBS. 451. Vidua sexagenaria *febre duplici tertianâ*, laborans terroribus, curis & mœrore confecta, in motus convulsivos lethales incidit.

Cordis parenchyma ità erat absumptum, ut nihil fermè præter vasa, sub membranâ latitantia, appareret, cum tantillum sanguinis nigri in ventriculis; pericardio omni humore planè destituto. HELWINGIUS.

OBS. 452. Juvenis ardente syrio in *causum* incidit, cum linguâ nigrâ, siti clamosâ, & viscerum ardore. Opportunis adhibitis remediis convaluit. Post duos menses debilis factus, recidivam patitur & obiit.

Institutâ cadaveris sectione, deprehendebatur cordis involucrum rugosum, humore planè exhausto; atque ipsamet cordis substantia marcida apparebat. ZACUTUS.

OBS. 453. Quidam ab infantiâ, de *dolore in pectoris latere sinistro*, querebatur; quo demùm exacerbato occubuit.

Reperiebantur pulmones tumidi, & maculis nigris notati. Horum superficies innumeris vesiculis, atro humore turgidis, obsita conspiciebatur. Cor erat stupendæ exilitatis; adeò ut ad dimidium solitæ magnitudinis vix accederet. E NOSTR. ADVERSAR.

OBS. 454. Quidam *melancholicus* variis tentationibus vexatus *proprio gladio se confodit*: vulnus intrà duos menses sanatur. Sed iterùm absurdis cogitationibus afflictus, inter vomitum, expiravit.

Lustrato cadavere cor arefactum invenitur, cum copiosâ aquâ citrinâ in pericardio. BONET.

COR.

OBS. 455. Quidam juvenis *febre ardentissimâ*, gravioribus symptomatibus stipatâ, corripitur, & intrà triduum ad libitinæ rationem venit.

Cadaver examini anatomico subjectum, exhibet cor torrefactum pyri tosti imaginem repræsentans, pericardio planè sicco. PANAROLUS.

OBS. 456. Quidam *melancholicus* jamdiù *mœrore* & vigiliis conflictatus, tandem vivere desinit.

Examini tradito cadavere, deprehendebatur cor exhaustum; & quasi exsiccatum; nullo humore in pericardio. JORDANUS.



OBS. 457. Lustrato cadavere cujusdam qui, post *morsum lupi rabidi*, *hydrophobiâ* perculsus obiit; in apricum veniebat cor exiguum, & suâ capsulâ arctè obductum. SENACUS.



In harum numero adscribi debent observationes Libr. I. 210, 543, 600, 601, 632, 706, 872, 1026, 1591, 1633. Libr. II. 15, 46, 702, 707, 727, 930.

Cor inane.

OBS. 458. In cadavere cujusdam viri *fulmine perempti*, sequentia observata fuere. Abdominis scilicet & membri genitalis inflatio: cutis lateris sinistri igne torrefacta: sanguinis ex aure dextrâ stillicidium; vulnusque in summo vertice, intacto cranio. Lustratis partibus internis, inveniebatur serum copiosum, tùm in ventriculis cerebri, tùm in thecâ vertebrarum; sanguine in vasis contento fluidissimo. Pulmones nonnihil nigricabant. Cordis ventriculi & auriculæ æquè ac proximiora vasa, sanguine vacua deprehendebantur. Stomachus & intestina flatu mirè distendebantur. EX ACTIS PETROPOLITANIS.



OBS. 458. (*a*) In cadavere cujusdam *arthritici* qui nullam evacuationem morbosam passus fuerat; cujus pulsus semper fuit

durus

durus & fortis, nisi paucis diebus ante obitum reperiuntur utriusque fortis vasa ampla sed flaccida & inania, vel continentia filum seu chordam tenuem, albam & polyposam, crassitudine inæqualem, quæ in majori suo diametro vix sesqui lineam habebat. Cor etiam crassum, pallidum & vacuum pauculum grumosi vel polyposi cruoris continebat. CLAR. HAEN. COR.



OBS. 459. Quædam fœmina *febre quartanâ* detenta, in *hydropem* incidit. Nonnullis antè obitum mensibus de calore intenso in visceribus conquerebatur.

Secto cadavere ingens aquæ copia reperitur in abdomine. Intestina omninò nigricabant, & quasi torrefacta conspiciebantur. Cor & vasa nullum sanguinem continebant, ob venæ sectionis abusum. Inanis etiam erat vesicula fellea. LAIGNEAU.



OBS. 460. Quædam mulier jamdudum *colicâ*, & *affectibus convulsivis* miserrimè afflicta, & penè attrita, in *apoplexiam* demùm lethalem incidit.

Institutâ cadaveris sectione, in conspectum veniebant cor & vasa sanguine planè inania. WILLISIUS.

OBS. 460. (*a*) Lustrato cadavere fœminæ casu in flumen illapsæ & pluribus horis *in aquâ submersæ* reperiebatur aqua in tracheâ, & bronchiis, non secùs ac in ventriculo. Pulmo totus niger fuit & cor exsangue. CLAR. HALLER.

OBS. 461. Febre tertianâ decumbenti *vicies septies vena* fuit *aperta ;* quam enormem sanguinis profusionem mors tandem sequitur.

Lustrato cadavere, ne gutta quidem sanguinis inventa est in corde & majoribus vasis proximioribus. ROLFINKIUS.



OBS. 462. In cadavere cujusdam qui ad extremum usque halitum *febre* laboraverat, cor & majora vasa prorsùs inania observabantur.



COR. OBS. 463. Cadavera variorum inter *variolas* extinctorum, cor & vena cava aëre turgebant; & nullum ferè sanguinem recondebant. CHIRAC.

Inter affines numerantur observationes Libr. I. 129, 543, 1014, 1061. Libr. II. 40, 46, 621, 645, 661, 698. Libr. III. 55, 74.

Cor adipe obrutum.

OBS. 464. Quinquagenarius oppiparè vivens, & inter obesos celebratissimus, summâ *spirandi difficulate* premebatur; præsertim inter quemvis corporis motum. Omnis ipsi denegatur decubitus, & noctes plerumque insomnes ducit. Tandem súbitaneâ morte rapitur.

In conspectum venit cor portentosum, & adiposâ mole quasi obrutum. Mediastini etiam erat stupenda crassities. Hinc pulmones, aliàs sani, contracti & depressi annotabantur. E NOSTR. ADVERSAR.

OBS. 465. Quidam crapulæ indulgens incidit in *spirandi difficultatem*, cum dolore punctorio hypochondrii dextri supervenit loquelæ impedimentum cum sudore copiosissimo; donec suffocatus interiit.

Cor erat maximum, & adipe obrutum. Plevra etiam tantâ undique tegebatur pinguedine, ut exiguo spatio suprâmodum contracti pulmones continerentur. BINNINGERUS.



OBS. 466. In cadavere pueri ultrà modum obesi, & *suffocatione* extincti, cor abesse videbatur. Latebat enim ità pinguedine obvolutum, ut non appareret. Ventriculi cerebri continebant aquam limpidam; & plexus choroïdeus obsessus erat hydatidibus, quarum una ad nucis avellanæ magnitudinem excreverat. KERCKRINGIUS.



OBS. 466. (*a*) Lustratis cadaveribus nonnullorum *macie* confectorum, vel *phthisi* peremptorum deprehendebatur major adipis copia circà basim cordis; imò haud raro passim occurrebant

tumores adipoſi cæteris partibus internis adnati. PORTAL.

COR.

OBS. 467. Inter exenterationem cujuſdam *obeſi* febre tertianâ malignâ ſublati : pulmones nonnullas inflammationis notas referebant. Pericardium erat aquâ deſtitutum. Cor quaſi aduſtum, tantâ pinguedine ſubviridi obrutum, ut mirabile videretur. GUARINONIUS.

OBS. 468. Luſtrato cadavere viri ſummè *obeſi*, & *repentinâ morte ſublati;* deprehendebantur cor, & pericardium in ſtupendâ adipis mole ſepulta. BONETUS.

Haud abſimiles caſus præbent obſervationes. Libr. I. 410, 1573. Libr. II. 107, 329, 626, 666, 897.

Cor cruſtâ obductum.

OBS. 469. Virgo viginti annorum ultimis vitæ temporibus ſuppreſſione menſium laborabat. Acceſſerunt *difficilis reſpiratio*, *tuſſicula*, febricula, dolores pungitivi circà ſcapulas, *anxietates*, appetitus proſtratus, & tumor pedum : donec tandem repentina *ventriculi inflammatio*, cum ſubſequente vomitu ratione, & ſubitaneâ denique *ſuffocatione*, miſeriæ finem impoſuiſſet.

Pectoris cavum dextrum aquâ replebatur. Pulmonis ejuſdem lateris ſubſtantia tuberculis duriſſimis erat referta. Præterea cor obducebatur materiâ quâdam quaſi lardosâ in villos, vel columnas divisâ pericardio accretâ. EX ACTIS PETROPOLITANIS.

OBS. 470. Quædam muliercula jamdudùm *ſpirandi difficultate* premebatur; atque febre quâdam inordinatâ laborabat. Accedunt *anxietates* moleſtiſſimæ, cum quodam *pondere circà ſcrobiculum cordis.* Quibus ingraveſcentibus tandem ſuffocata interiit.

Luſtrato cadavere, præter aquam ſtagnantem in dextro pectoris latere, reperitur cor cruſtâ quâdam villosâ obductum, quâ paſſim pericardio annectebatur. E MISCELLANEIS CURIOSIS.

COR. OBS. 470. (a) In cadavere cujuſdam varioloſi pericardium ſero nigerrimo turgebat, & cor cum ſuis auriculis cruſtâ quâdam craſſitie plurium linearum & colore nigricante donatâ tegebatur; arteriæ coronares quæ ſubtùs deliteſcebant maximè diſtentæ & etiam diſruptæ conſpiciebantur. PORTAL.



Inter affines recenſeri debent obſervationes Libr. II. 1, 140, 177, 356, 672, 729.

Concreta ſanguineo-lymphatica.

OBS. 471. Quidam *tuſſi*, *ſputo ſanguineo* & *difficili reſpiratione* corripitur. Die decimo ſeptimo febris exſurgit intermittens, cum ſopore. Vigeſimo quinto crura tument, cum eryſipelate. Vigeſimo ſeptimo abdomen tenſum exploratur, alvo ſiccâ: & poſtridie obiit.

Stagnabat aqua copioſa in thorace. Pulmones, imprimis ſiniſter, coſtis annectebantur, nigro & coagulato ſanguine infarcti. Deprehenditur in utroque cordis ventriculo, materia craſſa fibroſa, quaſi carnea, polypum vulgò dicunt, quæ in omnia vaſa majora extendebatur; annexa erat cordis columnis carneis, quas ſuis fibrillis amplectabatur. Erat humor copioſus in pericardio. E MISCELLAN. CURIOSIS.



OBS. 472. Puer decimeſtris *tuſſi* laborabat, & febriculâ. *Reſpiratio* erat crebra, & *laborioſa*, cum linguâ ſiccâ. Ingruunt inquietudines cum jactatione totius corporis; & intrà biduum extinguitur.

Aperto cadavere, pulmones deprehenduntur ſanguine ſtagnante infarcti, & paſſim nigricantes. Cordis ventriculi recondebant ingentes polypos concretionibus adipoſis ſimiles, in omnes majores arterias exporrectos, earum cavitates quaſi obſtruentes. BALLONIUS.



OBS. 473. Juvenis ſuprà viginti annorum, per triennium perpetuò conquerebatur de inſigni *pectoris dolore*, & *gravitate* in ſiniſtrum latus vergente.

Aperto poſt obitum corpore repertus eſt in ipſius cordis lævo ventriculo anguiculus, capite rubro, cætero corpore apprimè

candicans & lucidus, cujus cauda erat bifurcata. (Merum delirium, etiam minimè expers fuit *Aurelius Severinus*.) ZACUTUS LUSITANUS. COR.



OBS. 474. In corpore cujusdam *tabidi*, paulò antè obitum *lypothymiæ* obnoxii, observatur ostium dextri ventriculi usque adeò à carneâ concretione obturatum: eamque tùm arctè inter fibras tricuspides impactam fuisse, ut pennæ anserinæ aditus in ventriculum pro influxu sanguinis vix restaret: quin & sinister ventriculus pari fermè modò obturatus fuit. LOUYER.



OBS. 475. Plures nautæ ex indiis orientalibus reduces *tussiculâ siccâ*, & *spirandi difficultate* corripiebantur cum *cordis palpitatione* ferè continuâ, pulsu intermittente, & convulsivo. His accedebant anxietates, cum lapsu virium, & difficili decubitu in dorsum ob suffocationis metum; donec ad plures migraverint.

Secto cadavere exhibebant in corde ingentes concretiones polyposas, quæ non solùm cordis ventriculos & auriculas replebant; sed etiam ad majora vasa propagabantur. EX ACTIS LONDINENSIBUS.

OBS. 476. In cadavere cujusdam viri quinquaginta annorum; *cordis palpitationi* obnoxii, repertum est concrementum: seu polypus ingens, qui dextræ auriculæ adnatus extendebatur in ventriculum, uti pariter adhærebat parieti inferiori. Porrò progrediebatur sursùm & exibat per venam arteriosam, in cujus ramos porrigebatur. Simile quid reperiebatur in altero cordis ventriculo & in majoribus vasis. LANGELOTIUS.



OBS. 477. Quinquagenarius vertigini obnoxius incidit in gravem *dyspnæam*, cum suffocationis periculo, pulsu inordinato, siti intensâ & pedibus intumescentibus. Post nonnullam remissionem omnia recurrunt; & deteriora fiunt; donec fatis cessit.

Reperitur sinister pulmonum lobus decolor & durus. In sinistro cordis ventriculo occurrit polypus duarum ferè spitamarum longitudinem æquans, & in aortam productus. Hepar erat mole majus; & ren sinister scirrhosus. BONETUS.



COR.

OBS. 478. In cadavere cujusdam juvenis quinque & viginti annorum, qui post diuturnam *febrem quartanam suffocatus* obiit, reperiebatur ingens copia seri in ventriculis cerebri. Pulmones firmiter annectebantur plevræ & diaphragmati. In dextro cordis thalamo, auriculâ vacuâ, deprehenditur polypus, instar gelatinæ pellucida surculos in arteriam pulmonarem extendens. Sinister ejusmodi coagulum, sed minus, fovebat. Lien prætereà in tantam excrevit molem ut ultrà tres libras ponderaret. E MISCELLANEIS CURIOSIS.



OBS. 479. In dissectione cujusdam *phthisici*, præter solitam pulmonum stragem, reperiuntur in utroque cordis ventriculo carunculæ quædam intùs albicantes, extùs verò colore rubido; figurâ pyramidali; peculiaribus fibris in ipsis ventriculis radicatæ; per vasa cordis ramulos suos dispergentes, digiti minoris crassitie, & longitudinæ sesqui palmæ BARTHOLINUS.



OBS. 480. In corpore cujusdam qui in vitâ jampridem *anxietatibus* & *asthmate* vexabatur, reperitur in dextro cordis ventriculo corpus quoddam insolitum, album & firmum digiti minimi crassitie, quod venam cavam ad trium fere digitorum latitudinem ingrediebatur. Simile quod observatur in sinistro cordis ventriculo, quod etiam protenditur, tùm in venam pulmonarem, tùm in aortam. DIEMERBROEK.



OBS. 481. Puella sexennis toto vitæ tempore morbis fuit obnoxia; dein *cordis palpitationi*, & *asthmati*. Tandem atrophiâ periit.

Huic inventa fuit auricula cordis dextra prætumida, cui inerat materia quædam alba, membranosa, crassa & oblonga. In ipso ventriculo dextro materia occurrit pinguedini similis. C. BAUHINUS.



OBS. 482. Puella quatuordecim annorum cùm per diem *capitis gravitatem*, vertigines, & *anxietates* passa esset; die sequenti subitò extincta est.

Cerebrum immune deprehenditur: sed in arteriâ magnâ, & in vena cavâ totus sanguis ità coalescebat; ut apprehenso illius concreti uno principio, totum educeretur; ac gladius è vagina extrahi solet. SALIUS DIVERSUS.



OBS. 483. Puer quinquennis *ſpirandi difficultate* diù laboravit. Supervenit *lypothymia*, quâ tandem è medio tollitur. Cor.

Pulmonis pars ſiniſtra diaphragmati firmiter hærebat. Siniſtra cordis auricula ſolito amplior recondebat materiam craſſam & compactam, omninò albam, lardum coctum referentem. RIVERIUS.



OBS. 484. Quidam integro quadrimeſtri *febre continuâ* laborabat, cujus comites erant crebræ *lypothymiæ*, & *reſpiratio intercepta*, quibus tandem obiit.

Aperto cadavere, & diſſectâ ſecundùm longitudinem venâ cavâ deſcendente, reperiebatur proximè cor polypus, inſignis craſſitiei, & longitudine ſemi ulnæ. RUSSEUS.

OBS. 485. Fœmina octo & viginti annorum per ſex menſes catameniorum defectu laboraverat, & *febribus* nunc *tertianis*, nunc *quartanis : cachochymica* hinc facta, tandem vivere deſiit.

Reperitur polypus in utroque corde : ſed potiſſimùm in ſiniſtro, arctè cordis parietibus affixus, & valvularum marginibus accretus. CLAR. DE HAEN.

OBS. 486. In cadavere cujuſdam *ſuffocatione* interempti reperiuntur in dextro cordis thalamo, & vaſis pulmonicis portiones aliquot materiæ cujuſdam albæ, teretis, tenacis & viſcoſæ, Epithama circiter longitudine. E MISCELLANEIS CURIOSIS.

OBS. 487. Juvenis viginti annorum *melancholicus*, & *noſtalgiâ* tactus, macie ſenſim conficitur. Progrediente morbo *ſomnolentus* evadit; & intrà triduum fatis ceſſit.

Occurrunt concretiones polypoſæ in corde & ſinubus cerebri. Cyſtis fellea bile ſaturatè flavâ & craſsâ turgebat. BARRERUS.

OBS. 488. In cadaveribus variorum *morbo cardiaco* extinctorum cor ſanguine lento & coagulato erat pleniſſimum, non ſecus ac majora vaſa; ità ut inciſis illis partibus ſatis longa illius coagulati ſenguinis portio extrahi potuerit. SPIGELIUS.



COR. OBS. 489. Adolefcentula, poft morbillos, de *gravamine circà pectus* querebatur. *Refpiratio* erat *difficillima.* Viribus attritis expiravit.

Invenitur polypus cordis in arterias pulmonicas illapfus & eas ferè in totum obftruens. WILLIS.



OBS. 490. In cadavere fœminæ diù *afthmàticæ*, *cordifque palpitationi* obnoxiæ, & tandem fyncope cardiacâ interemptæ; reperitur corpus pituitofum vel fibrofum longiffimum, cor & aortam occupans. WEPFERUS.



OBS. 491. Carnofas quafdam excrefcentias in utroque cordis ventriculo, fe vidiffe in variis qui *dolorem cordis*, & *leïpothymiam* paffi fuerant, & quibus pulfus intermitens exploratur, teftatur. VESALIUS.



OBS. 492. Inter fectionem cadaveris cujufdam viri *orthopnœâ*, fenfim & fine causâ manifeftâ ingravefcente extincti, reperiebatur concretum polypofum in utroque cordis finu, quod magnitudinem fabæ haud excedebat. KERCKRINGIUS.



OBS. 493. In cadavere cujufdam *morbo attonito* repentè fublati, occurrit in finiftro cordis ventriculo polypus qui conftabat ex albâ & concretâ pituitâ, inclusâ membranaceo involucro, & inhærente fuis radicibus, columnis carneis. TULPIUS.



OBS. 494. Luftratis cadaveribus variorum *catarrho fuffocativo* extinctorum, reperta funt corpora quædam callofa, vifcida, & glutinofa, in corde & in vafis cerebri; vel finubus duræ meningis. SEGERUS.



OBS. 495. In cadavere cujufdam juvenis *febre ardentiffimâ* fublati, fanguinem concretum rubro-flavefcentem in cordis ventriculis

triculis maximè adhærentem, ut ſeparari non poſſet citrà dilacerationem, vidit PANAROLUS. COR.

OBS. 496 Inter exenterationem cujuſdam fœminæ *aſcite* & *leucophlegmatiâ* extinctæ, corpora fibroſa, ſeu pituitoſa contenta erant in ſiniſtro cordis ventriculo, & in aortâ. WEPFERUS.

OBS. 497. Examini anatomico traditis cadaveribus nonnullorum *repentinâ* & inopinatâ *morte* extinctorum, reperiebantur fruſtula carnea, pugni magnitudine, intrà ventriculum dextrum. RIOLANUS.

OBS. 498. In corpore cujuſdam, qui *pleuritide* laborabat, cum pulſu inæquali, in propatulum veniebat concretio quædam ſanguineo-pituitoſa, & flaveſcens in utroque cordis ventriculo. ERASTUS.

OBS. 499. Corpus viri triginta annorum renum ulcere extincti, qui integro die ante obitum *ſinè pulſu* jacebat, exhibuit utrumque cordis ſinum duobus quaſi turundis oblongis adipis concreti obſtructum. VELSCHIUS.

OBS. 500. Inſtitutâ ſectione cadaveris cujuſdam fœminæ, quæ frequenter *animo deficiebat*, deprehenſus fuit in ſiniſtro cordis ventriculo quidam grumus ſanguinis, qui inibi concreverat. BALLONIUS.

OBS. 501. Inter ſectionem cadaveris cujuſdam viri à *quâvis ſpirandi difficultate* ſemper *immunis*; in propatulum veniebat in utroque cordis ventriculo polypus ad unciam unam accedens. BONETUS.

OBS. 502. In fœminâ diù *aſthmaticâ*, cum *cordis palpitatione*, & tandem ſyncope cardiacâ extincta, corpus pituitoſum, ſive fibroſum, ulnæ longitudinem ſuperans ex aortâ extraxit WEPFERUS.

COR. OBS. 503. Juvencula jamdiù *cordis anxietate* & *palpitatione* querula, tandem lypothymiâ derepentè è medio tollitur.

Reperitur frustum quoddam adiposum dextrum cordis ventriculum ferè replens; & aliud parvum in sinistro. VESALIUS.



OBS. 504. Exenterato cadavere cujusdam virginis *cordis palpitationibus* obnoxiæ occurrit corpus quoddam adiposum, satis firmum in dextro ventriculo, magnitudinem ovi columbini superans. DIEMERBROEK.



OBS. 505. In corpore cujusdam *subitaneâ morte* rapti, deprehendebatur pinguedo nimia pulmones comprimens, cum polypo in sinistro cordis ventriculo. BARTHOLINUS.



OBS. 506. In alio etiam *subitaneâ morte* sublato, haud citrà veneni suspicionem, deprehendebatur polypus in corde qui ad majora vasa protendebatur. BARTHOLINUS.



OBS. 507. Juvenis viginti quatuor annorum *melancholicus*, molestissimâ siti laborans, subitò occubuit.

Uterque cordis ventriculus pituitâ vitreâ, tenaci & subalbidâ repletus erat. RUMLERUS.



OBS. 508. In cadavere cujusdam *subitaneâ morte* extincti repertum fuit in utroque cordis sinu pinguedinis frustum magnæ candelæ sebacea formam referens. ROLFINKIUS.



OBS. 509. In alio etiam *derepentè è vivis sublato*, insignis massa pinguedinis sinistram cordis cavitatem occupabat. BOSCHUS.



His adde observationes Libr. I. 853; 1721. Libr. II. 21, 35, 37, 62, 152, 180, 183, 199, 200, 205, 244, 309, 315; 326, 415, 772, 840, 874, 878, 892, 893, 930. Libr. III. 63, 88, 350, 466. Libr. IV. 126. Vide etiam *Pulmonum inflammatio. Cordis læsiones.*

Cordis abſceſſus.

OBS. 510. Juvenis novemdecim annorum *gonorrheâ* pertinaciſſimâ laborans, *febre acutâ* corripitur, cum dolore immani in regione hypogaſtricâ ; quibus remiſſis ingruit *cordis palpitatio* continua & violenta ; quam brevi ſequitur *ſpirandi difficultas*, cum artuum inferiorum intumeſcentiâ. Intereà pulſus debilis exploratur ; urgent anxietates , ac tandem inter graviſſimam pectoris anguſtiam obiit.

Reperitur in regione hypogaſtricâ abſceſſus inter peritoneum & muſculos abdominales. Luſtrato pectore deprehenditur circà apicem dextri cordis ventriculi abſceſſus pure ſincero repletus, & ultrà pollicem longus. BARRERUS.



OBS. 511. In cadavere mulieris cujus *urinæ* per quatuor menſes erant *purulentæ* , & nonnunquam *cruentæ*, cum dolore renum , deprehendebantur renes inculpati ; ſed in corde inventi ſunt duo calculi , & abſceſſus multi qui expurgabantur per urinas ; atque in tranſitu, pus dolorem infligebat renibus. HOLLERIUS.



OBS. 512. Puer triennis admodùm mœſtus & gemebundus repentè obiit, *morbo* prorsùs *ignoto*.

Aperto cadavere præter ſerum in capſulâ cordis , repertus eſt abſceſſus, inſtar ovi, propè ſiniſtram cordis auriculam. E MISCELL. CURIOSIS.



OBS. 513. Luſtrato cadavere cujuſdam *palpitationibus cordis* , & *animi deliquiis* obnoxii, in conſpectum veniebat cor quaſi inflammatum, & abſceſſum fovens. HOLLERIUS.



OBS. 514. Inter ſectionem cujuſdam qui dum in vivis , de *cordis palpitatione* conquerebatur, reperiebatur abſceſſus in venâ arterioſâ. HOLLERIUS.



COR. OBS. 515. In cadavere cujuſdam *repentè interempti*, deprehendebatur abſceſſus, haud parvus, propè ſiniſtram cordis auriculam. FONTANUS.



OBS. 516. In alio inter *cordis palpitationes* ſublato inventus fuit abſceſſus in cordis ſubſtantiâ. FORESTUS.



Vide *Pericardium purulentum*.

Cordis purulentia.

OBS. 517. Fœmina quatuor & viginti annorum à loco calido in frigidum ſe contulit. Hinc horripilatio & *dolor* acutiſſimus *lateris ſiniſtri*, cum magno calore & ſiti immani. Paulò poſt accedunt *difficilis reſpiratio*, *anxia cordis palpitatio*, & ſummus *ardor in thorace* ſiniſtro. Intereà labuntur vires, pulſus fit exiguus, & frigent extrema. Ingruunt *anxietates*, & *animi deliquia*; ac ſexto morbi die occubuit.

Pulmones erant ruberrimi, tumidi & inflammati. Pericardium cujus facies interior erat eroſa, valdè diſtentum pure tenui replebatur. Cordis pars anterior ad magnam profunditatem ſuppurata inveniebatur, & versùs baſim penitùs gangrænoſa. Aorta etiam ex ſuo principio ad pollicis longitudinem ſuppuratione affecta fuit. CLAR STORCK.



OBS. 518. Quidam laborabat tuſſi, febriculâ, & *dolore in thorace*. Urgebat *ſpirandi difficultas*. Paucis diebus antè mortem accedunt *animi deliquia*, quæ demùm miſellum ægrum, mente conſtantem, de medio tollunt.

Repertus eſt alter pulmo conſumptus, cavitate plenâ ſanguine putrido & concreto. Pericardium pluſquàm menſuram puris albi continebat. Tota cordis ſuperficies abſumpta erat & putrida, admodùm extenuato corde. Hepar ingens deprehendebatur, cæteris viſceribus ſanis. J. BAUHINUS.



OBS. 519. Puer octodecim menſes natus, toto vitæ decurſu

languidus, *respiratione* plerumque *anhelâ* laborabat cum quodam sibilo. Frequens aderat *cordis palpitatio*, cum tussiculâ siccâ, & *pectoris oppressione:* quibus tandem ingravescentibus obiit. COR.

Invenitur jecur maximum. Ren dexter abscessum avellanam æquantem recondebat. Pnlmones prægressæ inflammationis notas gerebant. Auricula cordis dextra pure scatebat, quod è ventriculis cordis manabat. BONETUS.



OBS. 520. Juvenis quatuor & viginti annorum, qui brevi nuptias celebraturus benè se habere videbatur, subitò *acerbioribus ventris doloribus* corripitur, & *derepentè obiit.*

Inventum est omentum semi-putridum. Pulmones conspiciebantur circà costas corrupti. Cor demùm erat flaccidum & suppuratum. POTERIUS.



Vide *Cordis exulceratio. Pericardium purulentum.*

Cordis erosio & exulceratio.

OBS. 521. Virgo quatuordecim annorum vomitu & cardialgiâ, dein alvi fluxu & febre, cum pulsu intermittente, laborabat. Non poterat in latus sinistrum decumbere, quin statim *cardialgiâ* & *tussi* corriperetur. Tussis intereà noctu urgebat, cum *spirandi difficultate*, & *dolore lateris* sinistri per intervalla pungente. Dolor magis sæviebat cùm ægra in latus sanum decumberet; & contrà gravior erat anhelitus, quando suprà latus dolens decumbebat. Procedente morbo *febris* exacerbatur. Tandem die morbi trigesimo quarto subitò corrupta est *sanguinis sputo* copiosissimo, præviâ in faucibus titillatione. Post quamdam remissionem recrudescit hæmorrhagia, quâ crebrò recurrente extinguitur.

Inveniebatur pulmo albicans plevræ & diaphragmati undique accretus, non secùs ac pericardio; cum quo unum corpus continuum efficiebat. Cor verò subalbicans, parte quâ diaphragma respicit exesum & exulceratum inveniebatur; adeò ut fibræ carneæ semi-putridæ summis digitis avellerentur. RIVERIUS.

COR. OBS. 522. Sexagenarius lacertosus, jam pridem de *dolore obscuro*, *circà præcordia*, querulus, *febre* corripitur *tussi* siccâ & *difficili respiratione* stipatâ. Circà nonum morbi diem excernuntur *sputa* serosa & *cruenta*. Procedente morbo, nec mitiora, nec graviora persistunt symptomata; & die decimo tertio obiit æger.

Pulmo dexter tumidus, partim scirrhosus, partim putridus, plevræ & mediastino arctè hærebat. Sinister sanus deprehenditur. Pericardium summè distentum aquâ saniosâ & purulentâ scatebat; cum cordis superficie erosâ & exulceratâ. E NOSTRIS ADVERSARIIS.

OBS. 522. (*a*) In cadavere cujusdam qui diuturnâ *cordis palpitatione* laboraverat, dexter cordis sinus, cui vena cava inseritur, inferiore sui parte durus, exasperatus undique & quodammodo squamosus; adeò ut inserta manus squamarum scabritie offenderetur: quo in loco continebatur frustum, condensati humoris pituitosi, lenti, sanguini immersum; quod medullam cruris bovilli calefactum substantiâ & formâ referebat. SMETIUS.



OBS. 523. Muliercula viginti annorum, ad *cardialgiam* proclivis de *dolore lateris* sinistri querebatur. Accessit *febris*, cum pulsu intermittente. Haud poterat ægra in sinistrum latus decumbere, quin statim *cardialgiâ* & *tussi* corriperetur. Tandem erumpentibus *sputis cruentis* copiosissimis, derepentè extinguitur.

Lustrato cadavere inveniebatur cordis superficies inferior exesa & purulenta; atque nonnihil putrida. E MISCELLANEIS CURIOSIS.



OBS. 524. Vir quidam longi temporis tractu *emaciatus*, tandem fractis viribus supremum diem clausit.

Inveniebatur magnum ulcus, quod non solùm cordis capsulam sed etiam magnam substantiæ cordis partem exederat; usque dum tandem penetrasset in sinistrum ventriculum, & ægrum sic occidisset. MARCHETTIS.



OBS. 525. In quodam qui sensim *contabescens* & liquescens; tandem ultimum diem clausit. Reperiebantur tria ulcera in cordis

subſtantiâ, non parùm cava & ſordida; ac multo jam tempore, uti videbatur, contracta. FERNELIUS. Cor.

OBS. 526. In cadavere cujuſdam viri *diuturno morbo* extincti deprehendebatur ſub altera cordis auriculâ, ulcus profundum, & ſordidum, quod pro antiquo ab omnibus adſtantibus habebatur. TRINCAVELLIUS.

OBS. 527. Puer trimus *tuſſi*, *febriculâ* & *ſpirandi difficultate*, cum inſolito ſopore laborabat. Tandem accedentibus animi deliquiis repentè obiit.

Pulmones flaccidi aquæ innatabant. Siniſtra cordis auricula variis ulceribus erat exeſa. TULPIUS.

OBS. 528. In cadavere cujuſdam *phthiſici*, præter ſolitam & vulgatiſſimam pulmonum defœdationem, occurrit cordis ſuperficies exulcerata, cum ſtagnante colluvie ſanioſâ in pericardio, nonnihil læſo. E NOSTRIS ADVERSARIIS.

OBS. 529. Quidam crebrò *cordis dolore*, ſequente *ſyncope*, corripiebatur. Tandem accedente *febre acutâ* è medio tollitur.

Cadavere aperto, in apricum veniebat ulcus in corde; aliàs concretionibus polypoſis ſcatente. MALPIGHIUS.



OBS. 530. In cadavere cujuſdam *hydropici* pericardium continebat tres libras liquoris acris & turbidi. Cor verò profundè erat exeſum, adeò ut ipſius ſubſtantia in lacinias, vel villos putreſcentes, abierit. PEYERUS.



OBS. 531 Introſpecto corpore *pleuritici*, præter pulmonum & plevræ purulentiam, deprehendebatur haud ſine magno ſtupore, cor totum albidum & tomentoſum, inſtar ſcilicet pellis. PANAROLUS.



COR. OBS. 532. In cadavere cujuſdam, qui dum viveret, jampridem *animi deliquiis* obnoxius erat.; deprenſum fuit cor ulcere exedente profundo, circa auriculam dextram, affectum. MECKEREN.

OBS. 533. Mulier enormi *ſcabie* affligebatur, cum *palpitatione* cordis crebrò recurrente. Tandem *hydropica* obiit.

Omnia viſcera ſana apparebant; ſed ulcuſculum repertum fuit in ipsâ cordis ſubſtantiâ. E MISCELLANEIS CURIOSIS.



OBS. 534. In cadavere cujuſdam juvenis *ſcorbutici*, ſubitò præter expectationem extincti, occurrit pericardium penè abſumptum, cum totâ cordis ſuperficie exulceratâ. EX ACTIS PARISIENSIBUS.



OBS. 535. Corpus cujuſdam *diuturno morbo* extincti, exhibebat humorem acrem in pericardio, è quo latice tùm pericardium, tùm membrana cordis, erant eroſa & excoriata. SYLVIUS.



OBS. 536. Inter ſectionem cadaveris cujuſdam juvenis, qui pilâ palmariâ ludens; *è veſtigio exanimis* corruerat, reperitur cor ſiccum, nigricans & ulceratum. GUIBERTUS.



OBS. 537. Secto puero *affectu quodam chronico* ſublato, in conſpectum veniebant, pericardium materiâ purulentâ turgens; & ulcus ſordidum in baſi cordis. CHESELDEN.



OBS. 538. In cadavere cujuſdam *ſyncope* rapti, inventa eſt pluſquàm media pars cordis ſanioſa, & putredine abſumpta. CORNAX.



Hanc claſſem ſubeunt obſervationes Libr. II. 146; 406, 627, 664, 848, 850. Libr. IV. 72. Inſuper, vide *Cordis purulentia. Pericardium purulentum.*



Cor

Cor gangrænosum.

OBS. 539. Quamdam virginem viginti annorum corripit in utroque inguine *bubo pestilentialis.* Nullo alio succedente gravi symptomate, subitò extinguitur.

Lustrato cadavere, inveniebatur cor maculis purpuro-lividis obsitum, mole majus, sanguine atro & crassiori scatens. Hepar maximum deprehenditur; & cystis fellea maximam bilis atro-viridis copiam continebat. DEIDIER.



OBS. 540. Mulier triginta annorum, temperamento sanguineo, *febre pestillentiali* prehenditur. Erumpit bubo sub axillâ sinistrâ: ingruit sopor lethargicus, qui brevi ultimum fatum accersit.

Cor stupendæ molis sanguine atro & congrumato turgebat; auricula sinistra gangrænæ notas præ se ferebat. Hepar maculis purpureis erat distinctum, & vesicula fellea bile atro-viridi turgebat. DEIDIER.



Haud absimilem casum exhibet observatio Libr. I. 1618.

Cor putridum.

OBS. 541. In cadavere cujusdam *derepentè mortui*, qui quatriduò antè obitum, chartis ludens, sanus videbatur; occurrit cor ità corruptum, ut ejus substantia butyri instar mollis fuerit; digitique in apprehensione facilè penetraverint; pericardio penitùs absumpto. ROB. FLUD.

OBS. 542. Sexagenarius de *dolore* vehementissimo *in regione lumborum* per tres menses querebatur, sine palpitatione, cùm subitò rapitur.

Sinistrum pectoris cavum sanguine erat repletum à dilaceratione ventriculi cordis dextri, cujus fibræ molliores videbantur. Prima lumborum vertebra erat carie læsa. E DIARIO MEDICO.



COR. OBS. 543. Inter ſectionem cujuſdam fœminæ diuturno, moleſtiſſimoque morbo extinctæ, deprehendebatur ſuperficies cordis gangrænâ tacta, & quibuſdam locis merè putrida; ut levi attactu ſolveretur. E MISCELANEIS CURIOIS.



De hâc cordis læſione mentio etiam ſubjicitur in obſervatione Libr. II. 678.

Cordis tumores.

OBS. 544. Quidam de quâdam *pulſatione* in parte anticâ & lævâ *pectoris* querebatur, quam per triennium validiorem excipit *tumor*; qui ſpatio duorum annorum, trium tranſverſorum digitorum altitudinem aſſequitur, octo pollices latus. Urgent vigiliæ, ſævit *tuſſis*, cum *ſpirandi difficultate* & *ſputo cruento*. Tandem macie confectus inter vomitum ſanguinis extinguitur.

Aperto pectore, occurrit corpus ingens, binos pugnos ſuperans; ſuperficie inæquali, ſquamoſâ & friabili; quod pro corde deformi, putrido & ulceroſo, ſanguinem concretum recondente, innoteſcit. SOUMAIN.



OBS. 545. Puella quinquennis incidit in *febrem lentam*, cum proclivitate ad *tabem*. Pulſus erat in æqualis, & intermittens, cum *tuſſi* moleſtâ. Progrediente morbo vires deficiunt, *pectus gravatur*, & pulſus fit celerior. Tandem toto *corpore emphyſematico*, obiit.

Cerebri ventriculi aquæ copiam continebant. Pancreas erat abſumptum. Meſenterium totum ſcirrhoſum. Pulmones tuberculis ſcatebant, & plevræ hærebant. Poſtremò protuberabat tumor ſcirrhoſus, nucis juglandis magnitudine in baſi cordis propè arteriam pulmonarem. EX ACTIS PARISIENSIBUS.



OBS. 546. Quidam miles *hydrope pectoris* laborans, valdè conquerebatur de *dolore* graviſſimo *in regione hepatis*, adeò ut, nec erectus ſtare, nec ambulare; ſed uſque ad finem vitæ in lecto incurvus ſedere cogeretur.

Præter aquæ copiam in thorace invenitur cor parvum & exſiccatum ; ac innumeris tuberculis in ſuperficie obſitum, pericardio aquâ planè deſtituto. Hepar inſuper tres abſceſſus recondebat, quorum maximus ovi anſerini magnitudinem ſuperabat. E MISCELLANEIS CURIOSIS. COR.

OBS. 547. Mulier poſt diuturnos & acerbos *pectoris*, ac præſertim *cordis dolores* ; viriumque evolutionem obiit.

Aperto corpore deprehenditur pericardium humore deſtitutum. Cordis ſinui dextro extenuato hærebat tumor ſcirrhoſus duriſſimus, ovi gallinacei majoris molem exæquans, qui diſſectus exhibuit in ſui cavitate humorem putridum. Pumones erant putres, & coſtis affixi ; atque jecur ſcirrhoſum. LAMONT.

OBS. 548. In cadavere pueri novennis *peſte* intrà triduum ſublati, reperitur epiploon inflammatum. Paſſim occurrunt anthraces in inteſtinis. Meſenterium ſcirrhoſum varias gangrænæ notas exhibebat. Cyſtis fellea ſubcærulea, & maculis gangrænoſis defœdata, bilem nigram & viſcidam continebat, quæ etiam redundabat in ventriculo, maculis atro-purpureis ſignato. Lien ſubcæruleus mole major conſpicitur. Renes habebant puſtulas gangrænoſas ; ſimilibus puſtulis defœdabatur cor. COUZIER.

OBS. 549. Quidam in ætate conſiſtente, *animi deliquio* aſſiduè vexabatur. *Flatulentiæ* obnoxius *orthopnœâ* non nunquam laborabat. Tandem ingraveſcente malo, derepentè occubuit.

Pericardio diſſecto, inter magnæ arteriæ ramum, & venæ arterialis radicem, reperta eſt carnea excreſcentia dura & concreta, ac colore nigerrimo, quæ binas ferè uncias ponderabat. ZACUTUS.

OBS. 550. In cadavere ejuuſdam qui *poſt hydrargyroſim*, *febre* & *ſpirandi difficultate* extinguitur, occurrit in baſi cordis excreſcentia quædam mole, ovo columbino par, plurimis aliis minoribus circumdata ; quorum omnium ſuperficies æqualis & lævis erat : continebant materiam fæci vini non abſimilem. E MISCELLANEIS CURIOSIS.

COR. OBS. 551. Quædam mulier *cordis dolore* interdùm vexabatur, quo demùm ingravescente, crebrò recurrente syncope extinguitur.

In apricum venit frustulum nigrioris carnis in basi cordis, suprà aortam, quod mespili formam habebat. BENIVENIUS.



OBS. 552. In cadavere cujusdam, *morte subitaneâ* sublati, invenitur corpus carnosum & membranaceum cordi superpositum, mole & figurâ, aliud cor referens; circà quod venæ erat varicosæ, quibus disruptis sanguis effusus erat in pericardium. E MISCELL. CURIOSIS.



OBS. 553. Inter sectionem cujusdam melancholici, *inflammatione hepatis* extincti, præter inflammationis notas in abdomine, deprehendebatur in thorace quoddam corpus cysticum, atro sanguine turgidum, & dextro sinui adnatum. BONETUS.



OBS. 554. In cadavere cujusdam diu *cordis palpitatione* conflictati, occurrebat corpus carneum, membranaceum cavum, auriculis cordis annexum, & unitum parte superiore. BONETUS.



OBS. 555. Lustratis cadaveribus variorum *cordis palpitationibus* dum viverent obnoxiorum, in conspectum veniebant hydatides, cordis ambitum obsidentes. ROLFINKIUS.



Pro affinibus haberi debent observationes Libr. I. 856, 1134. Libr. II. 110, 644. Libr. IV. 118.

Ossa & cartilagines in corde.

OBS. 556. Quidam macilentus viginti annorum jampridem *cordis palpitationem* patiebatur, quæ adeò violenta fuit ut costæ extrà locum protruderentur; imò *tumor* à vehementi palpitatione *in sinistro pectoris latere* manifestè videbatur. Ad quemvis motum *anhelus* fiebat, & cum animi deliquio palpitatio augebatur.

Tandem poſt crebras lypothymias, & inter vehementiorem paroxyſmum obiit. Cor.

Cor magnum & magis carnoſum invenitur. Vaſa pulmonaria coagulato cruore diſtendebantur. Vena autem ſiniſtrum cordis ventriculum ingreſſura, cartilaginosâ ſubſtantiâ interiùs ferè claudebatur; adeò ut aciculum craſſum vix admitteret. MANGET.



OBS. 557. Septuagenarius per totum vitæ curriculum *cordis palpitationibus* laboravit, & *ſpirandi difficultate*, cum pulſu debili. Sæpiùs accedentibus cibi faſtidio & nauſeis. Proceſſu temporis ingraveſcens morbus, tandem vitæ imponit finem.

Pulmones utrimque mediaſtino arctè hærebant. Pericardium etiam firmiter cordis accretum reperitur. Baſis cordis variis prominentiis oſſeis erat exaſperata. Septum & apex cordis, duritiem etiam oſſeam contraxerant; corpus ſcilicet oſſeum, ultrà quatuor pollices longum intrà fibras carneas recondebant. E DIARIO ERUDITORUM.



OBS. 558. In cadavere cujuſdam *hydropici* quadragenarii, qui nuſquam de cordis palpitatione, aliove cordis morbo conqueſtus fuerat, reperiebatur baſis cordis ſemi-oſſea; recondens ſcilicet os quoddam annulare & ſuperficie inæquali, intrà propriam ſubſtantiam; quod ratione ſitus non impediebat quominùs cordis motus liberè exercerentur. E DIARIO ERUDITORUM.



OBS 559. Inter ſectionem cujuſdam ſeptuagenarii, qui *nullam cordis affectionem* paſſus fuerat, inventum fuit in ipsâ cordis ſubſtantiâ, os quatuor pollices longum, & ultrà pollicem latum, inter ventriculos obliquè ſitum, è quo fibræ carneæ prodire, vel huic implantari, videbantur. EX ACTIS PARISIENSIBUS.

OBS. 560. In cadavere cujuſdam, qui, dum viveret, *crebros cordis palpitationis inſultus* patiebatur; & demùm quotidiano vomitu, virium languore, aliiſque ſymptomatibus extinctus erat, deprehenditur aortæ truncus ſub egreſſu è corde planè oſſeus, vel potiùs ſaxeus; ejuſque oſtium rimæ inſtar anguſtatum. WILLIS.



COR.

OBS. 561. Lustratis interaneis cujusdam adolescentis *ascite* extincti; præter vulgatissima hepatis, lienis & renum vitia, reperitur in medio cordis dissecto os tribus articulis constans, cavum; & arenosâ quâdam materiâ repletum. PLATERUS.



OBS. 562. Quidam *spirandi difficultate* tenebatur, cum *dolore* circà regionem *cordis*; inter cujus exacerbationem sudore diffluebat; accedentibus animi deliquiis, tandem è medio tollitur.

Membrana & carnea, pars, quæ sinistram cordis regionem tegit, osseam duritiem exhibebat. THUANUS.

OBS. 563. Vir consistentis ætatis per multos annos *cordis palpitatione* laborabat. Sex verò ante obitum mensibus pulsus erat quasi oblitteratus.

Repertum fuit callum ad osseam duritiem accedens, in arteriâ magnâ, loco cordi proximo. BENIVENIUS.



OBS. 564. In cadavere cujusdam monachi, *cordis palpitationi*, dum viveret, obnoxii, deprehendebantur arteriæ cordis coronariæ merè osseæ. SENACUS.



Circà hanc læsionem, vide observationem Libr. II. 705.

Cordis lithiasis.

OBS. 565. *Cachectica* hæmorrhagiæ obnoxia, in *febrem biliosam* continuam incidit, vigiliis, cephalalgiâ, ventris intumescentiâ & frequenti *cardialgiâ* stipatam; cum pulsu intermittente. Ingruunt *convulsiones*, cum alvi fluxu symptomatico. Tandem succedit *hydrops abdominis* lethalis.

Reperitur abdomen ichore fœtido plenum, omentum putrefactum; hepar scirrhosum, non secus ac lien. Occurrit cor duplo majus, cum humore putrido in pericardio. Sed quod notatu dignum, circà valvulas dextri ventriculi, calculus ex tartaro

concretus, instar minoris nucis castaneæ, membranosæ valvularum substantiæ adnatus, conspicitur. HORSTIUS. COR.



OBS. 566. Puer duodecim annorum, post febrem acutam valetudinarius vixit per sexennium. Posteà cœpit benè valere: sed ob crebras compotationes incidit in *cordis anxietates* & *lypothymias*. Dein ingruunt *cordis palpitationes*, cum debilitate, & frequenti vomitu. Palpitatio ità ingravescit ut ab adstantibus audiri posset; præcipuè inter animi commotiones. Tandem è medio tollitur.

Cor communem magnitudinem quater excedebat; & substantia erat solidior. In villis septi intermedii tres reperiebantur calculi arenacei; & pisi magnitudinem æquantes. HEURNIUS.

OBS. 567. Institutâ sectione cadaveris cujusdam variis & *diuturnis morbis* extincti, reperiebantur inter dextrum & sinistrum ventriculum duo lapides, quorum alter amygdalæ magnitudinem assequebatur; alter duos digitos longus & unum latus. Insuper erat in orificio dextri ventriculi materia carnosa & pinguis. EX ACTIS LONDINENSIBUS.

OBS. 568. Puella undecim annos nata, de *anxietate & angustiâ cordis* querebatur; quibus pergentibus, tandem inter dolores sævissimos fatis cessit.

Reperitur lapillus in corde, ponderis quaturdecim granorum; colore autem, & reliquo habitu referens eum, quem ex Indiâ apportant, & bezoarticum dicunt. KERKRINGIUS.



OBS. 569. In cadavere cujusdam atrocissimo, & *incognito morbo* denati, repertus fuit in substantiâ cordis lapis, nucis moschatæ instar durissimus, subnigricans & rotundus, pondo aliquot drachmarum. E MISCELLANEIS CURIOSIS.



OBS. 590. Introspecto corpore cujusdam, qui dum viveret *cordis palpitatione* frequenter corripiebatur; reperti sunt in corde tres lapilli, ciceris magnitudine, colore cineritio, oblongi & ponderis unius drachmæ. ZACUTUS.



COR. OBS. 571. Institutâ cadaveris sectione cujusdam vetulæ *hydrope* sublatæ, conspiciebantur valvulæ aortæ lapideam duritiem referentes. CHESELDEN.



Similem fermè casum exhibet observatio Libr. I. 644.

Vermes in corde.

OBS. 572. Lustrato cadavere cujusdam *cordis palpitationibus* & *tremori* obnoxii, ac tandem inter ferociorem paroxysmum extincti, deprehendebatur vermis albus, præ acuto & quasi carneo rostello præditus; ipsimet cordi adhærescens: qui scilicet vivus inventus mirificè se contorquebat. HEBENSTREIT.



OBS. 573. Vir quidam consistentis ætatis ad *syncopem cardiacam* proclivis, *palpitationem cordis* per intervalla patiebatur; quibus ingravescentibus ultimum diem clausit.

Reserato pectore in conspectum veniebat vermis, cordis ventriculo dextro adhærescens & mortuus. ZACUTUS.



OBS. 574. Inter exenterationem cujusdam virginis, quæ diù, multùmque de *cordis dolore* & *tremore* conquerebatur deprehensi sunt vermiculi in corde. STOCHERUS.

Valvulæ cordis osseæ vel lapideæ.

OBS. 575. Quidam *asthmaticus* sexagenarius, *tussi* premebatur, cum difficili decubitu. Pulsus erat tardus & depressus; *artubus* inferioribus *œdematosis*, & urinis fæculentis parcè fluentibus. Procedente morbo, *ad coxas & abdomen propagatur œdema*: increbrescit febris, & magis urget spirandi difficultas. Omnibus tandem in pejus ruentibus, excernuntur *sputa* crassiora, copiosiora & *cruenta*, donec viribus attritis è vivis decesserit.

Pectus & abdomen aquâ scatebant. Cordis moles ingens deprehendebatur: thalami & auriculæ maxima sanguinis copia distendebantur.

debantur. Tres valvulæ aortæ, invicem accretæ, crassiores & tuberculis obsitæ, osseam substantiam exhibebant infrà quas varia occurrebant segmenta ossea, ex ipsomet corde prognata. Depressæ & immobiles valvulæ cordis, ostium aortæ ferè obturabant. E NOSTRIS ADVERSARIIS. COR.



OBS. 575. (*a*) Cohortis præfectus, moerore & tristitiâ confectus, summâ *spirandi difficultate* premebatur; crebrò accedentibus *cordis palpitationibus*. Pergente morbo tument artus inferiores, unà cum abdomine; totum denique corpus pervadit intumescentia œdematosa. Exacerbatur orthopnæa; & nonnisi erectus spiritum ducit, urgente suffocationis periculo. Pulsus sub hâc rerum conditione vehemens & frequens observatur; ac tandem leucophlegmaticus obiit.

Cor mole portentosum deprehenditur. Ventriculus præsertim sinister mirè distendebatur, & ejus valvulæ sigmoïdeæ duritiem osseam mentiebantur. Aorta etiam sub egressu è corde non nihil ossea deprehendebatur. CLAR. SENACUS.



OBS. 575. (*b*) Vir sex & quadraginta annorum jamdiù, inter ascensum, *cordis palpitatione* laborabat. Exacerbato morbo, pulsus fit inordinatus & nonnunquam debilissimus, etiam sæviente ferociori paroxysmo, inter quem è vita discessit.

Valvulæ sigmoïdeæ, præsertim sinistri lateris, quasi osseæ, invicem coalescebant relictâ duntaxat rimâ, glottidis instar, per quam sanguis ægrè ad arterias appellebat. Hinc minimè mirum si cordis ventriculi stupendam dilatationem patiebantur. CLAR. SENAC.



OBS. 575. (*c*) Fœmina quinquagenaria *orthopnæâ* per plures menses laborabat, omni denegato decubitu, cùm subitaneâ morte rapitur.

Sectum cadaver exhibet cor ingens & summè dilatatum. Auriculæ præsertim mirè distentæ libram unam sanguinis ad minimum continebant; ultrà modum etiam tumentibus venis pulmonaribus. Valvula auricularis sinistra crassissima & cartialginosa occurrebat; cujus ratione ventriculus ejusdem lateris ægrè sanguinem recipiebat. CLAR. SENAC.



COR. OBS. 575. (*d*) Egregius juvenis viginti annorum, hereditariæ *cordis palpitationi* obnoxius, tandem inter ferociorem insultum extinguitur.

Corpore dissectioni tradito, occurrit pericardium cordi accretum ope variorum scirrhorum, quorum nonnulli purulenti videbantur. Ventriculi dextri pars inferior semi-lapidea, vel tophacea annotabatur. Valvulæ aortæ partim sabulosæ, partim osseæ reperiebantur. Valvulæ præsertim venæ pulmonaris, calculosâ materiâ plenæ, passim dissectis fibris crepabant. Neque cor, neque majora vasa molem solitam excesserunt. CLAR. HALLER.



OBS. 576. Agricola quadragenarius acerbissimis animi perturbationibus affectus, *febre ardente* corripitur cum pulsu inæquali, oculis fixis & intentis. Progrediente morbo inter bibendum subitò moritur.

Reperiebatur pauca aqua subcruenta in thorace, & pericardio. Sanguis in omnibus vasis & receptaculis erat fluidissimus. Valvulæ sinistri cordis ventriculi subduræ, & semi-osseæ, reperiebantur. Cerebrum valdè laxum erat: ventriculi aquam subcruentam non multùm continebant. Plexus choroïdes variis hydatidibus erat conspicuus. CLAR. MORGAGNUS.



OBS. 576. (*a*) Mulier sexagenaria major per biennium laborabat *præcordiorum angustiâ*, *spirandi difficultate*, & *cordis palpitatione*. Accedit leucophlegmatia, cum ardore continuo in præcordiis; sæviente flatulentiâ. Post varias remissiones exasperatur morbus, qui tandem misellam in orci fauces præcipitem dat.

Nil præter aquæ copiam notatione dignum occurrit in abdomine. Cor verò mirè distentum & elongatum conspiciebatur. Valvulæ semi-lunares ad exortum aortæ positæ perfectè osseæ & immobiles ferè erant. CLAR. BAADERUS.



OBS. 577. De *asthmate*, & dyspnæâ jamdudùm querebatur mercator quidam, cui pulsus tandem adeò parvus evasit, ut nemo adstantium illum sentire valuerit per aliquot dies: sic incidens in continuas *lypothymias* incassùm variis adhibitis remediis, diem suum obiit.

Reseratum pectus exhibet stagnantis laticis aquosi copiam. Secto corde, valvulæ semi-lunares occurrunt deformes, in osseam

ſubſtantiam degeneratæ ; & ita coalitæ, ut nulla fermè via ſanguini appellenti ſupereſſet. RUYSCHIUS. CCR.



OBS. 578. Virgo quædam *hydropica*, *ſpirandi difficultate* corripitur, ac ſubitâ præfocatione extinguitur.

Cor tantæ molis erat, ut ſtateræ appenſum tres libras civiles ponderaret. Dexter ejus ventriculus, cum auriculâ turgidus, copioſo ſanguine, & concretionibus polypoſis ſcatebat. Siniſter propè modum inanis exhibebat valvulas mitrales oſſeas, & venam pulmonarem obſtruentes; adeò ut ſanguinis tranſitus è pulmonibus ad cor planè prohiberetur. PEIERUS.



OBS. 579. Mulier quinquagenaria ab octo circiter menſibus *ſpirandi difficultate* premebatur, quovis denegato decubitu. Tandem adveniente truculentiori inſultu, ſubitò extinguitur.

Ingens erat cordis, & præſertim auricularum, moles : maximam ſcilicet ſanguinis quantitatem continebant hæc receptacula; non ſecùs ac venæ pulmonares ad crepaturam turgidæ. Valvula auricularis dextra craſſiſſima & oſſeo-cartilaginea, ſanguinis ad cor appellenti obicem præbebat. E NOSTR. ADVERSARIIS.



OBS. 580. Vir triginta annorum quotidie de *tuſſi*, cum *anhelatione* & *pectoris gravitate* circà hepatis regionem querebatur ; ac motu celeri in *cordis palpitationem* incidebat. Aliquot tandem diebus ante obitum crebras *leipothymias* patiebatur.

Cavitas pectoris aquâ repleta erat. Occurrebat cor duplo majus quàm ſolet. Arteria magna unà cum valvulis circà cor, oſſeam ſeu potiùs petroſam duritiem acquiſiverat ; & tam arctè occluſa ut vix craſſiuſculæ aciculæ glandem admitteret. Hepar inſuper planè ſcirrhoſum fuit. MANGETUS.



OBS. 380. (*a*) Quidam hypochondriacus *cordis palpitatione*, pulſu inæquali & intermittente, nec-non *aſthmate* & *vertigine* vexabatur ; præſertim è vehementi corporis motu & gravioribus animi pathematibus. Sub quâ rerum conditione, vel deteriori, migravit ad ſuperos.

Cadaver exenterationi traditum oſtendit valvulas aortæ oſſeas,

COR. vel cartilagineas ; hinc angustior aortæ aditus. Vena cava & ventriculus dexter, minimè verò sinister, miram dilatationem exhibebant. VIEUSSENS.



OBS 581. Quinquagenarius, aliàs sanus & robustus, *cordis palpitatione* per triennium laborabat, quoties motu quodam violento se exercebat; quam sequebatur lypothymia cum sudore frigido; cujus reditu graviori subitò è medio tollitur.

Reserato pectore, cor occurrit maximum. Valvulæ verò aortæ, variis tuberculis exasperatæ, crassissimæ & semi-osseæ viam quâ sanguis à corde ad arteriam appellit fermè præcludebant. E DIARIO ERUDITORUM.



OBS. 582. Vir quinquagesimum quintum ætatis annum agens; atris curis sollicitus, jamdudùm ad *cordis palpitationes* pronus; tandem morte inexpectatâ rapitur.

Lustrato cadavere cor ingens deprehenditur, & sanguine quasi obrutum; ultrà modum etiam turgentibus auriculis. Valvulæ arteriales crassiores & cartilagineæ, transversim sitæ, tuberculis lapideis exasperatæ deprehenduntur. E NOSTRIS ADVERSARIIS.



OBS. 583. Muliercula quinquagenaria, quæ per sex menses pro *asthmaticâ* habebatur; difficili admodùm decubitu tandem suffocata interiit.

Reperiebantur auriculæ cordis à cruore mirum in modum distentæ. Valvula auricularis sinistra, crassissima; & cartilagineo-ossea, angustiorem aditum sanguini è pulmonibus reduci præbebat. E NOSTRIS ADVERSARIIS.



OBS. 584. Quidam ætatis consistentis, jampridem *summâ spirandi difficultate* præmebatur, cum crebrioribus animi deliquiis. Pulsus erat debilis & nonnunquam quasi oblitteratus. Tandem moritur.

Valvulæ semi-lunares cordis sinistræ, crassissimæ & tuberculosæ, osseam vel lapideam duritiem contraxerant; relicto parvo foramine, quo cruor ad aortam ægrè appellebat. E NOSTRIS ADVERSARIIS.



OBS. 585. Vir quinquaginta annorum, à tribus annis *cordis palpitatione* conflictabatur, quæ à nimiâ corporis exercitatione exacerbabatur. COR.

Post obitum inveniebantur in aortâ suprà valvulas semi-lunares, tria corpuscula, membranis tecta, invicem unita, quibus præcludebatur sanguinis exitus. Quid osseum etiam occurrit in principio aortæ. MANGET.



OBS. 586. In cadavere septuagenarii, *cordis palpitationi* obnoxii, & *hydrope* extincti; conspiciuntur pancreas & mesenterium scirrhosa. Vesicula fellis, summè distenta calculum fovebat. Occurrit in latere dextro pectoris latex sordidus ad libras sex. Stupenda erat cordis moles; valvulæ verò aortæ summè duræ & cartilagineæ deprehendebantur. EX ACT. PHYS. MED. GERMANIÆ.

OBS. 587. In cadavere cujusdam *anasarcâ* extincti, & cujus cervicis venæ, dum viveret, pulsationem quamdam mentiebantur; valvulæ auriculares cordis sinistri durissimæ & quasi osseæ videbantur; adeò ut ostium proximioris thalami ità erat angustatum, ut vix minimum digitum admitteret. Cor insuper erat mole maximnm. MONRO.



OBS. 588. Virgo quindecim annorum, jam pridem *chlorosi* affecta, crebras, *cordis palpitationes* patiebatur. Tandem inter graviorem paroxysmum syncope extinguitur.

Cor ingens occurrit. Thalami & auriculæ majorem sanguinis grumosi copiam continebant. Valvulæ aortæ crassissimæ, lapidescentes, & à nativâ formâ degeneres annotantur. E NOSTRIS ADVERSARIIS.

OBS. 589. In cadavere cujusdam *cordis palpitationibus* obnoxii, & *morte subitaneâ* rapti, præter concretiones polyposas amplissimas; animadvertitur in sinistro cordis ventriculo, altera valvula auricularis in saccum pollicis capacem dilatata, & passim ossea. Valvulæ arteriales ejusdem lateris ossium. Etiam soliditatem & duritiem mentiebantur. EX ACTIS PARISIENSIBUS.



COR. OBS. 590. Vir quinquagenario major, obesus & sanguineus; post jentaculum *de repentè concidit* & expiravit.

Sectioni tradito cadavere, reperiebantur valvulæ semi-lunares aortæ, merè osseæ; adeò ut vix cultro aliquid abscindi potuerit. E MISCELLANEIS CURIOSIS.

OBS. 591. Fœmina quadragenaria de *cordis palpitatione*, angustiâ & *anxietate*, cum maximâ *spirandi difficultate* querebatur; quibus tandem ingravescentibus mortua est.

Non multa aqua stagnabat in pectore, & abdomine. Valvulæ verò aortæ ad duritiem osseam accedebant. CLAR. MORGAGNUS.



OBS. 592. In cadavere pauperculæ *lypothymiæ* obnoxiæ, & inter graviorem paroxysmum extinctæ, inveniebantur valvulæ cordis arteriosæ & auriculares, duriores, crassiores & tuberculis asperæ. Majores arteriæ æquo ampliores videbantur. CLAR. MORGAGNUS.



OBS. 593. Lustrato cadavere cujusdam *hydrope pectoris* extincti, præter aquæ stagnantis copiam in propatulum veniebat ventriculus cordis sinister, mirum in modum dilatatus, cum valvulis auricularibus depressis, crassioribus, densissimis & quasi osseis. CLAR. SENACUS.



OBS. 594. Inter sectionem viri quinquaginta annorum post crapulam *inopinatâ morte* rapti deprehendebantur valvulæ aortæ durissimæ, & quasi osseæ. E MISCELLANEIS CURIOSIS.



OBS. 594. In cadavere cujusdam viri sexaginta annorum, *febre continuâ* sublati, in apricum veniebant valvulæ cordis duriores & cartilagineæ. HARTMANNUS.



In hoc censu collocari debent observationes Libr. II. 107, 155, 603. Libr. III. 249, 548.

Valvulæ invicem annexæ.

OBS. 596. Quidam jamdiù *cordis palpitationi* obnoxius,

ſpirandi difficultate ſæpiùs premebatur. Tandem accedente quâdam febre putridâ è medio tollitur.   COR.

Exenterationi traditum corpus exhibebat ventriculum ſiniſtrum, cum appensâ auriculâ, ſtupendâ ſanguinis copiâ diſtentum. Valvulæ aortæ invicem annexæ animadvertebantur, craſſiores & variis tuberculis lapideis exaſperatæ. Rima tandem exigua, glottidis inſtar, ad egreſſum ſanguinis conſpiciebatur. E NOSTRIS ADVERSARIIS.



OBS. 596. (*a*) Vir ſexagenario major *hydrope pectoris* cum tumore ſuprà claviculam ſiniſtram laborans è vivis diſceſſit.

Sero rubente turgebat thorax; cor ſtupendâ erat magnitudine, deforme, & pericardio adnatum; valvulæ quibus cor auriculis proſpicitur oſſeam naturam, cordis ſeptum cartilagineam redolebant; aorta maximè diſtenta ex arcûs ſummitate pendulum ſanguine concreto turgentem gerebat, & arteria pulmonaris anguſtiſſima explorabatur. PORTAL.



OBS. 597. Virgo quindecim annorum *chloroſi* laborans, jampridem *cordis palpitationibus* vehementioribus, & crebrò recurrentibus vexabatur. Tandem inſultus ferocior ſyncopem lethalem accerſit.

Ingens erat cordis moles; ventriculis & auriculis copioſo, atro & grumoſo ſanguine turgentibus. Valvulæ aortæ craſſiſſimæ & arenulis refertæ, invicem coaleſcebant; relictâ exiguâ rimulâ, quâ ſanguis ad aortam ægrè appellebat, haud ſine maximo cordis niſu. E NOSTRIS ADVERSARIIS.



OBS. 598. In cadavere virginis ſexdecim annorum, quæ ſemper ferè à nativitate ægrotans, *difficili reſpiratione* laborabat, reperitur auricula cordis dextra duplo grandior, quam ſiniſtra. Patebat foramen ovale inter auriculas ſitum; ità ut minimum digitum admitteret. Valvulæ arteriæ pulmonaris cartilagineæ & non-nihil oſſeæ, ſic interſe erant colligatæ, ut vix exiguum foramen, lentâ non majus, relinquerent. CLAR. MORGAGNUS.



OBS. 599. In cadavere cujuſdam *hydropicæ ſubitaneâ* & *inexpectatâ morte* extinctæ, reperiebatur in principio aortæ ulcuſculum, cum agglutinatâ valvulâ ſemi-lunari proximiore; quæ

Cor. hinc ſuis muniis obeundis impar planè fuerat. Ex Act. Parisiens.

Valvulæ abſumptæ.

OBS. 600. Inſtitutâ cadaveris ſectione cujuſdam juvenis *phthiſici*, qui per aliquot annos continuam ferè *cordis palpitationem* paſſus fuerat, in conſpectum veniunt pulmones ulceribus paſſim exeſi & purulentiâ defœdati; plevræ, mediaſtino & diaphragmati arctè adhæreſcentes. Cor verò ſtupendæ magritudinis annotabatur, atque atro ſanguine ultrà modum turgens. Media valvula ſemilunaris ventriculi ſiniſtri, vel aortæ planè conſumpta, & deperdita animadvertebatur. Greiselius.

Auricularum inſolita dilatatio.

OBS. 601. Quidam à novem menſibus de quâdam *pulſatione in parte dextrâ*, & *anticâ pectoris* querulus, incidit in *peripneumoniam*, febre acutiſſimâ, dolore pectoris, ſpirandi difficultate, tuſſi & ſputo cruento ſtipatam; è quâ evaſit; remanente veteri pulſatione; ſed vehementiori; quæ ſcilicet viſu & auditu percipiebatur cum *ſpirandi difficultate* & *raucedine*. Tum coſtæ mediæ propè ſternum prominent; dein franguntur prorumpente *tumore* ad pugni magnitudinem. Circà ſextum à peripneumoniâ menſem acedit *ſputum cruentum* copioſiſſimum, quod hæmorrhagiæ inſtar, brevi miſellum ægrum ad libitinæ rationem ducit.

Reperiuntur nonnullæ coſtæ lateris dextri, quarta nempe, quinta & ſexta, variis in locis fractæ, & carie læſæ. Occurrit tumor ingens qui præcipuam pectoris dextri partem replebat; qui nil aliud erat quàm enormis auriculæ cordis dextræ dilatatio. (Similem fermè caſum narrat *Dionis*.) E Diario Eruditorum.

OBS. 602. Juvenis melancholicus terribili *hæmophtoe*, quâ ſcilicet libras ſanguinis aliquot ſæpiùs rejiciebat, corripiebatur. Tandem macilentus, accedente *tuſſi* violentâ, cum *febre*, ultimum diem clauſit.

Reſerato pectore, conſpicitur dextra cordis auricula ingentis molis, & inſolitæ figuræ. Arteria pulmonaris copioſo ſanguine turgebat; quaſi anevryſmate affecta, ſacculos cruore repletos,

appenſos

appenſos habebat. Uterque cordis ventriculus ſanguine retorrido ultrà modum diſtendebatur. Pulmones materiâ quâdam argilaceâ & copioſſiſſima obſiti erant; ac dorſo coſtis & ſterno firmiter annectebantur. E MISCELLANEIS CURIOSIS. COR.

OBS. 603. In cadavere aniculæ, quæ jam pridem *orthopnœâ* laborabat, in conſpectum venit ſtupenda auricularum dilatatio; adeò ùt ſanguinis libram unam, & ampliùs continerent. Valvula auricularis ſiniſtra à conſuetâ formâ degener, tranſverſim ſita, craſſiſſima, & duriſſima deprehenditur; relicto anguſtiſſimo oſtio, ſanguinem è pulmonibus reducem ægrè admittente. Auricula dextra, etſi in immenſum dilatata, nil vitii præ ſe ferebat. E NOSTRIS ADVERSARIIS.



OBS. 604. Quidam *palpitationi cordis* obnoxius; tandem eâ diu noctuque cum gravi *dyſpnœâ*, continuò affligitur. Intrà paucos menſes, viribus attritis, obiit.

Luſtrato cadavere, ſinus cordis dexter ſanguine concreto tumidus apparuit. Ejus auricula in immenſum aucta & extenſa, cruoris grumoſi ingentem copiam continebat. Pulmones erant ſummè obſtructi, cruore atro, extravaſato, & ubique ſtagnante, infarcti. WILLIS.



OBS. 605. In cadavere virginis *cachecticæ*, quæ diu *febre lentâ* detinebatur, reperitur hepar albicans & notabilis magnitudinis. Cætera viſcera ſero immerſa, flaccida, & ad corruptelam diſpoſita annotantur. In thorace maxima etiam reperta eſt colluviei ſeroſa copia, cum pulmonibus lividis. Dextra verò cordis auricula mirum in modum dilatata, & varicoſa deprehendebatur. FANTONUS.

OBS. 605. (*a*) Strumoſa puella quindecim annorum circiter nata, macie & tandem febre lentâ conſumpta obiit. Cultro anatomico ſubjectum cadaver, exhibet glandulas meſenterii induratas; pancreas ſcirrhoſum; pulmones erant præduri & præſertim glandulæ bronchiales, cor portententoſum ſanguine concreto infarctum annotabatur. PORTAL.



COR.

OBS. 606. In cadavere cujusdam fœminæ, triginta annos numerantis, & *phthisi* denatæ, reperiebantur valvulæ auriculares sinistri cordis invicem agglutinatæ & quasi ferruminatæ; hinc aditus sanguinis ad cor erat difficillimus; & ideò auricula sinistra ultrà modum dilatata maximam sanguinis copiam continebat. EX ACTIS PARISIENSIBUS.



Pro affinibus haberi debent observationes Libr. II. 56, 348, 618, 635.

Cor saucium.

OBS. 607. Captivus quidam *se ipsum vulnerat cultro proprio*, sub maxillâ sinistrâ, ultrà manubrium usque adacto. Per occiduum vixit, absque gravioribus symptomatibus.

Secto cadavere, in conspectum veniebat vulnus, per lobum pulmonum, in capsulam cordis, ipsiusque cordis substantiam penetrans. HORSTIUS.



OBS. 608. Juvenis quatuor & viginti annorum *gladio percussus* duobus transversis digitis infrà mammam dextram; sub finem quinti diei interiit.

Cultro anatomico subjectum cadaver, exhibebat pericardium læsum. Gladii mucro dextri cordis ventriculi fundum attigerat. BONETUS.

OBS. 609. In cadavere militis qui *in corde saucius* vitam ultrà quindecim dies sustentavit; præter colluviem purulentam in dextrâ pectoris cavitate; deprehenditur vulnus penetrans usque in sinum dextrum cordis; totâ ferè hâc parte contabescente. E MISCELANEIS CURIOSIS.

Cor extrà situm.

OBS. 610. Quidam puer gravissimâ *pectoris inflammatione* laborabat; inter remissionem quæ faustum exitum pollicebatur, persentitur *pulsatio in latere pectoris dextro*, quam pro arteriæ cujusdam intercostalis dilatatione habebant medici, haud inferioris subsellii; hanque, omni sanequidam metu deposito, periculo vacare declararunt; cùm subitaneâ & inexpectatâ morte rapitur æger.

Corpore diffectioni tradito; in confpectum veniebat in latere pectoris finiftro ingens & ftupendus abceffus; quo repulfum cor micabat in latere dextro. CLAR. SENACUS.



Proftant affines cafus in obfervationibus Libr. I. 112, 208, 216.

Cor falsò incufatum.

OBS. 611. Luftrato cadavere cujufdam fœminæ juvenculæ, quæ multis abhinc annis, *vehementi cordis palpitatione*, *anhelitu*, *anxietate* præcordiorum, tuffique frequenti, fruftrà variis adhibitis præfidiis, conflictabatur; vitalia vifcera fanitatem illibatam adeò referebant, ut nihil illibatius, fi excipias genuinam, fed lævisfimam, pulmonis adhæfionem ad plevram. Deprehendebantur infuper tres lumbrici in inteftino illeo. CLAR. HAEN.



De Corde flaccido. *Vide* obfervationem Lib. I. 1394.
De Cordis fcabritie. *Vide* obferv. Libr. II. 130,
De Cordis exfoliatione. *Vide* obferv. Libr. II. 256.

SECTIO TERTIA.
DE PERICARDIO.

Hydrops pericardii.

OBSERVATIO 612. Adolefcens octodecim annorum *febre malignâ* corripitur, è quâ poft quinque hebdomadas evadit. Pofteà quindecim elapfis diebus, fecundâ uti videbatur valtetudine, iterùm ingruit febris alterius indolis, ephemeræ plurium dierum typum referens; quam excipit infolita & ftupenda *virium exolutio*, cujus caufa omnium adftantium indagini fubtrahebatur. Pulfus mirum in modum tardus vix vigefies intrà minutum explorantis digitos feriebat. Poft tres circiter feptimanas, morbo in eodem ftatu perfiftente, fi excipias nonnullas pulsûs intermiffiones, & levem *fpirandi difficultatem;* planè doloris expers decumbens fubitò, & placidè obiit.

PERICARDIUM.

Pericardium ultrà modum distentum libram circiter unam seri limpidi continebat. Hinc minimè inferendum pulsum tardissimum esse signum hydropis pericardii, uti patet ex sequenti observatione. In juvene viginti circiter annorum post febrem catarrhalem, crebrâ tussi & sputo copioso stipatam, cor & arteriæ haud ultrà vigesies intrà minutum micabant: sed post triduum ope alimentorum, & cujusdam exercitationis duas & quadraginta pulsationes numerantur; quæ tamen in optimâ sanitate intrà quinquaginta continebantur. E NOSTRIS ADVERSARIIS.



OBS. 612. (*a*) Quidam dysenteria chronicâ & *spirandi difficultate*, à quinquennio laborabat; de sensu ponderis molestissimo circà scrobiculum cordis querebatur; cum hypochondrio sinistro subtumido. Tandem post secessum copiosissimum sanguinis grumosi interiit.

Abdomen recondebat aquæ subflavæ libras sex. Pancreas subdurum deprehendebatur. Planè durus erat appendix vermicularis cæci. Pars sinistra côli dura & scirrhosa conspiciebatur. Hepar granis scirrhosis scatebat. Lustrato pectore, portentosum occurrit pericardium continens libras sex laticis subcruenti. Cordis superficies passim erosa & purulenta cernebatur. Pericardium crassissimum ad pollicem in nonnullis locis accedebat, facie internâ variis ulcusculis defœdata. Pulmo dexter gangrænosus: sinister verò purulentus annotabatur, cum forti adhæsione cum plevrâ pericardio & mediastino. EX ACTIS PARISIENSIBUS.



OBS. 613. Juvenis sex & viginti annorum, inter helluones celebris, de *tussi siccâ* & *pectoris angustiâ* querebatur. Accedunt vigiliæ cum peculiari palpitatione arteriæ carotidis sinistræ. Pulsus erat durus & inæqualis cum appetitu languido. Urget *spirandi difficultas*. *Abdomen tumet*, cum duritie hypochondrii dextri. Tandem macie sensim confectus placidè migravit ad superos.

Nulla aqua reperitur in cavitate pectoris; si excipias seri limpidi libras duas, quas pericardium summè dilatatum colligebat. Cor erat ingens, cum valvulis crassioribus & semi-osseis. Lustrato abdomine, deprehendebantur omentum putridum, & major hepatis lobus scirrhosus, cum stagnante colluvie sordidâ & fœtidâ. EX ACT. PHYS. MED. GERMAN.



OBS. 614. In cadavere fœminæ quadraginta annorum *asciticæ*

ac *dyspnœâ* laboriosissimâ ad mortem usque divexatæ; præter aquæ triginta mensuras collectas, tùm in pectus, tum in abdomen; in conspectum venit hepar duplo majus, cum duabus fissuris ad parenchyma usque, altè penetrantibus. Vesicula fellea calculis ex semi-fusco nigris semi-plena erat. Omentum putrilagine infectum conspicitur. Pericardium adeò aquâ fuit distentum, ut cor quasi suffocatum videretur. Aorta demùm propè suum exortum tantoperè fuit ampliata, ut quatuor digitos conjunctos facilè admitteret. PLATERUS. PERICARDIUM.



OBS. 615. Vir consistentis ætatis, cannabis carminator; de *dolore & tumore in hypochondrio dextro* querebatur. Pulsus erat minimus, infirmissimus, & frequens. Dein *dolore circà stomachum* corripitur tam acerbo, ut pulsu & respiratione quasi abolitis, moriturus videretur. Sæpiùs recurrebant similes paroxysmi, tumore hypochondrii paulatim evanescente. Ecce *dolor* in ipsâ *cordis* regione ægrum corripit, cum *spirandi difficultate*. Paulò post repentè mortuus est.

Secto cadavere in apricum venit pericardium plurimâ aquâ subflavâ distentum. Cor maximum deprehendebatur, & concretiones polyposas recondebat. CLAR. MORGAGNUS.



OBS. 616. Virgo defluxionibus capitis, obnoxia *cordis oppressione*, succedente *animi deliquio*, corripitur, quâ loquelâ, aliove corporis motu exacerbatur. Medici in contrarias abeunt partes; alii enim cogitant de anevrysmate; alii de polypo; alii de tuberculo pulmonum, &c. Rectè erat menstruata, *respiratio* erat *difficilis*: nullus dolor in thorace; nec tussis. Intereà *cor sibi gravari*, tanquam saxo imposito sentiebat. Silens & quiescens bene se habebat. Post annum integrum inter hasce angustias, tandem obiit.

Institutâ cadaveris sectione, deprehendebatur pericardium aquæ uncias novem continens; cum cordis superficie nonnihil erosa. CLAR. MORGAGNUS.

OBS. 617. Gravida quinque & viginti annorum *tussiculâ* siccâ laborabat à multo jam tempore. Si oblata sumeret, cùm adhuc calerent, *difficili respiratione* corripiebatur, sed fugaci. Aliàs de ullo thoracis incommodo unquam fuit conquesta. Ante obitum *dolorem lumborum* patiebatur.

Invenitur fœtus vivens in utero, qui sacrâ aquâ abluitur. In cavo thoracis dextro erat plurima aqua subflava, cum ramentis

PERICARDIUM.

quaſi membranaceis : ſiniſtrum parciorem ſimilis humoris copiam continebat. Pericardium aquâ turgebat ; erantque concretiones polypoſæ in utroque ventriculo. CLAR. MORGAGNUS.



OBS. 618. Puella tredecim annorum ſemper valetudinaria, de *laborioſâ reſpiratione* queritur, cum *tuſſi*, *ſputo craſſo* & ventris intumeſcentiâ. Pulſus erat celer, durus & parvus. Sæpiùs urgebat *pectoris anguſtia*. Tandem famelica & ſiticuloſa inter inſultum graviorem repentè obiit.

Præter ſeri flavi in abdomine ſtagnantis copiam ; conſpicitur lien nigricans & prædurus. In thorace, majori aquæ copiâ ſcatente, obſervatur thymus mole major. Pericardium ſeri flavi uncias quinque continebat. Dextra cordis auricula ità erat diſtenta, ut magnitudinem cordis fermè æquaret. Uterque ventriculus polypoſâ concretione replebatur. CLAR. MORGAGNUS.



OBS. 619. Quidam viginti annorum *febre catarrhali*, cum *tuſſi* moleſtâ, laborabat ; quam excipit *febris lenta*, cum inappetentiâ, & oris amarore. Ingruit melancholia, quam preſſo pede ſequitur noſtalgia. Intereà pulſus exilis frequens, & tremulus brevi poſt ſe trahit ſoporem lethalem.

Vaſa cerebri ſanguine atro turgebant. Præter hydropem lateris dextri, aquæ copiam continebat pericardium. Ventriculi cordis & ſinus cerebri concretiones polypoſas recondebant. Veſicula fellis inanis erat & corrugata, BARRERUS.



OBS. 620. Juvenis viginti quinque annorum à biennio *cordis palpitationi*, & *lypothymiis* erat obnoxius ; atque anxietatibus quibus decumbere cogebatur. Tempeſtivâ curâ miteſcunt ſymptomata, ſeptem menſium ſpatio. Dein omnia quaſi ſubitò in deteriora ruunt. Pulſus oblitteratur, & accedit frigus lethale.

Luſtrato cadavere invenitur pericardium multo ſero repletum, Cor erat difforme ; ſiniſter enim ventriculus duos pugnos viriles æquabat, & ſanguine concreto ſcatebat. CLAR. STORCK.



OBS. 621. Virgo triginta annos nata vitreæ valetudinis, numeroſiſſimis venæ ſectionibus indulgens, in *febrem intermittentem* incidit, quæ opportunis præſidiis intrà quindecim dies fugatur,

Dum benè se habere videbatur, & maxima affulgebat sanitatis spes, *syncope* lethali percutitur. PERICARDIUM.

Exenterato cadavere, reperiebantur venæ cerebri mero flatu turgidæ. Pericardium aquæ copiâ distentum observabatur. Ne minimam sanguinis copiam recondebant cordis ventriculi & auriculæ. Lien ingens & sanus occurrit; ventriculo ultrà modum contracto. E NOSTRIS ADVERSARIIS.



OBS. 622. Vir quinquaginta annorum, hypochondriacus, & *hæmorrhoïdibus* obnoxius, *tussi catarrhali* prehenditur, quam sequitur *asthma convulsivum*. Dein tumentibus artubus inferioribus urget spirandi difficultas cum anxietatibus & vigiliis. Tandem vires deficiunt; mens ægrotat, & accedit mors.

Epiploon occurrit putridum. Intestina passim ecchymosibus gangrænosis erant signata. Pancreas & mesenterium scirrhosa se præbebant, nullo tamen latice in abdomine stagnante. Lustrato pectore invenitur pericardium multo latice seroso distentum: cor erat mole maximum, cum aquâ in cavo pectoris. EX ACT. PHYS. MED. GERMAN.



OBS. 622. (*a*) Miles sexagenarius spirante Boreâ, excubias agens *spirandi difficultate*, prehenditur; quæ per mensem sensim gravior evadit. Dein ingruente alvi profluvio, subitò è vivis rapitur æger.

Stagnabat serum in abdomine; sed utrumque pectoris cavum hunce laticem majori copiâ colligebat. Pericardium præsertim summè distentum ultrà libram seri flavi continebat. Cor verò multam etiam pinguedinem circà basim exhibet. CLAR. BAADERUS.



OBS. 623. Puer quindecim annorum *difficillimâ respiratione* conflictabatur; ac si pulmones propter infarctum cujuscumque materiæ non possent distendi: quâ tandem ingravescente, ad plures emaciatus æger mittitur.

Aperto cadavere, pulmones passim videbantur scirrhosi. Pericardium sex circiter aquæ cochlearia, limpidæ & subsalsæ continebat. Uterque cordis ventriculus polypum recondebat, specie pinguedinis, qui brachia ad vasa extendebat. E MISCELL. CURIOSIS.

OBS. 624. Juvenis duorum & viginti annorum, melancholicus

PERICARDIUM.

pleuritidem contrahit, quam excipit *asthma grave*, cum purulentâ, & sæpius cruentâ, expectoratione; atque *dolore circà lumbos* acerbissimo, nephritidem semper mentiente. Inter ferociorem paroxysmum obiit.

Pulmones utrimque costis cohærebant; maximè circà vertebrarum corpora, & ferè consumpti annotabantur. Pericardium ultrà uncias triginta aquæ limpidissimæ continebat. Cor dextrum cum suâ auriculâ dextrâ insignis magnitudinis se offerebat. BLASIUS.



OBS. 625. Quidam juvenis post *lapsum ab equo* de quâdam constrictione in cordis regione conquerirur, cum *tussi* siccâ & *spirandi difficultate*. Inter violentum corporis conatum morbus exacerbatur: tussis scilicet fit molestior: vigiliis pertinacissimis vexatur: sæviunt *cordis palpitationes* ferociores, cum vehementi carotidum pulsatione. Ingravescit spirandi difficultas, cum suffocationis motu. Accedunt tandem *animi deliquia* & mors.

Reserato pectore, pericardium occurrit mirè dilatatum, & aquæ libras duas continens. REIMANNUS.



OBS. 626. Vir quinquagenarius obesus, post exercitium immodicum, in summam *spirandi difficultatem* incidit; quâ fugatâ, per quindecim annos benè se habuit, si excipias spiritum difficilem corpulentis familiarem. Dein accedit *tussis*, *cum sputo cruento*. Anno elapso, motui insolito indulgens, insultu asthmatico vehementissimo prehenditur; qui dein pluries recurrit, persistente sputo cruento. Crebriores sensim fiunt paroxysmi, donec suffocatus interiit.

Reserato pectore. Reperiebantur pericardium, & mediastinum adipis copiâ referta. Pericardium verò aquæ libram unam continebat. E DIARIO MEDICO.



OBS. 627. Virgo quindecim annos nata, acutâ febre, cum diro capitis dolore corripitur. Post nonnullam remissionem, accedunt circà decimum diem sitis intensa, *laboriosa respiratio*, & *dolor in sinistrâ pectoris parte*: quibus ingravescentibus, mente liberâ, decessit.

Sinistrum pectoris cavum sero plenum invenitur, subflavo & turbido. Pericardium aquam crassiorem & copiosam continebat, cum cordis superficie nonnihil erosâ. Polyposæ erant concretiones in corde. CLAR. MORGAGNUS.

OBS. 628.

PERICARDIUM.

OBS. 628. Paupercula octo & quadraginta annorum, *summâ spirandi difficultate* premebatur; quæ post nonnullas remissiones, tandem molestior recurrit, cum febre & nauseâ. Post biduum noctu incidit in paralysim lateris dextri, prævio insultu apoplectico. Dein ingruit stertor, cum sanguinis sputo, & accedit lethum.

Pulmones aridi videbantur: dexter tubercula dura extùs exhibebat, quorum majus ad ovi magnitudinem accedebat cum stagnante sero ad libras duas. Pericardium aquæ copiâ distentum deprehendebatur. E DIARIO MEDICO.



OBS. 628. (*a*) Juvenis triginta circiter annos numerans, de pondere in latere sinistro, cum summâ *spirandi difficultate* querebatur absque ullo pedum œdemate, quibus persistentibus accedit macies lethalis.

Pulmones aridi videbantur; cor polyposis concretionibus obrutum triplo solito majus erat & inter laminas pericardii quantitas seri maxima scatebat; pericardii interior lamina mediastino pertinaciter adhærebat; interior adeò strictè cordi erat adnata, ut vix scalpello posset diduci. PORTAL.



OBS. 629. Quemdam juvenem invadit, quasi inopinato insultu, accutissimus *lateris sinistri dolor*, cum *spiritu difficili* ac summâ *cordis palpitatione*. Quibus persistentibus emergit febris hectica; ac demùm hydrops lethalis.

Invenitur cor justo majus. Pericardium aquæ quindecim cochlearia continebat; & hinc mirè distendebatur. Totus pulmo vitiatus, & costis accretus observatur. Abdomen verò colluvie aqueâ & citrinâ replebatur. TULPIUS.



OBS. 630. Juvenis quinque & viginti annorum, post appetitum dejectum & fauces nonnihil tumentes, incidit in *convulsionem* brachii sinistri, quæ posteà totum corpus invadit; adeò ut æger immobilis & rigidus perstaret. Aderat *febris cum sudore*. Die quinto fatis cessit.

Erat perpaucum serum in sinistro cerebri ventriculo. Seri unciæ aliquot repertæ sunt in sinistro pectoris cavo. Uterque pulmo multùm rubebat; & pericardium erat sero omninò plenum. CLAR. MORGAGNUS.



OBS. 631. Quidam *asthmaticus* vigiliis contumacissimis conflictabatur. *Tussis*, erat sicca, & pulsus frequens. Tumebant hypochondria cum dolore; & omnis ipsi denegabatur decubitus ob *metum suffocationis*. Tandem ultimum diem clausit.

PERICARDIUM.

Reſerato pectore, in conſpectum veniebat pericardium multâ aquâ diſtentum. Cor inſuper concretiones lymphatico-ſanguineas recondebat. EX ACTIS BEROLINENSIBUS.



OBS. 632. Mulier quinquaginta annorum à multis jam diebus *difficulter*, nec ſine ſono, *ſpirabat;* libero tamen decubitu. Alterum brachium erat œdematoſum cum dolore. Tument denique crura & paulò poſt interiit.

Thoracis cavitas utrimque aquæ vireſcentis copiam continebat. Pericardium quoque eâdem colluvie erat diſtentum; quæ ſcilicet ad duas libras, & ultrà, accedebat. CLAR. MORGAGNUS.



OBS. 633. Virgo duorum & viginti annorum, nonniſi *erectâ cervice ſpirare* poteſt. Multùm ſitit & *tuſſit*, cum *ſputo* interdùm purulento & *cruento*. Adeſt *febris lenta;* facies intumeſcit; & morte moritur.

Stagnabant aliquot libræ aquæ in abdomine, viſceribus illæſis. Thoracis cavum dextrum plenum erat ſero: paucum erat in ſiniſtro. Sed pericardium totum erat aquâ oppletum. CLAR. MORGAGNUS.

OBS. 634. Quidam jampridem querebatur de *dolore circà cordis regionem.* Quovis corporis motu, & præſertim inter aſcenſum, urgebat *ſpirandi difficultas. Palpitationibus cordis* interdùm conflictabatur. Facilis tamen erat decubitus in utrumque latus; & vigebat appetitus; cùm poſt paſtum ſubitaneâ & inexpectatâ rapitur.

Exenterato cadavere, in conſpectum veniebat pericardium, ſummè diſtentum, & aquâ repletum. CLAR. SENACUS.



OBS. 635. In cadavere *hydropici* quinquagenarii, præter aquam in abdomine, reperiebatur hepar coloris atri pulmones maculis nigris variegati humori aqueo etiam innatabant. Pericardium hydrope proprio adeò erat expanſum, ut veſicam bovis urinariam, aëre diſtentam, magnitudine æmularetur. Cor magnum deprehenditur. Auricula ſiniſtra ità erat dilatata, ut dimidiatum cor quaſi æquaret. VALSALVA.

OBS. 636. Adoleſcens decimum ſeptimum ætatis annum agens, poſt graviſſimam *pectoris inflammationem*, indeſinentibus *cordis palpitationibus*, & ſummâ *ſpirandi difficultate*

conflictabatur. Sæviebat *dolor in regione stomachi*, cum pulsu duro. Procedente morbo, ingravescit spirandi difficultas; omnisque denegatur decubitus. Viribus demùm deficientibus fatis cessit.

PERICARDIUM.

Exenterato cadavere deprehendebatur inter alias læsiones pericardium aquæ copiâ repletum. CLAR. SENACUS.



OBS. 637. Vir quadraginta annorum gravi *rheumate ad fauces* cum febre corripitur. Dein sævit acerbissimus *lumborum dolor*. Pulsus erat debilis; & post aliquot dies obiit.

In alterâ thoracis parte stagnabat humor turbidus. Pericardium aquæ maximâ copiâ erat distentum. Serum etiam stagnabat inter utramque meningem. CLAR. MORGAGNUS.



OBS. 638. Sexagenarius de *respirationis angustiâ* querebatur. Decimo ante obitum die pulsus quasi oblitteratur. Tandem cruenta expectorat; & moritur.

Introspecto cadavere, occurrunt pulmones sani: sed pericardium aquam copiosam flavam continebat. Cor magnum deprehendebatur; cum auriculâ dextrâ crassiore, & ultrà modum â sanguine dilatatâ. CLAR. MORGAGNUS.

OBS. 639. Quemdam è pedestri itinere defatigatum corripuit *dolor lateris* acutissimus, cum *spiritu difficili* & summâ *cordis palpitatione*. Sequuta est *febris hectica*, cum ascite lethali.

Inventum est cor flaccidum, ac justo majus; cum aquâ exuberante in pericardio. Pulmo totus labefactatus deprehenditur, cordique accretus. Venter aquâ citrinâ replebatur. TULPIUS.



OBS. 640. Institutâ sectione cadaveris cujusdam pueri, *variolis* sublati, ileum intestinum inflammationis & gangrænæ notas exhibebat. Hepar & lien nonnihil etiam erant gangrænosa; non secùs ac mesenterium. Lustrato pectore, reperitur pericardium ultrà duas seri libras continens; cum pulmonibus variis maculis nigricantibus signatis. ZWINGERUS.



OBS. 641. Quidam *cordis palpitatione* laborans, referebat se sentire cor in aquâ natare. Non sitiebat. Pulsus erat mollis: *respiratio frequens*, & oculi concavi; tandem moritur.

Institutâ cadaveris sectione, deprehendebatur magna aquæ

PERICARDIUM.

copia in pericardio. Pulmones quoque utriusque lateris simili colluviei innatabant. SAXONIA.

OBS. 642. Virgo octodecim annorum, cùm scabiem sæpiùs repulisset; *gravissimâ orthopnœâ* correpta est: quâ dein ingravescente, interiit.

Jecur occurrit durius & lividius quàm solet. Pectoris cavitas aquâ subcæruleâ implebatur. Pulmo dexter plevræ arctè hærebat. Pericardium congestâ aquâ ultrà modum distendebatur. CLAR. MORGAGNUS.

OBS. 643. Vir quidam cui ab aliquo tempore pedes œdemate tumebant, levi laborabat febriculâ *respirationis difficultas* in dies ingravescit: adeò ut erectâ cervicespirare cogatur. Sub quâ conditione *tussit*; catarrhalem exspuit materiam; plurimùm sitit; & tandem obiit.

Cadavere examini anatomico subjecto, reperiebatur pericardium uberrimâ aquâ distentum. VALSALVA.

OBS. 644. In cadavere pueri duodecim annorum *hydrope extincti*; invenitur hepar obstructum & hydatidibus refertum, cum aquæ copiâ in abdomine. Major erat seri proventus in pectore; cum pulmone semi-putrido. Capsula cordis majorem etiam aquæ copiam recondebat. Cor verò exhibebat in superficie varias, fungorum instar, prominentias MANGOLT.

OBS. 644. (*a*) Lustratis interaneis hominis *anasarcâ* demortui, præter summam viscerum indurationem, & ingentem aquæ effusæ in cavitatibus quantitatem, serum inter plerasque corporis tunicas, & præsertim plevræ & pericardii stagnans explorabatur, quod nos de fabricâ cellulosâ membranarum certiores facit. PORTAL.

OBS. 645. Quidam de quodam *pondere circà regionem cordis* querebatur. *Respiratio erat difficilis*, cum pulsu parvo & languido. Accedentibus tandem crebris lypothymiis, extinguitur.

Inter sectionem cadaveris, occurrit pericardium crassissimum, & aquæ libram unam continens. Cor verò erat inane. HOFFMANNUS.

OBS. 646. Quidam chirurgus *spirandi difficultate* jamdudùm premebatur, quæ sensim ingravescens planè impedit decubitum.

Pulsus erat parvus & inæqualis; facies pallida; & extremitates frigidæ. Tandem visus obscuratior ad ultimam rerum lineam ducit. PERICARDIUM

Mole portentosum observatur pericardium, libras quatuor aquæ subviridis, & viscidæ, colligens. VIEUSSENS.

OBS. 647. Quidam post pleuritidem incidit in *spirandi difficultatem*, cum difficili decubitu, pulsu parvo & debili. Quovis corporis motu *imminebat suffocatio*. Viribus tandem exhaustis, extinguitur.

Secto cadavere reperitur pericardium ingens & crassissimum, aquâ subluteâ & turbidâ repletum. SERDEKIUS.

OBS. 648. Vir mediæ ætatis *spirandi difficultate* conflictabatur cum *anxietatibus*, & *tussi siccâ* molestissimâ. Accedunt identidem *lypothymiæ* sine causâ manifestâ. Tandem macie confectus, obiit.

Præter hydropem pectoris, deprehendebatur pericardium majori aquæ copiâ distentum. E NOSTRIS ADVERSARIIS.

OBS. 649. Quidam vehementi *cordis palpitatione* afficiebatur, & *levi febre*; citrà tussim & dyspnæam. Per octiduum tantùm decubuit, antè obitum.

Pulmones reperti sunt nigri, quasi gangrænosi, & pure scatentes; cum aquæ copiâ in pericardio. MANGETUS.

OBS. 650. Vir triginta annorum in *febrem catharrhalem* cum *spirandi difficultate* incidit. Post nonnullam remissionem, exacerbatur morbus, cum pulsu debili; & occubuit.

Pericardium aquæ copiâ turgebat; pulmo verò dexter plevræ & mediastino annectebatur. BARRERUS.

OBS. 651. In cadaveribus variorum, qui dum viverent, *cordis palpitationibus planè immunes* fuerant, maximam in pericardio seri copiam, nunc limpidi, nunc turbulenti, se vidisse narrat DIEMERBROEK.

OBS. 652. Anus septuagenaria *difficilè respirabat*, cùm *tussi siccâ* & molestissimâ. Multùm sitiebat, & nonnisi in dorsum cubare poterat. Dein tumentibus pedibus moritur.

PERICARDIUM.

Præter hydropem abdominis pericardium sero distentum deprehendebantur. VALSALVA.



OBS. 653. In cadavere cujusdam viri pravis alimentis diù nutriti, atque in *cachexiam* pituitosam delapsi, & sic tandem mortui; invenitur capsula cordis mirè distenta & continens ad minimum aquæ turbidæ libras duas. DIEMERBROEK.



OBS. 654. In corpore cujusdam jampridem *cordis palpitatione* laborantis, cum *spirandi difficultate* repertum fuit pericardium in immanem tumorem elatum, & pluribus aquæ libris distentum. CAR. PISO.



OBS. 655. Lustrato cadavere cujusdam *repentinâ morte* sublati, haud sine suspicione veneficii; in conspectum veniebat pericardium ingenti aquei humoris mole tumens. JASOLINUS.



OBS. 656. In cadavere cujusdam *animi deliquiis* obnoxii, pericardium inventum est aquâ plenum, & cordi ex parte annexum, cum magnâ hydatide, à mucrone pendente. CLAR. MORGAGNUS.



OBS. 657. Cadaver viri sexaginta annos nati, cui *cor vehementer palpitabat*, capsulam cordis colluvie serosâ plenam exhibuit. RIOLANUS.



His adde observationes Libr. I. 27, 75, 232, 252, 253, 258, 521, 697, 875, 1030, 1032, 1045, 1061, 1093, 1576, 1590, 1637, 1715, 1765. Libr. II. 35, 70, 72, 74, 75, 78, 84, 86, 89, 91, 92, 94, 100, 111, 124, 144, 155, 157, 158, 170, 184, 189, 201, 223, 242, 254, 279, 302, 309 (*a*), 330, 341, 342, 347, 348, 356, 362, 370, 409, 471, 760, 769, 777, 783, 800, 839. Libr. III. 55, 56, 67, 102 (*a*), 176, 353, 371, 405, 414, 424. Libr. IV. 96, 209. Vide insuper *Cordis læsiones. Hydrops pectoris.*

PERICARDIUM.

Pericardium ſanguine turgens.

OBS 658. Quidam ſexagenario major, *arthriticus*, antè biennium *tuſſi* & *ſpirandi difficultate* tenebatur. Deinde *cordis palpitationem* & ſepultum quemdam *ſub ſterno dolorem*, uſque ad humerum propagatum, pectoris anguſtiam, ac profundam pulſationem patiebatur. Poſteà vertigine corripiebatur, cum præcipiti virium lapſu. Poſt prandium, & largum meri potum, aphoniâ & angore tactus, repentè cecidit exanimis.

Luſtrato cadavere occurrit in thorace anevryſma aortæ, ſub egreſſu è pericardio, cujus ambitus laminam oſſeam exhibebat. Pugni magnitudinem ſuperabat hic tumor, qui præter grumoſum ſanguinem, multiplices laminas exſiccati ſanguinis continebat. Pericardium verò ſummè diſtentum duas libras grumoſi ſanguinis recondebat, à diſruptâ ſcilicet auriculâ dextrâ. LANCISIUS.



OBS. 659. Vir octo & triginta annorum ad ſudorem proclivis, levi ſpirandi difficultate laborans aliàs ſanus & robuſtus, *fluxu catarrhali* corripitur. Poſt quindecim dies de dolore in regione renum & ſtomachi, nauſeis ſtipato, queritur; qui brevi opportunis remediis fugatur, perſiſtente *tuſſi*. Poſt plures menſes accedit inappetentia, cum vigiliis & ſenſatione cujuſdam *ponderis in thorace*. Intereà *ſputum* hactenùs viſcidum & glutinoſum, *non nihil cruentum* excernitur, cum pulſu frequentiori, & graviori *ſpirandi difficultate*. Tandem vires deficiunt; pulſus oblitteratur; frigent extrema; & obiit.

Pulmones corrugati paſſim plevræ hærebant, & copioſo ſero utrimque innatabant. Pericardium ingens ab effuſi ſanguinis libris tribus ſummè diſtendebatur, nullo apparente vaſis aperti veſtigio. EX ACTIS EDIMBURGENSIBUS.

OBS. 660. Quidam triginta annorum *cordis palpitationi*, & *paroxyſmis aſthmaticis* diù obnoxius, de capitis dolore gravativo & ſummo virium languore querebatur. Inter paroxyſmum graviorem, ad feneſtras ſuffocationis metu properans, ſubitaneâ morte rapitur.

Eviſcerato cadavere ſe obtulit pericardium ſanguine concreto turgidum; & vena cava in ventriculi cordis dextri confinio manifeſtè diſrupta apparuit. Corpus quoddam, partim membranaceum,

PERICARDIUM.

partim carneum, auriculis cordis annexum, sanguinem adustum continens deprehensum est. Pulmones erant purulenti. Capite demùm aperto insignis patet seri congestio inter utramque meningem. BONETUS.



OBS. 660. (*a*) Paupercula quatuor & sexaginta annorum, atris curis sollicita, potuique aquæ vitæ plus æquo indulgens, de continuâ *cordis palpitatione* querebatur. Alvus erat adstricta, *respiratio difficilis; pulsus intermittens* & inæqualis. Tandem ingruit apoplexia, sub quâ venæ jugulares mirè pulsabant. Incassùm adhibitis variis remediis post biduum rapitur.

Pericardium sanguine scatebat, nulla patente rimâ, nec in auriculis nec in vasis. Ventriculi cordis, auriculæ & majora vasa concretionibus polyposis replebantur. CLAR. BAADERUS.



OBS. 661. Sexagenarius doloribus rheumaticis obnoxius, *tussim* per intervalla patiebatur siccam cum quâdam *spirandi difficultate*, capite interdùm confuso. Egregiè tamen valere omnibus videbatur, cùm *tussi* correptus, spumante ore, subitò concidit.

Pulmones anteriùs cum plevrâ annectebantur. Utrumque pectoris cavum, & præsertim pericardium serum cruentum continebant. Cor cum suis auriculis inane occurrit. Aorta à corde ad curvaturam usque latior visa est. CLAR. MORGAGNUS.



OBS. 662. Senex quidam *hypochondriacus*, dolore gravi correptus est qui è ventre ad thoracem ascendebat, cum *anxiâ respiratione*, & nonnullis *motibus convulsivis*; quibus post quamdam remissionem, tertio die recurrentibus, è medio tollitur.

Secto cadavere, pericardium effusum habebat sanguinem; qui illuc per tria foramina è sinistro cordis ventriculo exierat. Is ventriculus adeò erat dilatatus ut cavum triplo majus, quàm secundùm naturam, comprehenderet. CLAR. MORGAGNUS.



OBS. 663. Juvenis quintum lustrum attingens, *anasarcâ*, & *spirandi difficultate* laborabat. Brevi sequitur ascites cum *dolore* gravativo in sinistro *pectoris* latere, & difficili decubitu. Febris erat assidua: urgebat *spirandi difficultas*, quibus persistentibus & ingravescentibus tandem migravit ad superos.

Præter

Præter ſerum ſtagnans in abdomine reperitur major hepatis lobus ſcirrhoſus. Pulmo ſiniſter purulentiâ erat defœdatus; & pericardium ſero cruento copioſiſſimo erat repletum. E NOSTR. ADVERSAR. PERICARDIUM.



OBS. 664. Vir quinque & ſexaginta annorum, exſiccatis veteribus crurum ulceribus; noviſſimiſque doloribus rheumaticis obnoxius, poſt prandium de *dolore pectoris* queritur, & *anguſtiâ*, cum fumis, ut ipſi videbatur, ad caput aſcendentibus; quibus vigentibus derepentè moritur.

Pericardium deprehenſum eſt nigro & concreto ſanguine diſtentum. Is è ſiniſtro cordis ventriculo exierat per ſciſſuram oblongam, ubi fibræ non recenti corroſione exeſæ conſpiciebantur. CLAR. MORGAGNUS.



OBS. 664 (*a*). Vir quinquaginta annorum, *inter vehementem corporis niſum*, *exanimis concidit*, & illicò moritur.

Inſtitutâ ſectione cadaveris reperitur pancreas ſcirrhoſum, cum vaſis biliaribus plus æquo turgidis. Reſerato pectore pericardium occurrit mirè tumens & libras duas ſanguinis recondens. Annotatur aorta ſuprà cor, minoris anevryſmatis inſtar, dilatata, & propè cor diſrupta, exiguo ſcilicet foramine hians in pericardium. WALTHERUS.



OBS. 665. Sartor quidam, uti apparebat, ſaniſſimus inclinando corpus, ut ferramentum capeſſeret, *ſubitò concidit exanimis.*

Cadavere ſectioni tradito, invenitur pericardium ſummè diſtentum, continens ſanguinis congrumati uncias octo. Aorta ſub egreſſu è corde, ſuprâ ſcilicet valvulas ſemi-lunares ulcere exeſa occurrit, & perforata. EX. ACTIS PETROPOLITANIS.



OBS. 666. Anus quinque & ſeptuaginta annorum, obeſa benè ſe habere videbatur, cùm ſubitò *vertigine* corruit; & accedente *ſtertore*, ultimum diem clauſit.

Pericardium majorem ſanguinis grumoſi copiam recondebat. Cor adipe obrutum, pertuſum reperitur circà apicem, foramine, lentis magnitudine: per quod oſtium exitum ſiti paraverat ſanguis; ſiniſtro ventriculo planè inani. CLAR. MORGAGNUS.



PERICARDIUM.

OBS. 667. Cuidam *inter* ferociorem *iræ impetum repentè mortuus*, ostendit pericardium sanguine repletum. Cùm ejus causa ulteriùs perquireretur, inventi sunt duo abscessus in trunco arteriæ aortæ, propè cor, unde sanguis exierat. WELSCHIUS.



OBS. 668. In exenterato cadavere cujusdam militis qui post longum mœrorem, *subitò extinctus* fuit, deprehendebatur in pericardio aqua, cum copioso sanguine concreto. FRAMBESARIUS.

Inter affines numerari debent observationes Libr. I. 613. Libr. II. 552. Libr. III. 249. Libr. IV. 72. Insuper. Vide *Anevrisma pectoris internum*.

Pericardii inflammatio.

OBS. 669. Quidam juvenis *febre acutâ* prehenditur, cum siti immani, *anxietate respiratione celerrimâ*, & frequenti. *Æstuabat thorax* cum tussi siccâ. Accedit *cordis tremor*, cum dolore in thorace, versùs sternum. Ingruunt animi deliquia. Pulsus intereà durus & inæqualis exploratur. Triduo è vitâ sublatus est.

Sectio cadaveris exhibet pericardii inflammationem; nam tota capsula livida & rugosa visa est; & in multis partibus asperitates apparuere miliaceæ, nigrore infectæ. ZACUTUS.



OBS. 670. Quidam *febre* corripitur, *siti* immani & *tussi siccâ*, stipatâ, cum *dolore* acutissimo & *æstu* intensiori in parte anticâ *pectoris*. Pulsus durus erat & frquens, & *difficilis respiratio*. Post triduum pulsu priùs oblitterato extinguitur.

Corpus sectioni traditum exhibet pericardium inflammatum, & intùs obductum crustâ quâdam gelatinosâ. CLAR. SENACUS.



In hanc classem revocanda est observatio Libr. II. 755. Vide prætereà *Pericardium purulentum*.

PERICARDIUM.

Pericardium purulentum.

OBS. 671. Vir quinque & quadraginta annorum, temperamento ſanguineo, *febre* corripitur, *dolore pectoris* & *ſpirandi difficultate*, ſtipatâ. Pulſus erat celer; *tuſſis* crebra, cum *ſputo cruento* & copioſo. Circà quintum diem exacerbatur febris: urget *dolor in latere ſiniſtro*, propè ſternum & diaphragma. Reſpiratio difficiliùs exercetur & ſufflaminantur ſputa. Poſt ſex horas omnia remittunt ſymptomata; & benè ſe habere videbatur æger: ſed denuò accedente paroxyſmo procelloſiori, poſtero die, vel ſexto morbi, exuvias victori dat.

Reſerato pectore in propatulum venit lobus ſiniſter pulmonum inflammatus, ac cruſtâ viſcidâ & purulentâ obductus. Pericardium ultrà modum diſtentum pus ſincerum & lacteum ad libram circiter unam continebat. Cordis ſuperficies ulceroſa, inæqualis & calloſa obſervatur. Similem fermè læſionem præ ſe ferebat facies interior pericardii, ſolito craſſioris. Cordis ventriculi ſanguine concreto turgebant. E NOSTRIS ADVERSARIIS.



OBS. 672. Quidam juvenis novemdecim annorum, poſt quoddam infortunium, mœrore confectus, de *cordis dolore*, & *thoracis anguſtiâ*, querebatur; cùm prævio horrore in *febrem acutam* incidit. Pulſus explorabatur durus & celer: urgebat *ſpirandi difficultas*: ſitis erat intenſa cùm anxietatibus, inquietudine & dolore cordis perpetuo. Semper cogitabundus noctes ducebat inſomnes. Sexto morbi die lypothymiâ prehendebatur; & ſeptimo interiit.

Viſcera abdominalia, non ſecùs ac pulmones, ſana & planè inculpata reperiebantur; ſed pericardium puris libram ſemis continebat. Ejus facies interior cruſtâ quâdam ſubpurulentâ obducta cernebatur. Cor parvum & compreſſum, quaſi piloſum, ſimili pſeudo-membranâ veſtitum comperiebatur. HASENOHRL.



OBS. 673. Vir ſex & quadraginta annorum *ſyncope* corripitur, quam excipit *dolor* acutiſſimus & *ardens in medio thoracis ſiniſtri*, cum *cordis palpitatione*, ſiti immani, & faciei livore. Dein ingruunt anxietates, crebræ *lypothymiæ*, cum reſpiratione denſâ & ſublimi, quâ omnis denegatur decubitus. Dein vires labuntur, & carnes evaneſcunt. Pulſus innumeras ſubit formas. Poſt varias remiſſiones, & exacerbationes, *ſputa* fiunt *purulenta*, & *urinæ*

PERICARDIUM.

sordidæ. Tandem debilior fit pulsus; urget spirandi difficultas; sufflamminantur sputa; urina prodit limpida; tument artus; & suffocatione interemitur.

Occurrunt pulmones nigri & compressi. Pericardium verò caput humanum magnitudine ferè æquans meri puris libras sex continebat. CLAR. STORCK.



OBS. 674. Quidam quadragesimum quintum ætatis annum agens, plaustri onusti aversionem, ruinamque in se passus, de punctorio & *gravativo doloris sensu in pectore;* nec-non de quâdam *cordis compressione* & *spirandi difficultate* conquestus est. Aliquot elapsis diebus, dum benè se habere videbatur, *febre ardente* conflictari cœpit, cùm dyspnæâ, delirio, vigiliis perennibus, siti maximâ genarum rubore & *leipothymiâ* sibi mutuò succedentibus. Sub quâ rerum conditione, undecimo morbi die vitam finivit.

Secto cadavere invenitur pericardium pure copioso repletum, cui velut immersum cor magnâ sui parte, ad utramque potissimùm auriculam, partim exesum, partim etiam marcidum videbatur. Pulmo quoque ejusdem labis erat particeps. HILDANUS.



OBS. 675. Vir quinquagenarius de *dolore* continuo capitis & *circà scapulæ dextra regionem* queritur; quem concomitatur *tussis*, cum *palpitatione cordis.* Quibus persistentibus, imò & ingravescentibus tandem è medio tollitur.

Inciso cadavere inveniebatur hepar scirrhosum, cum liene obstructo & solito majore. Pectus erat humore lymphatico plenum. Conspiciebatur pars dextra pulmonis ferè absumpta; sinistra verò inflammata. Pericardium puris & saniei libras quatuor continebat. Cor læsum non erat, nisi superficie tenùs. MANGETUS.



OBS. 676. Vir triginta annorum *dolore* immani *in regione epigastricâ*, & *pectore* laborabat, cum rigore crebrò recurrente, & vomitu. *Tussis erat sicca;* pulsus debilis & frequens. Dein accedit delirium quod excipit *spirandi difficultas;* quâ sensim ingravescente tandem accedit lethum.

Introspecto cadavere, pulmo sinister deprehenditur scirrhosus, arctè hærens pericardio, mediastino, plevræ & diaphragmati. Prætereà pericardium summè distentum laticis ichorosi, & subviridis libras duas, & ampliùs continebat. EX ACT. PHYS. MED. GERMAN.



OBS 677. Vir quinquaginta annos natus, jampridem *obstructionibus* laborans, dolore capitis, *tussi*, & *destillatione ad pulmones* laborabat. Ac demùm aliquot mensibus antè obitum *cordis palpitatione*, conflictabatur.

PERICARDIUM.

Lustrato cadavere, in conspectum venit pectus plenum seroso humore. Pulmones inflammati & purulenti costis firmissimè annectebantur. Pericardium verò majorem saniosi sanguinis & materiæ purulentæ copiam recondebat. HILDANUS.



OBS. 678. Quidam *tussi* & *febriculâ* laborabat. Accessit *dolor in thorace*, & in anteriore ventris parte. Postremò sequuntur *animi deliquia*, & lethum.

Inciso cavavere, pulmo sinister consumptus deprehenditur. Cavitas pectoris plena erat sanguine putrido, & concreto. Plusquàm mensura puris continebatur in pericardio; & cordis substantia ferè tota absumpta, & putrida, conspiciebatur: hepar denique occurrebat maximum. J. BAUHINUS.



OBS. 679. Vir quinque & triginta annorum robustus *acutâ febre* detinebatur, cum maximâ *respirandi difficultate*, *tussi* levi & paucâ exscreatione. Urgebat *dolor lateris*, cum difficili suprà dorsum decubitu. Tandem pulsu parvo, celeri & inæquali, circà nonum diem obiit.

Reperiuntur intestina phlogosi affecta. Hepar erat tumidum in parte cavâ inflammatum. Pulmones inflammati & purulenti costis undique adhærebant. Cor, erosâ superficie & ulcerosâ aquæ copiosæ & purulentæ innatabat. FANTONUS.



OBS. 680. Quidam juvenis *febre acutâ* corripitur, cum *lateris dolore*, *tussi*, *sputo cruento* & maximâ *anxietate. Difficilis erat respiratio*; sitis molestissima, & calor intensissimus; undè erysipellas in facie exortum fuit; ac tandem die decimo interiit.

Sectio cadaveris exhibet pulmonem sinistrum inflammatum cum abscessu disrupto, & notabili puris copiâ in cavitate pectoris: plevra, ubi dolor erat corrupta. Pericardium maximam puris copiam recondebat, cum totâ cordis supeficie ulcerosâ. FANTONUS.

OBS. 680. (*a*) Miles octo & quadraginta annorum, vino deditus, & totam faciem guttâ rosaceâ defœdatam habens;

PERICARDIUM.

pleuritide corripiebatur, quam ſuperavit. Poſt biennium recurrit hic morbus ferocior & lethalis.

Pulmo ſiniſter purulentiâ defœdatus conſpicitur. Pericardium ſolito craſſius & intùs exulceratum, materiam ſordidam & purulentam recondebat; quâ etiam læſa erat cordis ſuperficies. CLAR. BAADERUS.



OBS. 681. Vir quinquaginta annos natus, poſt ſuperatam *peripneumoniam*, *inani tuſſi* vexabatur & in ſiniſtrum latus cubare non poterat. Tandem pulſu ferè oblitterato, fatis ceſſit.

Pericardium inventum eſt materiâ feroſâ & purulentâ diſtentum. Membrana cor veſtiens craſſior pericardio annectebatur binis productionibus craſſis, cilindraceis, ligamentorum inſtar. VALSALVA.

OBS. 682. Quemdam *febris* invadit, cum *ſpirandi difficultate*, *tuſſi* moleſtâ & *calore intenſo*. Difficilis erat in utrumque latus decubitus. Tandem accedente diarrhæâ, brevi extinguitur.

Secto cadavere, pericardium ultrà modum dilatatum majorem ſeri & puris copiam recondebat; cum ſuperficie cordis ulceroſâ; facie internâ pericardii ſimili labe tactâ. FANTONUS.

OBS. 682. (*a*) Secto cadavere juvenis ætate viginti quinque annorum *variolis* defuncti, & cujus cutis vix ſignata erat tuberculis innumerabilibus defœdata viſcera abdominalia apparuere; pulmones ejuſdem mali erant conſortes, ſed præprimis pericardium; putrida enim erat facies interna; puris libra circiter una in ejus cavo ſtagnabat; & cor exaſperatum videbatur. PORTAL.



OBS. 683. Quædam mulier annoſa, & *cachectica*, ad *animi deliquia* proclivis, tandem derepentè exanimis, concidit.

Pericardium, aquâ ſanioſâ ultrà modum diſtentum, aſperitates & craſſiores ulceroſas intùs exhibet. Cor etiam ejuſdem mali nonnihil conſors annotatur. E NOSTRIS ADVERSARIIS.



OBS. 684. Miles triginta annorum *febre* & *ſpirandi difficultate* prehenditur. Accedit diarrhæa; & die decimo ſexto migravit ad ſuperos.

Introſpecto corpore, occurrit hydrops pectoris. Pulmo ſiniſter coſtis hærebat. Pericardium ulcere intùs eroſum aquæ purulentæ copiam fovebat. CRENDAL.



PERICARDIUM.

OBS. 685. Quidam juvenis in *febrem ſpirandi difficultate* ſtipatam, incidit; ac ſexto morbi die fatis conceſſit.
Reperiebatur utrumque pectoris cavum ſero repletum. Pulmo dexter coſtis annectebatur. Pericardium aquâ purulentâ erat mirè diſtentum. CRENDAL.

OBS. 686. In cadavere cujuſdam fœminæ, quæ *pleuritide*, uti curantibus videbatur, laboraverat, in conſpectum veniebat totum pericardium pure repletum, & quaſi illo obductum; illæsâ cordis ſubſtantiâ. SALMUTHUS.

OBS. 687. Exenterato cadavere cujuſdam juvenis ſeptimo *pleuritidis* die extincti; occurrunt pulmones inflammati, & plevræ accreti; cum aquæ copiâ in pectore. Pericardium erat purulentiâ tactum. CRENDAL.

OBS. 688. Inter anatomen cujuſdam qui *cordis palpitationibus* conflictatus fuerat, deprehendebatur cor obductum ſeroſo humore in ſaniem verſo; ob illius partis inflammationem. RONDELETIUS.

OBS 689. Inſtitutâ ſectione cadaveris cujuſdam *peripneumoniâ* extincti; præter pulmonum inflammationem & purulentiam; reperitur pericardium pure ſeroſo ſcatens. EX ACT. PARISENS. EXT.

OBS. 690. In cadaveribus variorum *inflammatione pectoris* denatorum, in propatulum veniebat pericardium purulentiâ defœdatum, & partim putridum. CLAR. SENACUS.

Hoc hiſtoriarum agmen ſubire debent obſervationes Libr. II. 177, 357, 388, 398, 761. Vide inſuper *Cordis purulentia; exulceratio*, *Colluvies ſordida*.

Pericardii flatulentia.

OBS. 691. Inter exenterationem cadaveris cujuſdam viri ſexagenarii, ad *cordis palpitationem* proclivis; deprehendebatur pericardium multo flatu diſtentum; & is flatus in aquam aliquando concreſcit. (ſitum redolet hæc opinio.) BALLONIUS.

PERICARDIUM.

OBS. 692. Cadaver cujusdam, qui dum viveret *cordis palpitationibus* conflictabatur, examini anatomico traditum exhibebat cordis capsulam aëre turgentem, vel utris instar inflatam. HOLLERIUS.



Vix absimilis casûs exemplum prostat in observatione Libr. I, 1672.

Pericardium crassissimum.

OBS. 693. Vir duodetriginta annorum, post *febrem continuam* benè se habere videbatur; cùm inter pastum *syncope* corripitur, quam presso pede sequuntur convulsiones lethales.

Lustrato cadavere, in conspectum veniebat pericardium septem lineas crassum, & densissimum, quasi cartilaginosum; cujus pars anterior, vel sternum respiciens, tuberculis duris erat exasperata. E DIARIO ERUDITORUM.



OBS. 694. In cadavere puellæ quatuor annorum, *febre continuâ* extinctæ, quæ neque dyspnæâ, neque tussiculâ, neque phthiseos specie laboraverat; inveniebantur pulmones costis & sterno firmiter adnati, multis in locis duri, & pure repleti. Pericardium, panni lanei crassitie, nigricantem cordis substantiam circumdabat. KERKRINGIUS.



In hâc serie recipiuntur observationes Libr. I. 680, 782. Libr. II. 108, 222, 234, 427, 645, 698 (*e*).

Pericardium cordi accretum.

OBS. 695. Quidam trium & quadraginta annorum, rudiori assuetus labori, spinam ventosam triginta abhinc annis ad dextram claviculam patiebatur; è quâ identidem extrahebantur festucæ osseæ; cæterà sanus, & difficilis respirationis expers. Dein *peripneumoniâ* prehenditur, è quâ evasit. Successit *febris lenta*, cum *diarrhœâ* colliquativâ, quibus sensim franguntur vires, & ad libitinæ rationem ducitur.

Occurrit clavicula tumens & exesa; aliàs nihil in totâ viciniâ mali,

inali. Pulmones arctè cohærebant cum plevrâ, diaphragmate, mediastino & pericardio; adeò ut nullum punctum in universo pulmonum ambitu à cohæsione liberum. Simili modo annotatur pericardium arctissimè cordi, auriculis & majoribus vasis accretum, ut nemo solvere nisi lacerando, posset. CLAR. HAEN.

PERICARDIUM.



OBS. 696. Vir trigesimum ætatis annum agens: palustrium locorum incola, post varios morbos pectoris *febre ardente* corripitur, cum *pectoris angustiâ*. Febre remissâ, venter & crura tument; major fit *spirandi difficultas*, cum *dolore lateris* sinistri, *tussi* & sputo seroso. Tandem accedit lethum.

Secto cadavere, hepar atrum reperitur, cum stagnante sero in abdomine. Pulmo dexter à tergo inflammatus, supernè ad costas colligabatur. Sinistri pars superior dura, præ inflammatione, quasi carnea videbatur. Inferior verò saniei gelatinosæ innatabat. Pericardium undique cordi adhærebat; adeò ut unum cum ipso corpus efficere videretur: alicubi erat cartilagineum, & ad semi-pollicem crassum. VALSALVA.



OBS. 697. Adolescens sexdecim annorum, nonnihil *asthmaticus* dolorem in inguinibus patiebatur. *Tumebat abdomen;* & dein scrotum cum artubus inferioribus. Intereà sensim ità increvit abdominis moles, ut æger nil magis quàm disruptionem metuerit. Pulsus erat parvus, & tremulus: *respiratio difficillima*, cum inani *tussi* & *anxietatibus*. Œdematosum membrum genitale intorquebatur, & ægrè hinc fluebat lotium. Tandem viribus fractis obiit.

Reserato abdomine, & exhaustis aquis copiosissimis, urinam redolentibus; invenitur omentum putridum, non secùs ac mesenterium. Pulmo dexter plevræ, diaphragmati & pericardio arctè hærebat. Pericardium crassissimum, cordi undique erat adglutinatum. PEYERUS.



OBS. 698. Vir quinquaginta annorum, post multos labores, de *pectoris dolore*, & *tussi* querebatur. Venter & pedes erant œdematosi. Sitiebat & cum *anhelatione* respirabat. A cibo intereà valdè gravabatur, cum accessit *sanguinis sputum*, quod intrà paucos dies quievit. Tandem ingenti sanguinis copiâ è pulmonibus erumpente suffocatus est.

Venter aquâ flavescente repletus, exhibebat lienem ingentem; hepar contractum & pallens. Sinister pulmo contractus & durus saniosam continebat materiam; & vicinis partibus arctè hærebat.

PERICARDIUM.

Pericardium quoque undique cordi annectebatur. Ventriculi cordis prorsùs erant inanes. CLAR. MORGAGNUS.



OBS. 698. (*a*) Sexagenarius jampridem *asthmaticus*, post pravam digestionem, *lypothymiâ* corripitur: pulsus scilicet oblitteratur & omnia membra frigent. Dein *respiratio fit difficilior;* & ipsi in solum dorsum decumbere licet; aliàs imminet suffocatio. Post novem dies inter hasce angustias è vivis derepentè decessit.

Secto cadavere patet inter pericardium & apicem cordis processus quidam ligamentosus, brevissimus; cujus ope firmiter annectebantur prædictæ partes. CLAR. SENACUS.



OBS. 698. (*b*) Quidam pulsu debili & quasi oblitterato, ad *lypothymias* summè proclivis *spirandi difficultate*, cum suffocationis metu sæpiùs premebatur; post plures annos, inter hasce molestias fatis cessit.

Examini subjecto pectore, occurrit in apice cordis quidam processus ligamentosus, duas lineas latus, & tres longus, subalbicans & densissimus, pericardio propè diaphragma implantatus. CLAR. SENACUS.



OBS. 698. (*c*) Vir quidam arthriticus vehementiori *cordis palpitatione* corripitur, quâ sedatâ pulsus parvus & inordinatus exploratur. Sequitur *leucophlegmatia*, quæ immanem *spirandi difficulatem* post se trahit. *Cordis palpitatio* in tremorem facessit, cum pulsu frequentiore. Sub hoc rerum statu tandem interiit.

Introspecto cadavere, animadvertebantur pulmones crustâ quâdam lymphaticâ obducti. Cor verò passim pericardio hærebat. CLAR. SENACUS.



OBS. 698. (*d*) Puer *labe scrophulosâ* conflictatus, cujus pulsus, debilis & frequens explorabatur; tandem *marasmo* & *febre lentâ* confectus, ad æthæreas sedes migravit.

Institutâ cadaveris sectione in propatulum veniebat in pericardii fundo materia quædam crassa, & gelatinæ instar pellucida, quæ cordis apicem ambiebat, & pericardio hærebat; cujus scilicet ope annectebantur prædictæ partes. CLAR. SENACUS.



OBS. 698. (*e*) Vir conſiſtentis ætatis, plures *inſultus pleuriticos* paſſus, & ſubobſcuræ *cordis palpitationi* obnoxius, ingruente immani *ſpirandi difficultate*, extinguitur. PERICARDIUM.

Aperto cadavere, cor deprehendebatur ſolito majus. Pericardium ſiccum & craſſius carnis faciem præ ſe ferebat. Ejus facies interna, nonnihil aſpera, cordis ambitui variis proceſſibus ligamentoſis, albicantibus, duas treſve lineas longis, hærebat. CLAR. SENACUS.



OBS. 699. Mulier triginta annorum per tres ultimos vitæ ſuæ annos, mœſta valdè & melancholica; porrò ad motum quemvis *anhela*, cum pulſu parvo & intermittente; *dolore gravativo circà præcordia* conflictabatur. Accedebant crebræ *lypothymiæ*, cum extremorum frigiditate. Tandem viribus ſenſim attritis interiit.

Thorace aperto, reperiuntur pulmones ſatis ſani. Pericardium cordi ubique adeò arctè annectebatur, ut nonniſi ægrè ab illo ſeparari potuerit. Craſſa inſuper & calloſa erat hæc membrana. LOWER.



OBS. 700. Puer quinquennis *ſpirandi difficultate* ſubitò corripitur. Poſt remiſſionem per ſex annos recurrit anhelitus difficilis, cum *dolore pectoris*, præſertim circà ſcapulam dextram. *Tuſſi* interdùm vexatur, pulſu debili & intermittente; dein de *pulſatione in ſcrobiculo cordis* queritur. Crura & ſcrotum fiunt œdematoſa. Intereà curâ opportunâ mitior evadit morbus; qui poſt biennium exacerbatur; tum omnia ſymptomata ingraveſcunt; tumet regio epigaſtrica, cum hypochondrio dextro; ac tandem obiit.

Stomachus ſe præbet diſtentus & nonnihil gangrænoſus. Pulmones plevræ partim hærebant, & pericardium cordi arctiſſimè accretum occurrit. EX ACTIS EDIMBURGENIIBUS.



OBS. 701. Juvenis aſthmaticus in *aſcitem* incidit, cum pedum intumſcentiâ. Brevi accedit *ſpirandi difficultas*; quæ in dies ingraveſcens tandem lethum accerſit.

Secto cadavere reperiuntur pulmones valdè affixi, cum nonnullâ purulentiâ. Cor ingens, polypoſis concretionibus turgens, pericardio quaſi carnoſo accretum. Hepar erat pallidum & flaccidum, ac pancreas nonnihil ſcirrhoſum. Serum denique gelatinoſum & ſordidum majori copiâ ſtagnabat, tùm in pectore, tùm in abdomine. E MISCELLANEIS CURIOSIS.



PERICARDIUM.

OBS. 702. Juvenis quatuor & viginti annorum, gracilissimus, crebris *cordis oppressionibus*, & *lypothymiis*, cum *gravi anhelitu*, laborabat. Tumebat abdomen, pulsu exili & inæquali. Tandem hebes & veternosus, lentè febricitabat, cum accedente sphacelo scroti extinguitur.

Cor exiguum & flaccidum conspicitur. Venæ cavæ caudex & rami insignis erant magnitudinis. Pericardium cordi tenaciter adnectebatur, cum variis glandulis scirrhosis circà basim. Parùm seri occurrit in abdomine. LANCISIUS.



OBS. 703. Quidam varios insultus pleuriticos passus, summâ *spirandi difficultate* tenebatur; cum *inordinato*, sed obscuro *cordis motu*; quem brevi sequitur lethum.

Lustrato pectore, invenitur cor solito majus; cui arctè circà basim hærebat pericardium crassissimum & quasi carnosum; quod circà apicem peculiaribus ligamentis huic visceri annectebatur. CLAR. SENACUS.



OBS. 704. Virgo à quarto ætatis anno *febre lentâ* conflictabatur, cum exacerbationibus serotinis, *spirandi difficultate*, & *cordis palpitatione*. Accedit tumor pedum œdematosus. Magis impeditur respiratio, cum difficili decubitu. Ac tandem fatiscessit.

Pulmones sero infarcti, & quasi œdematosi, plevræ hærebant. Pericardium crassissimum, & durissimum cordis superficiei arctè adglutinatum deprehendebatur. VIEUSSENS.



OBS. 705. Mulier duorum & triginta annorum, cachectica & *melancholica*, atque dein *asthmatica*, in *tabem* lethalem incidit.

Occurrit hepar ingens & scirrhosum. Pectus sero lixivioso scatebat. Cor mole maximum pericardio crassissimo firmiter hærebat. Ventriculus sinister durus & cartilagineus deprehenditur: pulmonibus infarctis & plevræ adglutinatis. EX ACT. PHYS. MED. GERMANIÆ.



OBS. 706. Mulier *difficili respiratione*, laborans, *siti molestâ* torquebatur. Perpetuò *æstuans*, aërem frigidum captabat: ne tenuissimi etiam tegumenti patiens, pectus nudabat. Tandem post puerperii labores decessit.

Rimato cadavere in propatulum veniebat pericardium ipsimet

cordi firmiter accretum, & hinc tumore solido planè vacuum. SARACENUS.

PERICARDIUM.

OBS. 707. In cadavere cujusdam *hydropici*, *morte subitaneâ* interempti, præter aquam stagnantem in pectore & in abdomine, occurrunt pulmones ubique affixi membranæ costas succingenti, ope fibrarum albarum, elegantissimarum. Pericardium verò crassissimum, & variis steatomatibus intùs obsitum, exiguo cordi hærebat. EX ACTIS PETROPOLITANIS.

OBS. 708. Vir quadragenarius *talpam* gestabat *in occipite*, quæ cum in abscessum degenerasset ægrum sustulit. Nullæ unquam fuerant de thorace querulæ.

Pulmones undique cum plevrâ cohærebant, laxi & fœtidissimi. Cor & auriculæ pericardium undique habebant adnatum. CLAR. MORGAGNUS.

OBS. 708. (*a*) Quidam *lypothymiæ* à quatuor mensibus obnoxius, cum pulsu parvo, duro & frequenti, *gravi anhelitu* laborabat, cum indesinenti frigore in artubus.

Secto post obitum corpore, reperitur pericardium cordi accretum, mediante crustâ quâdam membranaceâ & quasi carneâ. CLAR. SENACUS.

OBS. 708. (*b*) Cursor strenuus, post citissimas & immodicas equitationes, ferociori *cordis palpitatione* corripitur, & è medio tollitur.

Cadaver exenteratum exhibet cor suæ capsulæ partim firmiter annexum. CLAR. SENACUS.

OBS. 709. Juvenis octodecim annorum, cujus facies erat subtumida, in *spirandi difficultatem* incidit, *cordis palpitatione* stipatam. Sub hoc rerum statu, post quinque hebdomadas obiit.

Reperiuntur in cavo pectoris aquæ duodecim libræ. Pericardium cordi accretum cartilagineum & crassissimum annotatur. E DIARIO ERUDITORUM.

PERICARDIUM.

OBS. 710. Sectio cadaveris cujusdam fœminæ *melancholicæ*, quæ per tres ultimos vitæ annos *mœrore* fuerat conflictata, exhibet pericardium cordi ubique adhærescens. BONETUS.



OBS. 711. In cadavere pueri *macie* confecti, pericardium validè nectebatur cum corde; cujus superficies corpusculis granulosis, & quasi miliaceis albicantibus erat obsita. VALSALVA.



OBS. 712. Introspecto corpore cujusdam à gravissimo inflicto *vulnere in crus* enecati, alias sani & vegeti, deprehenditur capsula cordis undique hærens. EX ACTIS PARISIENSIBUS.



OBS. 713. Inter sectionem cadaveris viri consistentis ætatis qui ob *æstum corporis* intensissimum, diu noctuque nudus incidebat, & siti torquebatur, deprehenditur pericardium cordi adnatum. MECKEREN.



OBS. 714. Rimato cadavere cujusdam *scorbutici*, hydrope extincti, pericardium pollicis crassitiem æquans, densum & cartilagineum cordi firmiter hærebat. EX ACT. PHYS. MED. GERMAN.



OBS. 715. In dissectis cadaveribus duorum *hydropicorum*, *cordis palpitationibus*, dum viverent obnoxiorum, pericardium animadvertebatur, cordi accretum. BALLONIUS.



OBS. 716. Secto quodam juvene *phthisico*, occurrit pericardium integræ cordis superficiei hærens, duritiemque osseam vel cartilagineam passim referens. CHESELDEN.



OBS. 717. In cadavere cujusdam fœminæ *hydropicæ*, præter hepar exiguum & molle, cor duplo majus, & propriæ capsulæ arctè annexum conspiciebatur. HELVIGIUS.



His subnectere licet observationes Libr. I. 271, 632, 782, 1650. Libr. II. 1, 200, 359, 371, 406, 416, 419, 469, 557, 852, 855, 889, 922.



PERICARDIUM.

Pericardii tumores & puſtulæ.

OBS. 718. Quidam *cordis palpitatione* laborabat, cum pulſu duro & parvo. Intereà accedit febricula quæ maciem poſt ſe trahit. Poſteà frequens ingruit *lypothymia*, quâ demùm atrophiâ confectus è medio tollitur.

Inſtitutâ cadaveris ſectione; deprehenditur in tunicâ cor ambiente duriuſculus tumor, ad nucem parvam avellanam magnitudine accedens, non perfectè calloſus; quo diſrupto ichor quidam emanavit citrinus. E MISCELLANEIS CURIOSIS.



De hacce læſione mentio ſubjicitur in obſervationibus Libr. II. 135, 707, 840.

Lapides in pericardio.

OBS. 719. Quædam fœmina trigeſimum tertium ætatis annum agens, in menſium ſuppreſſionem incidit. Dein *lypothymiâ* crebrò recurrente confligatur; inter cujus graviorem paroxyſmum ultimum diem diem clauſit.

Cadavere cultro anatomicò ſubjecto, in conſpectum venit ala pulmonis dextra ſubnigricans, & atrâ materiâ tartareâ infarcta. Luſtrato pericardio, occurrunt in hâcce capſulâ tres lapides coloris ſubviridis, quorum duo erant exigui; alius autem magnus, conſpiciebatur, & ponderis duarum circiter unciarum. LANZONUS.

Vermes in pericardio.

OBS. 720. Vir quidam ætatis conſiſtentis, poſt graviorem morbum, valetudinarius, cordis palpitatione per intervalla laborabat; cui acceſſit ſyncope cardiaca, quâ cerebrò invadente, tandem ſubitaneâ morte rapitur.

Corpore exenterationi tradito, invenus eſt vermis mortuus & nigricans ventriculo cordis dextro hærens. ZACUTUS.



OBS. 721. Inter diſſectionem cadaveris cujuſdam viri morte ſubitaneâ ſublati, reperiebatur vermis vivus in ipsâmet cordis capſulâ. SPHERERIUS.

PERICARDIUM.

Cor pericardio destitutum.

OBS. 722. Quidam sex & sexaginta annos natus, crebris *hæmorrhagiis* obnoxius, *asthmate* prehenditur, accessit tibiæ sinistræ tumor, tandem dehiscens & aquam limpidam copiosam fundens, superstite asthmate, comitibus crebris *lypothymiis*. Intereà omnis denegatur decubitus, sedili dies noctesque affixo. Sub hoc rerum statu œdematosi fiunt artus inferiores; & omnia in deteriora ruunt usque ad mortem.

Ablato sterno, cor nudum se exhibuit, aquis innatans; pericardio omninò destitutum, cujus ne minima exstabant vestigia. Pulmones contracti vertebris & diaphragmati arcto nexu cohærebant. BONETUS.



OBS. 723. Quædam mulier ventrem tumidum gestabat; cum imprægnationis suspicione; spe delusâ, in manifestum *hydropem* incidit. Variis intereà symptomatibus, progrediente morbo, per triennium conflictata, tandem ultimum diem clausit.

Susceptâ sectione, & exhaustâ colluvie aquarum, apparuerunt omnia abdominis viscera materiâ quâdam steatomatosâ incrustata. Hepar erat semi-putridum, contractum & sub nigrum. Pulmones grandinibus albis consiti, costis & diaphragmati annectebantur. Cor demùm pericardio planè denudatum occurrit. BARTHOLINUS.



OBS. 724. Juvenis jamdiù valetudinarius tandem incidit in tam vehementem *cordis palpitationem*, ut verberantis ictus distinctè nonnunquam audirentur. Accedunt *animi deliquia*, *præcordiorum angustia*, *spiritus difficultas*, pulsus intermittens; ac tandem hydrops abdominis lethalis.

Omentum erat putridum; hepar magnum plurimâ pituitâ refertum; & pancreas durum. Cor verò magnum & amplum conspicitur; sed sine pericardio, ullove, vel minimo illius vestigio. Postremò, præter ascitem, pulmones aquæ flavæ innatabant. TULPIUS.



OBS. 725. Institutâ cadaveris sectione cujusdam, jampridem *pectoris* & *renum affectibus* conflictati; præter colluviei serosæ ad libras tres stagnantis in pectoris cavo, in propatulum veniebat pulmo costis adnatus. Cor verò non tantùm suâ capsulâ

destitutum occurrit; sed exprimens in superficie naturam pallescentis seri. TULPIUS.

OBS. 726. Inter sectionem cadaveris cujusdam fœminæ quatuor & quinquaginta annorum, infœcundæ, & cujus *valetudo* fuerat semper *lubrica*, in conspectum veniebat cor pericardio planè orbatum, durum & siccum, cum superficie asperâ & inæquali. EX ACTIS PARISENSIBUS.

OBS. 727. Cadaver cujusdam à *cane rabido demorsi*, exhibebat portionem quamdam pericardii fermè combustam, & quasi in pulverem redactam; nullâ remanente humiditate in prædictâ capsulâ. Præterea sinus cordis erant aridi & sanguine destituti. CAPI-VACCIUS.

OBS. 728. Lustrato corpore cujusdam *syncope* sublati, nullum deprehendebatur pericardium. COLUMBUS.

De Pericardio aqua destituto. *Vide* observat. Libr. I. 600, 645, 969, 1394. Libr. II. 467, 546, 547, 695, 696, &c.

De pericardio crustâ intùs obducto. *Vide* observat. Libr. II. 670.
——— gangrænoso. *Vide* observ. Libr. II. 298, 758, 759.
——— absumpto. Vide *Cor Putridum.*

SECTIO QUARTA.

DE PLEVRA.

Plevræ inflammatio.

OBSERVATIO 729. Miles viginti annorum sævissimâ corripitur *pleuritide*. Febris erat intensa. Sæviebat dolor lateris cum tussi inani, & summâ spirandi difficultate. Septimo morbi die occubuit.

PLEVRA. Lustrato cadavare, plevra deprehenditur in sinistro latere rubicunda & inflammata. Pulmo in totâ suâ superficie externâ, crustâ quasi lardeaceâ, facilè digito separandâ, investiebatur. Dextræ thoracis cavitas prægressæ inflammationis pauciora exhibuit signa. Dissecto pericardio, cor hirsutum & quasi pilosum, simili crustâ tactum in copiosâ aquâ sublavâ natabat CLAR. HASENOHRL.

OBS. 730. Vir quinquagenarius qui multos jam annos *leprâ* in dextro femore laboraverat, anginâ prehenditur. Post biduum deglutiendi difficultas desiit in *dolorem dorsi*, cum *tussi* siccâ, ingente siti, difficili decubitu in dextrum latus; & dolore quodam gravativo, qui zonæ instar, in imâ pectoris parte percipiebatur. Febris erat mitis. Nono die occubuit.

Reserato pectore, ejus sinistrum cavum reperiebatur seri purulenti plenum, è quo concreverat quædam membrana plevræ adhærens, quæ inflammata annotatur. Levis erat pulmonum phlogosis. VALSALVA.



OBS. 731. Exenteratis cadaveribus variorum, qui *pleuritide* periisse vulgò judicabantur, in conspectum veniebant pulmones plerumque inflammatos, & purulentiâ tactos; raro autem membranâ costas succingens inflammata deprehendebatur. ZECCHIUS.



OBS. 732. Examini anatomico subjectis corporibus nonnullorum *pleuritide*, uti videbatur, extinctorum, in propatulum veniebat plevra sola phlogosi tacta, si pulmo liber esset ab ejus connexu. Aliàs pulmones in consensum trahuntur. DIEMERBROEK.



OBS. 733. Inter dessectionem variorum *pleuritide* denatorum deprehendebatur subcostalis tunica decuplo crassior, quàm solet esse. PLATERUS.



OBS. 734. Introspectis cadaveribus nonnullorum *pleuriticorum*, morbus reperiebatur sedem habens in membranâ costas succingente. WILLISIUS.



Inter affines numerari debent observationes Libr. I. 683, 1169, 1565. Vide insuper *Pulmonum inflammatio*.



PLEVRA.

Plevræ purulentia & putredo.

OBS. 735. Juvenis trium & viginti annorum, *ictericus* incidit in *febrem* vehementem epidemicam, cum *dolore lateris* & *difficili respiratione*. Dolor latus finiftrum occupabat, cum *tuffi* frequenti & *fputo* flavo *fubcruento*. Quarto die venter tumet, cum dejectionibus verminofis. Quinto omnia exacerbantur; pulfu exili & convulfo. Tandem accedit delirium; & feptimo die interiit.

Pectus fero fubflavo fcatebat. Plevra in latere finiftro erat purulenta, & tabo quodam gelatinofo confpurcata. Simili fermè labe afficiebatur plevra lateris finiftri. Prætereà pulmo finifter inflammatus animadvertitur, & variis notis gangrænofis fignatus. E DIARIO MEDICO



OBS. 736. In cadavere cujufdam pleuro-*peripneumoniâ*, delirio ftipatâ extincti, inveniebantur pulmones in dextro latere, fterno & coftis, ope plurium fibrillarum, adhærentes. In finiftro liber ad ejufmodi nexu pulmo fuit. Plevræ pars dextra fupernè purulenta erat, & jufto craffior. Dextræ pectoris cavitati inerat integra menfura puris fœtidi, obfcurè flavefcentis, & ftriis fanguineis cruentati; qualis etiam intrà pulmones ipfos ftagnabat. MURALTUS.



OBS. 737. Mulier *febre acutâ*, cum *lateris dolore*, & *tuffi* ficcâ corripitur. Poft quatuordecim dies morbus mitior videbatur; cùm acceffit lethum.

Inveniebatur pulmo à plevrâ omninò liber. In dextro latere tota plevra ab axillis ad diaphragma ufque inflammata occurrit. Abfceffus autem ruptus confpicitur ad quintam & fextam coftam; quæ binæ coftæ, duorum digitorum latitudine erant plevrâ nudatæ. Pus verò in thoracis cavitatem modicâ quantitate effluxerat. DIEMERBROECKIUS.



OBS. 738. Puella *tuffi* continuâ, & *fpirandi difficultate* vexabatur. Exoritur *abfceffus fub axillâ* dextrâ, quo aperto, pus copiosè per menfem effluxit, finè magno levamine. Tandem, claufo ulcere, fymptomata acuta funt, ufque ad obitum.

Incifo cadavere, ingens abfceffus inter plevram & coftas invenitur, in quo pus copiofum repertum fuit. HILDANUS.



PLEVRA. OBS. 739. In cadavere cujusdam *pleuritide spuriâ & diuturnâ* defuncti, deprehendebatur abscessus magnus in plevrâ, & musculis intercostalibus suppuratus; ac interiùs disruptus, cum ingenti puris copiâ in thoracis cavo; quod diaphragma substractum corrodens, ingens in eo foramen excuderat. WILLISIUS.

OBS. 740. Institutâ sectione cujusdam mulieris *genuinâ pleuritide* extinctæ, in apricum veniebat plevra unius lateris phlogosi tacta, & purulentiâ defœdata, pulmone prorsùs illæso. DIEMERBROEK.

OBS. 740. (*a*) Introspecto cadavere cujusdam genuinâ *pleuritide* sublati, reperiebatur magna puris copia inter plevram & costas lateris sinistri, nullo effuso pure in cavum pectoris. CLAR. SAUVAGES.

In hoc ordine locum obtinent observationes Libr. I. 1571. Libr. II, 135, 680 759, 777, 932. Præterea. Vide *Pulmonum inflammatio*, & *purulentia*, *consumptio. Diaphragma purulentum. Colluvies sordida.*

Plevræ gangræna.

OBS. 741. Juvenis vigesimum quintum ætatis annum agens, post labores arduos *febre* corripitur, *dolore lateris* sinistri acerbissimo, *tussi* siccâ, & *spirandi difficultate* stipatâ. Accedit tertio die phrenis cum furore; & quinto ad plures migravit.

Plevra costas sinistri lateris, succingens, & proximiorem diaphragmatis partem obtegens, phlogosi tacta, livida & syderata deprehenditur. Pulmonis ambitus nonnullas etiam phlogoseos notas exhibebat, cum paucâ stagnante colluvie fœtidissimâ. E NOSTRIS ADVERSARIIS.

OBS. 742. Vir triginta annorum *febre* vehementi, cum *dolore lateris* sinistri acutissimo, & summâ *spirandi difficultate* prehenditur. *Tussis* exurgit *crebra*; sed sputa planè desiderantur. Incassùm omnibus adhibitis, vel exquisitioribus præsidiis, circà octavum morbi diem è vivis decessit.

Autopsiâ anatomicâ patet pulmo sinister inflammatus, extùs nonnihil purulentus, & intùs quasi putridus, vicinioribusque partibus firmiter hærens. Plevra ejusdem mali consors, gangrænæ notas præ se ferebat. E NOSTRIS ADVERSARIIS. PLEVRA.

OBS. 743. Quidam *peripneümoniâ* laborabat, cui comes erat dolor lateris dextri, cum tussi & sputo cruento. Sexto die ante obitum oborta est orthopnæa molesta, cum pulsu debiliori. Intereà tussis urget: sputa livida & viridia excernuntur. Accedit mentis stupor; quem excipit lethum.

Institutâ cadaveris sectione, in conspectum venit plevra dextri lateris livida, & ad gangrænam vergens. Præterea annotantur pulmones lividi, purulentiâ intùs defœdati; cum quâdam portione saturatè rubrâ, & scirrhosâ. BURDELOTIUS.

OBS. 744. Quidam *pleuritide*, suis signis stipatâ, laborans, præ doloris vehementiâ insomnes noctes ducebat. Tandem sputo cohibito evanuit dolor, cum maximâ sanitatis spe. Postridiè subitò occubuit.

Inciso cadavere, inveniebatur plevra in parte internâ, tota ferè nigrore perusta; quod signum est sphaceli certissimum. E MISCELL. CURIOSIS.

OBS. 745. In cadaveribus nonnullorum *pleuriticorum* deprehendebatur plevra syderata, & duplo crassior, inculpatis pulmonibus. (Idem observarunt *Riolanus*, & *Prosper Martianus*.) RIVERIUS.

Inter affines recenseri debent observationes Libr. II. 224, 279, 300. Vide etiam *Pulmones gangrænosi*.

Plevra cartilaginea, & ossea.

OBS. 746. Vir septimum ætatis lustrum agens, *phthisicus*, summâ spirandi difficultate laborabat. Febris lenta inordinatas exacerbationes patiebatur. *Sputa sordida*, & cruenta, saniei speciem referebant. Intereà molestissimis anxietatibus premebatur; donec tandem exhaustis viribus, & urgente anhelitu, ad plures migravit.

PLEVRA. Reseratum pectus horrendam stragem exhibet. Pulmones scilicet putridi, & passim plevræ accreti colluviei saniosæ & fœtidissimæ innatabant. Plevra crassior & densissima, alteram pectoris compagem mentiebatur; tota equidem cartilaginea, ossium duritiem circà præcordia assequebatur. E NOSTRIS ADVERSARIIS.



OBS. 747. Vir quidam novem & quadraginta annos numerans, jampridem *pectoris angustiâ spirandi difficultate*, & *tussi* premebatur; donec tandem macie confectus, & phthisicus, occubuit.

Introspecto cadavere, inveniebatur plevra solito crassior & densior; atque circà anteriorem pectoris partem, sinistrum præsertim, merè ossea animadvertebatur. E DIARIO EUUDITORUM.



OBS. 748. In cadavere cujusdam *asthmatici*, reperiebatur plevra in sinistro latere, crassissimam & osseam duritiem referens; adeò ut motus costarum spuriarum planè præpediretur. Pulmones verò erant inculpati. BRUNETUS.

In harum numero adscribi debent observationes Libr. II. 855, 857.

Plevræ tumores & tubercula.

OBS. 749. Puer de *dolore pectoris obtuso*, per plures menses, querebatur, cum *spirandi difficultate;* quâ sensim auctâ omnis præpediebatur decubitus. Postremò post liberaliorem pastum subitò suffocatus periit.

Recluso thorace, moles quædam carnea plevræ, & costis proximè adhærens invenitur; quæ dissecta duo ossicula illis persimilia, quæ in corde cervi reperiri solent exhibuit. E MISCELLAN. CURIOSIS.



OBS. 750. Quidam levi *spirandi difficultate* laborabat, quæ sensim per tres menses gravior & molestior evadit. Dein accedit *tumor hypochondrii dextri* quem sequitur *icterus*. Progrediente morbo quinto mense obiit.

Reperitur in dextro thoracis latere tumor ingens plevram occupans, & dimidium ferè hujusce lateris replens; cujus ratione

pulmo comprimebatur, & deorsùm propellebatur diaphragma, unà cum hepate. Ex Actis Parisiensibus.



His subjungere licet observationes Libr. I. 1505. Libr. II. 66, 610, 840. Libr. III. 16.

Plevræ hydrops.

OBS. 751. In cadavere *phthisici* triginta annorum, qui de difficili decubitu is latus sinistrum querebatur, deprehenditur in cavitate thoracis dextrâ saccus tenuis & pellucidus, pulmoni in angustissimo spatio coarctato incumbens; qui continebat aquæ subflavæ insipidæ libras octo. Bronchia insuper plena erant materiâ quâdam purulentâ. Clar. Storck.



OBS. 752. Inter sectionem cujusdam *hydrope pectoris* sublati, reperiebatur aquæ subviridi copia inter plevram, à costis discedentem, & musculos intercostales. Saccus hinc emergens totum fermè pectoris cavum sinistrum replebat, pulmone mirè compresso: pericardio etiam aquâ scatente. Alter pulmo ulcerosus fuit. Clar. Hallerus.



De plevrâ crassissimâ. Vide observationes Libr. II. 177, 203.

SECTIO QUINTA.

DE MEDIASTINO, THYMO, &c.

Mediastinum adipe obrutum.

OBSERVATIO 753. Vir quinquagenario major, aliàs sanus, multis abhinc annis molestissimâ *spirandi difficultate* laborabat, quæ, vel levi motu corporis, exacerbationes patiebatur. Tandem suffocatus interiit.

Institutâ cadaveris sectione, in conspectum veniebat mediastinum

MEDIASTINUM.

copiosissimâ pinguedine suffarctum. Simili fermè modo afficiebatur pericardium; adeò ut pulmones hâc mole compressi, & costis affixi solitam dilatationem assequi minimè potuerint. E MISCELLANEIS CURIOSIS.



OBS. 753. (*a*) Secto cadavere cujusdam juvenis *phthisici* videbantur glandulæ mesenterii præterquam tumidæ, & pancreas induratum. Pulmones putredine afficiebantur, & mediastinum obruebatur mole adiposâ, tres quatuorve libras pendente, quâ comprimebatur arteria aorta quæ etiam è situ nativo dimota apparebat. PORTAL.

Pro affinibus haberi debent observationes Libr. II. 464, 465, 626, 897.

Hydrops mediastini.

OBS. 754. Quædam mulier ab hausto aëre frigido, illicò correpta est *spirandi difficultate*, cum *febre* acutâ, *tussi* molestissimâ & *sputo cruento*. Sequitur *sensatio gravis ponderis* in medio thoracis, cum ardore quodam interno. Dein accedit dolor circà claviculam dextram, cum maximâ *cordis palpitatione*. Die tandem morbi vigesimo primo, dum meliùs se habere videbatur, subitò in terram exanimis concidit.

Cadaver cultro anatomico subjectum exhibebat mediastinum copiam seri sanguinei continens, inter scilicet binas laminas quibus conflatur. Prætereà occurrit universa pulmonis substantia pure sordida. RIVERIUS.



De hâcce mediastini læsione mentio etiam subjicitur in observatione Libr. II. 213.

Mediastinum inflammatum, & purulentum.

OBS 575. Quædam *febre continuâ* corripitur, cum siti immani, & *æstu pectoris*. Nullus erat dolor vehemens, nisi quod in sterno angustiam

angustiam vel offendiculum quoddam inspirando, potiùs quàm dolorem persentiebat. *Tussis* initio erat sicca, & posteà humida. *Sputa* erant flava, & *nonnihil cruenta.* Postremò inter quamdam morbi remissionem accedunt lypothymiæ; & nono die extinguitur. MEDIASTINUM.

Lustrato cadavere, inventus fuit in mediastino tumor quidam inflammatorius, satis notabilis magnitudinis, qui etiam communicabatur pericardio. SALIUS DISVERSUS.



OBS. 756. Vir consistentis ætatis, post *repulsum* diuturnum *herpetem*, in abdomine situm, *dolore* in anteriore *pectoris* parte ex improvisò corripitur, quem brevi sequitur *spirandi difficultas*, cum virium dejectione. Morbo ingravescente, dolor ad collum & ad sinistram aurem propagatur. Accedit vomitus materierum nigrarum, cum tussiculâ. Urget suffocatio; ac intrà biduum extinguitur.

Mediastinum totum cruore nigro, & in grumos coacta, suffusum deprehenditur. Prætereà in tantam creverat crassitudinem, ut digitos tres æquaret. Sinister pulmo sanguine distentus erat. BONETUS.



OBS. 756. (*a*) Quidam *repulso* jamdudùm *herpete*, *dolore* corripitur in anticâ *pectoris* parte; qui ad collum & aurem sinistram propagatur. Intereà erumpit *vomitus materierum nigrarum*; exsurgit *febricula*; & ingruente somno, obiit.

Pulmo sinister cruore infarctus deprehenditur; mediastinum tres digitos crassum & lividum vasa cruore nigro turgentia exhibebat. CLAR. SAUVAGES.



OBS. 757. Quidam inflammatione pectoris laborans, quoties quiescere supinus cupiebat; statim animi deliquio corripiebatur. Procedente morbo brevi fatis cessit.

Inter sectionem cadaveris, in conspectum veniebat mediastinum tumens, & phlogosi tactum. PANAROLUS.



Traditis subnectere licet observationes Libr. I. 1565. Libr. II. 317, 398.

MEDIASTINUM.

Mediaſtinum putridum & gangrænoſum.

OBS. 758. Fœmina quadraginta annos nata; *peſte* corripitur; nulla conſpicuâ eruptione. Febris erat ardens, ſopore quodam lethargico ſtipata. Tertio morbi die è medio tollitur.

Reſerato pectore, reperitur mediaſtinum gangrænoſum & dilaceratum. Pericardium lividitatem gangrænoſam etiam præ ſe ferebat. Cor ſanguine atro & glutinoſo diſtendebatur. Hepar mole majus lividum occurrit, cum puſtulâ gangrænosâ circà veſiculam felleam, atrâ bile turgentem. DEIDIER.

OBS. 759. In cadavere cujuſdam *phthiſici* nullum ferè invenitur mediaſtini veſtigium; cujus loco plurimæ veſiculæ pure livido turgidæ in conſpectum veniebant, cum proximiorum cartilaginum carie. Pulmones ferè conſumpti plevræ putridæ adnati erant; quibus materia tartarea intertexta erat abſque pure. Pericardium variis in locis perforatum erat. E MISCELLANEIS CURIOSIS.



OBS. 760. Puer duodecim annorum ob diuturnam ægritudinem jamdudùm lecto affixus, tandem *phthiſicus* obiit.

Autopſiâ anatomicâ patet mediaſtinum putrefactum. Pulmones albicantes innumeris puſtulis undique ſcatebant, & pus craſſum continebant. Pericardium aquæ copiam recondebat. Hepar erat puſtuloſum; atque inteſtina maculis lividis ſignata deprehendebantur. BLANCARDUS.



Similis læſionis exempla proſtant in obſerv. Libr. II. 158, 164.

Thymus tumens, & ſcirrhoſus.

OBS. 761. Puer quindecim annos natus, de *difficultate reſpirandi*, *tuſſi* crebrâ. & totius corporis emaciatione querulas movebat. Pulſus erat frequens, & ſputum purulentum. *Febris lenta* exacerbatur: ingruit *vomitus*: vires deficiunt; & in ſomnolentiam incidit, quam excipit lethum.

Introſpecto cadavere, deprehendebatur omentum ſcirrhoſum & putridum Pulmones ſimili labe tacti, diaphragmati firmiter annectebantur. Thymus etiam erat ſcirrhoſus & nigricans. Pericardium ichore flavo turgebat. HARDERUS.

OBS. 762. Puella triennis poſt horrendum clamorem *inſultu epileptico* corripitur ; quem excipit *vomitus* pituitoſus. Intereà in *tuſſim* quamdam epidemicè graſſantem incidit ; quæ poſt ſe trahit *ſpirandi difficultatem* cum ſuffocationis metu. Tandem ingraveſcente morbo ultimum diem clauſit. MEDIASTINUM.

Aperto pectore, pulmones toti coaliti inventi ſunt coſtis, è quibus avelli ſine dilaceratione non poterant. Thymus duriſſimus, & quaſi oſſeus repertus eſt. BINNINGERUS.



OBS. 763. In cadavere cujuſdam pueri *ſcrophulis* enecati, præter viſcerum abdominalium vulgatiſſimam ſtragem, occurrebat in pectore thymus mole maximus, & ſcirrhoſus. Pulmones etiam ſcirrhoſi reperiebantur, tuberculoſi, involucroque craſſiſſimo & quaſi calloſo inſtructi. E NOSTRIS ADVERSARIIS.

OBS. 763. (*a*) In cadavere puellæ ſexennis *ſcrophuloſæ* ; præter glandulas cervicis ſtrumoſas, in conſpectum veniunt pulmones ulceroſi. Thymus apparuit mole major & totus ſcirrhoſus. Prætereà annotatur cyſtis ovi columbini mole, cujus robuſtiſſimæ tunicæ pus recondebant, œſophago adnata. CLAR. HALLERUS.

OBS. 763 (*b*) Puer bimulus thoracem quàm ætat par erat ampliorem gerens convulſionibus prehenſus fatis ceſſit.

Aqua ſtagnabat in thorace ; pericardium ſero pariter turgebat ; thymus ſtupendâ erat mole & in quâdam cavitate cui proſpiciebant ductus perquamplurimi ſerum nigreſcentem fovebat. PORTAL.



OBS. 764. Rimatis cadaveribus nonnullorum *ſyphilideorum* ; qui dum viverent dyſpnæâ laborabant, thymum infarctum & tumeſcentem reperiit PAULI.



OBS. 765. Inter ſectionem variorum *rachiticorum*, deprehendebatur thymus ingens, & ſcirrhoſus. GLISSONIUS.



Hunc ordinem ſubeunt obſervationes Libr. I. 522, 1637. Libr. II. 69, 448, 618, 851, 224, (*a*).

MEDIASTINUM.

Thymus putris.

OBS. 766. Juvenis octodecim annorum, *lue venereâ* affectus; post hydrargyrosim incassùm adhibitam, in *febrem lentam* incidit, tussi molestissimâ stipatam. Imminente marasmo, accedit *pectoris angustia.* Tandem erumpunt sudores colliquativi; & viribus exhaustis obiit.

Corpore exenterationi tradito; conspiciebantur pulmones infarcti & tuberculosi colluviei sordidæ innatantes. In conspectum venit thymus putredine defœdatus, contaminatis viciníoribus partibus, & præsertim œsophago. Hepar nonnihil putridum occurrit. Epiploon simili labe tactum annotatur, cum stagnatione colluviei serosæ. E NOSTRIS ADVERSARIIS.



OBS. 767. Secto cadavere cujusdam juvenis *phthisici*, præter vulgatissimam pulmonum stragem; larynx & trachea ulcus sordidum, intûs situm, exhibebant. Thymus erat purulentiâ & putredine fermè absumptus, cum œsophagi aliarumque vicinarum partium læsione. E NOSTRIS ADVERSARIIS.



OBS. 768. Inter sectionem cujusdam *lue venereâ* jamdudùm laborantis, cum oris insigni fœtore, deprehendebatur thymus, major quàm par erat, & putridus. PAULI.



Hujusce defœdationis exemplnm præbet obsevatio Libr. IV. 81.

Thymus calculosus.

OBS. 769. Puella decennis *scrophulis* conflictatæ conquerebatur de *tussi* frequenti, cum *sputis purulentis.* Pulsus explorabatur celer & frequens: urgebat *spirandi difficultas.* Pergente morbo sensim macie conficitur; ac tandem viribus exhaustis, vitam cum morte commutavit.

Institutâ cadaveris sectione, deprehensum est serum flavum & copiosum in utroque pectoris latere. Pericardium simili colluvie scatebat. In apricum veniebat thymus maximus, durus, callosus & subatrus. Pulmo sinister calculos plures

exibuit : dexter verò purulentus & calculoſus inveniebatur. MANGET.

MEDIASTINUM.

Ductûs thoracici læſiones.

OBS 770. Juvenis duorum & viginti annorum *febre* quâdam *malignâ* epidemicâ laborabat. Sæviebat *cardialgia*. Urgebat *ſpirandi difficultas*, cum *dolore lateris*. *Sputa* excernebantur viſcida, & *cruenta*. Interea accedentibus nauſeâ & vomitu; *tumet epigaſtrium*, & erumpit immanis *alvi fluxus*. Hæc ſymptomata excipiunt circà ſextum diem convulſiones, quæ brevi miſellum ægrum illuc mittunt unde negant redire quemquam.

Secto abdomine, patet meſenterium obſtructum & variis notis lividis, & gangrænoſis, ſignatum. Ductus thoracicus, aliaque chyli receptacula, latice fuſco ſubviridi turgentia paſſim gangrænoſa conſpiciebantur. Similem fermè labem oſtendebant ventriculus & inteſtina; nec hâc immunes erant pulmones. ROZE.



OBS. 771. Examini anatomico traditum cadaver cujuſdam pueri duodecim annos nati, & *affectu ſcrophuloſo* conflictati, præter vulgatiſſimas meſenterii, pancreatis, aliorumque viſcerum abdominalium læſiones, exhibebat receptaculum pequetianum, & ductum thorachicum, ſuprà modum conſpicua, & ſarcomatibus tuberculoſis undique obſita. E NOSTRIS ADVERSARIIS.



OBS. 771. (*a*) Aperto cadavere cujuſdam ſtrumoſi, macie confecti, in conſpectum veniunt glandulæ meſenterii nucem moſchatam æquantes, & materie gypſeâ turgidæ. Chyloſa vaſa & præſertim ductus thorachicus triplo ſolito majora videbantur, & eâdem materie infarciebantur. PORTAL.



Conſimiles caſus præbent obſervationes Libr. I. 522, 1648. Vide *Hydrops lacteus pectoris*, & *abdominis*.

Aortæ vitia.

OBS. 772 Sexagenarius vir quidam palpitationibus cordis & arteriarum carotidum laborabat, cum ſummâ *ſpirandi difficultate* quam preſſo pede ſequitur macies lethalis.

Reſerato cadavere, cor ingens & ſanguine concreto infarctum

MEDIASTINUM.

apparet; aortæ pars, quæ vulgò afcendens dicitur, inftar inteftini coli erat dilatata; arteriæ carotides & fubclaviæ hujus dilatationis erant participes; tenuiffimi earum erant parietes, luci obverfi maximè pellucebant; eodem volumine gaudebat aortæ pars defcendens fuperior licèt cavitas ejus interna folito ftrictior foret; tuberculofi erant paffim parietes à fummo ferè aortæ arcu ad diaphragma ufque; aqua ftagnabat inter prædicta tubercula & undatim parietes intùs depellebat; in abdomine anguftiffima erat aorta, & in capite plexus choroïdes fanguine turgebat. PORTAL.



OBS. 771. (*a*) Sexagenariâ major jamdiù *difficili refpiratione* agebatur, nonnunquam accedente *cordis palpitatione*. Tandem lecto inhærere cogitur, noctibus infomnibus. Pulfus parvus, inæqualis & intermittens nonnunquam oblitteratur, cum extremorum frigore. Intereà fæviebat ardor in pectore, & cordis motus tremulus percipiebatur. Accedente demùm animi deliquio, è medio tollitur.

Pulmones deprehenduntur nigri & graves. Sinifter cordis ventriculus fummè diftentus concretionem polypofam quatuor uncias ad minimum pendentem continebat. Arcus aortæ fuit perfectè offeus & craffus; tranfitus autem adeò anguftus, ut nec parvus digitus intromitti potuerit. CLAR. STORCK.

OBS. 772 (*a*) Quinquagenarius, poftquàm vitam laboriofam cum otiosâ commutaffet, in hydropem incidit, è quo evafit. Poft quatuor annos, *fpirandi difficultate*, *tuffi* & fputo purulento corripitur, cum *præcordiorum anguftiâ*. Dein venter & pedes œdematosè tument; urget orthopnea; quâ tandem è vivis rapitur.

Ventriculus mirè erat conformatus; tres fcilicet diftinctos faccos conftituebat. Pancreas erat fcirrhofum. Pulmones undique accreti pure fcatebant. Aorta verò è corde ad carotides & iliacas intùs exhibet fquammas offeas quæ interiorem tunicam quafi referebant. CLAR. BAADERUS.



Inter affines tranfcribi debent obfervationes Libr. I. 1024. Libr. II. 413, 416, 420, 427, 433, 443, 658, 850, 881. Libr. III. 468.



De Mediaftini defectu. *Vide* obfervationes Libr. I. 216.
De Difruptione ductûs thorachici. Vide *Colluvies lactea pectoris*.
De Aortâ plus æquo dilatatâ. *Vide* obferv. Libr. II. 900.
Anevrifma & cordis læfiones.
——— anguftiori. Vide *Cordis læfiones*.
——— purulentâ. *Vide* obferv. Libr. II. 517, 665, 667.

SECTIO SEXTA.
DE DIAPHRAGMATE.

Diaphragma inflammatum.

OBSERVATIO 773. Vir septem & quadraginta annorum *paraphrenitide* corripitur. Variis, seriùs quàm par erat, adhibitis præsidiis, accessit pro more *risus sardonicus*; & quinto die obiit.

Institutâ cadaveris sectione, reperitur universum diaphragma, maximè propè ejus capita, inflammatum, cum variis gangrænæ notis. Præterea crusta quædam tenax pulmones affligebat ad membranam costas succingentem, diaphragma & pericardium. CLAR. HAEN.



OBS. 774. Quædam virgo acerbissimis *doloribus* cruciabatur *versùs costas mendosas*, & alam sinistram, cum *febre vehementi* & *delirio*. Persistente morbo intrà paucos dies fatis cessit.

Inter exenterationem cadaveris inventum est septum transversum in anteriori parte inflammatum, & purulentiâ defœdatum. BONETUS.



OBS. 774. (*a*) Cultro anatomico subjectum cadaver cujusdam *phrenitici* exhibebat diaphragma gravi inflammatione correptum; similiter afficiebatur hepatis pars inferior. BLASIUS.



In hâc serie locum assequi valent observationes Libr. I. 100, 603, 1522, 1565.

Diaphragmatis ulcus, & purulentia.

OBS. 775. Virgo undecim annorum *sævissimis doloribus* vexabatur, *qui regionem sub alâ sinistri lateris*, & *costas mendosas* occupabant; ac interdùm ad thoracis vertebras, vel ad imum ventrem exporrigebantur. Sæpè motibus convulsivis tentatur, & non raro

DIAPHRAGMA. *ſuffocari* videtur, cum *tuſſi* & *delirio* per vices recurrente; vigente *febre* continuâ, cum lotio craſſiori; die quadrageſimo quarto à morbi invaſione obiit.

Inventum eſt ſeptum tranſverſum in anteriori parte ſuppuratum ulcuſculis refertum. Quemadmodum tota plevra contaminata & relaxata; cum abſceſſu manifeſto ſub alâ ſiniſtrâ, in parte interiori, non diſrupto. LÆLIUS A FONTE.

OBS. 776. Nobilis mulier omnia *ſigna veræ geſtationis* per tres ferè annos antè obitum habuit. Circà tertium annum macilenta evadit. Frequentibus *animi deliquiis* conflictatur, cum *ventris doloribus*, & gravitate circà pubem. Ingruunt poſteà *cardialgiæ*, & *convulſiones*, unà cum vomitu, aliiſque ſymptomatibus, uſque ad interitum.

Pulmones erant ſemi-putridi; & ſeptum tranſverſum ulcere quaſi totum corroſum. Meſenterium partim putreſcens. Uterus inſuper magnus videbatur, & humore craſſiſſimo albo repletus. Præterea ſtagnabat in abdominis cavo materia quædam flava & ichoroſa ad quatuor & viginti libras. CRUCIUS.

OBS. 777. In cadavere cujuſdam *aſthmatici* reperiebatur in cavitate pectoris præſertim dextrâ, ingens aquæ fœtidæ copia, cujus acrimoniâ tota diaphragmatis ſuperficies, unà cum plevrâ, exulcerata erat & eroſa. Pericardium etiam continebat aquæ ſex vel ſeptem cochlearia. BARTHOLINUS.

OBS. 778. Quidam juvenis *febre* prehenditur, *lateris* & capitis *dolore* ſtipatâ. Quinto die accedit *ſpirandi difficultas;* & ſeptimo die occubuit.

Luſtratum cadaver exhibet ulcus in parte lævâ & lacertoſâ diaphragmatis; cum maximâ aquæ ſordidæ copiâ, in pectoris cavo ſtagnantis. CRENDAL.



Hanc claſſem ingrediuntur obſervationes Libr. I. 1434 & 1571. Libr. II. 378.



Diaphragma

DIAPHRAGMA.

Diaphragma perforatum.

OBS. 779. Vir quinquagenarius poculis indulgens, variis *doloribus*, quasi *rheumaticis*, obnoxius, nullo prævio alio ſymptomate, *vomitu* corripitur *enormi*, unà cum *ſpirandi difficultate*; quæ ſubitò ingraveſcens ægrum intrà horæ quadrantem ad plures mittit.

Pulmo ſiniſter, aliàs ſanus, innatabat colluviei ſordidæ, multùm diſcrepanti ab humoribus in pectore ſtagnari ſolitis. Exhauſto hoc liquore, patet diaphragma perforatum & dilaceratum; quo foramine recipiebantur laciniæ corporis cujuſdam membranacei putridi, quod nil aliud erat quàm portio ventriculi in diaphragmatis hiatum, herniæ inſtar, adacta. Secto abdomine in conſpectum venit ventriculus inflammatus & gangrænoſus: pars diaphragmatis huic proſpiciens ejuſdem mali erat conſors. Haud ab ſimilis etiam læſionis erat particeps proximior hepatis lobus. Hinc intelligitur ingreſſus ingeſtorum ad pectus. E NOSTRIS ADVERSARIIS.



OBS. 780. Quidam *peripneumoniâ* graviſſimâ laborans, tandem *phthiſicus* evadit. Dolorem profundum in latere dextro patiebatur; & ſummè fœtebant *ſputa ſordida*, & purulenta. Dein incidit in *fluxum alvi* colliquativum, nauſeis ſtipatum. Tandem poſt tres menſes, *febre lentâ*, & macie, confectus obiit.

Reperitur pulmo dexter plevræ & diaphragmati accretus. Pars hujuſce viſceris diaphragmati incumbens materiam purulentam recondebat quæ viam ſibi paraverat trans diaphragma ab hepate, quod tres pollices excavatum reperitur. EX ACT. EDIMBURGENSIB.



OBS. 781. Vir duorum & quadraginta annorum, cùm à tribus circiter annis *renum & dorſi doloribus* tentaretur; arenulas quoque rubras copioſè cum urinâ excerneret, comitante vomitu, *calculoſus* judicabatur, derepentè obiit.

Siniſtrum pectoris latus exhibet concretum ſanguinem ad menſuras tres. Diaphragma inibi perforatum deprehenditur, quod pertranſivit caro quædam putrida, nigricans & corrupta, quæ nil aliud erat quâm pancreas ſummè labefactatum. Viciniores vertebræ fœtidiſſimâ carie lædebantur. Renes etiam nigerrimi & putridi occurrebant. E MISCELLANEIS CURIOSIS.



DIAPHRAGMA.

Traditis ſubnectere licet obſervationes Libr. I. 142, 220, 510, 511, 712, 718, 1123. Libr. II. 838. Libr. IV. 87.

Tumores diaphragmatis.

OBS. 782. Vir quinque & quinquaginta annorum *pectoris anguſtiâ* & *reſpirandi difficultaee* afficiebatur. Haud tuſſiebat; nullaque erat inflammationis ſuſpicio. Poſt multos labores, tandem ingraveſcente orthopnæâ de medio tollitur.

Aperto cadavere, objecit ſe corpus quoddam, conſtans craſſiore tunicâ, continente aquæ fœtidæ uncias circiter quadraginta. Aquæ innatabant filamenta quædam oblonga, quæ digitis contrectata, etiam in latitudinem quamdam deduci poterant. Enaſcebatur hic tumor tunicatus è lumborum vertebris, quibus bini diaphragmatis proceſſus implantantur. KERKRINGIUS.

OBS. 783. Puer quinquennis febre, virium defectu ſtipatâ, corripitur. Intereà exſurgit *bubo peſtilentialis* in axillâ dextrâ. Lingua ignea nigricabat; erumpunt exanthemata per totum corporis habitum. Ac tandem fatis ceſſit.

Occurrit puſtula, carbunculi inſtar, gangrænoſa in parte tendinosâ diaphragmatis, hepati proſpiciente. Ventriculus & inteſtina maculis gangrænoſis erant ſignata, & bilem atro-viridem continebant. Pulmones varias maculas purpureas exhibebant. COUZIER.



OBS. 784. Rimato corpore cujuſdam *aſthmatici*, reperitur ſuprà diaphragma ſteatoma pugni magnitudine. Moleſti ponderis, & difficilis reſpirationis, de quibus querebatur æger, cauſam præbebat hic tumor. VESLINGIUS.



OBS. 785. Exenterato cadavere cujuſdam juvenis *tabe* extincti, in conſpectum veniebant tumores duri, diaphragmatis radici infixi. FERNELIUS.



OBS. 786. Inſtitutâ cadaveris ſectione cujuſdam viri *lue venereâ* ſublati, deprehendebatur diaphragma puſtulis obſitum. GESNERUS.



Hunc ordinem ſubire queunt obſervationes Libr. I. 1505, 1682.



DIA-PHRAGMA.

Nodus in nervo diaphragmatico.

OBS. 787. Puer sexennis, insiliente in se cane, ità terretur, ut integro triduo convellatur; horrendosque post modum *epilepsiæ* insultus ferè quotidie patiatur. Morbus spatio sex annorum adeò exasperatur ut pluries, vel vigesies, intrà nychtemeri spatium recurrerent paroxysmi, nonnunquam ferocissimi. Insultum excipiebat sudor fœtidissimus & glutinosus. Accedit *hæmorrhagia narium.* Accessiones frequentiores erant inter somnum. Irritis omnibus præsidiis ad opium cautè devenitur, quo sensim fugantur paroxysmi. A tribus mensibus integrâ fruebatur valetudine, puer, cùm erumpit *tumor in inguine*; & paulò post *dysenteriâ* rapitur.

Lustrato cadavere patuit tumorem in inguine fuisse ingentem abscessum. Reserato pectore reperiebatur nodus durus nervo diaphragmatico, in medio suo itinere, arctè circumdatus: alius similis occurrebat propè diaphragma. Insuper thalami nervorum opticorum erant emarcidi. CLAR. HAEN.

Crusta hærens diaphragmati.

OBS. 788. Institutâ sectione cadaveris cujusdam viri multis abhinc annis, *asthmate* quasi continuo conflictati, & inter graviorem paroxysmum denati, in propatulum veniebat materia quædam lenta & viscida, crustæ instar digiti crassitiem æquantis, superiori diaphragmatis parti insidens, & hærens. BONETUS.



Circà hanc læsionem. Vide *Pulmones crustâ obducti.*

Diaphragma osseum.

OBS. 789. Inter exenterationem cadaveris cujusdam senis *derepentè defuncti*, deprehendebantur pulmones tuberculis, quasi calcareis, referti; & undequaquè adnati. Trachea arteria extùs exhibebat tumorem nucem moschatam, figurâ & magnitudine referentem, simili materiâ calciformi fœtum. Diaphragma inter pulmonem dextrum, illi continuum, & hepar totum tangebatur

DIAPHRAGMA.

caltilagineum vel osseum; adeò ut flexum frangeretur cum sonitu. Ex Actis Petropolitanis.

Diaphragma extrà sedem.

OBS. 790. Vir quidam consistentis ætatis de *pectoris angustiâ* jamdudùm querebatur, à levi motu ingravescente, sub insultûs asthmatici facie. Rebus sic se habentibus, tandem subitaneâ morte extinguitur.

Aperto cadavere, reperiebatur pectoris cavum angustius quàm par esset, ob pravam conformationem, vel altiorem diaphragmatis situm; quod pulmones ultrà modum comprimebat: hinc horum substantia densior & quasi scirrhosa deprehendebatur. Dionis.

OBS. 791. Introspecto cadavere cujusdam *hydropici*, diaphragma, ob ingentem molem aquæ in abdomine stagnantis, ad jugulum ferè repellebatur; mirè compressis corde & pulmonibus. Saxonia.

Defectus diaphragmatis.

OBS. 792. Puer *asthmate* chronico, & *frequenti tussi* ab incunabulis vexatus, tandem septimo ætatis anno extinguitur.

Cadavere cultro anatomico subjecto; nullùm reperiebatur diaphragma, desiderabatur etiam mediastinum. Pulmones verò à solitâ formâ degener unicum lobum præbebant. Diemerbroek.



De Diaphragmate granuloso. *Vide* observ. Libr. I. 265.
———————— strumoso. *Vide* observ. Libr. II. 1576.
———————— sphacelato. *Vide* observ. Libr. I. 812.



SECTIO SEPTIMA.
DE TUMORIBUS IN PECTORE.

Anevrisma internum.

OBSERVATIO 793. Fœmina quadragenaria, *post casum*, sæpiùs de *cordis palpitatione* queritur; & paulo post de *dolore pulsante in pectoris latere sinistro & postico*, propè hypochondrium: hinc pectoris angustia, & tussis sicca. Elapso anno integro, erumpit è parte affectâ tuberculum mole & pulsans, qui dein abit in *tumorem*, ovo gallinaceo paulò majorem. Postea *sputa* fiunt *purulenta*; & fœtida. Accedunt *febris* & *anxietates*: tussis exacerbatur: noctu erumpunt sudores copiosi & gravè olentes, cum vigiliis & *cordis palpitationibus.* Octo diebus antè mortem penitùs cessarunt cordis palpitationes; & dorsi tumor anevrismaticus ferè totus disparuit; neque ampliùs pulsavit. Nullâ demùm observata fuit inordinatio in pulsu.

Inciso cadavere, pulmo crassâ & glutinosâ crustâ circumdatus occurrit; atque in ipsâ substantiâ numerosæ vomicæ, & multa ulcera, deprehendebantur. Aspera artèria pure crasso erat infarcta, & pericardium colluvie aquosâ multùm distendebatur. Aorta verò suprà diaphragma saccum ingentem costis cariosis, & partibus vicinis hærentem, tumoremque in dorso efformantem exhibebat. Costa quinta ab inferioribus numero ducto, erat disfracta, cum vertebris carie læsis. STORCK.

OBS. 794. Quinquagenarius *doloribus in abdomine*, qui *ad pectus* propagabantur, acerbissimis, cum *convulsionibus* & succedentibus *lypothymiis*, jam à decennio angebatur. Pluries inter annum recurrebant paroxysmi, extrà quos de dolore continuo circà dorsum & pectus querebatur. Tandem insultu ferociori, è medio tollitur.

Occurrit in sinistro pectoris cavo coagulum sanguinis, pondo sex librarum, quo sublato in apricum venit tumor aortæ, & alterius arteriæ intercostalis sinistræ, suprà diaphragma situs, cum carie proximioris vertebræ. Secto tumore, innotescit anevrisma legitimum, utramque arteriam occupans. Ostium arteriæ inter-

TUMORES. costalis læsæ summè dilatatum, digitum medium excipiebat. Dilaceratus insuper conspiciebatur saccus aortæ, qui in majorem ambitûs partem crassissimus observabatur. E NOSTR. ADVERSAR.



OBS. 795. Vir consistentis ætatis, jampridem *affectione hypochondriacâ* laborabat; cujus paroxysmi summè procellosi majorem incutiebant terrorem. Exordium capiebant à quibusdam *doloribus* sepultis *in abdomine*, *tumente epigastrio*. Tum pulsus exiguus & convulsivus deprehendebatur: dein dolores ad pectus se diffundebant cum maximâ *præcordiorum angustiâ*: mens intereà obnubilabatur, cum aspectu torvo. Tantam demùm exercebant tyrannidem dolores ut æger furibundus, convulsionibus horrendis torquebatur: succedente animi deliquio quod paroxysmi solutionem denuntiabat. Paroxysmum accersere solebant quævis graviores mentis perturbationes; qui aliàs ter quaterve intrà anni curriculum, ingruebant. Inter inducias derepentè suffocatus interiit.

Introspecto cadavere, reperiebatur in sinistro pectoris cavo ingens sanguinis congrumati massa. Aorta suprà diaphragma anevrisma disruptum exhibebat, cum carie vicinarum vertebrarum. E NOSTRIS ADVERSARIIS.



OBS. 796. Quædam mulier sexagenaria jamdiù *tussi*, interdùm *difficili respiratione* laboraverat. Tandem erumpit *tumor pulsans sub claviculâ dextrâ*, qui intrà tres menses duorum pugnorum magnitudinem superavit, cum dolore quodam acri. Intereà ingravescit spirandi difficultas: pulsus debilis exploratur, cum difficili decubitu & quasi impeditâ deglutitione. Tandem ultimum diem clausit.

Stagnabat colluvies serosa in utroque pectoris latere. Pulmones contracti, vel depressi, tubercula purulenta cum nonnulla sanie recondebant. Pericardium aquâ replebatur. Cor duplo majus, aliquantò inferiùs quàm solet collocatum conspicitur. Aorta verò oblongum & ingens anevrisma ex se producebat; quod etiam occupabat principium subclaviæ, & carotidis dextræ. Carie erosis proximioribus claviculæ dextræ, sterni & costarum partibus, viam ad exteriora sibi paraverat prædictus tumor. VALSALVA.



OBS. 797. Quinquagenarius vino deditus, *tumorem* gestabat in *superiori & dextrâ pectoris parte*, cum *pulsatione manifestâ*. Spirandi

difficultate premebatur, præfertim dum loquebatur, vel ambulabat Facies erat tumida; vox obfcura & rauca; cum fputo craffo. Tandem derepentè moritur. TUMORES.

Referato pectore; præter tumorem prominentem inter axillam dextram & fternum, à quartâ coftâ ad claviculam pertingentem, deprehendebantur viciniores claviculæ, fterni & coftarum partes, carie exefæ. Situm habebat hoc anevrifma in arcu aortæ, ortum præbente fubclaviæ dextræ. Hunc faccum intùs conveftiebant laminæ multiplices, aliæ aliis impofitæ, à concreto & quafi fibrofo fanguine compactæ. Pulmo dexter à comprimente tumore contractus, purulentus invenitur, cum ftagnante fero flavefcente. CLAR. MORGAGNUS.

OBS. 798. Quidam *inter atras curas*, de *doloribus* tùm *pectoris*, tùm *abdominis*, multis abhinc annis querebatur. Indefinenti fermè *fpirandi difficultate* premebatur, adeò ut decubitum paveret ob fuffocationis metum. Accedunt *codis palpitationes*, crebrò recurrentes, nonnunquam fuccedentibus *lypothymiis*. Intereà dolores circà fpinam exacerbantur quibus poftremò remittentibus, *fubitaneâ morte* rapitur.

Luftrato cadavere, in propatulum veniebat anevrifma infrà arcum aortæ; cum maximâ cruoris copiâ, effufi in cavum pectoris finiftrum; à difruptione fcilicet prædicti facci, qui licèt depletus, pugni magnitudinem fuperabat. Viciniores vertebræ carie læfæ confpiciebantur. E NOSTRIS ADVERSARIIS.



OBS. 799. In cadavere cujufdam qui diù *dolore & pulfatione circà dorfum*, variifque aliis fymptomatibus conflictatus fuerat, & tandem ab *uberrimo fanguinis proventu*, *è pulmonibus* erumpente fuffocatus interiit. Occurrit in pectore aortæ dilatatio ad palmæ magnitudinem accedens, coftis & dorfi vertebris firmiter adnata præter cruorem fluidum, continebat concretum quemdam fanguinem, vel carniformem materiam fibris haud deftitutum; quam rurfùs circumdebat fubalbida & dura quædam fubftantia, tranfverfi digiti fpiffitudine; colore & fpecie, lardo fuillo elixato non abfimilis. Ad ovi fanè quidem ftruthiocameli magnitudinem accedebat hoc anevrifma. Præterea viciniores vertebræ, & coftæ carie læfæ deprehendebantur. RUMLERUS.



OBS. 800. Vir quinque & feptuaginta annorum, aliquot antè mortem annis fit macilentus, & *dolores* quofdam *gravantes in finiftrâ thoracis parte* patiebatur, cum tuffi moleftâ & fputis glo-

TUMORES. bosis. A certâ corporis motione ægrè respirabat; nonnunquam accedente cordis palpitatione. Intereà ingravescit *spirandi difficultas*, cum sterore & sputo cruento. Difficilis fit decubitus in latus sinistrum: pulsus exploratur rarus & debilis, ac interdùm inæqualis. Sub hâc rerum conditione; post quamdam remissionem recrudescunt symptomata; atque ultimum diem clausit.

Pectoris sinistrum cavum seri copiâ & concreto sanguine replebatur ob disruptionem enormis anevrismatis aortæ quartæ & quintæ thoracis vertebræ hærentis; cujus amplissimus conspiciebatar hiatus. Pericardium insuper aquæ uncias tres continebat. CLAR. MORGAGNUS.



OBS. 801. Vir triginta annorum qui queri cœpit de quâdam *spirandi difficultate*. Dein doloribus rheumaticis in dorso sitis diù vexatur. Post *graves curas*, & labores strenuos, molestiori spirandi difficultate corripitur; sequentibus *cordis palpitationibus*, vigiliis, inquietudinibus, & *animi deliquiis*. Pulsus in brachio sinistro vehemens & intermittens explorabatur; in dextro verò exilis & obscurus animadvertebatur. Intereà urgente suffocationis metu ex improviso occubuit; quinto scilicet anno è primo morbi exordio.

Lustrato cadavere, reperiebatur in dextro pectoris cavo libra circiter una seri subrubri. Cor se præbebat maximum cum maculis in superficie ecchymosis faciem referentibus. Aorta ultrà modum dilatata tumorem exhibebat pugni magnitudinem superantem, suprà medias dorsi vertebras carie erosas, situm. EX ACTIS PARISIENSIBUS.



OBS. 802. Quidam ebriosus, quinquaginta circiter annorum, *pectoris anxietate* molestissimâ laborabat. Post plures menses à primo morbi exordio, *tumor cum validâ pulsatione* circà claviculæ sinistræ, & sterni conjunctionem subortus est; qui sensim ità increvit, ut exteriùs pugni magnitudinem multùm superaret; & intùs respirationi haud leve impedimentum offerret. Intereà decem elapsis mensibus incepit rejicere *per tussim grumos* nigri & concreti *sanguinis*; unde tumor multùm imminuitur: sed cùm continua esset sanguinis excretio, brevi occubuit.

Inter dissectionem cadaveris, invenitur aorta descendens mirè dilatata; cujus scilicet tanta erat amplitudo ut duas sanguinis libras; & ultrà, capere posset. Hic tumor ad latus asperæ arteriæ exesus videbatur, & hians in posticam partem prædicti tubi; unde lethalis sanguinis evacuatio HEURNIUS.



OBS. 802. (*a*)

TUMORES.

OBS. 802. (*a*) In cadavere fœminæ quinquaginta annorum, mendicæ, exanimis ad fores diverſorii repertæ, ventriculus perangustus, inteſtino recto gracilior animadvertitur. Ovaria occurrebant ſcirrhoſa & exſucca, ut ſolent eſſe circà quinquageſimum annum. Reſerato pectore patet aortæ tumor; hæc enim arteria, ubi ex corde prodiit inſolitâ latitudine fuit ad duas uncias; ſed in arcu erat amplitudo major cujus diameter ad tres uncias accedebat. Recondebat hic tumor præter grumoſum ſanguinem, laminas latas, lineæ ferè craſſitie, tenaces, ſubalbas & quaſi membranaceas. Aortæ latera craſſiora ad ſex lineas accedebant, ſquammis calloſis & duriſſimis referta. Producebatur corpus polypoſum in carotidem ſiniſtram, quo omninò repleri videbatur hæc arteria. CLAR. HALLERUS.



OBS. 803. Mulier quinquagenaria major geſtabat *anevriſma in parte levæ pectoris*, inter ſcilicet ſecundam & tertiam coſtam. Integro antè mortem menſe penitùs delituit prædictus tumor, ut videretur diſparuiſſe; remanentibus tamen ſolitis ſymptomatibus.

Anevriſma deprehenditur arcum aortæ occupans, & tres fortè pugnos magnitudine æquans. Tunicas habebat haud craſſas; ſed veluti lammellas albicantes, haud cohærentes inter ſe; ſed quaſi alias ad alias adpoſitas. Deprehendebatur in centro ſacci nucleus ſanguinis grumoſi, pervius tamen ad tranſitum liberum ſanguinis in aortam deſcendentem. CLAR. HAEN.



OBS. 804. Virgo quinque & viginti annorum geſtabat *tumorem in parte ſuperiori pectoris*, inter ſternum & claviculam ſiniſtram. Erat cuti concolor & pulſans prædictus tumor, *difficilem reſpirationem* poſt ſe trahens. Nec liberior erat deglutitio: morbo tandem ingraveſcente, extinguitur.

Exenterato cadavere, in propatulum veniebat ingens anevriſma aortæ, inter cor & ſubclavias ſitum, cum carie ſterni, ſiniſtræ claviculæ, & proximiorum coſtarum. Trachea, cum ſubjecto œſophago, à mole tumoris compreſſa annotabatur. E NOSTR. ADVERSAR.



OBS. 805. Quidam jamdiù laborabat *tumore*, ad molem capitis virilis accedente & *pulſante in ſupernâ parte pectoris*, cum ſummâ *reſpirandi difficultate*, *febre continuâ*; & *animi deliquiis*, identidem recurrentibus. Poſt plures ſeptimanas doloribus & atrophiâ confectus è vivis deceſſit.

TUMORES. Occurrit anevriſma portentoſum in aortâ ſub egreſſu è corde; lamellatim diſpoſitum; aut à pluribus tunicis craſſis, & tenacibus membranarum inſtar, ſibi invicem impoſitis conflatum. Inter quas tunicas ſanguis copioſus & coagulatus deliteſcebat. Præterea annotabatur caries coſtarum & ſterni. RUYSCHIUS.



OBS. 806. Tibicen incidit in *tumorem pectoris*, intima & ſuperiora obſidentem, *cum pulſatione manifeſtâ*. Quo increſcente major exſurgit *ſpirandi difficultas*, *cum moleſtiori deglutitione*. Tandem fatis ceſſit.

Reperitur arcus arteriæ aortæ, cum inſigni ramo qui ſubclaviæ carotidi originem præbet, ità dilatatus ut aſperam arteriam, gulamque comprimeret. Quod anevriſma, aliorum inſtar, concretum ſanguinem continebat, qui non ſecùs ac cepa vulgatiſſima in varias laminas curvas, quarum aliæ alias comprehendebant reſolvi poterat. CLAR. MORGAGNUS.



OBS. 807. Vir quinquagenario major, robuſtus & ſalax, variis à decennio ægritudinibus obnoxius, *ſpirandi difficultate* cum colore cutis citrino laborabat; quæ motu ingraveſcebant, cum quodam cordis angore. Evidenter *ſaliebant arteriæ juguli*, pulſu aliàs duro & raro. *Tuſſiebat* & ſeroſa exſpuebat. Tandem tumente facie accedunt *animi deliquia*. Cæteris in pejus ruentibus ſubitaneâ morte rapitur.

Pulmones coſtis adhærebant. Aorta indurata, intùs oſſeis ſquamis prædita: dilatata erat in anevriſma tres digitos latum; cujus major dilatatio erat circà quartam thoracis vertebram, cum vicinis carie tactam. In ſiniſtro pectoris latere aliquid ſeri ſtagnabat cum magno grumo ſanguinis; quamquam haud apparuit anevriſmatis diſruptio. CLAR. MORGAGNUS.

OBS. 808. Mulier textrix, tribus annis. poſtquàm menſtrua deſierant, flatu quodam, ut ipſa vocabat vexari ſolebat ad cor; aliàs nulli morbo obnoxia. Cùm benè valens omnia diſponeret ad telam exordiendam, *ſubitò concidit*, & moritur.

Secto cranio magna illicò profluxit ſanguinis copia à diſrupto quodam vaſe, uti videbatur, inter cerebrum & cerebellum. Pericardium ſero cruento erat ultrà modum diſtentum, cum ſanguine concreto circà cor. Aorta ſub egreſſu è corde erat dilatata; cum interioribus tunicis exeſis & attenuatis; quibus ſanguis

additum ſibi paraverat ad pericardium. CLAR. MORGAGNUS.

TUMORES.



OBS. 809. Quidam nobilis *in lumbos* graviter *contuſus de dolore* ſenſim ingraveſcente querebatur. Poſt annum inibi erupit *tumor pulſans*, in ſiniſtro latere, qui tractu temporis ad capitis magnitudinem accedebat, à ſiniſtro hypochondrio ſcapulam ferè attingens. Tandem doloribus ferociſſimis fractus obiit.

In conſpectum veniunt muſculi tumorem circumambientes ſphacelati; binæ coſtæ fractæ & carioſæ; proximiores vertebræ nigricantes, tunicis denudatæ & carie læſæ. Aorta ſuprà diaphragma ultrà duorum pugnorum magnitudinem extenſa, & tota ſanguine grumoſo, in polypos ferè fibroſos, lamellatim concreto, repleta videbatur. VATERUS.



OBS. 810. Quidam juvenis & robuſtus, dum vires paleſtricas experiebatur *à niſu violento*, *dolorem* ſubitò contrahit *circà principium claviculæ* ſiniſtræ. Tribus elapſis menſibus, erumpit *tumor* inter claviculas. Perſiſtens dolor ad ſcapulas propagatur. Dein tumore ſenſim increſcente, cum *ſpirandi difficultate*, & denegato decubitu in latus ſiniſtrum; tandem poſt triennium ad plures migravit.

Secto cadavere reperiebatur anevriſma ingens aortæ, ſuprà cor parùm dilatatæ, quæ ulteriùs ampliatur in arcu ultrà quem ſaccus protenditur. Sternum, coſtæ & claviculæ carie lædebantur. LE DRAN.



OBS. 811. Quidam miles dum *bombardam exploderet;* hâc in manibus ejus diſruptâ, adeò violenter ad latus dextrum allidebatur, ut in *hæmophthiſim* mox conjectus, per ſex menſes ſanguinem exſpueret. Dein *pulſationem* quamdam *in latere* percipiebat. Duobus elapſis annis & pergente hæmophthiſi erumpit *tumor* ſub axillâ dextrâ, qui maximum in dies incrementum ſumens reſpirationi officit. Tandem ſuffocatus ſubitò extinguitur.

Occurrit ingens anevriſma inter cor & arcum aortæ, cujus ſaccus integram thoracis dextri cavitatem replebat, hærens plevræ, mediaſtino & diaphragmati, non ſecùs ac ſterno carie læſo. Interna ſacci facies laminis oſſeis diverſæ magnitudinis obducta conſpiciebatur. EX ACTIS LONDINENSIBUS.



TUMORES. OBS. 812. Quidam vino & *ludo pilæ deditus* in *febrem* incidit cum *dolore brachii dextri ;* mox finiftri. Erumpit poſteà *tumor* in *parte anticâ*, & ſuperiore *pectoris*, qui in dies crevit cum *pulſatione.* Intempeſtivâ topicorum applicatione, cute ad ſummam tenuitatem redactâ, ſanguinem exſudabat; quâ tandem diſruptâ immanis fit ſanguinis profuſio : hinc mors ſubitanea.

Cadavere cultro anatomico ſubjecto ; præter plurimam aquam ſubflavam, in utroque thoracis latere ſtagnantem ; occurrit magnum anevriſma aortæ cum carie ſterni clavicularum & coſtarum ſuperiorum. CLAR. MORGAGNUS.

OBS. 813. Mulier quinque & triginta annorum antè plures menſes *ſpirandi difficultate* laborabat, cum *tumore pulſante* in *regione carotidis* dextræ. Poſteà de moleſto quodam ſenſu querebatur in pectore ; & paulò poſt morte ſubitaneâ rapitur.

Inveniebatur in thoracis cavo ſerum cruentum ad paucas uncias effuſum. Pericardium ſanguine erat diſtentum. Aorta propè cor erat dilatata ; & hæc dilatatio protendebatur ad carotides, & ultrà arcum aortæ, ad emulgentes uſque. Suprà ſemi-lunares valvulas occurrit quædam exulceratio, cum ſinubus inter laminas aortæ perrepantibus ; per quos ſanguis viam ſibi fecerat ad pericardium. CLAR. MORGAGNUS.



OBS. 813. (*a*) In cadavere fœminæ poſt *diuturnas ægritudines* extinctæ, aorta continuò, ubi ex corde prodiit, ampliſſima fuit, ut ambitus quinque unciarum & duarum linearum eſſet. Pluribus ſquamis oſſeis hæc obveſtiebatur dilatatio. Similibus fermè ſquamis donabatur reliquum aortæ, tùm in pectore, tùm in abdomine. Præterea valvulæ aortæ partim calloſæ, partim pectoris tuberculis exaſperatæ conſpiciebantur ; cæteris cordis valvulis benè ſe habentibus. WINCKLERUS.



OBS. 814. Cuidam *tumor* increverat *pulſans in parte anticâ pectoris & cervicis.* Dolorem capitis gravativum patiebatur, qui ad cervicem, ſcapulas & brachia propagabatur. Urgebat *ſpirandi difficultas :* pulſus brachii dextri exiguus & debilis explorabatur : obſcurior erat in brachio ſiniſtro. Accedentibus poſtremò *animi deliquiis*, ſubitò obiit.

Luſtrato cadavere, deprehendebatur anevriſma quatuor pollices longum, arcum aortæ & principium ſubclaviæ ſiniſtræ ac

carotidis occupans, cum carie vicinorum ossium. Ex Actis Parisiensibus. TUMORES.



OBS. 815. Quidam cachecticus *tussi ferinâ*, cum aliquâ *spirandi difficultate*, per annum integrum vexabatur. Noctu *pectoris angore* molestissimo, cum *suffocationis metu* corripitur. Pluries recurrit angor cum asperæ arteriæ & faucium quâdam constrictione. Frequentiores fiunt insultus & vehementiores; quos excipiunt sudor copiosissimus. Hos movebat quævis deglutitio. Post duos menses à primo insultu vivere desiit.

Inveniebatur in aortâ suprà cor se attollente magnum anevrisma, quod concreti sanguinis libram continebat. Clar. Morgagnus.



OBS. 816. Quinquagenarius *melancholicus*, inter gravissimas curas passus est *tumorem*, *sub claviculâ dextrâ* eminentem, & ovi dimidii magnitudinem æquantem. Mollis erat hic tumor & cuti concolor; *cum insigni pulsatione*.

Eo defuncto inventa est aorta ità dilatata, ut brachii magnitudinem ferè æquaret; atque ovum gallinaceum in suam cavitatem facilè admittere potuisset. Tunica illius densa & cartilaginea annotabatur. Riverius.

OBS. 817. Vir quatuor & quinquaginta annorum poculis indulgens, & fumiphilus, per biennium *spirandi difficultate*, sed levi, laborabat; quæ tandem ingravescit *cum suffocationis metu*. Pulsus erat durus & intermittens. Prætereà de pulsatione molestissimâ in scrobiculo cordis conquerebatur, & continuâ. Tument intereà crura; & æger planè suffocatus interiit.

Præter aquam in pectore dextro stagnantem; arteria subclavia sinistra anevrisma pugni magnitudine exhibebat. Aorta infrà arcum anevrismate duplo majori erat dilatata. Barrerus.



OBS. 818. In cadavere cujusdam qui per biennium *tumorem pulsantem in superiori* & anticâ *pectoris parte* gestabat; maximam scilicet cervicis partem dextram occupantem, & scapulam attingentem; reperitur anevrisma ingens subclaviæ dextræ, quod in anteriori parte erosum, exitum concesserat stagnanti sanguini, qui extùs majorem foveam sibi cuderat, solâ cute jam disruptionem minante coercendam. Clavicula luxata conspiciebatur, costis superioribus, unà cum sterno, carie læsis. E Diario medico.



TUMORES.

OBS. 819. Meretricula octo & viginti annorum, vino dedita, de *lassitudine* & *cibi fastidio*, aliquot jam menses, conquesta, *in opere venereo interiit*.

Lustrato cadavere reperiebatur pericardium concreto sanguine plenum. Occurrit suprà valvulas semi-lunares anevrisma, vel sacculus à tergo aortæ collocatus; & nucem juglandem magnitunine æquans. Disruptus hiabat in pericardium. Sacculi interiorem faciem rubræ pelliculæ convestiebant polyposæ, quas, ut fit in cæpis, facilè posses dividere. CLAR. MORGAGNUS.



OBS. 820. Quidam per quinquennium *immanes dolores*, universam *dorsi spinam occupantes*, patiebatur; salvo appetitu. Cùm derepentè moritur.

Secto abdomine ingens prosiliit sanguinis copia; quâ etiam scatebat pectus. Invenitur tumor insignis à sextâ dorsi vertebrâ, ad primam usque lumborum exporrectus, membranâ validissimâ præditus & lacerâ. Referus apparuit corpore quodam carnoso, cum pauco sanguine in grumos concreto. Sex inferiores dorsi vertebræ unà cum primâ lumbari, carie corruptæ deprehenduntur. BLEGNI.



OBS. 821. Vir quinquaginta annorum lanam quotidie agitans, *difficili respiratione* corripitur, cùm subitò accedunt *præcordiorum angustia*, & vehemens interdùm *lumborum dolor*. Arteriæ cervicis valdè pulsabant. Accedente demùm *sanguinis sputo*, cum *suffocatione*, vivendi finem fecit.

Inciso cadavere, reperiebatur in utroque pectoris cavo serum subcruentum. Aorta, propè cor mole auctum, erat dilatata in anevrisma, cujus interni parietes osseis hìc illìc squamis obtegebantur. CLAR. MORGAGNUS.



OBS. 822. Juvenis nonnihil *anhelosus*, & post pastum somnolentus, *molestiam* quamdam persentiebat *circà lumbos*, quos sæpiùs fricabat. Inter loquendum, *repentè obiit*.

Thoracis cava dextra ingentem effusi sanguinis copiam habebat, qui prodierat ex aortâ, quæ diaphragmati jam proxima in anevrisma pugni magnitudine erat dilatata, cum carie proximarum vertebrarum. CLAR. MORGAGNUS.



OBS. 823. Quinquagenarius *tumorem* per triennium gestabat, qui cuti concolor, durus sed pressioni cedens, *cum pulsatione*,

pectoris partem superiorem & anteriorem occupabat; duos pugnos mole æquans. Tandem mollis & œdematosus disruptionem minatur; quæ paulò post accessit, cum *stupendo sanguinis fluxu*, undè mors. TUMORES.

Reperitur ingens anevrisma aortæ, cum proximioribus vertebris; distenta, & osseis squamis intùs scabra subclavia dextra erat quoque costis & sterno carie læsis. E DIARIO MEDICO.



OBS. 824. Quidam multis abhinc annis de *tumore* conspicuo & molestissimo *in parte anticâ*, & superiore *pectoris* querebatur. Dolores ad brachium dextrum propagantur. Aderat, *dyspnæa* cum *tussi* levi, & *difficili deglutitione*. Tandem interiit.

Aorta suprà curvaturam in tumorem pugnum æquantem erat dilatata ad ovi magnitudinem. EX INSTIT. BONONIENSI.



OBS. 825. Vir sex & quinquaginta annorum, per decennium circiter *pulsationem morbosam* in sinistrâ pectoris parte patiebatur. Noctu *suffocatus obiit*.

Cavitas thoracis dextra sanguine repleta inveniebatur. Pulmonis dextri substantia annotatur quasi absumpta solâ superstite membranâ, instar sacculi. Præthereà in apricum venit aortæ anevrisma disruptum, duos solummodò digitos transversos, extrà cor. MARCHETTIS.



OBS. 825. (*a*) Miles quadraginta annorum à calcitrante equo in sinistro pectoris latere percussus dolorem notabilem patitur; cui successit *spirandi difficultas*, quæ per tres annos in sævissimam *orthopnœam* sæpiùs increvit, quâ tandem ferociori è vivis rapitur.

Pulmones hærebant pericardio & mediastino : reliqua pectoris cavitas sero flavescente scatebat. Aortæ arcus in saccum anevrismaticum quinque libras pendentem, dilatatus cernebatur. Quatuor vertebræ, cum initio costarum erant cariosæ. CLAR. BAADERUS.



OBS 826. Mulier, consistente ætate, de *dolore in sinistrâ thoracis parte* conquerebatur. Excandescit *febris* cum pulsu celeri & duro, ac *spirandi difficultate* : quibus exacerbatis intrà paucos dies extinguitur.

Institutâ cadaveris sectione, reperitur in pectore magna concreti sanguinis copia, cum superante sero. Ingens erat aortæ

TUMORES. anevrisma perruptum inter cor & subclavias; cum carie vertebrarum & proximarum costarum. CLAR. MORGAGNUS.



OBS. 827. Quidam, dum venabatur, ingenti conatu torquet cervicem, & subitò magno *dolore* corripitur; nec nisi majori vi, solitum situm assequitur cervix. Accedit *deglutiendi* & *respirandi difficultas*; quâ sensim ingravescente, tandem post quindecim menses è medio tollitur.

Occurrit ingens anevrisma in aortâ & subclaviâ dextrâ, cum carie ossis sterni, & luxatione clavicularum. EX ACTIS PARISIENSIBUS.



OBS. 828. Quidam *anevrisma in sinistro poplite*, decem circiter annos, gestabat. Dolorem vehementem concitabat hic tumor, & diametro uncias Bononienses tres cum semisse ferè æquabat. Is cum arte chirurgicâ curatus esset, novissimè tamen periit ob similem tumorem in dextro poplite.

Inter exenterationem cadaveris, aliud occurrit anevrisma in pectore ad arteriæ magnæ curvaturam. VALSALVA.



OBS. 829. Vir quinquaginta annorum post *sanguinis sputum*, *anhelare* solitus, dum malleo ambabus manibus arrepto magnâ cum vi aliquid percutit, *repentè cadit*, & intrà horam dimidiam moritur.

Sinistrum pectoris cavum sanguine semi-concreto plenum reperitur. Eruperat is ab erosâ aortâ infrà arcum. Ibi enim in anevrisma dilatata respondentes vertebras excavaverat. VALSALVA.



OBS. 830. Juvenis viginti annorum, multum jam tempus, *tumore* quodam *pulsante in pectoris parte dextrâ* intrà claviculam affligebatur; cum *spirandi difficultate*. Pergente morbo, ex improvisò cadit, & moritur.

Inciso corpore, magnum anevrisma reperitur in thorace, cum carie claviculæ & costarum superiorum. Disruptum erat intrà pericardium, cujus cavum sanguine impleverat. VALSALVA.



OBS. 831.

OBS. 831. Quidam jamdudùm *tumorem pulſantem*, caput infantis recens nati, adæquantem *in parte anteriori* & ſuperiori *pectoris* geſtabat. Haud ſanè, ſinè ſummâ moleſtiâ. Fruſtrà omnibus tentatis obiit. TUMORES.

Inveniebatur anevriſma ingens aortæ, inter cor & ſubclavias ſitum, cum carie oſſis ſterni & coſtarum proximiorum. RUYSCHIUS.

OBS. 832. Cuidam erat *tumor in parte anticâ*, ſuperiori & dextrâ *pectoris*, *pulſans* & *moleſtiſſimus*. Poſt plures menſes, morbo in deterius ruente, tandem ad ſuperos migrat.

Luſtrato cadavere, in conſpectum venit aorta, ſub exitu è corde in portentoſum anevriſma dilatata. EX ACTIS PARISIENSIBUS.

OBS. 833. In cadavere cujuſdam ſexageſimum ætatis annum agentis, & *inopinatè defuncti*, reperitur polypus in aortâ, propè cor, abſque appendicibus & caudis, ad menſuram duorum pugnorum. Ejus moles, quod notandum venit, membranoſis tunicis ad invicem ſuperpoſitis conſurgebat. MALPIGHIUS.

OBS. 834. Inter ſectionem ſenis *morte ſubitaneâ* rapti, deprehendebatur pericardium ſanguine ſemi-concreto diſtentum. Aorta ſuprà cor erat dilatata in modum anevriſmatis; quod diſruptum hiabat in pericardium; & eâ viâ ſanguis in hoc irruperat. CLAR. MORGAGNUS.

OBS. 835. Exenterato cadavere cujuſdam virì *improvisâ morte* ſublati, in conſpectum venit aorta diſrupta, parte quâ proxima eſt cordi. Pericardium autem inde omninò plenum congulati ſanguinis conſpiciebatur. VALSALVA.

OBS. 836. Introſpecto corpore cujuſdam fœminæ triginta annos natæ *inopinatâ morte* raptæ, reperiebatur pericardium ſanguine oppletum, ex rupto intrà ipſum aortæ anevriſmate. CLAR. MORGAGNUS.

OBS. 837. Cultro anatomico ſubjectum cadaver cujuſdam juvenis *derepente ſuffocati*, exhibebat anevriſma inſigne in arteriâ magnâ, prope jugulum. HORSTIUS.

TUMORES. Inter affines recenseri debent observationes Libr. II. 658.

Tumores anomali.

OBS. 838. Vir sex & triginta annorum de *dolore* pectoris; præsertim *in scrobiculo cordis*, conquerebatur. *Ægrè deglutiebat* & nauseis sæpiùs vexabatur; accedentibus *cordis palpitationibus*, & *spirandi difficultate*. Hoc morbo à sex annis conflictabatur, cùm erumpit circà cartilaginem ensiformem *tumor durus*, & molestissimus, quem sequitur *vomitus* pertinacissimus, cum siti immani pulsu debili & intermittente; quibus brevi accedit singultus lethalis.

Secto cadavere reperitur tumor ingens steatomatosus, plevræ utriusque lateris, mediastino & pericardio adnatús; qui unà cum œsophago, diaphragma trajiciebat, & ad utrumque ventriculi ostium protendebatur; à quo incumbente comprimebantur œsophagus, & ventriculi orificia. EX ACTIS EDIMBURGENSIBUS.



OBS. 839. Puella quatuordecim annorum, cùm diù *strumis* multis & magnis, atque hinc inde suppuratis, ulceratisque in colli ambitu, & sub axillâ sinistrâ laborasset. Tandem extremâ *macie* confecta obiit.

Abdomen, pectus & pericardium aquâ citrinâ scatebant. Præterea innumeri occurrebant tumores strumosi, mediastino diaphragmati & pulmonibus; non secùs ac omnibus fermè visceribus abdominalibus insidentes. HEURNIUS.



OBS. 840. Vir nobilis quadraginta annorum, quâdam *spirandi difficultate* laborabat, quæ sensim ingravescens in orthopnœam facessit; quæ demùm post elapsum annum integrum, mortem accersit.

Aperto pectore, patent pulmonum ambitus, plevra, mediastinum & pericardium solito crassiora, & tuberculis duris pisiformibus obsita. Præterea cor & magna vasa concretionibus polyposis turgebant. DIONIS.



OBS. 841. Institutâ cadaveris sectione cujusdam *rachitici*, repertæ fuerunt glandulæ strumosæ innumeræ, omnes pectoris

partes obsidentes; à thymo scilicet ad diaphragma. GLISSONIUS.

TUMORES.

In hanc seriem revocandæ sunt observationes Libr. II. 845. Libr. IV. 72. Vide insuper *Tumores in abdomine.*

Tumores lymphatici.

OBS. 842. Quidam adolescens *orthopnæâ* molestissimâ, unà *cum febre*, à multis annis laborans; vi tandem morbi fractus, extremum obiit diem.

In ejus cadavere, præter inflammatorium in hepate tumorem, repertus fuit hydrops thoracis in altero latere. Pulmo verò vesicis humore consistente, lento & pellucido, instar albuminis ovi, prægnantibus, refertus conspicitur. CAR. PISO.



OBS. 843. Quidam post *fonticuli occlusionem*, nonnullis elapsis mensibus, *asthmate* corripitur; cum siti immani & vigiliis. Sputa erant exigua & salsa, cum febre lentâ; quâ tandem ad ultimum vitæ diem deducitur.

Institutâ cadaveris sectione, in conspectum venit pulmo vesicis plenus; quibus apertis aqua exhibet flavum colorem referens. E MISCELLANEIS CURIOSIS.



OBS. 844. In cadavere cujusdam qui per biennium *spirandi difficultate*, *febre lentâ*, & difficili decubitu in quodvis latus, laboraverat. Reperiebatur in utroque pulmone cystis aquæ libram semis continens. Similem saccum aquâ subluteâ repletum recondebat hepar. EX ACTIS PARISIENSIBUS.

Lapides extrà pulmones.

OBS. 845. Puer decennis *ex alto cecidit*, mox vomuit, sanguinemque per aures & nares egessit, nullâ conspicuâ contusione. Posteà dolore capitis perpetuò conflictabatur. Sex elapsis mensibus caput erigere minimè valebat. Demùm *incurvatur spinæ* dorsi & *asthmaticus* evadit. Tum impeditur coxæ dextræ motus; & ex utrâque sterni parte, propè claviculas, erumpunt athæ-

TUMORES. romata. Poſt biennium exortus eſt tumor ad aurem ſiniſtram qui in ſuppuratum abiit, & ultrà ſex libras puris ejecit. Poſtremò ingruunt *inſultus epileptici*, qui miſellum ægrum è medio tollunt.

Tumores ſub claviculis intùs purulenti cariem coſtis & ſterno induxerant. Reperiebatur ſuprà cor, inter aortam, tracheam & nervum recurrentem, tumor cyſticus concretionibus gypſeis fœtus, quarum major ad nucis juglandis magnitudinem accedebat. Lapis ejuſdem indolis in parte poſticâ cerebri, inter ſcilicet cerebelli ſepimentum, cui arctè annectebatur, & piam meningem, conſpiciebatur. Cerebri ventriculi duas aquæ libras continebant. Hepar inſuper erat ſcirrhoſum. HILDANUS.



OBS. 845. (*a*) Juvenis viginti annorum in *fluxum hœmorrhoïdalem* incidit, qui dein ſingulis menſibus recurrebat. Anno ætatis quadrageſimo, poſt caſum ab alto, ingruit *ſpirandi difficultas* quæ intrà biennium in moleſtiſſimam orthopnæam faceſſit. Tandem ceſſante fluxu hæmorrhoïdali, ſuffocatus periit.

Hepar ſanguine infarctus deprehenditur, non ſecùs ac lien. Pulmones vicinis adglutinati cernebantur. Cor juſto majus annotatur. Occurrit in angulo bifurcationis aſperæ arteriæ calculus nucis avellanæ molem ſuperans, oblongus, utrimque acuminatus, & aſper, cruſtâ quâdam glandulosâ obductus. Rami bronchiorum oſſeam duritiem mentiebantur. CLAR. BAADERUS.



OBS. 846. Vir quinquagenarius, aliàs ſanus, jamdudùm de quodam *pondere obſcuro, in pectore* conquerebatur; nullâ tamen laborabat ſpirandi difficultate. Sub hoc rerum ſtatu exſurgit *febris acuta* & continua; quæ intrà paucos dies ægrum illuc mittit unde negant redire quemquam.

Exenterato cadavere, reperitur lapis mole major, peculiari cyſti ab omni adhæſione liberâ obductus, in pectoris cavo, ſuprà diaphragma. E MISCELLANEIS CURIOSIS.



SECTIO OCTAVA.

DE COLLUVIE PECTORIS.

Hydrops pectoris.

OBSERVATIO 847. Adoleſcens decimum ſeptimum ætatis annum agens, *tuſſi* & *ſpirandi difficultate* laborabat, cum *ſputo craſſo*. Appetitus languet; hinc macies. Poſteà magnam aſcaridum copiam excrevit. *Sputa purulenta* evadunt; *calore* antè & poſt paſtum *mordaci*, ſiti intensâ, alvi profluvio, ac urinis craſſis & rubris. Tandem calore manuum urente & mordaci; accedunt *lypothimiæ*, urget *diarrhœa*; erumpunt ſudores; ac ſequuntur vigiliæ & delirium. Intereà pergente macie, cutis oſſibus hæret: os fœtet; pedes fiunt œdematoſi, pulſu frequenti debili & duro. Poſtremò *ſanguis fœtidus per os & podicem* ejicitur, ac exacerbatâ hœmoptoë, vivere deſiit.

Secto cadavere, dextra pectoris cavitas aquâ ſubflavâ plena reperiebatur. Siniſtra libras tres ejuſdem laticis continebat. Pulmones corpuſculis albis, duriuſculis, magnitudine ſeminis milii ſcatebant. In dorſo occurrit abſceſſus continens materiam albicantem, concretam, quæ per ramum tracheæ arteriæ exitum ſibi parabat, cujus folliculus vertebris hærens ad ovi gallinacei magnitudinem accedebat. Inſuper pericardium ſummè diſtentum, aquæ ſubflavæ libram unam recondebat. WEPFERUS.



OBS. 848. Vir poculis deditus paulatim incidit in gravia ſymptomata: appetitus nempè languet; dolent hypochondria; urget *ſpirandi difficultas*; mingitur *urina pauca* & turbida; ſomnus nullus vel breviſſimus. Variis incaſſùm tentatis; haud omiſſis, fortè plus æquo repetitis venæ ſectionibus, omnia in deteriora ruunt. *Dolor* ſcilicet *hypochondriorum* exacerbatur; & *orthopnœa* truculentior evadit, quibus tandem ſuccubuit.

Luſtratis interaneis, in conſpectum venit lien quadruplo major, quàm ſolet; durior & nigram quamdam amuream continens. Inteſtina lividiuſcula & gangrænam minantia in aquis turbidis natabant. Hepar paululùm infarctum deprehendebatur. Luſtrato pectore conſpiciebantur pulmones exſucci, ſemi-putridi, aquis

COLLUVIES. fœdis, copiosisque innatantes. Pericardium ultrà tres libras liquoris turbidi complectebatur; cujus acredine erosa animadvertebatur ipsamet cordis substantia lacertosa, cujus superficies in lacinias & villos carneos & putrescentes abierat. Mirari profectò subit hunc hominem nunquam de cordis dolore fuisse conquestum. BORRICHIUS.



OBS. 849. Cuidam septem & viginti annorum, ex pleuritide *empyematico*, & adeò jam à *sudore nocturno emaciato*, ut capilli defluerent, instituitur paracentesis, quâ educuntur puris libræ decem. Fugato suffocationis metu, pulsus fit exilis, frigent extrema & sequuntur *animi deliquia*. Dein exsurgit *tussis* molestissima, solo opio sedanda. Intereà pure sanioso per vulnus fluente, difficilis fit decubitus in latus dextrum vulneratum, cui antè operationem faciliùs incumbebat. Die undecimo à paracentesi, omnibus, uti videbatur, meliùs se habentibus, de sanando vulnere cogitatur, cùm inter somnum placidum subitò ingruit maxima *spirandi difficultas*, cum suffocationis metu. Brevi frigent extrema, & anxius æger cessavit vivere.

Cavum pectoris sinistrum aquâ limpidâ penitùs replebatur. Pulmo rotundus, durus & cæruleus pugnum virilem vix æquabat; exsuccus & coriaceus erat. In cavo dextro occurrit pulmo leviter ulceris labiis accretus; cæteroquin sanus. Pericardium aquâ limpidâ distentum occurrit; simili demùm latice turgebant cerebri ventriculi. CLAR. STORCK.



OBS. 850. Vir septuagenarius de re medicâ benè meritus; post labores strenuos, in *spirandi difficultatem* incidit; quæ sensim ingravescens *cordis tremorem* post se trahit; cum pulsu tardo, inæquali & intermittente. Post annum *tument* & *frigent artus* inferiores. Urget spirandi difficultas, ac tandem viribus exhaustis obiit.

Aperto cadavere, hepar glandularum congerie compactum videbatur. Lien atro-rubescens multiplices incisuras exhibebat. Cartilagines sterni osseam duritiem referebant. Aqua copiosa stagnabat in pectoris cavo utriusque lateris. Pericardium erat crassum, cor magnum juxtà apicem, quâdam intertrigine notatum. Occurrit ossea substantia in aortâ, & arteriæ pulmonaris principio, scilicet sub egressu è corde. Prætereà annotabantur segmenta ossea per totum aortæ tractum, usque ad arterias crurales, quæ etiam rigebant. BONETUS.



OBS. 851. Juvenis viginti annorum, *post inflammationem* pectoris & numerosissimas venæ sectiones, incidit in *spirandi difficultatem*, cum difficili decubitu in latus sinistrum. *Corpus* totum *œdematosum* evadit, haud exceptis facie & palpebris. Sævit *tussis*: urget

spirandi difficultas cum sibilo & *suffocationis* metu; pulsus erat exilis & inordinatus. Latus pectoris dextrum accurato examini submissum, tumidius apparet ab extùs depulsis costis. Educitur punctionis chirurgicæ ope aqua citrina & viscida ad libras sex; cum levamine. Sed brevi omnia recurrunt symptomata & ingravescunt. Ac tandem lotio parcissimè fluente, occubuit. COLLUVIES.

Reserato pectore thymus ingens & scirrhosus deprehenditur. Pulmo dexter contractus, partim scirrhosus, partim purulentus occurrit, cum stagnante humore, sed minori copiâ, ob prægressam evacuationem. Latus sinistrum aquâ etiam scatebat; simili quoque latice turgebat pericardium. E DIARIO MEDICO.



OBS. 852. Mulier sexagenaria *ascite* laborabat, cum tumidis & ulcerosis cruribus è quibus stillabat lympha. *Respiratio* erat *libera* & facilis decubitus in utrumque latus. *Non tussiebat*: nulla erat anxietas, nec subitanea à somno excitatio, ut solet evenire in ascite. Tandem post varias remissiones, tumente quatriduò antè mortem brachio sinistro, expiravit.

Præter aquam copiosam in abdomine. Ovarium sinistrum exhibebat duas hydatides, quarum major pellucentis aquæ ultrà libram continebat. Dextrum quasi cartilaginosum, officulum ad minoris fabæ magnitudinem accedens recondebat. Uterus nonnihil tumidus molem carneam suo fundo arctè accretam habebat. Sed quod mirum; utrimque pectoris cavum copiosissimâ aquâ scatebat. Pericardium solito crassius cordi arctè hærebat. CLAR. HAEN.



OBS. 853. Vir quatuor & sexaginta annorum *rheumaticis doloribus* obnoxius, post graviores animi perturbationes, gravi *vertigine captus cecidit*, erumpentibus fœtidis, & frequentissimis ructibus. Postridie *insultu quodam epileptico* corripitur; qui dein pluries recurrit. Cibum intereà aversatur; fœtet halitus; accedit vomitus cum singultu; *sputa* fiunt *cruenta* & *putrida*. Dein erumpunt sudores, algentibus extremis, & identidem delira loquitur. Post mensem benè se habebat, & pristina sanitas restituta videbatur. Elapsis inter has inducias quatuor mensibus, redeunt insultus epileptici, sequentibus cæteris symptomatibus. Tum omnia in pejus ruunt: *mens turbatur*: gravior accedit *spirandi difficultas*, cum *tussi* & *sputis* plumbeo colore *tinctis*. Tandem occubuit.

Reperiebatur utrumque thoracis cavum aquâ lotium referente plenum. Similem laticem recondebat pericardium. Cor erat magnum. CLAR. MORGAGNUS.



COLLU-VIES.

OBS. 854. Vir quadragiata annorum post excretos varios calculos, pectore angi cœpit. *Tussis* erat molesta cum *sputo* nonnihil *cruento*. Dein *tument crura*, difficilis fit decubitus in dextrum latus: ingruunt *anxietates*. Intereà increvit œdema crurum, & *venter* nonnihil *intumescit*. Placidas sub hoc rerum statu ducebat noctes; cum levi accedente delirio, obit.

Inveniebantur, in dextro thoracis latere, octo libræ aquæ subrubescentis & fœtidæ: in sinistro vix unciæ paucæ. Dexter ingentis cordis ventriculus parietum tenuitate, hic vix lineam ibi sesquilineam crassus, amplissimus occurrit. Sinister verò pollicis crassitie, cavitatem valdè exiguam habuit. Pulmones erant flaccidi. Ren dexter quadruplo major naturali, cæterà sanus, sinè calculo. Sinister summè extenuatus, haud tamen purulentus; nec calculosus. Nullam lapidem fovebat vesica. CLAR. HAEN.



OBS. 855. Juvenis quindecim annorum, ad icterum pronus, fortuitò, leviter uti videbatur, *cultello in pectore sauciatur*. Vulnere citiùs fortè quàm par erat ad cicatricem adacto, de *dolore pectoris* queritur, nunc mitiore, nunc vehementiori, præsertim inter tussim. Sequuntur *febris lenta* & *macies*. *Respiratio difficilis* evadit. Urget *sitis*. Vires deficiunt cum pulsu debili & intermittente. *Tument hypochondria*; ac tribus elapsis mensibus obiit.

Secto cadavere reperitur plevra crassior & quasi cartilaginea, cum hærente pulmone in latere dextro, anteà vulnerato. Pulmo inibi scirrhosus pus recondebat. Stagnabant aquæ libræ octo in latere sinistro pectoris; cui fluitabat materia quædam sebacea: pulmo sinister vix pugni magnitudinem superans corrugatus se præbet & quasi putridus. Cor demùm exiguum arctè pericardio hærebat. EX ACTIS EDIMBURGENSIBUS.



OBS. 856. Fœmina novem & triginta annorum *hydrope ventris*, *tussi siccâ* & frequenti; ac magna *pectoris anxietate* laborabat. Educuntur paracentesi sexaginta libræ aquæ subrubræ & glutinosæ. Posteà remanente tussiculâ, in latus sinistrum citrà suffocationis metum non potuit decumbere. Obscura erant fluctuationis in pectore signa. Deprehendebantur tumores in epigastrio & in hypochondrio dextro. Post duos menses derepentè extinguitur.

Magna erat effusi seri copia in abdomine. Hepar fuit totum scirrhosum. Ovarium dextrum exhibebat duos magnos tumores pure scatentes. Dextrum pectoris cavum copiosissimam aquam limpidam continebat, pulmone ultrà modum coarctato. CLAR. STORCK.



OBS. 857.

OBS. 857. Quidam sexagenarius obesus, pluribus abhinc annis *crura* habebat *œdematosa*, cùm *spirandi difficultatem* incidit, quæ magis urgebat in situ horizontali. Procedente morbo anxiè decumbebat, & è lecto sæpiùs cum impetu prosiliebat. *Tussis* erat molesta, & de *dolore obscuro* & gravativo *circà diaphragma* querebatur. Pulsus contractus & inæqualis febrilis evadit. Tandem *sputa* excernuntur *cruenta*, & æger circà quartum mensem obiit. COLLUVIES.

Pectoris utrumque latus aquâ spumosâ replebatur. Pulmones contracti, scirrhosi & extùs quasi callosi occurrebant. Pericardium summè distentum aquæ copiam recondebat. Plevra demùm crassissima, vel callosa, cernebatur. E NOSTRIS ADVERSARIIS.

OBS. 858. Vir duorum & quadraginta anorum, parùm firmæ valetudinis, *pectoris defluxionibus* obnoxius, in *cachexiam*, *cum œdemate pedum & difficili respiratione* incidit. De *pondere suprà costas spurias* querebatur: urinis parcè fluentibus, haud sine *suffocationis metu* decumbebat, nec supinus, nec in latera. Fluctuantis aquæ sonus, propiùs admotâ aure, obaudiebatur. Surrecto thorace residere, dies noctesque, cogebatur. *Tumebat abdomen*, urgente *tussi* siccâ. Aderat præsertim vesperi pulsus febrilis. Demùm paulò antè obitum *sputa* fiunt *cruenta*.

Lustrato cadavere, reperitur thorax aquâ cruentâ scatens. Venter quoque aquam flavescentem continebat. SCHENKIUS.

OBS. 859. Virgo duodetriginta annorum de gravitate perinei queritur, cum mictione difficili. Morbus lithotomiæ ope curatur: sed octavo ab operatione die *dolore lateris dextri* corripitur, cum *febre*; citrà tamen tussim & dyspnæam. Post quatriduum, quinquaginta & ampliùs *per os excrevit lumbricos* vivos, & intrà biduum extinguitur.

Aperto corpore patet hydrops pectoris, cum pulmonibus ad livorem vergentibus. Hepar imis lobis nigricabat à puris in imo ventre fluctuantis contactu. Vesicula fellis plures lapides recondebat. Lien putris annotabatur. Simili labe defœdabantur mesenterium & renes. BONETUS.

OBS. 860. Vir septem & quinquaginta annorum, temperamento bilioso, *tussiculâ* & levi *febre* laborabat. Quibus in dies ingravescentibus, coactus fuit decumbere. Febris noctu exacerbatur, cum *anhelitûs difficultate*, penè suffocante. *Dolor* etiam per intervalla acutus, *ad latus sinistrum* suprà lienis regionem propagatur. Pedes

COLLU-VIES.

intereà fiunt œdematofi. Quibus fic fe habentibus, acceffit *febris* alterius indolis, nempe *maligna*, quæ ægrum antè feptimum diem fubftulit.

Stagnabat ferum putre & gravè olens ad libras decem in pectore. Pulmo totus erat putrilaginofus, præfertim in parte finiftrâ. Lien quoque majore fui parte putris, & fœtido ichore plenus. BARTHOLINUS.



OBS. 861. Vir quinquagenarius forti *orthopnœâ*, jam à longo tempore, detinebatur. Supervenit *febris lenta*, cum *tuffi*, & *fputis* nonnihil *cruentis*. Tumor erat durus in hypochondrio dextro, cum cruribus œdematofis. Levi motu pectoris murmurabat contenti humoris inundatio. Suppreffo demùm fputo, fatis ceffit.

Inter fectionem cadaveris, hepar ingens & femi-fcirrhofus deprehenditur. Lien & pancreas duriffima fe præbebant. In dextro pectoris latere copiofum reperitur ferum. Animadvertitur pulmonis fubftantia, phlogofi, fcirrho, infarctu pituitofo læfa. Cor demùm erat infolitæ craffitiei & magnitudinis, cum vaforum orificiis enormiter ampliatis. FANTONUS.



OBS. 862. Quidam fexaginta annorum; mero & fumo tabaci indulgens, binos *tumores ad laryngis latera*, qui nec ftrumorum, nec brochoceles naturam fapiebant, geftabat, cum *voce raucâ* & *clangofâ*, ac inappetentiâ. Intereà lecto fe tradit, omne alimentum refpuens præter vinum. Accedit *marafmus*, cum infigni *deglutiendi difficultate*, atque brevi migravit ad fuperos.

Occurrit vefica ingens, umbilicum attingens, lotio fubcruento repleta. Stagnabat in finiftrâ thoracis parte copiofum ferum cruentum, & fœtidum, à lotio nil ferè difcrepans. Prætereà confpiciebantur amygdalæ tumidæ & tuberofæ, duritie offeâ, quafi filiceâ, pharyngem comprimentes. E MISCELL. CURIOSIS.

OBS. 863. Quidam miles duorum & viginti annorum, poft morbum oculorum inflammatorium *tuffi ficcâ* & continuâ laborabat. Ingruebant circà vefperam horrores quos excipiebant *calor intenfus* & *largus fudor*. Dein tumebant pedes; & *difficilis* erat *refpiratio*. Noctu urgebant *anxietates*, *cordis palpitationes*, cum fuffocationis minis. Tandem macie confumptus obiit.

Pancreas totum durum & fcirrhofum comperiebatur. Sana erant alia vifcera abdominalia. Ablato fterno, pulmo dexter pauco fero innatans, parvis vomicis fcatebat. Sinifter verò ab illuvie aqua-

rum ità sepultus erat, ut nil prorsùs appareret. Aquis evacuatis supererat portio dura, instar linguæ bovinæ, dorsi vertebris alligata. CLAR. HAZENOHRL.

COLLUVIES.



OBS. 864. Vir quinquagenario major *cardialgiæ* à quinquennio obnoxius, quæ sæpiùs *anhelitu* & *aphoniâ* stipata, majorem sævitiem exercebat; in *orthopnæam* incidit, cum improvisâ à somno excitatione, vultûs oculorumque livore. Cùm post octiduum meliùs se habere videbatur, macie confectus subitò extinguitur.

Secto cadavere præter ingentem totius pancreatis scirrhum, & lienem in superficie cartilaginosum; diaphragma in utraque abdominis latere prominebat, ob enormem aquæ copiam. quâ replebatur utroque pectoris cavitas. CLAR. HAEN.



OBS. 865. Juvenis octodecim annorum *morbillis* corripitur, cum uberrimo sudore & vulgatioribus symptomatibus. Tertio morbi die sufflaminatur sudor & planè *evanescunt exanthemata* morbillosa. Excandescit febris cum vigiliis, doloribus in capite, cervice, pectore, & circà hypochondria præsertim in latere sinistro, quod sensim totum œdematosum evadit. Intereà exacerbantur *dolores pectoris*, cum *spirandi difficultate*, & *suffocationis metu*, donec æger ad incitas redactus in *lypothymias* incidit, quæ crebrò recurrentes tandem lethum accersunt.

Reserato pectore reperiebatur pulmo sinister in superficie læsus, maximæ seri nonnihil purulenti copiæ innatans. EX ACTIS CHIRURG. PARISIENSIB.



OBS. 866. Juvenis octodecim annorum *spirandi difficultati* obnoxius, largâ castanearum copiâ se ingurgitavit, undè *vomitus*, & major *spirandi difficultas*; quibus sedatis postridie mortuus est.

Lustratum abdomen præter modicam seri cruenti quantitatem, exhibuit lienem prægrandem & plumbeum, ponderis librarum quatuor & semis. Aperto pectore, occurrit magna seri copia in utroque pectoris latere. Pulmones costis hærebant per albas & teretes quasdam fibras, quas ligamenta dixisses. Cor sanguine turgebat. Ventriculi cerebri aquâ limpidâ erant repleti. Plexus demùm choroïdes vasis solito tumentioribus constabat. LANCISIUS.



COLLUVIES.

OBS. 867. Vir consistentis ætatis vino deditus in *hæmophtoen* incidit. Dein *sputa* excernuntur *purulenta* & copiosa, cum *febre* continuâ remittente. Sub ultimis vitæ diebus *respiratio fit difficilis*.

Reperiuntur sex libræ colluviei serosæ in abdomine; & ultrà cavum sinistrum septem in dextro thoracis verò unam circiter continebat. Bronchia cartilaginea, duriora annotabantur, & pluribus in locis ferè ossea. Tota pulmonum substantia, pro corruptione, diffluebat. CLAR. HAEN.



OBS. 868. Quidam laborabat *orthopnæâ*, inter quam somnum capessere minimè poterat. Accedebat præsertim gravior spirandi difficultas, cùm ad quietem se componeret. Post plures menses emergit *sitis*, languet appetitus; *tument pedes*; pulsusque fit frequens, debilis & intermittens: sub quâ rerum conditione brevi ad libitinæ rationem ducitur.

Occurrebat in utroque pectoris cavo serum copiosissimum fœtidum, cum pulmonibus sphacelo tactis. Ventriculus & hepar passim gangrænosa etiam videbantur. E MISCELLANEIS CURIOSIS.



OBS. 869. Quidam *catarrhis obnoxius*, ab inspirato aëre frigido in *febrem*, prævio longo horrore *dyspnæâ* gravi stipatam incidit, quæ somnum arcebat, nec nisi sedenti & erecto corpore spiritum ducere permittebat. Dein *tument hypochondria*; exacerbatur febris, & circà sextum diem ad plures abit.

Aperto cadavere stupenda invenitur aquæ copia in thorace. Hepar prætereà tumidum, induratum & retorridum; pumicis instar, hiulcum ac quibusdam poris distinctum se offert. CAR. PISO.



OBS. 870. Octogenarius sensim gravi *spirandi difficultate* opprimitur, præsertim de nocte. Adeò ut invitus è lecto surgere, & ad fenestras confugere cogeretur. Jam unum aut alterum annum inter hasce angustias vixerat suspiriosus senex, cùm morte, non immaturâ, è vivis excessit.

Reserato pectore deprehendebantur pulmones, & præcordia, in plurimâ aquâ, thoracis septis interclusâ, natantia. CAR. PISO.



OBS. 871. Nobilis *arthriticus*, & *nephriticus*, contractis manibus, circà septuagesimum ætatis annum, dyspnæâ cum ventre tumido

corripitur. Accedit *tussis*, urget spirandi difficultas; crescit *ventris & pedum tumor.* Tandem viribus sensim deficientibus, supervenit febricula, ac demùm diarrhæa, quibus persistentibus placidè expiravit. COLLUVIES.

Secto abdomine erumpit aqua fœtidissima, ad quadraginta circiter libras. Omentum & mesenterium arefacta & contracta, ac convoluta, deprehendebantur. Maxima etiam erat diluvies in pectore. BONETUS.



OBS. 872. Fœmina triginta annorum *febre* corripitur, cum *dolore lateris dextri*, è quâ post plures venæ sectiones evasit; remanente dolore obscuro, cum febre lentâ. Intereà *corpus* fit *œdematosum*, tumet abdomen; *difficilis* fit *respiratio*, pulsu parvo & inæquali. Celebratur paracentesis, quâ prosilit aqua ad libras octo, cum quodam levamine. Denegatur tamen decubitus in latus dextrum; & brevi obiit.

Inter sectionem cadaveris inveniebatur aqua subflava & mucilaginosa in dextro pectoris cavo; cum pulmone inibi compresso. EX ACTIS PARISIENSIBUS.



OBS. 873. Quidam cum *difficultate respirabat*, nec jacere poterat in latus sinistrum. Querebatur de quâdam *duritie ad superiorem partem ventris*, quæ tactu percipiebatur, eo in loco ut cuipiam posset induratum pancreas videri.

Mortui apertus venter patefecit id esse jecur, à depresso diapragmate compulsum Reseratus thorax ostendit tantam ibi diaphragmatis parti aquæ copiam incumbere, ut etiam mediastinum crassius factum sinistrorsùm impelleret. CLAR. MORGAGNUS,



OBS. 874. Virgo quadraginta annorum jamdiù *febre lentâ* laborans, incidit in *tussim* siccam, cum ardore faucium, quibus se adjunxit *pedum tumor.* Anhelans, & *erectâ cervice respirabat.* Vix pulsus percipiebatur, & ex improviso obiit.

Lustratum cadaver exhibet lienem triplo majorem quàm par esset. Stagnabat serum limpidum in thoracis cavo, pulmonibus sanis & liberis. Pericardium aquæ libras octo continebat. Cor erat magnum cum polyposâ concretione in dextro ventriculo. VALSALVA.



OBS. 875. Quidam *cachecticus* triginta annorum *spirandi difficultate* premebatur, cum difficili decubitu ad latus dextrum,

COLLUVIES. & omnibus hydropis signis. Ex eo quòd in solum latus sinistrum decumbebat; de sede morbi in hoc latere nulli dubitabamus; quod tamen falsum autopsiâ deprehenditur. Cùm post obitum apertum pectus exhibuerit serosam colluviem in solo dextro latere nidulantem; latere sinistro planè inculpato. E NOSTR. ADVERSAR.



OBS. 876. Vir quidam jamdudùm *cachexiâ*, *spirandi difficultate*, cum virium debilitate, & *pedum intumescentiâ œdematosâ* affligebatur. Cum incidit in *peripneumoniam*, ingenti lateris dolore stipatam, usque ad obitum.

Institutâ cadaveris sectione, pulmo sinister ferè consumptus deprehendebatur, cum plevrâ penè syderatâ. Duodecim aquæ libræ stagnabant in cavitate thoracis. BONETUS.



OBS. 877. Puella quinquennis eruptione quâdam erysipelaceâ, per totum corpus, cum æstu & pruritu molestissimo laborabat; è quâ evasit. Mense elapso in *leucophlegmatiam* incidit. Paulò post ingruit *spirandi difficultas*, cum *dolore pectoris* gravativo, *tussi* siccâ, siti inexplebili & pulsu debili. Accedentibus tandem *lypothymiis* quinto die obiit.

Pulmones variis maculis signati aquæ copiosissimæ innatabant. Pericardium eodem latice erat ultrà modum distentum. E MISCELLANEIS CURIOSIS.



OBS. 878. Mulier septuagenaria, post *pleuritidem*, *nullâ expectoratione* stipatam, querebatur de sensu ingentis *oppressionis* in sinistrâ pectoris parte; adeò ut in lecto spirare non posset. Tùm catarrhalem exspuebat materiam: sitiebat; & *crura* erant *œdematosa*. Post quatuor menses immani *diarrhœâ* corripitur, quæ per tres menses perstitit, cum febrilibus accessionibus; interdùm recurrentibus. Septimo tandem mense ab ineunte morbo, obiit.

Sinistrum pectoris cavum aquâ turbidâ erat plenum; pulmone illæso. Dexter cordis veutriculus polypum recondebat. CLAR. MORGAGNUS.



OBS. 879. Fœmina gracilis, octo & viginti annorum, *difficilè respirabat*, *sitiebat*, & nonnihil exspuebat; dum de *dolore* queritur in sinistrâ thoracis parte, in quam, ut neque in dorsum, cubare non poterat. Quibus tamen ingravescentibus ultimum diem clausit.

Reperiebatur ſiniſtrum thoracis cavum aquâ plenum ; in quâ innatabant quædam ramenta membranacea. Pulmo dexter plevrræ accretus & paululùm induratus occurrebat ; ſiniſtro planè inculpato. Abdomen denique aquæ ſubflavæ libras tres continebat. CLAR. MORGAGNUS.

COLLUVIES.

OBS. 880. Juvenis quinque & viginti annorum, *tuſſi* laborabat cum ſputo, uti videbatur, purulento. Accedit *dyſpnæâ*, cum *œdemate crurum* & palpebrarum. Demùm urgente ſpirandi difficultate ſuffocatur.

In conſpectum venit utrumque pectoris latus aquâ repletum ; non ſecùs ac pericardium. Veſicula fellis erat craſſiſſima. Poſtremò detegitur corpus oſſeum variis prominentiis exaſperatum, in durâ matre, propè proceſſum falciformem ; etſi nuſquam de dolore capitis, dum viveret, conqueſtus fuit. EX ACTIS PARIS. EXTERN.

OBS. 881. Vir qui anteà brevi *ſpirandi difficultate*, per intervalla laboraverat, noviſſimè ſe mori clamans, vehementer ambulare per cubiculum cœpit ; & demùm in lectum concidens illicò mortuus eſt.

Thorax multas libras habuit ſeri cruenti. Aorta ſquamis oſſeis, & inter has quibuſdam tuberculis intùs aſpera deprehenſa eſt. Cordis ventriculus ſiniſter cum ſuâ auriculâ ſummè erat dilatatus. CLAR. MORGAGNUS.

OBS. 882. Quidam *poſt peripneumoniam* excernebat *ſputum copioſum* ; quo dein ſuppreſſo recrudeſcit *ſpirandi difficultas*, quæ ſenſim ingraveſcens quemvis præpedit decubitum. *Artus* fiunt *œdematoſi*, cum pulſu inæquali & intermittente. Tandem ſuffocatus obiit.

Utrumque pectoris cavum ſero repletum deprehenditur. Abdomen autem parùm aquæ continebat. BERGEROU.

OBS. 883. Vir duodetriginta annorum, magnoperè edax & potulentus ; cùm aliquot jam annos quâdam *reſpirationis difficultate* laboraſſet, tandem in *anaſarcam* incidit. Major dein fit ſpirandi difficultas, cum *tuſſi*, ſputo & dolore in thorace ; quæ paulò poſt ſequitur lethum.

COLLUVIES. Venter & thorax ſubfuſco ſero replebantur. Siniſter pulmo multùm erat inflammatus, & ad plevram partim annexus. CLAR. MORGAGNUS.

OBS. 884. Quidam *defluxione in pectus*, cum *tuſſi* laborabat. Ingens erat *ventriculi tenſio*, cum ructibus & nauſeâ. *Nephritidi* & *arthritidi* erat etiam obnoxius. Tandem *ſubitaneâ ſuffocatione* extinguitur.

Pulmo dexter undique coſtis adnatus cernebatur, durus & inflammatus. Siniſter aquæ copioſæ & ſanguinolentæ innatabat. Ren ſiniſter nonnullos calculos recondebat. Dexter vero totus abſumptus erat cum aquâ in abdomine. J. BAUHINUS.

OBS. 885. Puer quatuordecim annorum poſt *intempeſtivam capitis ſcabiei curationem*, incidit in *anaſarcam*. Poſteà *difficilis fit reſpiratio*, & brevi è medio tollitur.

Jecur ingens ſe obtulit. Inteſtina flatibus, fæcibus & lumbricis turgebant. Pectus præſertim dextrum ſero cruento erat plenum. Pulmones purulenti coſtis hærebant. Pericardium demùm aquam copioſam recondebat. BONETUS.

OBS. 886. Mulier duorum & viginti annorum *cachectica* & *tuſſiens febre* corripitur, cum ſiti, & *tuſſi* moleſtâ, ac pauco ſputo. *Pedes œdematosè tumebant*, & dein *totum corpus*. *Reſpiratio* erat *difficilis*, cum *præcordiorum anguſtiâ*, & ardore in ſiniſtrâ pectoris parte. Intrà paucos dies moritur.

Pulmones inveniuntur duri & inflammati, à plevrâ omninò ſoluti. Utrumque thoracis cavum aquâ ſcatebat; non ſecùs ac pericardium. CLAR. MORGAGNUS.

OBS. 887. Quidam circà quinquageſimum ætatis annum variis affectibus conflictabatur; *catarrhis* nempè, lotomiâ melancholiâ, *pedum inflatione* & *dyſpnæâ*, cum hydropis ſuſpicione. Nullum erat ſputum, & difficilis erat decubitus in latus dextrum. Tandem ſuffocatus interiit

Pectoris ſiniſtra cavitas aquâ lixiviosâ ſcatebat. Apparuit in pulmone ejuſdem lateris ulcus grande; cum cineritio ichore. E MISCELLANEIS CURIOSIS.

OBS. 888.

COLLUVIES.

OBS. 888. Anus ſeptuaginta annorum *difficulter ſpirat*, & nonniſi in dorſum cubat. Levi tuſſi *catarrhalem materiam exſpuit.* Multùm ſitit. Pulſus aliquando vix percipitur. Antè obitum humorem æruginoſum vomitu rejecit.

Eâdem materiâ replebatur ventriculus. In utrâque thoracis caveâ ſtagnabat ſerum ad libras tres. Uterque pulmo ad anteriora alligabatur, CLAR. MORGAGNUS.



OBS. 889. Juvenis quinque & viginti annorum, *febre* corripitur, *dolore lateris* acutiſſimo ſtipatâ. Accedunt *tuſſis*, *ſputum ſanguinis* & *ſpirandi difficultas.* Ingraveſcentibus ſymptomatibus die decimâ ſeptimâ obiit.

Luſtrato cadavere, occurrit cavum pectoris aquâ repletum. Pericardium cordi arctè hærebat. Hepar & duodenum varias gangrænæ & putredinis notas exhibebant. CRENDAL.



OBS. 890. Adoleſcens ſeptemdecim annorum *difficili reſpiratione* corripitur, *tuſſi* ſiccâ & ſiti. Parùm mingit. Latere dextro nonnihil dolet, & in hoc aſſiduè cubat. Tandem interiit.

Invenitur venter aquâ plenus, cum toto hepate duro. Pulmo dexter etiam induratus aquæ copioſſiſſimæ innatabat. CLAR. MORGAGNUS.



OBS. 891. Vir ſexagenarius per quadriennium, initio levi, & poſteà gravi *pectoris anguſtiâ* detinetur. Ac demùm quaſi fulmine tactus *morte inopinatâ* corruit.

Inciſo cadavere, utraque pectoris cavitas aquâ ex viridi citrinâ replebatur. Pulmones variis maculis nigris erant defœdati. BILGERUS.



OBS. 892. Virgo viginti annorum *febre acutâ* continuâ laborabat. Die ſeptimo accedebant *convulſiones* & delirium; *reſpiratioque* erat *laborioſa.* Die nono obiit.

Pulmo dexter coſtis & ſterno hærebat, cum copioſo ſero ſtagnante in pectoris cavo. Inerant prætereà concretiones polypoſæ in utroque cordis ventriculo. VALSALVA.



OBS. 893. Fœmina ſex & viginti annorum, poſt animi perturbationes, incidit in *anaſarcam*, cum gravi *ſpirandi difficultate*, &

ſenſu ponderis in thorace ; urgente ſiti : quibus ſenſim ingraveſcentibus obiit.

COLLUVIES.

Hepar ingens diaphragma ſursùm pellebat. Ovaria erant indurata. Pectus erat aquâ plenum, cum pulmonibus nonnihil duris, & maculis nigris diſtinctis. Dexter cordis ventriculus polyposam habebat concretionem. CLAR. MORGAGNUS.

OBS. 894. Quidam nimio vini potu *pulmone debili* laborabat ; unde *tuſſis*, & [illegible]. *Pedes* fiunt *ædematoſi*. Quibus pergentibus tandem e medio tollitur.

Cordis auricula dextra ultrà modùm tumebat. Dexter pulmo arctiſſimo nexu coſtis hærebat, cum ſero copioſo in thoracis cavitate. Hepar denique erat ſcirrhoſum. E MISCELLANEIS CURIOSIS.

OBS. 895. Mulier quædam juvenis poſt moleſtiſſimum puerperium, *hydropica* evadit. Venter tumebat & urgebat *ſpirandi difficultas*, cum difficili decubitu in latus dextrum. Evacuantur paracenteſi aquæ ad libras decem, cum minimo levamine. Tandem ſuffocata occubuit.

Cavum pectoris ſiniſtrum aquâ replebatur copioſiſſimâ, cum pulmone ultrà modum contracto. EX ACT. PARISIENSIBUS.

OBS. 896. Adoleſcentulus in *ſpirandi difficultatem* incidit, cum pulſu frequenti, & *cordis palpitatione :* acutâ orthopnæâ, poſt tres menſes occubuit.

Utrumque thoracis latus aqua implebat turbida. Dexter pulmo variis filamentis plevræ annexus erat ; arctiùs coſtis hærebat ſiniſter. Pericardium paucam aquam recondebat. CLAR. MORGAGNUS.

OBS 897. In corpore puellæ *ſuffocatione* ſublatæ, invenitur copioſa aqua in thorace. Pulmones multis & parvis hydatidibus erant referti, ac ſanie conſpurcati. Pericardium & mediaſtinum pinguedine obſidebantur. Inteſtina poſtremò ultrà modùm flatulenta animadvertebantur. WILLISIUS.

OBS. 898. In cadavere mulieris quæ inter varios morbos ; *diuturnâ ſpirandi difficutate* premebatur ; reperitur tota pectoris

cavitas aquâ plena ; cum pulmonibus ſyderatis. Ventriculus contractus & puſillus pugni magnitudinem non excedebat. Hepar juſto grandus erat & ſcirrhoſum. BARTHOLINUS.

COLLUVIES.



OBS. 899. Quidam improbo ſtudio indulgens, ſenſim in *cachexiam* incidit, cum ventre ſubtumido & *ſpirandi difficultate*. Ac demùm irritis omnibus præſidiis ſuffocatione moritur.

Secto cadavere deprehenditur thorax, aquâ ſanguinolentâ omninò plenus; ità quidem ut eâ exemptâ libras quatuordecim adæquaret. ŒTHEUS.



OBS. 900. Vir ſexagenarius gravi correptus eſt *ſpirandi difficultate*. Poſtridie *ſubitaneâ* & inexpectatâ morte rapitur.

Pulmones erant turgidi. Dexter plevræ hærebat. Utrumque pectoris cavum, cum pericardio, aquâ ſubflavâ & turbidâ ſcatebat. Aorta ſub egreſſu è corde multùm erat dilatata. CLAR. MORGAGNUS.



OBS. 901. Juvenis *tuſſi* ſiccâ laborabat. Poſteà *reſpiratio erat difficilis*. Ingruebant *cordis palpitationes*. Ac demùm ſubitâ & inexpectatâ morte tollitur.

Reperitur magna aquæ copia in cavo pectoris; nullo in pulmonibus vitio, ſi compreſſionem excipias. WEPFERUS.



OBS. 902. Quædam virgo *ſpirandi difficultate* premebatur; cum *cruribus œdematoſis*. Præterea de hypochondriorum flatulentiâ nonnunquam queritur. Tandem obiit.

Exenterato cadavere, deprehendebatur magna aquæ citrinæ copia in pectoris cavo. VALLISNIERUS.



OBS. 903. Quidam geſtabat ſuprà cancroſum tumorem pectoris, laminam plumbeam; topicíſque refrigerantibus & repellentibus utebatur; cùm in *ſpirandi difficultatem* incidit, nullo ſputo. Quâ in dies ingraveſcente è vivis tollitur.

Inſtitutâ cadaveris ſectione, repertæ ſunt colluviei ſeroſæ amphoræ circiter quatuor. RONDELETIUS.



COLLUVIES.

OBS. 904. Vir consistentis ætatis *spirandi difficultate* laborabat; cum pulsu inæquali, & *artubus* inferioribus *œdematosis*. Tandem suffocatus interiit.

Utrumque pectoris cavum aquæ copiâ replebatur; pulmones verò tuberculis obsiti deprehendebantur. VALLISNIERUS.



OBS. 905. Quemdam juvenem per octiduum urgebat *summa spirandi difficultas* quæ tandem lethum accersit.

Secto cadavere in conspectum venit pectus aquâ scatens; cum pulmone dextro plevræ accreto. CRENDAL.



OBS. 906. Juvenis *febre quartanâ* laborans, incidit in *animi deliquium*, è quo evasit: sed postridie recurrens, ægrum, dyspnææ planè expertem, è medio tollit.

Occurrit major aquæ copia in pectore; cum pulmonibus passim plevræ hærentibus. Lien ingens annotatur. CRENDAL.



OBS. 907. Vir triginta annorum *scabie* cum *pedibus œdematosis* laborabat. Propagatur œdema ad partes superiores, & brevi totum corpus tumet cum spirandi difficultate, & dolore lateris. Tandem suffocatus periit.

Inter sectionem cadaveris reperiebatur latus pectoris sinistrum aquâ repletum. DEZON.

OBS. 908. Quidam *catarrhis* obnoxius in *spirandi difficultatem* incidit, cum pulsu inæquali & valdè inordinato. Pergente morbo ex improviso occubuit.

Reperta fuit in thorace magna aquæ quantitas, subcruentæ; vel loturam carnium referentis. BALLONIUS.



OBS. 909. In cadavere cujusdam duorum & quinquaginta annorum *hydrope* extincti, inveniebatur aqua citrina ad libras i x in pectoris cavo. Pericardium simili latice ultrà modum distendebatur. Hepar & mesenterium passim scirrhosa deprehendebantur. EX ACT. PHYS. MED. GERMAN.



OBS. 910. Senex octogenarius, cujus *sputa*, *quasi catarrhosa*, fuerant *suppressa*, *orthopnœâ* corripitur, quâ ingravescente, cum difficili decubitu in latus sinistrum, tandem extinguitur. COLLUVIES.

Corpore cultro anatomico subjecto, in apricum veniebat aquæ copia in dextro pectoris latere. BERGEROU.

OBS. 911. Quidam à viginti circiter annis *difficili respiratione* conflictababatur, cum tumente hypochondrio dextro. Tandem è vivis discessit.

Lustrato corpore invenitur dextrum cavum pectoris sero repletum; Hepate planè inculpato. BERGEROU.

OBS. 912. In cadavere cujusdam qui *febre nocturnâ*, cum *anhelitûs difficultate* penè suffocante laboraverat; inventæ sunt serosi humoris sordidi libræ decem; cum pulmone toto putrilaginoso. BONETUS.

OBS. 913. Quidam juvenis *febre* prehenditur, *dolore lateris* & *spirandi difficultate*, stipatâ, quâ decimo tertio morbi die, moritur.

Majorem aquæ copiam recondebat pectus. Visceribus omnibus tùm pectoris, tùm abdominis illæsis. CRENDAL.



OBS. 914. In cadavere cujusdam qui nono die *post verbera*, subitò extinctus fuerat, inveniebatur utrumque thoracis cavum aquâ repletum: pulmonibus maculis nigris notatis. GRUBELIUS.



OBS. 915. Quidam juvenis summâ *spirandi difficultate* vexabatur, cum *febre*. Procedente morbo, trigesimo secundo die, doloris expers, obiit.

Secto cadavere occurrit utrumque pectoris latus colluvie aqueâ repletum; inculpatis visceribus. CRENDAL.



OBS. 916. In cadavere cujusdam consistentis ætatis, *inflammatione pectoris* septimo die sublati, pulmo sinister purulentus

occurit, unà cum plevrâ: Stagnabat aquæ copia in utroque thoracis latere. CRENDAL.

COLLUVIES.



OBS. 917. Inter sectionem cadaveris cujusdam, à tribus mensibus *cachectici*, reperiebatur maxima serosæ colluviei copia utrimque in pectore: viscera insuper erant sana. CRENDAL.



OBS. 918. In cadavere cujusdam undecimo *pleuritidis* die extincti, occurrebant in utroque latere pulmones purulenti, & plevræ accreti, cum hydrope pectoris. CRENDAL.



OBS. 119. In quodam nono morbi die, *peripneumoniâ* sublato, erat hydrops pectoris, cum abscessu & adhæsione in utraque pulmonum lobo. CRENDAL.



OBS. 920. Cadaver cujusdam qui gravi, & *diuturnâ spirandi difficultate* premebatur, exhibebat diluvium aqueum in utrâque pectoris cavitate. SAXONIA.



OBS. 921. In cadavere sexagenarii, qui *dyspnææ*, cum pulsûs inæqualitate, fuerat obnoxius, thorax aquâ plenum inveniebatur. CARDANUS.



His adde adde observationes Libr. I. 12, 128, 253, 258, 616, 620, 631, 697, 818, 866, 929, 947, 967, 1226, 1419, 1500, 1505, 1507, 1575, 1576, 1715, 1765. Libr. II. 1, 21, 37, 54, 55, 58, 61, 63, 769, 778, 839, 842. Libr. III. 48, 91, 227, 344, 404, 409, 414. Libr. IV. 72, 180, 225. Vide insuper *Variæ cordis* & *pulmonum læsiones*. *Plevræ hydrops* & *mediastini latex*.



COLLUVIES.

Latex cruentus in pectore.

OBS. 922. Juvenis quintum lustrum agens à tribus quatuorve annis *dolore capitis* continuo, cum nonnullis remissionibus torquebatur. Sæpiùs accedebant graviores *vertigines*; nec raró planè *deficiebat memoria*. His adde *cordis palpitationes* identidem recurrentes. Sub hâc rerum conditione, ventriculo alimentis turgido post injectum enema corruit; & subitò extinguitur.

Secto cranio, deprehenditur adhæsio morbosa duos & ultrà, pollices lata inter meninges in cervice, cum innumeris granulis albicantibus & intermediis; nec-non varicibus exiguis sed numerosissimis juxtà latera sinûs longitudinalis superioris. Reseratum pectus exhibuit in latere sinistro stupenda sanguinis nonnihil congrumati copia, cum corpore cellulosо aortam & œsophagum ambiente nigerrimo, & echymoseos instar cruore infarcto, à à cervice ad diaphragma. Rima quâ sanguis exitum sibi paraverat, rudi & inexercitatâ manu investigata, haud detecta fuit. E NOSTRIS ADVERSARIIS.



OBS. 922. (*a*) Quinquagenarius *asthmaticus*, *hæmorrhoidibus suppressis*, in febrem doloribus rheumaticis stipatam incidit: quibus fugatis, cùm benè se habere videbatur, *animi deliquio* prehenditur; & dein *apoplexiâ* cum paralysi dextri lateris, & oris torturâ. Posteà recurrit *syncope*, quam excipiunt *motus convulsivi*. Post nonnullas indúcias recrudescit morbus; ægrumque ad libitinæ rationem ducit.

Pia meninx solito crassior flavo, hic illic muco fœdata conspicitur. Ventriculus cerebri dexter serum cruentum continebat. Utraque pectoris cavitas cruento latice redundabat. Pericardium cordi annectebatur. Valvulæ aortæ crassiores variis prominentiis, instar condylomatum erant exasperatæ. Pancreas erat tumidum & scirrhosum. LANCISIUS.



OBS. 923. Materfamilias duorum & quadraginta annorum, jamdudùm valetudinaria, post concitatiorem corporis motum, querebatur de quodam *angore in sinistrâ* & superiore *thoracis parte*, cum *spirandi difficultate*, & sinistri brachii stupore, quæ omnia quietè remittebant. Cùm læto animo in rhedâ veheretur, simili paroxysmo correpta, derepentè mortua est.

COLLUVIES.

Reperitur ſeri per ſe cruenti magna copia in ſiniſtro pectoris latere. Cor magnum & robuſtum ſe præbebat, cum aortâ ad curvaturam non parùm dilatatâ. Prætereà ventriculus quaſi duplex videbatur: pylori ſcilicet antrum quadantenùs à parte reliquâ per conſtrictionem quamdam dividebatur. CLAR. MORGAGNUS.



OBS. 924. Quidam melancholicus & litteratus de *anxietate & vomitu* jamdiù conflictatus; cùm poſt prandium in locum ſecretiorem ſecedit; ubi præter conſuetudinem ultrâ horæ quadrantem commoratur: famulus ibi humi jacentem invenit, quaſi *apoplecticum*: & poſt duas horas fatis ceſſit.

Thorace aperto, nec cor, nec pulmones percipiebantur, ob maximam ſanguinis grumoſi copiam, in utroque latere ſtagnantis. Luſtrato cerebro deprehenditur ſerum cruentum extrà ventriculos. BONETUS.



OBS. 925. Juvenis triginta annorum poſt plures labores; *dolore in ſiniſtrâ pectoris parte* levi & obtuſo corripiebatur, cum *febre & difficili reſpiratione;* nullo ſputo. Cùm poſt decimum quartum diem nonnihil remittere videbatur morbus, ex improviſo ingens accedit ſpirandi difficultas, cum ſtertore & ſputo copioſo, ſpumoſo & roſei coloris. Atque decimo ſeptimo mortuus eſt.

Siniſter pulmo inflammatus conſpiciebatur; ſi partem ſuperiorem excipias, ex quâ tamen, quamvis ſanâ, duobus in locis ſanguis ſtillatim erumpebat; ut ejus libræ quatuor & ampliùs, in eâdem ſiniſtrâ thoracis caveâ, ſtagnantes repertæ ſint. VALSALVA.



OBS. 926. Vir ſexaginta annorum, *tuſſi* obnoxius, inſultu violento corripitur, cum *ſenſuum abolitione*, *erumpente per os ſanguine* copioſiſſimo. Remittente morbo poſt quatuor horas recurrit *tuſſis ferociſſima*, iiſdem ſymptomatibus ſtipata, quâ brevi ad plures mittitur.

Repertus eſt ſanguis effuſus in cavum pectoris ſiniſtrum. Pulmo ejuſdem lateris, paſſim coſtis hærens, in inferiori parte putridus; in ſuperiori verò dilaceratus annotatur. EX ACTIS LONDINENSIBUS.

OBS. 927. Introſpecto cadavere cujuſdam mulieris *phthiſicæ*, *ſubitaneâ morte* raptæ, pulmo ſiniſter varia tubercula purulenta recondebat.

recondebat. In latere verò dextro reperiebatur ſanguis concretus, ad libras quatuor, qui effuſus erat à trunco venæ ſinè pari; quæ dilatata ad venæ cavæ amplitudinem accedebat. CLAR. MORGAGNUS. COLLUVIES.



OBS. 928. Inter ſectionem cadaveris viri *poſt arduum laborem ſubitò interempti*, in conſpectum veniebat vena cava propè cor diſrupta: hinc ſanguis majori proventu effuſus in cavum dextrum pectoris annotabatur. BARTHOLINUS.



OBS. 929. In cadavere cujuſdam ſalaciſſimi *inter amplexus venereos extincti*, in apricum veniebat ſanguis effuſus in dextrum pectoris cavum, à venæ cavæ dilaceratione. AMATUS. LUSIT.

Hanc claſſem ſubeunt obſervationes Libr. I. 393, 646, 1628, 1754. Libr. II. 80, 98, 203, 661, 678, 781, 881, 885, 908. Inſuper vide *Anevriſma*.

Colluvies ſordida.

OBS. 930. Juvenis quinque & viginti annorum, prægreſſo frigore tremulo, *febre*, *calore acri* & mordaci ſtipatâ, corripitur, cum pulſu duro & frequenti; ſævientibus exacerbationibus alternis diebus. Urgebat *ſitis*, cum linguâ aridâ & oris amarore. Intereà dolore capitis cum vigiliis pertinaciſſimis torquebatur. Vomitus & dejectiones alvinæ bilem æruginoſam referebant. Tandem accedentibus *cardialgiis*, *anxietatibus* & *ſingultu*; ſexto morbi die, fatis ceſſit.

Vaſa cerebri infarcta deprehendebantur, plexu choroïde varicoſo, cum parùm aquæ ſtagnantis in ventriculis. Pulmones variis inflammationis & gangrænæ notis ſignati, ſero copioſo & ichoroſo innatabant. Cor aridum & corrugatum occurrit, ejus atria & & thalami ſanguinem polypoſum recondebant. Hepar purulentiâ & putredine tactum obſervatur. Cyſtis fellea bile porraceâ turgebat, quæ etiam ventriculum conſpurcabat. Erat demùm colluvies ſordida in abdomine. E NOSTRIS ADVERSARIIS.



Colluvies.

OBS. 931. Vir quinque & quadraginta annorum vivens in paludosis regionibus, *gravi respiratione* laborabat. Post aliquot menses *febre vehementi* corripitur, cum *dolore lateris sinistri* pungente & gravativo; atque in hoc difficili decubitu. *Sitis* erat magna, & *tussis* molesta, cum *sputo* aliquandò *subrubro*, pulsu duro & frequenti. Post quinquaginta dies meliùs se habere videbatur, cùm resurgit febris ardentior, siti stipata, erat *sensus ponderis in toto thorace*; tussis molesta & sputum copiosum. Hypochondtia demùm dolent; & moritur.

Pulmo sinister nigris consperfus maculis ultrà modum contractus annotabatur, cum stagnante aquâ saniosâ & gelatinosâ. Valsalva.



OBS. 932. Puer quatuordecim annorum post gravem *pectoris contusionem*, *febre* vehementi, cum *dolore pectoris* acutissimo corripitur. Circà quartum diem, progrediente febre, contusum latus fit œdematosum, cum gravi *spirandi difficultate* & difficili decubitu in latus sinistrum. Ingravescunt omnia symptomata; corruunt vires & frequentes *lypothymiæ* accedunt. pulsu tandem obscuro & quasi oblitterato, die trigesimo quinto morbi, occubuit.

Reperitur in cavo pectoris dextro materia purulenta stagnans ad libras sex. Occurrit plevra variis granulis albicantibus exasperata & solito crassior. Pulmo contractus, nullam notatu dignam læsionem præ se ferebat. E Diario medico.



OBS. 933. Quidam in *pleuro-peripneumoniam* incidit; quâ neglectâ insignis se prodit & *universalis pectoris tumor*; unde magna *pectoris oppressio*; cum frigore extremorum, & pulsu ferè oblitterato; ac tandem mors.

Sectâ protuberantiâ externâ magnam feri purulenti copiam exhibuit. Aperto pectore; totum inundatum materiâ ejusmodi purulentâ, incrassatâ, ad instar grumorum casei. Pulmones firmiter annectebantur costis & diaphragmati. Plevra erat crassissima. E Miscellaneis curiosis.



OBS. 934. Quidam ebriosus cùm inter rixas *verberibus exciperetur*, & *pedibus calcaretur*, *sanguinem per os* & *alvum* copiosè egessit, cum *spirandi difficultate* & *dolore lateris* punctorio. Dein viribus deficientibus vitam cum morte commutavit.

Repleta erat cavitas dextra pectoris copiosissimâ materiâ acri & purulentâ. Pulmo ejusdem lateris fermè consumptus erat, cum erosione plevræ & pericardii. E MISCELLAN. CURIOSIS.

COLLUVIES.



OBS. 935. Vir triginta annorum post gravissimam *pectoris contusionem*, incidit in *spirandi difficultatem* molestissimam, cum dolore lateris acuto. Sequitur *hæmophtisis*, & sanguine affatim erumpente suffocatus interiit.

Pectoris cavum sinistrum sero purulento repletum occurrit, cum plevrâ & pericardio ulcere erosis. Pulmo erat putridus & fermè absumptus. E MISCELLANEIS CURIOSIS.



OBS. 936. Quidam affligebatur *dyspnæâ* & *tussi* vehementi. *Venter & pedes tument.* Ingravescit post nonnullas remissiones spirandi difficultas, & obiit.

Reserato thorace; in propatulum venit maxima materiæ purulentæ copia stagnans in latere dextro; cujus lateris pulmo totus in tabum abierat. Erat præterea hydrops abdominis. C. BAUHINUS.



OBS. 937. Adolescentulus duodeviginti annorum, cum jam à *pleuritide* evasisset; iterùm corripitur *febre*, siti, *tussi* & *sputo cruento*, vel purulento. *Tumet facies:* difficilis est decubitus in latus sinistrum. Venter in altum attollitur; & post duos menses obiit.

Dextrum thoracis cavum erat pure omninò plenum, cum pulmone contracto, & varia tubercula purulenta recondente. VALSALVA.



OBS. 938. Quidam prægressis quibusdam febribus queritur de *siti difficili respiratione*, & *sensu ponderis* in *medio thorace:* difficile decumbebat in sinistrum latus. Nullus erat pedum tumor œdematosus. Tandem moritur.

Introspecto cadavere, occurrit sinistrum thoracis cavum colluvie purulentâ repletum. Lobus pulmonis superior aliquantùm induruerat. VALSALVA.



OBS. 939. In cadavere cujusdam fœminæ (quæ viginti cir-

citer menfibus *dolore circà fcapulas* conflictata fuerat deprehendebatur collectio putridæ & olidæ materiæ in thorace. BALLONIUS.

COLLUVIES.

OBS. 940. Quidam *empyemate* laborans *urinas purulentas*, cum levamine excernebat. Tandem fatis conceffit.

Inter fectionem cadaveris, invenitur pectus materiâ purulentâ & fœtidâ confpurcatum; inculpatis renibus & veficâ. DIEMERBROEK.



OBS. 941. Exenterato cadavere juvenis *phthifici* in confpectum veniebat pulmo dexter corrugatus, lividus & quafi tabe confectus, ab ambiente colluvie purulentâ. SYLVIUS.

In hâc ferie recipiuntur obfervationes Libr. I. 666, 712, 729, 1123. Libr. II. 57, 680; 710, 766, 777. Libr. III. 466. Libr. IV. 106. Cæterùm. Vide *Pulmonum inflammatio*, *purulentia*, *abfceffus* & *gangræna*. *Plevra. inflammata*, *purulenta*, &c.

Humor lacteus.

OBS. 942. Puer biennis in *peripneumoniam* incidit; è quâ evafit. Posteà valetudinarius *tuffi* & *difficili refpiratione* per integrum annum conflictatur; à quo tempore *febre hecticâ*, & intermittente cœpit detineri. Tùm abdomen hydropico tumore diftenditur, cum atrophiâ & appetitu voraci, ad funeftam ufque diem.

Cadaver examini anatomico fubjectum exhibebat pulmones in parte pofticâ fcirrhos, cum hydrope chylofo tùm in pectore tùm in abdomine. MORTON.



OBS. 943. Inftitutâ cadaveris fectione cujufdam juvenis, qui *hydrope pectoris* laboraverat; è quo arte chirurgicâ eductus fuerat humor lacteus; in confpectum veniebat ductus thoracicus circà quartam dorfi vertebram dilaceratus, è quo foramine effluebat materia chylofa in pectore ftagnante. BASSIUS.



De hac læfione. Vide *Ductûs thoracici læfiones*.



Pectus falsò insimulatum.

OBS. 944. Quidam post febrem lentam, insultus convulsivos, &c. benè se habere videbatur; etsi quid notabile latere constanter fatebantur medici; ad quod impugnandum varia adhibentur præsidia, quæ non impediunt quominùs omnia recrudescant symptomata & ad vitæ terminum properetur æger. Intereà accedit *tussis*, sæviunt flatus & pergit *febris*. *Crurum* tumor sensim ad genua, femoraque conscendens prioribus se junxit ærumnis. Superveniunt *anxietates*, cum *respiratione debili*, appetitu prostrato, & explosione flatuum continuâ, dolent brachia tumida. *Tussis* exacerbatur, cum *sputo* nunc seroso, nunc *purulento*. Noctes erant insomnes & planè impeditur decubitus. Tandem omnibus vigentibus signis hydropis pectoris ultimum diem clausit.

Cranium deprehenditur crassum, cum copiosâ diploe. Caries suprà orbitam occurrit cum læsione cerebri & adhæsione proximiorum meningum. Stagnabat utrimque serum sub piâ meninge, cujus vasa sanguine plus æquo distenta cernebantur. Plexus choroïdei erant exangues. Pulmones verò erant inculpati. Aspera arteria osseam duritiem mentiebatur. Cor patet ingens, sed flaccidum & coagulato cruore plenum; valvulis mitralibus sinistri thalami nonnihil osseis. CLAR. HAEN.



OBS. 944 (*a*). Tibicen post violentum artis exercitium immani & *assiduâ tussi* corripitur. Pluribus incassùm tentatis præsidiis, accedunt tractu temporis *febris lenta* & *marasmus*; ac tandem interitus.

Institutâ cadaveris sectione in conspectum veniebant pulmones, qui pro sede morbi habebantur, planè inculpati. Ventriculus & intestina erant contracta & corrugata. Pancreas scirrhosum deprehendebatur; nec ab hâce labe immunes erant glandulæ mesentericæ. PORTAL.



OBS. 945. Mulierem quatuor & sexaginta annorum ferocior *cordis palpitatio* vexabat, cum vasorum pulsatione in cervice. Pulsus explorabatur in carpo obscurus & inæqualis. *Difficilis erat respiratio*, & tandem difficillima *protuberabat abdomen*, cum *artubus* inferioribus *œdematosis*. Quibus pergentibus & ingravescentibus denique accedit lethum.

COLLUVIES. Examini tradito cadavere, multùm ſanguinis annotatur ex ore erumpentis. Pauca aqua flava ſtagnabat in pectore & pericardio. Cor magnum ſanguinem grumoſum & copioſum continebat, majoribus arteriis æquo capacioribus. CLAR. MORGAGNUS.



OBS. 946. Mulier quadraginta annos nata de proſtrato appetitu & *cordis palpitatione*, menſibus non deficientibus conquerebatur. *Senſus* erat *eroſionis in thorace*, & *difficilis* erat *tranſitus alimentorum* in ventriculum. Tandem inter loquendum mortua eſt.

Erat in thorace aqua non pauca. Peremptus ventriculus humore erat repletus. Splen durus annotabatur cum aquâ in abdomine. CLAR. MORGAGNUS.



OBS. 947. Mulierem corripuit *cordis palpitatio*, quæ poſt varias remiſſiones rediit eâ vehementiâ ut pectus attolli ad ſingulos ictus cerneretur. Accedunt *thoracis dolor*, *ſpirandi difficultas*, & *febris* cum ſuſpicione peripneumoniæ. Paulò poſt viribus planè deficientibus obiit.

Multùm ex ore cadaveris effluxit ſanguinis. In thorace & ventre accuratè luſtratis omnia ſana deprehendebantur. CLAR. MORGAGNUS.



Circà hunc caſum. Vide *Pulmones falsò incuſati.*





HISTORIA
ANATOMICO-MEDICA
SISTENS

NUMEROSISSIMA Cadaverum extiſpicia, quibus in apricum venit genuina morborum ſedes; horumque obviæ fiunt cauſæ; vel reſerantur effectus.

LIBER TERTIUS,

TRADENS Læſiones internas capitis.



CEREBRUM duntaxat, cum ſuis involucris reſpicit tertius liber, hinc prioribus longè contractior. Quandoquidem tumores paſſim in pixide oſſeâ occurrentes ex omnibus partibus indiſcriminatim erumpunt; hos faſciculi inſtar colligere, & ſeorsùm tradere, dilucidioris doctrinæ gratiâ nil vetat. Morboſarum protuberantiarum hiſtorias, memoratu dignas, excipiunt variæ ſtagnationes; ſanguineæ nempè, ſeroſæ, mucoſæ & ſordidæ; nunc omnes partes defœdantes, nunc hanc

vel illam inquinantes. Finem huicce libro imponunt observationes circà insecta in quâvis cerebri parte nidulantia ; nec-non circà corpora extranea, lapides nempè, hydrargyrum & globulos plumbeos, quæ haud rarò in variis recessibus latitantia deprehenduntur. Nemo non intelligit quanti sit momenti hasce capitis interni læsiones & defœdationes apprimè nosse, cùm exhinc prodeant cephalalgiæ ferociores, variæ delirii & somnolentiæ species, apoplexia & paralysis, epilepsia & vertigines, convulsiones, tremores, &c. qui affectus herculei vix domari patiuntur ; ni apprimè innotescat genuina horum causa solâ cadaverum perscrutatione reseranda. Notare expedit quod, etsi capitis constitutionem ingrediantur oculi, aures, lingua, fauces, &c. Harum tamen partium læsiones pro instituti ratione ad quartum librum, vel seriem partium externarum amandentur.

SECTIO PRIMA.

DE MENINGIBUS.

Meningum crassities.

OBSERVATIO I. Viginti annos nata *cephalalgiæ* obnoxia, quâ inter mensium fluxum exacerbatâ cervix in latus invitè distorquebatur. Variis incassùm adhibitis præsidiis, accedunt *vertigines* & *lypothymiæ*. Ingruit tandem affectus *soporosus*, qui apoplexiæ instar ægram brevi ad libitinæ rationem ducit.

Institutâ cadaveris sectione, se obtulerunt ; remoto cranio, venæ duram matrem perreptantes, ultrà modum dilatatæ & varicosæ Hoc involucrum densissimum erat insolitè, & insignis crassitiei, præsertim circà basim cerebri. WILLIS.



OBS. 2. Inter dissectionem cadaveris cujusdam viri senescentis, *catarrhis* obnoxii, & de *capitis debilitate* perpetuò queruli, reperiebatur plusquàm libra seri tenuioris inter meninges collecti ; quo turgidâ pia meninge solitam crassitiem quater superabat. Ventriculi verò cerebri ejusmodi colluvie scatebant. E MISCELL. CURIOSIS.



Inter

MENINGES.

OBS. 2. (*a*) Reſerato cranio cujuſdam juvenis brevi demortui, & qui pridie operationem trepani paſſus erat, valdè craſſa & colore albo diffuſa apparebat dura meninx præſertim in orificii limbo. Cerebrum erat putridum & magna ſeri ſanguinolenti quantitas in ventriculis ſtagnabat. PORTAL.

Inter affines numerari debent obſervationes Libr. I. 959. Libr. II. 922. Libr. III. 44, 85, 90, 169, 472.

Meninges aridæ.

OBS. 3. Virgo ſeptem & viginti annorum, jampridem *febre lentâ* conflictabatur, cum vomitu bilioſo & moleſtiſſimo. Procedente morbo & nonnihil exaſperato, ingruunt *convulſiones* horrendæ, & *epilepticæ*, quibus, omnibus præſidiis obſurdeſcentibus, intrà triduum è vivis diſceſſit.

Inſtitutâ cadaveris ſectione, conſpiciebatur cranium craſſiſſimum, cum ſuturis ferè oblitteratis. Medulla oblongata occurrit colluvie bilioſâ, vel flaveſcente, inquinata. Vaſa plexûs choroïdis ſe præbebant inania; ſimili ratione deplebatur ſinus falcis ſuperior. Menninges verò aridiſſimæ annotabantur. FANTONUS.

Haud abſimiles caſus præbent obſervationes Libr. III. 76, 165.

Hidatides in meningibus.

OBS. 4. Quidam juvenis jam per tres dies *alvi fluxu* laborabat, cùm in *delirium* cum furore, ſinè causâ manifeſtâ incidit; nullâ febre. Poſtridie inter continua deliria, & labores, expiravit.

Cadaver cultro anatomico ſubjectum exhibebat pectoris & abdominis viſcera ſana & inculpata. Reſerato capite deprehendebantur vaſa multo cruore diſtenta. Pia meninx parvis bullulis aquâ plenis in nonnullis locis quaſi racematim congeſtis obſita erat. Ventriculi cerebri aquâ ſcatebant: & annotabatur ſerum cruentum, ad unciam unam, circà medullam oblongatam. CLAR. HAZENOHRL.

OBS. 4. (*a*) Vir quidam *leucophlegmatiâ* cum *duritie in hypochondrio dextro* & *vultu tumido*, laborabat; quibus pergentibus ſupremum obiit diem.

Hepar ingens & lapideſcens videbatur; textus cellularis interior & exterior ſero craſſo diſtendebatur; & plevra, peritoneum & meninges hydatidibus erant infarcta. PORTAL.

MENINGES.

Meningum coalitus.

OBS. 5. Adolescens viginti annorum, jampridem *sævissimâ cephalalgiâ* conflictabatur. Variis incassùm adhibitis præsidiis, tandem occubuit.

Dempto cranio, in propatulum veniebat dura mater, sub fronte, ádmodùm rugosa. Sub osse syncipitis hæc reperiebatur membrana: tenui meningi, intermediis fibris validissimis, præter naturam accreta. WEPFERUS.

OBS. 6. Introspectis capitibus variorum defunctorum, qui dum in vivis agerent, *cephalalgiæ* miserrimæ etant obnoxii; inveniebatur juxtà sinum longitudinalem pia meninx duræ accreta; & coalitione suâ tumorem asperum & inæqualem excitans; adeò ut sanguini ad sinum appellenti nullus aditus relinqueretur. WILLIS.

OBS. 7. Quidam litteratus intolerabili *capitis dolore* tenebatur. Pars dolens in syncipite, digiti magnitudinem non superabat.

Post obitum aperto capite, reperitur in parte, doloris sede; crassum cerebri involucrum inflammatum, & calvariæ hærens, pauculo humore putri interjecto. FERNELIUS.

OBS. 7. (*a*) In cadavere cujusdam post durissimos capitis morbos *insultu apoplectico* è vivis sublati, membranæ cerebri inter se concretæ conspiciebantur. WEPFERUS.

OBS. 7 (*b*) Lustrato cadavere viri jam senescentis, qui *cephalalgiâ* contumacissimâ laboraverat pia meninx latè juxtà longitudinem majoris sinûs, duræ accrescebat. E MISCELANEIS CURIOSIS.

OBS. 7. (*c*) Post diras contumacioresque *cephalalgias* meninges cerebri siccas & concretas in pluribus observavit. BALLONIUS.

Hanc classem ingrediuntur observationes Libr. III. 17, 223, 266.

Meninges inflammatæ.

OBS. 8. Juvenis *febre* quâdam *tertianâ continuâ*, cum gravissimis symptomatibus laborabat. Summam sævitiem exercebant *cephalalgia* & vigiliæ; quibus pergentibus accedit nono die *phrenitis* cum pulsu duro, cute aridâ & oculis flammeis. Tandem furiosus die decimo tertio occubuit.

Lustrato capite, meninges & præsertim pia, tumentes observantur, cum omnibus inflammationum notis. Vasa sanguine nigriusculo turgent, & cerebrum maculis sanguineis undequaquè notatum se præbet. FONTANUS. MENINGES.

OBS. 9. Juvenis academicus per duas septimanas de gravissimo *capitis dolore* conquerebatur. Succedunt *febris*, vigiliæ, *motus convulsivi*, & delira confabulatio. Nil proficientibus remediis ad plures migravit.

Calvariâ apertâ, occurrunt vasa & sinus sanguine distenta; cum meningibus phlogosi correptis. Reperiuntur insuper ventriculi, & omnes cerebri recessus, aquâ limpidâ pleni. WILLIS.

OBS. 10. In lustrato capite cujusdam *phrenitici*, intrà biduum rapti, occurrit cerebrum, cum suis involucris inflammatum, & adeò tumens ut venæ ab ipsius substantiâ separari possent. In nonnullis aliis eodem morbo denatis annotabatur sola pia meninx phlogosi tacta, absque cerebri noxâ. RHODIUS.

OBS. 11. Juvenis cùm per duas septimanas de gravissimo *capitis dolore* conquestus esset. Tandem *febre acutâ*, cum vigiliis, & *motibus convulsivis*, ad plures migrat.

Vasa meninges perreptantia sanguine ultrà modum turgentia annotabantur. Ipsæ verò membranæ tumore phlegmonode per totum affectæ apparebant. Prætereà copiosa stagnabat aqua in cerebri ventriculis; aliisque anfractibus. BONETUS.

OBS. 12. In cadaveribus variorum *phrenitide*, *febris malignæ* symptomate, defunctorum, conspiciebatur pia meninx adeò inflammata, ut colòre atro-rubro inficeretur. Dura meninx verò leviorem solummodò inflammationis gradum præ se ferebat. CLAR. HALLERUS.

OBS. 13. Quædam virgo in postem incidit; *vulnusque in vertice* contraxit. Sexto à casu die *delirio* corripitur, cum rubore oculorum & faciei. Sequente die obiit.

Invenitur sanguis sub cranio collectus. Cerebri verò involucra inflammatione manifestâ afficiebantur. BONETUS.

OBS. 14. Quidam post varios morbos, tandem invalescente *febre*, cum *paraphrenitide*, uti videbatur, extinctus est.

Institutâ cadaveris exenteratione deprehendebatur dura mater inflammata, non secùs ac plexus choroïdes. Prætereà occurrit ichor multus inter cerebrum & meninges. HILDANUS.

MENINGES. OBS. 15. In cadavere cujuſdam juvenis tetano, nullâ causâ manifeſtâ ſublati, reperitur pia meninx inflammata, cum nonnullis ſuppurationis notis; cerebro planè inculpato CLAR. LECAT.

Hunc ordinem ſubit obſervatio Libr. III. 187. Prætereà vide *Meningum purulentia. Cerebri inflammatio.*

Meninges puſtuloſæ.

OBS. 16. Quidam juvenis à *retroceſſu eryſipelatis* in tibiâ, poſt admota inopportuna topica, conqueritur de affecto abdomine; & de dolore in latere dextro pectoris. Accedunt *febris*, nauſeæ, & *lypothymiæ.* Poſt triduum *intumuit caput;* reſpiratio difficilimè exercetur. Lingua extrà os perpetuò exeritur; hinc hujuſce partis ariditas & ſitis vehemens. Adeò inſignis fuit totius capitis cum rubore intumeſcentia; ut prioris formæ vix ulla ſupereſſent veſtigia. Poſtridiè diſcutitur tumor, ſuccedit *phrenitis*; & undecimo morbi die moritur.

Reperitur in abdomine hepar exiguum, exſuccum & lividum, cum inteſtinis vacuis, & quaſi contractis. Plevræ pars dextra puſtulis miliaribus obſita deprehenſa eſt; non ſecùs ac pulmones antè & retrò. Dempto cranio ſimilibus puſtulis conſperſa apparuit dura mater, omninò exſucca & arida. E MISCELLANEIS CURIOSIS.

OBS. 17. Quidam juvenis in carcere detentus *perpetuo ſtupore* afficitur; ac tandem in *epilepſiam* incidit quâ brevi è medio tollitur.

Secto capite in conſpectum venit dura meninx puſtulis obſita, & nonnullis in locis eroſa, cerebro paſſim per foramina erumpente. Vaſa cerebri ſanguine nigro erant repleta, cum nonnullis inflammationis notis. Ventriculi ſerum continebant. RUMLERUS.



OBS. 18. In cadavere cujuſdam viri quinquageſimum quintum ætatis annum agentis, à pueritiâ, uti ferebatur, *epileptici*, in conſpectum veniebat dura meninx craſſior, tuberculis exaſperata, & piæ meningi firmiter adglutinata. E NOSTRIS ADVERSARIIS.



Ad hunc ordinem revocari debet obſervatio Libr. III. 179.

MENINGES.

Meningum purulentia.

OBS. 19. Quidam à violentâ *capitis contuſione* corruit ſenſu orbatus. Poſtridiè cum benè ſe habere videretur *delirio* corripitur. Tertio die ſectis tegumentis partis tumentis, & contuſæ, nulla deprehenditur fractura. Dein accedit *tetanos*; & quinto die interiit.

Luſtrato capite, dura meninx nonnihil labefactata obſervatur. Pia meninx inflammationis & purulentiæ notas exhibebat. Stagnabat etiam materia purulenta in cerebri ventriculis; & circà baſim cerebri, aliàs ſani. CLAR. LECAT.

OBS. 20. Miles *poſt caſum ab alto*, omni ſenſu carens, fluxu ſanguinis è naribus & auribus afficitur. Mentis compos de quodam *dolore* & *ſtupore capitis* queritur. Vigeſimo octavo à caſu die, cùm omnia benè ſe habere videbantur, *febre* corripitur *delirio* & *convulſionibus* ſtipata, quâ intrà biduum è medio tollitur.

Luſtrato capite reperitur in utroque proceſſûs falciformis latere, inter duram & piam meningem, abſceſſus, quo cranium & cerebrum lædebantur. DUPUY.



OBS. 21. In cadavere cujuſdam *febre malignâ* tacti & *phrenitici*, qui brevi antè mortem *convulſionibus* validiſſimis correptus fuerat, meninges occurrebant inflammatæ, aliàs illæſæ. Sed ſtagnabat in baſi cranii copia puris ichoroſi & fluidi, nervorum exitum ambientis. CLAR. HALLERUS.

OBS. 22. In luſtrato capite cujuſdam *phrenitici*, à febre mali moris, inveniebatur pus tenue & fluidum, in omnes cerebri corticis circumvolutiones penetrans, quod tenuem meningem quaſi deleverat. Prætereà ichor putris fluctuabat in cerebri ventriculis. CLAR. HALLERUS.



OBS 23. Quædam mulier poſt menſem à *contuſione capitis*, per jactatum lapidem, incidit in ſymptomata purulentiam cerebri concomitari ſolita; quibus perſiſtentibus, obiit.

MENINGES. Sectum caput exhibet puris copiam inter meninges, quarum dura ſummè labefactata conſpiciebatur. LAMOTTE.



OBS. 24. Mulier *in capite percutitur;* poſthabito levi vulnere, tertio die exſurgit *febris* vehemens, gravioribus ſymptomatibus ſtipata, quibus brevi conficitur.

Aperto capite ingens phlegmone inventa eſt intrà calvariam. Dura meninx tumens & livore affecta, atque ingenti puris copiâ ſuffuſa deprehenditur. BONETUS.



OBS. 25. Adoleſcentula, epilepticæ filia, in *febrem* immani *capitis dolore* ſtipatam incidit; & intrà quatriduum peremptа eſt.

Sublato cranio inveniebatur tenuis meninx materiâ quâdam ſubflavâ, craſſiuſculâ & purulentâ, oblita. CLAR. MORGAGNUS.

In hoc cenſu locum obtinet obſervatio Libr. III. 176. Vide *Colluvies ſordida.*

Meninges eroſæ.

OBS. 26. Quidam per biennium de *dolore in occipite* conqueſtus fuerat. Tandem *phrenitide, motibuſque convulſivis* corripitur, ac brevi extinguitur.

Apertum caput exhibet craſſam meningem aliquot locis exeſam & perforatam; potiſſimùm in bregmate ſub ſuturâ ſagitali. Ex his foraminibus effluebat ſanguis ater concretus, & fœtens. Inſuper occurrit in cerebello abſceſſus humore ſubflavo, pallidæ bilis inſtar, repletus. PAWIUS.

OBS. 26. (*a*) Juvenis viginti circiter annis natus *ſyphilide* laborans è vivis diſceſſit.

Secto cadavere exhibet carioſa oſſa ferè omnia corporis, imprimis vertebras & oſſium extremitates articulatas; eâdem labe infecta erant cranii oſſa præcipuè parietale dextrum; dura membrana quæ erat ipſi ſubjecta pure defœdabatur; cerebrum & cerebellum purulentiâ non erant immunia; & pulmones cum glandulis axillaribus pure etiam conſpurcabantur. PORTAL.



OBS. 26. (*b*) In variis cadaveribus reperiebâtur falx magnis foraminibus pervia; cortice cerebri unius lateris, cum cortice ulteriùs coaleſcente. CLAR. HALLERUS.

In hac classe recipi queunt observationes Libr. III. 17, 141, 24. Cæterùm. Vide *Colluvies sordida.* MENINGES.

Meninges putres & syderatæ.

OBS. 27. Vir pusillæ staturæ & temperamenti melancholici, *fumo tabaci* adeò se addixit per aliquot antè obitum annos, ut inde prostratus sit appetitus, solo mero vitam sustinens. Tùm de *dolore in syncipite*, cum ardore insigni conquerebatur, ità molestus, ut manus vertici perpetuò admoveret.

Ablato cranio deprehenditur superna cerebri pars, cum meningibus adeò insigni nigrore infecta, ut atrâ fuligine tinctam crediderint adstantes. BONETUS.



OBS. 28. Quidam *poculis deditus*, cùm vino se saburasset, *cephalalgiâ* corripitur, cum omni *sensuum dejectione.* Assiduè exiliebat; corpusque maximè jactabat: sed nec verbulum proferebat; etiam adactis in cutem aciculis. Tandem supremum diem clausit.

Examini anatomico subjecto corpore, in conspectum veniebant meninges valdè lividæ, & omninò syderatæ. BONETUS.

OBS. 29. Mulier *lue venereâ* affecta, incidit in *febrem*, cum atrocissimo *capitis dolore* & *delirio*, quibus intrà paucos dies conficitur.

Dura meninx circà sinum lateralem dextrum, ex rubro nigricans, & putrida, coaluerat cum piâ meninge, & ipsomet cerebro, eâdem labe tactis. Stagnabat serum in ventriculis. CLAR. MORGAGNUS.



OBS. 30. In cadavere juvenis quinque & viginti annorum *peste* & *delirio* sublati, cor mole maximum sanguine nigro & congrumato distendebatur. Pulmones maculis livido-purpureis erant signati. Hepar duplo majus exhibebat cystim felleam bile atro-viridi turgentem. Meninges verò nigricantes inflammationis gangrænosæ notas præ se ferebant. DEIDIER.



OBS. 31. Quidam monachus, perenni *tabaci fumi* usui indulgens & per pennæ anserinæ tubum illius pulverem ad nares attrahens,

MENINGES. gravi *dolore capitis* torquebatur; qui demùm exacerbatus lethum accersit.

Remoto cranio, animadversa circà partem supernam ossis coronalis, insignis nigredo duræ matri impressa, ipsamque cerebri substantiam attingens. BONETUS.



OBS 32. Quidam vino deditus; post *largam compotationem*, in sævissimam *cephalalgiam* incidit; cujus dolor ab occipite ad spinam protendebatur. Vigente *febre* tertio die animam efflavit.

Lustrato capite in conspectum veniebant meninges posticam cerebri partem & cerebellum obvestientes, lividæ & syderatæ. E MISCELLANEIS CURIOSIS.



OBS. 33. In cadavere viri triginta annorum *peste* intrà octiduum sublati, observantur cerebri meninges lividæ & nigricantes. Sinus & cætera cerebri vasa sanguine atro turgebant. Pulmones inflammationis notas exhibebant. Cor sanguine atro & crasso distendebatur. Ventriculus & vesicula fellea bile viridi scatebant. SOULIERS.

OBS. 34. Vir triginta annorum, per sex menses continuâ & *acerbissimâ cephalalgiâ* conflictabatur. Nil proficientibus remediis; viribusque sensim deficientibus è vitâ decessit.

Inter sectionem cadaveris, in apricum venit tenuis meninx nigricans, tùm in superficie, tùm inter corticis cerebri anfractus. ROLFINKIUS.



OBS. 35. In cadavere cujusdam, *febre veluti capitali* interempti, deprehendebantur omnes cerebri venæ sanguine adusto plenæ; & meninges quasi de cœlo tactæ, & syderatæ. BALLONIUS.



Hunc ordinem ingrediuntur observationes Libr. II. 300. Libr. III. 102, 258. Vide *Colluvies sordida*.



Ossificationes

Offificationes in meningibus.

OBS. 36. Vir quinque & quadraginta annorum, à pueritiâ, *cephalalgiæ* obnoxius, mente poft varia infortunia in violentos impetus actâ, *maniacus* evadit. Quatuor elapfis menfibus ingruente *fyncope*, fubitò enecatur.

Omnia vafa, vel minima, fummè confpicua fanguine craffiori turgebant. Hepar mole exiguum colore plumbeo inficiebatur. Ventriculus cordis dexter parùm fanguinis nigerrimi recondebat: finifter verò cum fuâ auriculâ planè inanis deprehendebatur. Referato capite, reperitur corpus offeum ultrà pollicem longum, & cufpidatum in proceffu falciformis cerebri; circà quod, veteri ulcere læfum videbatur cerebrum. Ventriculi cerebri aquâ erant repleti. Plexus choroïdes latior innumeras hydatides exhibebat. Vafa cerebri fanguine flatu diftenta apparebant. E NOSTRIS ADVERSARIIS.



OBS. 37. Juvenis quinque & viginti annorum *melancholicus*, *dolore capitis* gravativo à quatuor annis laborabat cum *vertigine* & *lypothymiis* nonnunquam recurrentibus. Ingravefcente morbo *maniacus* evadit, cum variis tamen intermiffionibus. Accedit febris quædam inordinata, cujus paroxyfmi ad tres quatuorve dies propagabantur. Futilibus omnibus remediis, ad cranii perterebrationem devenitur. Sequitur febris continua, delirio obfcuro ftipata. Demùm ingruunt *convulfiones* lethales.

Pia meninx colore fubviridi, craffiffima & callofa occurrit, vel ad offis duritiem accedens, utrimque circà finum fuperiorem & proceffum falciformem. Cortex cerebri proximior albicabat. Ventriculi cerebri aquâ repleti inveniuntur. EX ACTIS EDIMBURGENSIBUS.



OBS. 37. (*a*) Quidam tibicen viginti annos natus, cæfareus & robuftus, poft hauftam immodicam cerevifiæ copiam in delirium febre ftipatum incidit. Hoc folitis præfidiis fugato benè fe habere videbatur, cùm fubitò *humi profternitur* & *convellitur*: fub quo infultu omnibus fenfibus orbatus periit.

Cerebri involucra fummè rubra & quafi inflammata apparebant. In anteriori & inferiori proceffûs falciformis parte officulum occurrit ultrà lineam craffum, duos pollices longum & quinque lineas latum, in apice inæqualiter acuminatum. Omnes præterea

cerebri partes solito densiores animadvertebantur. CLAR BAADERUS.

MENINGES.



OBS. 38. Juvenis viginti annos natus, *scrophulis hereditariis* conflictatus *hemicraniâ* insolitâ corripitur, in parte scilicet frontis sinistrâ. Dolor erat lancinans & sævissimus, cum valida *pulsatione* in *tempore*. Paroxysmi primò statis horis; dein inordinati recurrebant. Elapsis demùm duobus annis inter ærumnas & remedia; recrudescente morbo, & fatiscentibus viribus, obiit.

Sauciatâ durâ meninge in sinistro latere multùm seri effluxit. Duo reperiuntur ossicula parti anteriori processûs falciformis adnata, & cuspidata. Ventriculi cerebri erant aquâ repleti. De læsionibus scrophulosis internis, vel externis, nil addimus. WEPFERUS.



OBS. 39. Quidam sævioribus cogitationibus intentus, vino & liquoribus ardentibus plus æquo indulgens, duobus abhinc annis, insultibus *phreniticis* erat obnoxius. Tandem superveniente abscessu in hepate è vivis tollitur.

Præter puris collectionem amplissimam in substantiâ hepatis, cum tribus & triginta lapidibus in vesiculâ fellis. Reperitur in lustrato cerebro processus falciformis, quoad maximam partem, osseus. Pia meninx crassior & firmior annotabatur. Substantia cerebri erat densior & quasi arida; etsi ventriculi cerebri aquâ scatebant. EX ACTIS PARISIENSIBUS.



OBS. 40. Quidam ad articulorum dolores proclivis, incidit in *cephalalgiam*, cum oculorum inflammatione, & *hæmorrhagiâ* narium sæpiùs recurrente. Dein accedit accerbissimus dolor pectoris, cum animi deliquiis. Sequitur capitis debilitas; atque noctu ingruunt motus convulsivi. Inter inducias de dolore cum constrictionis sensu in occipite querebatur. Tandem moritur.

Reserato capite inveniebantur in processu falciformi quinque ossa acuta, & quasi spinis horrida; quorum majus quindecim lineas longum, & septem latum, situm erat in principio prædicti processûs; cæteris ejus longitudinem occupantibus. VALLSAVA.



OBS. 41. Quidam derepentè aphonus *ex equo cecidit*. Tandem ad se rediens semper de *dolore obtuso capitis* & *aurium tinnitu* querebatur. Post sextum annum *herculeo morbo* præventus, irritis omnibus auxiliis exuvias victori dedit.

Invenitur os ſat magnum in medio cerebri, circà falcem latens; ad inſtar lapidis ſtellati acutum; quod ſuo acumine duræ matris inflammationi & corruptioni dedit occaſionem: nullo animadverſo ſigno quondam diſrupti cranii. E MISCELLANEIS CURIOSIS. MENINGES.



OBS. 42. Quinquagenarius jampridem de *dolore capitis* querebatur; cùm in *febrem continuam* incidit, quam excipit *icterus* lethalis.

Veſicula fellea duorum pugnorum magnitudinem æquabat, & bilem atram cum pluribus concretionibus bilioſis, inſtar lapidum, continebat. Hepar mole maximum nonnihil erat ſcirrhoſum. Secto cranio deteguntur variæ laminæ oſſeæ in durâ meninge, & proceſſu falciformi; quarum majores unum pollicem & ſemis longitudine æquabant. EX ACTIS EDIMBURGENSIBUS.



OBS. 43. Vir quinque & triginta annorum immani *capitis dolore*, per annum & ultrà, torquebatur, cum *febre*, nunc vehementi, nunc blandiori. Tantâ ferociâ nonnunquam urgebat dolor; ut mens perturbaretur. Tandem fatis imperantibus paruit.

Luſtrato cerebro, deprehenditur in baſi proceſſûs falciformis, inter ſcilicet cerebrum & cerebellum, os exiguum triangulare, & ſummè cuſpidatum, cum variis putriditatis notis in vicinioribus partibus. SAVIARD.



OBS. 44. In cadavere cujuſdam viri quinquagenarii & litterati, qui à vigeſimo ætatis anno, atrociſſimis capitis doloribus, crebrò recurrentibus, conflictatus fuerat; in conſpectum veniebat dura meninx craſſiſſima, cranio firmiter accreta. Proceſſus falciformis variis lamellis oſſeis contexebatur: cerebelli ſepimento toto fermè oſſeo. Serum prætereà ſtagnabat in variis cerebri receſſibus. E NOSTRIS ADVERSARIIS.



OBS. 45. Juvenis quindecim annorum acerbiſſimis capitis doloribus, cum nonnullis motibus epilepticis, jamdudùm erat obnoxius. Crebriores & praviores ſenſim fiunt inſultus epileptici. Tandem accedente abſceſſu intrà pulmones interiit.

Sublato cranio, occurrunt plures laminæ oſſeæ in proceſſu

MENINGES. falciformi, quarum cuſpides tenuem meningem pungere videbantur. EX ACTIS PARISIENSIBUS.

OBS. 46. In cadavere cujuſdam juvenis novemdecim annorum diuturnis & acerbiſſimis *capitis doloribus*, dum viveret, divexati, & à caſu ab alto, poſt quatuor horas extincti, reperiebantur bina oſſicula variis cuſpidibus extrà membranam paululùm prominentibus exaſperata, in ipſomet contextu duræ matris genita propè proceſſum falciformem. EX ACTIS PARISENSIBUS.

OBS. 47. Quidam gravioribus pectoris morbis, tùm acutis, tum chronicis obnoxius, *dolore capitis* acerbiori pluribus abhinc annis, conflictabatur.

Reſerato poſt obitum capite inveniebantur duo oſſa exigua in proceſſu falciformi, inter ſcilicet membranas quibus conflatur. CLAR. LECAT.



OBS. 48. In cadavere cujuſdam *epileptiti* quinque & triginta annorum, in apricum veniebant circà ſinum longitudinalem, & in contextu proceſſûs falciformis cerebri oſſicula echinata, quorum cuſpides cerebrum attingebant. EX ACTIS PARISENSIBUS.



OBS. 49. Inter ſectionem cadaveris ſexagenariæ, duturno & *continuo capitis dolore* divexatæ, reperiebantur in falce ſex oſſicula lata, nonnullis cuſpidibus, acicularum inſtar donata, quibus pungebatur pia meninx. E MISCELLAN. CURIOSIS.



OBS. 50. Sectum cadaver cujuſdam juvenis duodeviginti annos nati, plures annos, *epileptici*, exhibebat in latere dextro cerebelli, os ad unum pollicem longum, variis ligamentis adnatum proceſſui duræ matris, inter cerebrum & cerebellum ſito. E NOSTRIS ADVERSARIIS.



OBS. 51. In cadavere juvenis qui per octodecim menſes *epilepſiâ* laboraverat, in propatulum veniunt oſſicula variis pro-

minentiis aſpera, & piam matrem lædentia, juxtà longitudinem proceſſûs falciformis. LAMOTTE.

MENINGES.

OBS. 52. Poſt diuturnos & *graviſſimos capitis dolores*, reperitur in ſecto cadavere os mirum, variis cuſpidibus horridum in durâ matre, ubi erat ſedes dolorum. BORELLUS.

OBS. 53. In cadavere cujuſdam ob facinora patibulo affixi, reperta fuit dura meninx planè oſſea; quaſi alterum cranium. DIONIS.

In harum numero adſcribi debent obſervationes Libr. I. 862. Libr. II. 880. Libr. III. 90.

Anevriſma & varices meningum.

OBS. 54. Fœmina quadraginta annorum antè biennium *ex tuſſi violentâ* ſenſit acutiſſimum *dolorem in capitis parte dextrâ*; quem ſequebatur pulſationis ſenſus. Externè nil viſu aut tactu percipiebatur. Poſt annum erumpit circà os temporale dextrum, *tuberculum* quoddam *pulſans*, cum dolore & tenſione partium vicinarum. Poſt quatuor menſes ovum gallinaceum æquabat hic tumor. Dein ſenſim increvit ad pugni majoris magnitudinem. Octo elapſis menſibus, proſtrato appetitu labuntur vires; pulſus debilis & inæqualis evadit. Intereà tumor mole minuebatur; noctibus inquetis, donec tabe confecta ultimum diem clauſit.

Ab internis partibus ortum ducebat prædictus tumor extrà cranium carie perforatum prominens. Carie etiam lædebantur proximiores utriuſque maxillæ partes, &c. Cerebrum comprimebat hic ſaccus anevriſmaticus ſanguine, uti ſolet, concreto turgens. CLAR. STORCK.

Huic ſubjungi debet obſervatio Libr. III. 411.

SECTIO SECUNDA.
DE CEREBRO.

Vasa cerebri flatulenta.

OBSERVATIO 55. Virgo triginta annorum, parùm firmâ valetudine, in *febrem tertianam* incidit acerbissimo *capitis dolore* stipatam; quâ post quindecim dies numerosis venæ sectionibus fugatâ, benè se habere videbatur, cùm ingruente præter expectationem syncope, subitò occubuit.

Lustrato cadavere, reperiuntur venæ cerebri, haud excepto plexu choroïde, inanes & flatulentæ. Atria & ventriculi cordis sanguine etiam orbata occurrunt, cum hydrope pericardii. Lien prætereà erat triplo major; & cystis fellea pseudo-lapidibus scatebat. E NOSTRIS ADVERSARIIS.

OBS. 56. Æthiops triginta annorum, torosus & bene valens; à nonnullis mensibns languori ventriculi obnoxius, quem laniebant ingesta; solito *inter hilarem jentaculum cedit tremendo;* & moritur.

Pericardium aquæ subturbidæ copiam continebat. Similis erat stagnatio in ventriculis & anfractibus cerebri: sanguis vasorum totius corporis fluidissimus observatur. Plurima vasa cerebri flatu distenta pellucebant. CLAR. MORGAGNUS



OBS. 57. Post *dolorem capitis*, præter vasa flatulenta, haud rarrò reperitur pia meninx vesicæ instar distenta, & pellucens; ut aquâ plurimâ subtùs inclusâ intumescere videretur; quod tamen omninò fieri compertum est à flatu membranam distendente. Ipsa enim dissecta sine lymphæ effusione, tumor illicò subsidebat WILLIS.



Hunc ordinem subeunt observationes Libr. II. 621. Libr. III. 36, 74, 75, 264, 281.

Vasa sanguine turgida & varicosa.

OBS. 58. Vir quinquagesimum ætatis annum numerans, forti constitutione præditus in *apoplexiam* delabitur, cum paralysi brachii dextri. Post octiduum & nonnullam remissionem recru-

descit insultus cum paralysi totius lateris dextri, & integrâ sensuum abolitione; ac sexto die è vivis tollitur.

Reperiuntur vasa cerebri sanguine atro turgida, & ultrà modum tumentia. Simili modo afficiebatur plexus choroïdes. Sed nulla occurrit stagnatio serosa, vel sanguinea. E NOSTRIS ADVERSARIIS.



OBS. 59. Adolescens novemdecim annorum *capite dolebat*, cum vomitu; succedente febre. *Stupidus* quasi erat, & delira loquebatur. Dein in affectum *soporosum* incidit, qui lethum accersit.

Aperto cranio reperiebantur vasa tenuis meningis ità cruore oppleta, ut primo intuitu omnia sanguine suffusa apparerent. Ventriculi insuper humore purulento & viscido erant imbuti, quo inquinabatur plexus choroïdes. WEPFERUS.



OBS. 60. Mulierem, quam semel prehenderat *apoplexia*, rursùs corripuit; stupidamque, & semi-paralyticam reliquit. Elapso dein uno aut altero mense, hanc invadit febris, quâ intrà paucos dies conficitur.

Introspecto capite deprehendebantur vasa cerebri sanguine atro urgentia: ejus verò substantia erat laxior, cum paucâ aquâ in ventriculis. CLAR. MORGAGNUS.



OBS. 61. Vir sexagenarius, cum plenè cœnasset, & maturiùs solito lectum se petere velle dixisset; *post duas horas à decubitu invenitur mortuus*, imò & frigidus.

Occurrunt vasa cerebri stupendâ sanguinis copiâ, ultrà modum distenta, cerebro aliàs sano, si excipias non multam aquam in ventriculis stagnantem. CLAR. MORGAGNUS.



OBS. 62. Bajulus quadraginta annorum, post immodicos labores in *comitialem* incidit *morbum*, quo nunquam anteà vexatus fuerat; ac intrà paucos dies è medio tollitur.

Caput, quod solum fuit dissectum, nihil quidquam habuit attendendum, præter summam vasorum turgescentiam. CLAR. MORGAGNUS.



OBS. 63. Vir quidam quinque & triginta annorum in magnam incidit *febrem. Delirat*, lucent oculi; pulsus est vehemens, & denique moritur.

Vasa cerebri sanguine ultrà modum turgebant cum pauco sero in ventriculis. Cor polyposas recondebat concretiones: etsi sanguis omnium vasorum erat fluidus. VALSALVA.

CEREBRUM OBS 64. Multis, qui post melancholicas affectiones *insaniverant*, caput apertum fuit. Venæ capitis inventæ sunt turgentes, dilatatæ & varicosæ. BALLONIUS.



Ad traditas accedunt observationes Libr. II. 35, 44. Libr III. 76 86, 87, 268. Vide *Colluvies serosa cerebri.*

Carotides osseæ.

OBS. 65. Mulier sexagenaria habitu corporis pallido & molli *difficultate spirandi* laborans incidit in *hydropem pectoris* quâ brevi est mortua. In emphiteatro nostro sectum cadaver exhibuit cerebrum tumidum substantiâ quàm par erat duriori; vasa ejus erant sanguine infarcta, & sinus præcipuè sanguine concreto obruebantur; plexus choroïdes hydatidosus in ventriculis cerebri sero rubicundo turgidis pernatabat; arteriæ opticæ maximè dilatatæ nervos satellites comprimebant; obstructionibus hepar erat induratum; pectus sero sanguineo replebatur; pulmones erant putridi, & cor cum aortæ parte cui connectitur portentosum, contrà carotides cum venis jugularibus instar pennæ anserinæ constringebantur; interna earum lamina passim ossea recurrebat intactis aliis vaginis, arteriæ subclaviæ vertebrales & venæ jugulares internæ solito majores annotabantur. PORTAL.



OBS. 65. (*a*) Quædam quinque & viginti annorum *intolerabili capitis dolore* cruciabatur; qui sæpiùs ità exacerbabatur, præsertim in latere dextro, ut lacrymæ fontium ad instar ex oculis erumperent; ac ejulatu domesticos, & vicinos defatigaret; donec migravit ad superos.

Aperto cranio reperitur aquæ magna copia in ventriculis, aliisque cerebri recessibus. Arteriæ carotides ità erant induratæ, ut externa facie calculosæ, sive in lapideam substantiam mutatæ, judicatentur. GRAAF.



OBS. 66. Quidam sæviente brumâ, atroci *capitis dolore*, juxtà latus sinistrum vexabatur. Posteà de doloribus abdominis questus, in *apoplexiam* incidit, quâ placidè morti traditur.

Imo ventre dissecto, inventum est mesenterium, maximum, scirrhosum & exulceratum. Cranio sublato; carotis dextra, circà cranii mœnia ascendens, prorsùs ossea, & quasi petrosa fuit, cavitate vix permeabili. Arteria vertebralis dextra triplo major, quàm sinistra annotabatur. MANGETUS.

Cerebrum

Cerebrum tumidum.

OBS. 67. Quidam *febre malignâ epidemicâ* correptus, in vomitum æruginosum anxietatibus & sudoribus frigidis stipatum incidit. Pulsus erat tardus & plenus, cum subsultu tendinum. Sævit æstus præcordiorum : vires posternuntur ; ac septimo die accedit *delirium* lethale.

Stagnabat colluvies serosa subflava in abdomine. Hepar tumidum phlyctenas & pustulas vesiculosas exhibebat, maculisque subvirescentibus erat signatum. Pancreas intactum & renes putridi conspiciebantur. Pericardium aquam copiosam continebat. Cerebrum verò tumidum, cellulis innumeris sero turgidis, quarum majores pisum excepissent, scatebat. Simili colluvie distenti erant ventriculi. ROZE.



OBS. 68. Sartor quinque & triginta annorum, temperamento bilioso, incidit in *ossis frontis dolorem* gravativum & lancinantem. Exinde vigiliæ, & *delirium* per intervalla nonnunquam accedens. Somnus ad tres tantùm horas extensus, adeò erat profundus, ut qui ipsi totum corpus dilaniasset, vix excitasset. Post quatuordecim dies, sine convulsione, fatis cessit.

Aperto capite, ecce vasa turgent in meningibus. Cranium nimiam cerebri molem vix poterat capere. Interiora rimando occurrunt in ventriculis seri flavi unciæ octo ; plexu choroïdeo albicante ; prætereà nihil. E MISCELLANEIS CURIOSIS.



OBS. 69. Mercator quadragenarius melancholicus, & gravis curis implicitus, *ab insolatione cephalalgiâ* corripitur ; cujus vehementiâ decumbere cogitur. Ac quarto die nullo alio succedente symptomate occubuit.

Cranio ablato vasa cerebri & meningum sanguine suprà modum turgida deprehenduntur. Cranium vix cerebri videtur capax. Insuper repertus est abscessus, avellanæ magnitudine, sero plenus, in parte cerebri anteriore circà frontem. BONETUS.



OBS. 70. Puer quinquennis agilis & macilentus, de *dolore capitis* conqueritur cum febre mediocri. Tertio die noctu ululabat cum

CEREBRUM variâ agitatione. De die quod garriebat nemo intelligebat. Quinto die obiit.

In conſpectum veniebant meſenterium aridum; veſicula fellis bile fuſcâ, & grumosâ, repleta; renes intùs & extùs hydatidibus referti; pulmo dexter partibus vicinis undique cohærens variegatus, ſcirrhoſus & tuberoſus; ac demùm diaphragma hydatidibus in facie abdominali coopertum. Ablato cranio, ultrà modum tumebat cerebrum cum vaſis atro ſanguine turgidis, & ventriculis ſero repletis. BONETUS.



OBS. 71. In cadavere cujuſdam viri quinque & triginta annos nati, & *cephalalgiâ ſæviſſimâ* extincti; inventum fuit cerebrum ab infarctis vaſis ſanguineis ità tumidum, ut vix pixide oſſeâ coerceri potuiſſet. E MISCELLANEIS CURIOSIS.



Inter affines numerari debet obſervatio. Libr. III. 87.

Cerebrum parvum.

OBS. 72. Inſtitutâ cadaveris ſectione cujusdam adoleſcentis ab *ipsâ nativitate fatui*, tenuior & juſto minor deprehendebatur cerebri moles. WILLISIUS.



OBS. 73. Cultro anatomico ſubjectum cadaver cujuſdam mentis ſtupore affecti, exhibet cerebrum juſto minus; cui inſuper pauciores annotabantur gyri. BONETUS.



OBS. 73. (*a*) Inſtitutâ ſectione cadaveris cujuſdam *fatui*, & reſerato cranio animadvertitur cerebri moles tenuior & ſolito minor. TULPIUS.



Similem fermè caſum exhibet obſervatio Libr. III. 87.



Cerebrum exangue.

OBS. 74. Vir nobilis quadraginta annorum poſt peripneumoniam quinque & viginti venæ ſectionibus impugnatam; inter ærumnas vitream attingit valetudinem. Cùm meliùs ſe habere videbatur *inexpectatâ ſyncope* occubuit.

Vaſa cerebri planè inania vel flatu repleta occurrunt. Cordis atria & ventriculi nil ferè ſanguinis retinebant. Sed nil magìs ſanguinis penuriam arguebat quàm variæ corporis ſectiones, haud citrà adſtantium admirationem planè ſiccæ. E NOSTRIS ADVERSARIIS.



OBS. 75. Virgo octodecim annorum chlorotica, & ſtipato diverſarum ægritudinum agmine conflictata, *centum & ampliùs venæ ſectiones* intrà noviſſimum annum *paſſa*. Tandem viribus exhauſtis ſubitò obiit.

Cerebrum planè exangue videbatur; vaſis utriuſque ſortis flatu repletis; ac nullum ferè ſanguinis veſtigium exhibentibus. E NOSTRIS ADVERSARIIS.



De hac re. Vide *Vaſa cerebri flatulenta.*

Cerebrum aridum.

OBS. 76. Adoleſcens de *dolore capitis* conquerebatur: accedente febre, exacerbatur dolor: tùm ingruit æſtus viſcerum: rubentque genæ; & corruſcant oculi. Noctes inſomnes ducit cum clamore, jactatione & *delirio*. Dein ſequitur *ſomnus profundus;* aut coma vigil, cum difficili reſpiratione. Omnibus denique in pejus ruentibus, ad ſuperos migravit.

Aperto capite, venæ quaſi varicoſæ tabo & ſanguine rubro turgentes videntur; cum multo ſero in ventriculis. Pars cerebri medullaris ſiccior deprehenditur: membranæ ſicciſſimæ, quaſi per deflagrationem arefactæ & rigentes vix lacerabantur; imò ſectæ crepabant, more membranarum arietinarum. Pulmones plevræ nectebantur, & pure ſcatebant. Hepar demùm non-nullam labem conceperat. BALLONIUS.



CEREBRUM

OBS. 77. Quidam melancholicus poſt atras curas acutè *febriit*, ſine delirio. A febre liber in *amentiam* incidit. Dein aphonus, & quaſi *catalepticus* immobilis, ſtipitis inſtar jacet. Poſt biennium, non ſecùs ac infans ſemeſtris, lallans fatis conceſſit.

Ablato cranio invenitur cerebrum ſicciſſimum, durum, flavum & digitis friabile. Circà ventriculos mollius & humidius erat; colore tamen aliquantùm vitiato. Rete mirabile depreſſum videbatur. Nervorum origines ſiccæ annotabantur, & ſolito graciliores. HENR. AB HEER.



OBS. 78. Quidam adoleſcens *cephalalgiâ* in dies ingraveſcente laborabat. Acceſſit *febris acutâ*, cum æſtu viſcerum intenſiſſimo. Sæviente capitis dolore cum oculis flammeis & facie rubrâ, circà quadrageſimum diem à productâ febre fatis ceſſit.

Aperto capite, apparent venæ atro ſanguine turgentes & quaſi varicoſæ. Item multum ſerum obſervatur in medio ventriculo. Medullaris cerebri ſubſtantia arida deprehendebatur, cum membranis ſicciſſimis. WILLIS.



OBS. 79. Quidam melancholicus in *furorem* tranſiit; poſteà *fatuus* & quaſi repueraſcens evadit, uſque ad lethum.

Secto cadavere reperiebatur cerebrum ſicciſſimum, & nonnihil digitis friabile. Ejus cortex flavedine citri æmulâ, ad altitudinem digiti inficiebatur. Rete demùm admirabile depreſſum annotabatur. BONETUS.

OBS. 80. Quidam melancholicus, poſt *acutam febrem*, in *amentiam* incidit, & vinculis coerceri debuit, atque furibundus ultimum diem clauſit.

Cerebrum erat in ſuperficie ſicciſſimum, durum, & in ſummâ parte digitis friabile; flavum undequaquè & ad altitudinem digiti tinctum. BONETUS.



OBS. 80. (*a*) In cadavere cujuſdam juvenis improbo *ſtudio confecti*; & ſuprà modum *moroſi*: qui miſeræ vitæ pertæſus, tandem ſibi attulit damnatas manus, cerebrum mirâ ſiccitate & ariditate donatum deprehendebatur. CLAR. BAADERUS.

OBS. 81. Mercator in carcerem conjectus, tandem se *melancholiæ*, & mœrori immersit, ut vigesimo à captivitate mense *fatuus* evaserit. Tandem vitam cum morte commutavit. CEREBRUM

Lustrato capite in conspectum veniebat cerebrum siccissimum & summâ parte friabile. E MISCELLANEIS CURIOSIS.



OBS. 82. In corpore cujusdam viri qui *suffitum tabaci* tam familiarem habuit, ut non interdiù solùm, sed & noctu sibi temperare non potuerit, tota cerebri substantia exsiccata & ad minimam molem redacta inveniebatur. THONERUS.



OBS. 83. In dissectis cadaveribus variorum maniacorum, in propatulum veniebat substantia medullaris cerebri siccior & levior. EX ACT. BEROLINENSIBUS.

In hanc seriem revocandæ observationes Libr. III. 39. Libr. IV. 86.

Cerebri durities.

OBS. 84. Vir quinque & trigita annorum *dolore capitis* gravativo, per biennium, torquebatur; cùm incidit in hæmorragiam narium. Posteà præeunte olfactus abolitione, *epilepsiâ* prehenditur; quâ post biennium extinguitur.

Reserato capite, reperitur in sinistro & anteriori cerebri latere, aliqua sanguinis copia effusa. In dextrâ parte propè cristam galli, cerebrum durum & callosum; ac cum dura meninge arctissimè connexum deprehensum fuit. CLAR. MORGAGNUS.



OBS. 84. (*a*) Adolescens septimum decimum ætatis annum agens in horrendos *motus convulsivos* incidit, à quibus congruâ curâ evasit. Mense elapso, post *insolationem*, eodem morbo & ferociori denuò corripitur, quo brevi extinguitur.

In propatulum venit cerebri quædam portio, pugni magnitudine, ità indurata, ut lapidis duritiem mentiretur. Hinc conjiciebatur vetustiorem esse læsionem. CLAR. FOURNIER.



CEREBRUM OBS. 84. (*b*) Quidam juvenis debilis, & ad *lypothymiam* pronus, pulsu tardo & intermittente, exhaustis viribus, in *delirium soporosum*, & lethale incidit.

Substantia corticalis cerebri tuberculis obsita deprehendebatur. Præterea major erat aquæ copia, tùm in capite tùm in vertebrarum thecâ. Dexter pulmo nonnihil infarctus aquæ innatabat. CLAR. FOURNIER.



OBS. 85. In cadavere *stulti*; casu ab alto illicò extincti, ventriculi cerebri aquâ erant semi-pleni; pauca verò erat colluvies inter meninges. Dura meninx crassior quàm solet annotabatur; cum tunicis arteriarum firmioribus. Medulla oblongata, cum protuberantiâ annulari, & initio medullæ spinalis, dura inventa fuit: dum substantia cerebelli corticalis erat mirum in modum laxa. CLAR. MORGAGNUS.



OBS. 86. In cadavere cujusdam juvenis *maniaci*, reperiuntur utriusque meningis vasa, atro & fluido sanguine distenta. Multa erat aqua turbida in ventriculis, cum variis hydatidibus plexui choroïdeo insidentibus, quarum majores uvæ acinum æquabant. Cæterùm nil magis notatu dignum occurrit quàm cerebri durities; cerebello magis quàm solet molliore. CLAR. MORGAGNUS.

OBS. 87. Inter sectionem cadaveris cujusdam juvenis, paucis abhinc annis *maniaci*, ob studium, uti ferebatur intensius, invitâ Minervâ, deprehendebatur cerebrum firmius, & elasticum, vix pixide osseâ coercendum. Vasa sanguinea tùm ambitûs cerebri, tùm plexûs choroïdis ultrà modum tumebant. E NOSTR. ADVERSAR.



OBS. 88. Juvenis octodecim annorum mœrore confectus, in *delirium melancholicum* delabitur, cum pulsu parvo & tremulo. Tandem *sopore* lethifero corripitur.

Cerebrum & cerebellum compactiora & duriora observantur. Ventriculi cordis concretionibus polyposis scatebant. BARRERUS.



OBS. 89. Adolescens trium & viginti annorum inter *mœrorem* & tristitiam, immani *cephalalgiâ* corripitur. Dein ingruit febris lenta, & paulò post *sopor*, cum stertore; quibus ingravescentibus brevi obiit.

In propatulum venit cerebrum plus æquo durum & compactum. Vesicula fellis erat corrugata & inanis. BARRERUS.

CEREBRUM

OBS. 90. In cadavere cujuſdam *fatui*, doloribus capitis obnoxii, dura meninx craſſior & denſiſſima, quaſi ſemi-oſſea, cranio circà frontem arctiſſimè adhærebat. Cerebrum erat durum; plexus choroïdes decolor cum variis hydatidibus & ſero ſtagnante in ventriculis. CLAR. MORGAGNUS.

OBS. 90. (*a*) Inveſtigatis interaneis pueri quinquennis *ſcrophulis* defuncti præter ſtrages ſolitas quas morbus edit in glandulis meſentericis, bronchialibus, ſalivalibus, occurrebat cerebri totius ſubſtantia ſolito firmior, præſertim in parte anticâ quâ nervis olfactoriis inſidet. PORTAL.

OBS. 91. Vir quadraginta annorum primò hypochondriacus, deinde *ſtultus*, tandem cachecticus obiit.

Thorax multam habuit aquam, & duriorem quamdam pulmonum partem. Luſtrato cerebro medullaris utriuſque hæmiſphærii ſubſtantia durior deprehenditur. CLAR. MORGAGNUS.



OBS. 92. In cadavere cujuſdam à longo tempore *ſtulti*, & febre ſublati; præter aquam ſub tenui meninge & in ventriculi minori ſanè copiâ ſtagnantem, cerebrum durum invenitur (etſi ſexto ab interitûs die.) Cerebellum è contra molle erat & flaccidum. CLAR. MORGAGNUS.



OBS. 93. In alio cadavere, cujuſdam etiam *maniaci*, ſubſtantia cerebri dura occurrit; dum fornix & glandula pinealis laxiorem contextum præbebant. Nulla prætereà ſtagnabat aqua ſub tenui meninge. CLAR. MORGAGNUS.



OBS. 94. Inter ſectionem cujuſdam lanionis à quatuordecim menſibus *maniaci*, deprehendebatur tantillùm aquæ ſub tenui meninge. Cerebrum verò ſtupendam duritiem præ ſe ferebat. CLAR. MORGAGNUS.

OBS. 95. Introſpècto cadavere cujuſdam fœminæ à novem annis *inſanientis*, & inflammatione pectoris ſublatæ, occurrebat cerebrum durum, cum cerebello molliore & flaccidiore. CLAR. MORGAGNUS.



CEREBRUM

OBS. 96. Lustrato capite mulieris *stultæ*, pauca aqua deprehendebatur in cerebri ventriculis. Cerebrum verò & cerebellum duriora, procul omni dubio, quàm solent deprehendebantur. CLAR. MORGAGNUS.



OBS. 97. Institutâ sectione cadaveris cujusdam virginis à triginta annis *stultæ*, cerebri & cerebelli substantia; ubicumque incisa manifestò durior deprehenditur. CLAR. MORGAGNUS.



OBS. 98. Reserato cranio cujusdam mulieris per quadraginta annos *maniacæ*, & anginâ sublatæ, in propatulum veniebat cerebrum prædurum. CLAR. MORGAGNUS.



OBS. 98. (*a*). In cadavere cujusdam qui præ singulari *morositate* per mensem, nullum cibum deglutire voluit, aliàs sanus. Cerebrum deprehenditur firmissimum & veluti exsiccum. CLAR. SAUVAGES.



OBS. 98. (*b*) Cadaver *vesani* quadragenarii, qui constanter tacebat, omnem cibum potumque renuebat. Reperiebatur cerebrum maximè firmum & compactum. Omnia erant exsucca, cum sanguine viscidiori. CLAR. SAUVAGES.



OBS. 98. (*c*) Secto cadavere cujusdam *maniaci* qui cibum potumque renuebat, inveniebantur omnia exsucca, cum cerebro firmo & compacto. CLAR. SAUVAGES.



In harum numero adscribi debent observationes Libr. III. 301, 426, 445.



Cerebri color morbofus.

OBS. 97. Vir quadraginta annorum, & temperamenti atrabilarii, *acutiffimâ febre* laborabat, cum calore intenfiffimo. Saniffima erat mens; donec *amiffâ* cum fenfuum diminutione *loquelâ*, intrà paucos dies expiravit.

Luftrato capite, totum cerebrum flavo humore tinctum apparuit, cum vafis fanguineis in corticali fubftantiâ ferè exficcatis; & plexu choroïde penitùs inani. Paucus humor gelatinofus ftagnabat in bafi cerebri. FANTONUS.



OBS. 100. In cadavere *icterici*, qui *capitis dolore* continuo conflictabatur, repertum fuit cranium intùs & extùs flavefcens. Dura meninx fimilem præbebat colorem; ut & liquor fub eâ confpicuus, cujus fapor non erat notabilis. Tenuis meninx minùs erat flava ftagnabat in ventriculis humor fatis copiofus, limpidus & fubfalfus. Plexus choroïdes valdè glandulofus reperiebatur. E MISCELLANEIS CURIOSIS.

OBS. 101. Inftitutâ fectione cadaveris cujufdam juvenis, cui *tabaci fumus* adeò fuit familiaris, ut ne diem unum ab eo abftinere poffet; in confpectum veniebat cerebrum nigrâ fulgine tinctum. RAPHELINGIUS.

Cerebri inflammatio.

OBS. 102. Quidam rufticus *radiorum folarium verberatione*, ardente fyrio, diù fubmiffus; *dolorem capitis* acerbiffimum & pulfantem, *febre* ftipatum contrahit. Cerebrum intùs convelli fentire arbitrabatur. Poft biduum ingruit *delirium*, cum convulfivâ quâdam capitis motitatione, & artuum tremore. Quarto morbi die obiit.

Luftrato capite, reperitur inflammatio in ambitu cerebri, & circumambiente tenui meninge, cujus vafa fanguine nigro turgebant; cum variis purulentiæ, & fyderationis notis. E NOSTRIS ADVERSARIIS.



CEREBRUM

OBS. 102. (*a*) Quidam ulcus latiſſimum in utroque crure geſtans *febre immani*, & ferociſſimis ſymptomatibus ſtipatâ corripitur, quâ intrà paucos dies enecatur.

Examini ſubjecto cerebro, patent meningum vaſa cruore plus æquo turgida. Latiſſimam inflammationem exhibebat ſubſtantia corticalis cerebri. Pericardium aquæ copiam recondebat. Ventriculus & inteſtina erant flatulenta omnia denique viſcera abdominalia gangrænæ notas paſſim exhibebant. CLAR. FOURNIER.

OBS. 103. Quædam virgo juvenis *febre acutâ* decumbens; cum perpetuo *delirio*, & ſatis feroci quidem, poſt triduum moritur.

Cranio aperto, patet tenuis meninx tota rubens & inflammata; imò & ipſe cerebri cortex qui naturaliter griſeum colorem refert, ideò rubeſcebat; ac ſi arte anatomicâ, rubrâ materiâ, repleta fuiſſent ejus vaſa. BOERHAAVIUS.



OBS. 104. In cadavere pueri quatuordecim annorum, *variolis mali moris*, inter *delirium* quinto die extincti, reperiebatur inflammatio circà ambitum cerebri, cum variis ſyderationis notis, non ſolùm in ipſomet cerebri, ſed etiam in ejus involucris, quodam nigredine infectis. E NOSTRIS ADVERSARIIS.



OBS. 104. (*a*) Luſtrato cadavere cujuſdam agricolæ, juvenis; *febre malignâ phreniticâ* ſublati cerebrum occurrebat infarctum. Pulmones etiam phlogoſi & gangrænâ tacti conſpiciebantur; atque ſimili labe inquinabantur inteſtina. CLAR. FOURNIER.



Ad traditas accedunt obſervationes Libr. I. 1565. Libr. III. 10.

Cerebri abſceſſus & purulentia.

OBS. 105. Vir ſex & quadraginta annorum gracilis & melancholicus, multis annis antehàc *phthiſicus* & *aſthmaticus*, circà ſolſtitium æſtivum incidit in *dolorem* gravativum, tenſivum & lancinantem totius *ſincipitis*. Sequuntur vigiliæ, & *deliria* interpolata;

ſinè febre ; & dein *motus convulſivi*, qui brevi ; fruſtrà omnibus tentatis præſidiis, lethum acerſunt.

Aperto capite, inveniuntur vaſa ſanguine plus æquo repleta, & ſub medio oſſis ſincipitis dextri, à proceſſu falcato uſque ad os temporis extenſum ulcus oblongum cum ſanie craſſâ & flavâ. Occurrunt in ventriculis ſeri limpidiſſimi unciæ duodecim. Plexu choroideo nonnihil eroſo & putrefacto. Luſtrato pectore, deprehenditur pulmo ſiniſter à ſterno ad ſpinam dorſi, arctè plevræ accretus, ſcirrhoſus, ſanie & pure ſcatens. E MISCELL. CURIOSIS.



OBS. 106. Quidam melancholicus ſex & viginti annorum, jam à multis annis obſtructionibus laborabat in capite, præſertim naſo. *Materia quædam ſanioſa per narem ſiniſtram effluebat*, cum tumore circà radicem naſi. Novem elapſis menſibus inter fluxum materiæ purulentæ, ſeceſſit tenue oſſiculum. Perennabat intereà *dolor capitis*; & poſt duos menſes aliud excernitur oſſiculum, quaſi carioſum. Dein ſuccedit *paralyſis* totius ferè, lateris ſiniſtri, cum *lethargo*. Paulò poſt convulſus obiit.

Ichor craſſior deprehenditur in ventriculis cerebri. Prætereà detegitur ſub principio nervorum opticorum foramen in cranio cum materiâ purulentâ, peculiari folliculo contenta, quæ partim per nares exitum ſibi paraverat FRANCUS.



OBS. 106. (*a*) Vir quadrageſimum ætatis annum agens, melancholicus & atris curis ſollicitus, *epilepſiâ* corripitur ; quæ dein pluries reccurrit per quatuor annos, ſub quibus de dolore obtuſo & premente in dextro capitis latere querebatur. Hæmorrhoïdes nonnunquam fluebant ſinè levamine. Tandem inter uſum variorum remediorum ; in *ſoporem* lethalem incidit.

Cerebri ſubſtantia tùm corticalis, tùm medullaris, in doloris ſede, durior & ſcirrhoſa, recondebat abſceſſum ad ovi gallinacei magnitudinem accedentem. CLAR. BAADERUS.

OBS. 107. Muliercula è graviſſimi, cujuſdam *ponderis geſtatione* ſenſit manifeſtè aliquid intrà cranium ruptum fuiſſe : & poſteà de *ſæviſſimo ſincipitis dolore*, præcipuè circà oculum dextrum. Quandoque præ dolore dextrum capitis partem occupante, exclamabat abſceſſum intùs ſub ſincipite latere ; imò jam exitum parare. Inter hanc ſpem obiit.

Cadavere aperto, & ſectâ durâ meninge, effluxit ſerum copioſius. Superficies cerebri gelatinâ flavâ tegebatur. A ſecto cerebro,

CEREBRUM

undique exilit ſerum flavum & tenue. Reperitur demùm in ventriculo dextro abſceſſus ovi gallinacei magnitudine; pure peculiari tunicâ contento. WEPFERUS.



OBS. 108. Vir quidam ſexagenarius, cui læſa erat reminiſcentia, *ſurdus* ſenſim, & *hebes* evadit. Doloris expers, tandem ſubitaneâ morte rapitur.

Secto cadavere, reperitur in baſi cerebri cyſtis ad ovi gallinacei magnitudinem accedens, pure repleta. Oſſis petroſo dextro hærebat, quod carie læſum puri ad aurem appellenti egreſſum largiebatur. Cavitas tympani pure ſcatebat, membranâ illæſâ; ſed oſſiculis planè abſumptis. Auris ſiniſtra tabum etiam recondebat, intactis oſſibus: ſed nullum patuit commercium inter prædictos abſceſſus. E NOSTRIS ADVERSARIIS.



OBS. 109. Quidam poſt *caſum ab alto*, cum gravi capitis contuſione, fracturâ patellæ & oſſis focilis minoris *febre* corripitur, *delirio* ſtipatâ, quod dein excipit ſomnolentia. Opportunis adhibitis præſidiis omnia fugantur ſymptomata; & ferruminantur oſſa fracta. Remanet tamen dolor obſcurus circà ſinciput cum viſu alterius oculi debiliori & nares emungendi difficultate. Aliàs benè ſe habere videbatur æger cùm incidit in ſoporem lethargicum & lethalem.

Aperto cranio deprehendebatur in altero cerebri hemiſphærio abſceſſus quo ſummè lædebantur nervi olfactorii. EX ACT. CHIR. PARISIENSIBUS.



OBS. 110. Juvenis viginti annorum, ſummè ſtudioſus, *dolorem capitis gravativum*, per plures annos, patiebatur. Dolor præcipuè ſæviebat in ſincipite circà radicem naſi, qui ſenſim quaſi obturatur cum difficili reſpiratione. Poſt novem menſes *pus è naribus erumpit*, cum nonnullis ramentis oſſeis. Dein paralyſi ſiniſtri lateris corripitur, quam excipit apoplexia lethalis.

Introſpecto capite, inveniebatur latex ichoroſus in tribus cerebri ventriculis anterioribus. Præstereà medulla oblongata circà principium nervorum opticorum abſceſſum recondebat, cujus pus viam ſibi paraverat ad nares, & ad cerebellum. E MISCELLANEIS CURIOSIS.



CEREBRUM

OBS. 111. Miles septem & viginti annorum *acinace sauciatus in posteriore capitis parte*, cum læsione ossis. Post sex menses inter vulneris medicationem de oculorum gravitate queritur; dein de *vertigine*, & dolore dextri oculi. Sequitur *hemiplegia* lateris dextri; impeditur loquela. Accedente demùm caro lethali, inter quem brachium dextrum motibus convulsivis agitabatur.

Interna ossis læsi superficies patet corrupta, cum abscessu in sinistro cerebri latere, ac proprio folliculo circumsepto; cujus pus erat fœtidissimum. Ventriculus dexter aquâ fœtidâ replebatur. SCULTETUS.



OBS. 112. Quidam agricola intensissimum capitis dolorem ab *insolatione* contraxit; quem presso-pede sequuntur *febris ardens*, nauseæ, rigores, vigiliæ & anxietates. Oculi corruscant & rubent. Die quinto accedit *phrenitis* quæ lethum accersit; pure tùm fluente per os, narem & aurem dextri lateris.

Dempto cranio in conspectum venit tumor avellanæ magnitudine, qui ad apertus affudit pus fœtidissimum & viride. Meninges putredine affectæ erant. Substratâ cerebri substantiâ eamdem labem exhibebat. BAILLI.



OBS. 113. Mulier circà nonum graviditatis mensem, *immani capitis dolore* premi cœpit. Imminuto tùm fluxu aurium purulento, à variolis olim contracto. Dolor exacerbatur, accedente partu felici. Solito more fluentia lochia non impediunt quominùs dolor ferocior evadat, & ingruant *motus convulsivi* qui brevi mortem accersunt.

Cranio remoto, cujus suturæ erant inconspicuæ, & quasi oblitteratæ; detegitur abscessus in parte sinistrâ cerebri stabulans. Os petrosum, integrâ durâ matre, cariosum reperitur. SPONIUS.



OBS. 114. Cuidam rustico *vulnus infligitur in palpebram;* quo parùm curato, circà septimum diem *somnolentiâ* cum *torpore* corripitur; & die nono ad superos migravit.

Cranio aperto, reperitur fractura in orbitâ, circà quam latitabat abscessus purulentus tam ingens ut superior cerebri substantia in pus conversa videretur, quo undique cerebri ventriculi superiùs & inferiùs replebantur. HORSTIUS.



CEREBRUM OBS. 114. (*a*) In cadavere cujuſdam militis *febre malignâ*, immani *cephalalgiâ*, & inſolitâ virium proſtratione ſtipatâ, ſeptimo mali die ſublati.

Cerebri vaſa ſanguine atro turgebant cortex cerebri & cerebelli utrimque, & in variis locis ſuppuratus conſpicitur. E DIAR. NOSOC. MILITAR.



OBS. 115. Vir quinquagenarius, duobus abhinc annis *capitis gravitati* & *vertigini* obnoxius, nihil præteritorum in memoriam revocabat. *Dolores* intereà *acerbiſſimos* nonnunquam patiebatur, cum *deſipientiâ fugaci*. Tandem ſenſus debilitantur; ingruit *ſomnolentia*, quam excipit inſultus quidam epilepticus, & lethalis.

Reperiebatur in hemiſphærio dextro cerebri ingens abſceſſus qui ad medullam oblongatam protendebatur, continens materiam quamdam crudam, vel uti inquiunt, frigidam. EX ACT. PARISIENSIB.



OBS. 116. Quidam juvenis *febre malignâ* epidemicâ laborans, ſurdus evadit; primis morbi diebus de *ſtupore* univerſali querulus; etſi mentis compos. Procedente morbo pulſus fit debilis, cum capite œdematoſo. Difficilis erat decubitus in latus ſiniſtrum; accedit cujuſvis potulenti faſtidium inſuperabile; adeò ut paulò antè obitum aquam duntaxat frigidam deglutiebat.

Secto cranio reperitur in ſubſtantiâ cerebri & in latere dextro abſceſſus ovum gallinaceum æquans, & pure ſeroſo repletus. CLAR. PRINGLE.



OBS. 117. Juvenis melancholicus *paralyſi* ſiniſtri lateris & dextri convulſione violentâ laborabat, comite febre inſigni. Paroxyſmi extrà quos mente conſtabat, erant admodùm frequentes, ac tandem ægrum ad libitinæ rationem ducunt.

Aperto cadavere, videntur vaſa tenuis meningis dextri lateris, ſanguine nigro & concreto turgida; & hæc pars nigricans apoſtema continebat in proximâ cerebri parte. SCHENKIUS.



OBS. 118. Quidam juvenis odontalgiæ & tuſſi ſiccæ obnoxius, *ſycope* corripitur, quem ſequuntur *inſultus epileptici*. Quibus morbis alternatim recurrentibus, alterantur vires, & acceleratur fatum.

Pulmonis dextri pars ſuperior nigricabat. Cerebrum abſceſſum magnitudine ovi columbini, recondebat; cujus pus album & fœtidum viam ſibi cuderat versùs medullam oblongatam. E DIARIO ERUDITORUM. CEREBRUM



OBS. 119. Quidam litteratus *podagræ*, nephritidi & *hemicraniæ* obnoxius incidit in *ſtuporem* brachii dextri, cum impotentiâ ad motum, & *dolore in ſyncipite dextro*; ac nono die ſenſibus integris occubuit.

Dempto cranio reperiebatur in ſiniſtrâ parte cerebri propè ventriculum lateralem abſceſſus pure copioſo & fœtido repletus. Renes ambo calculis ſcatebant. WEPFERUS.



OBS. 120. Vir quidam trigeſimum ætatis annum agens, vino deditus, poſt varias *capitis contuſiones*, inter ebrietatem, *cephalalgiâ* immani corripitur. Dein *fatuus* evadit; convulſus poſtremò ad plures migravit.

Inter ſectionem cadaveris deprehendebatur juxtà latus ſiniſtrum cerebri abſceſſus, magnitudine ovi anſerini, pure ſubviridi & fœtidiſſimo turgens. E MISCELL. CURIOSIS.



OBS. 121. Virgo octodecim annorum *febre putridâ*, ſolitis ſymptomatibus ſtipatâ, prehenditur; inter quæ primatum ſanè ducebat *dolor capitis* acerbiſſimus, cum *fluxu materiæ purulentæ ex aure dextrâ*; quibus tandem enecatur.

Cerebrum erat colore luteo infectum; recondebat abſceſſum, magnitudinem ovi gallinacei æquantem, pure ſordido plenum & os petroſum carioſum attingentem. EX ACTIS PARISIENSIBUS.



OBS. 122. Puer *cephalalgia* immani & contumaciſſimâ conflictatus, *ſopore* tandem prehenditur, & fatis ceſſit.

Luſtrato cadavere inveniebatur in mediâ parte cerebri, ſuprà oculum ſiniſtrum, abſceſſum caſtaneæ magnitudine. Præterea ſtagnabat in baſi cerebri & ſuprà nervos opticos aqua limpida, & nonnihil mucilaginoſa. E MISCELL. CURIOSIS.



OBS. 123. Mulier cùm per aliquot dies *capitis gravitate*

CEREBRUM loboraſſet, adeò fuit in *ſomnum propenſa*, ut quæcumque ageret dormire ſemper cupiret. Tandem accedente febre occubuit.

Sublato cranio repertus eſt abſceſſus in anteriore cerebri parte; cujus pus paulò ante mortem è naribus profluverat. DODONEUS.



OBS. 124. Agricola cujus corpus diù *ſolis radii* verberaverant; *dolore capitis*, *febre* & *phrenitide* corripitur. Paulò antè obitum pus fœtidiſſimum fluit per os, narem & aurem dextram.

Occurrit tumor avellanæ magnitudine in ſubſtantiâ cerebri, continens pus ſubviride & fœtens; putreſcentibus partibus vicinioribus. BONETUS.



OBS. 125. Ruſticus *phalange* in palpebram ſuperiorem oculi ſiniſtri *vulneratur*. Succedit vehemens *capitis dolor*; quo procedente, tandem die nono obiit.

Cranio aperto, orbita ità erat læſa ut oſſiculum in duram meningem dilaceratam imprimeretur. Sub tenui meninge latitabat abſceſſus. BONETUS.



OBS. 126. Puer in *lethargum* graviſſimum incidit, quamvis ſubindè garrire videretur, muſſitando quod nemo intelligebat.

Mortui cranio ſublato, cerebrum & cerebellum, in parte dextrâ purulenta, ſanioſa & quaſi putrida occurrebant. BONETUS.



OBS. 127. Juvenis melancholicus, *epilepſiæ* obnoxius, in *febrem* incidit *paralyſi* & *convulſionibus* ſtipatam, quâ demum extinguitur.

Tenuis meningis vaſa atro & concreto ſanguine turgebant; cum apoſtemate in latere dextro cerebri nonnihil nigricante. J. BAUHINUS.



OBS. 128. Sexagenarius ſenſim *memoriam*, *viſum* & *auditum amittebat*, doloris expers, cùm *hebes* factus ſubitaneâ & inexpectatâ morte rapitur.

Occurrit abſceſſus in hemiſphærio dextro cerebri intrà ſubſtantiam medullarem, cum carie proximiorum oſſium. E NOSTRIS ADVERSARIIS.



OBS. 129.

OBS. 129. Virgo post *suppressum materiæ ichorosæ fluxum* ex auribus, de *dolore capitis* gravativo querebatur, tum immani, ut videretur caput non posse sustinere. CEREBRUM

Inventus est post mortem gravis in cerebro abscessus. BALLONIUS.



OBS. 130. Quidam post *capitis contusionem* neglectam, primò pedum dein brachiorum *paralysi* corripitur. Mox ultimum diem clausit.

Lustrato cerebro, nullum alicujus momenti vitium, præter abscessum in opposito latere comparuit. BARTHOLINUS.



OBS. 131. Mulier post *capitis gravitatem* aliquot dierum, adeò fuit *somniculosa*, ut excitari non potuerit, & mox obierit.

Sublato cranio reperiebatur abscessus in anteriore cerebri parte. DODONEUS.



OBS. 132. Quidam diuturno *capitis dolore*, longisque vigiliis conflictatus, tandem *levi delirio* & *convulsione* correptus periit.

Aperto cranio inventus est abscessus, cum pure admodùm fœtente & corrupto. NASSIUS.



OBS. 133. Virgo octodecim annorum *doloribus capitis* atrocissimis, cum crebro *animi deliquio*, per biennium, vexabatur. Accedunt *cæcitas* & *convulsiones*, ac post multos menses mors.

Lustrato cadavere, reperiebatur in corpore medullari cerebri, propè ventriculos, abscessus ingens. E DIARIO ERUDITOR.



OBS. 134. Quidam circà os temporum *vulneratus*, decimo die *soporosus* occubuit.

Vulnus ad cerebrum penetraverat, ubi apostema pure turgens annotatur; vicinis partibus ad nigrorem vergentibus. BARTHOLINUS.



OBS. 135. Puer novennis *suprà frontem percussus*, in *carum* incidit. Febre superveniente septimo die obiit.

CEREBRUM Sublato cranio, in conſpectum veniebat abſceſſus in anteriore cerebri parte. FORESTUS.

OBS. 136. Quidam poſt *dolorem capitis* diuturnum *occæcatur*; ac tandem præ mali vehementiâ interiit.

Reperti ſunt abſceſſus in proceſſibus mamillaribus cerebri; oſſe frontis eroſo & perforato. BONETUS.



OBS. 137. In capite nonnullorum *epilepticorum* deprehendebatur abſceſſus in cerebro; inculpatis ventriculis. FERNELIUS.

Traditis ſubjungere licet obſervationem Libr. III. 537. Vide *Colluvies purulenta*.

Ulcus & eroſio cerebri.

OBS. 138. Quidam ſenex *repentè cadit*, cum *paralyſi* dextri lateris, & balbutie. Die vigeſimo primo, accedente ſpirandi difficultate, fatis ceſſit.

Pulmo dexter phlegmone correptus invenitur. Sectâ durâ matre, erumpit aqua limpida, quâ etiam dexter cerebri ventriculus ſcatebat. Siniſter verò æruginoſo colore infectus ulceroſam cavitatem in baſi exhibebat. VALSALVA.



OBS. 139. Sexagenarius alvi fluxu cum torminibus & aſſiduis vigiliis vexatus, ex improvisò *hemiphlegiâ* in latere dextro corripitur. *Balbutiebat*; ſed mente ſanâ. Die quarto è medio tollitur.

Cerebrum ſero ſcatebat, cum humore gelatinoſo circà meningum vaſa. Corpus ſtriatum duobus in locis eroſum deprehenditur. VALSALVA.



OBS. 140. Quidam juvenis *phrenitide* laborans die decimo octavo morbi extinguitur.

Aperto capite in conſpectum veniebant cerebri ventriculi aquâ

fubcæruleâ & acerrimâ pleni, aquâ finifter ventriculus exefus erat. NERETIUS. CEREBRUM

In hac claffe recipiuntur obfervationes Libr. III. 36, 265, 273, 278.

Cerebrum gangrænofum.

OBS. 141. Quidam feptem & triginta annorum, fub carne, in gravem & acutiffimam *cephalalgiam* incidit. Vix febricitabat; fed immani fiti & vigiliis perpetuis vexabatur. Appofitis ad caput manibus, cerebrum intùs convelli & concuti videbatur; capite involuntariè fubfiliente. Acedit *delirium*; profternuntur vires. Pulfus convulfivus exploratur: tremunt artus, & die morbi undecimo moritur.

Diffecto cadavere, reperitur fanguis effufus inter pixidem offeam, & meninges, varis ulcufculis exefæ. Vafa cerebri nigro & retorrido fanguine turgent. Pars cerebri pofterior, cum fuis involucris, gangrænâ correpta vifa eft; è quâ fectâ protinùs effiuxit copia materiæ purulentæ, fordidæ & gravè olentis. Cerebellum & medulla oblongata fimiliter fphacelo tacta deprehenbantur. Cætera corporis vifcera erant planè inculpata. E MISCELL. CURIOSIS.

OBS. 142. Cuidam virgini octodécim annorum *pefte affectæ* erumpunt bini anthraces moleftiffimi in parte anticâ & mediâ femoris; quos preffo pede fequitur *delirium* lethale.

Meninges cerebri nigricabant; & fubftantia cerebri tùm corticalis, tùm medullaris, varias gangrænæ notas exhibebat. Cor mole maximum fanguine atro & vifcido replebatur. Hepar etiam majus confpiciebatur, cum veficulâ fellis bile atro-viridi turgente. Inteftina maculis lividis erant fignata. DEIDIER.

OBS. 143. Vir triginta annos natus diuturnos *capitis dolores* patiebatur, præ quorum acerbitate, tandem *convulfus* obiit.

Remoto cranio, pars cerebri offi temporali dextro fubjacens, ubi fuerat præcipua doloris fedes; nigra & gangrænofa apparuit, ad altitudinem fex linearum SHERARD.

CEREBRUM

OBS. 144. Quidam post *vulnus capitis*, sanitatis, uti videbatur, restitutus, *repentè concidit*, & *insultu epileptico* extinguitur.

Apertâ calvariâ, dimidium fermè cerebrum sphacelo tactum deprehenditur. SALMUTHUS.



OBS. 145. Vir robustus prævio *acerbissimo capitis dolore* per octiduum, tandem in *apoplexiam* delabitur; & die decimo quarto obiit.

Inter sectionem cadaveris, conspiciebatur totum cerebrum quasi correptum & spacelatum. BRASSAVOLUS.



OBS. 146. Dissecto corpore cujusdam inter *insultum epilepticum* sublati, in conspectum veniebat cerebri syderatio. GLANDORPIUS.

Pro affinibus haberi debent observationes Libr. II. 317, 326. Libr. III. 104.

Cerebrum putre.

OBS. 147. Vir septuagenarius valdè edax *apoplexiâ* multò anteà prehensus, & *paralysi* dextri lateris; altero latere motibus convulsivis interdùm agitato; mente non constabat, & calculos nonnunquam cum lotio reddebat. Tandem moritur.

Omentum erat retractum minor hepatis lobus diaphragmati firmiter annectebatur. Lien erat duplo major quam par esset. Ren sinister quatuor calculos fovebat. Lustrato capite occurrit seri copia stagnantis inter meninges. Plures hydatides exhibebat plexus choroïdes sinistri ventriculi, sub quo sinus percipiebatur à putredine cerebri excavatus. VALSALVA.



OBS 148. Puer quatuordecim annorum *maculis* rubris, quasi *scorbuticis*, per totam cutem disseminatis laborabat, cum lassitudine spontaneâ: de *dolore* insuper *capitis* immani querebatur. Post nonnullam remissionem recrudescit morbus, cui adjungitur febris acuta, inappetentia, dolore in scrobiculo cordis & sub axillis stipata. Dein ingruunt *convulsiones* epilepticæ lethales.

Cerebrum variis in locis putridum annotatur. Ventriculi aquæ copiâ diftendebantur. Duo corpora, quafi glandulofa, reperiebantur in quarto ventriculo. E MISCELLANEIS CURIOSIS. CEREBRUM



OBS. 149. Homo quadraginta annorum de acutiffimo *dolore*, in anteriore & dextrâ *capitis* parte, novem menfes, conquerebatur. Circà vefperas exacerbabatur dolor cum delirio cui plerumque jungebantur *convulfiones*. Sæpiùs æruginofa vomebat. Tandem extenuatus obiit.

Anterior cerebri lobus dexter totus reperiebatur in fœtidiffimam putrilaginem diffolutus. Inteftina erant penitùs contracta & nodofa. Ventriculi fubftantia digitum craffa animadvertitur : & ejus cavum adeò parvum ut vix libram dimidiam receperit. CLAR. STORCK.



OBS. 150. Quidam poft gravem *capitis contufionem*, frequentiores *infultus epilepticos* patiebatur; quibus anteà raro recurrentibus erat obnoxius. Item tremore affiduo quatiebatur. Dein accedit amaurofis ; ac tandem ad plures obiit.

Reperitur in dextrâ parte fincipitis foramen paulò minus, quam ut apicem digiti admitteret, dura matre occlufum ; fub quo occurrit cavea magni ovi capax, plena fanguine concreto & fero fubfufco ; cujus latera fubftantiam cerebri femi-putrem oftendebant. CLAR. MORGAGNUS.



OBS. 151. Quidam agricola quadraginta annorum dolore vago in pectore laborans, incidit in *paralyfim* dextri lateris, quod tamen nonnihil movebat. *Intellectus* erat *obfcurus ;* pulfus frequens & vehemens. Tandem impeditur refpiratio ; & fatis ceffit.

Stagnabat in thorace mediocris aquæ fanguinolentæ copia ; & pulmonum poftica pars plevræ hærebat. Pericardium paucam aquam fubcruentam continebat. Occurrebat major aquæ copia circà ambitum cerebri laxi : medulla oblonga fubfidebat, & quafi putrida diffluebat. CLAR. MORGAGNUS.



OBS. 152. Mulier fexagenaria à biennio *epilepfiæ* obnoxia : fub cujus acceffu primò leviter tremebat ; dein rigida & quafi immobilis jacebat aphona, donec ad fe rediret. Nonnunquam deli-

CEREBRUM rabat, ſuccedente mentis ſtupore. Tandem febre acutâ corripitur cum delirio; quâ poſt plures dies è medio tollitur.

Reperitur pars hemiſphærii ſiniſtri cerebri molliſſima, in ſeſe conſidens, & quaſi in gelatinam ex cinereo ſubfuſcam mutata; quod vitium ad partem anteriorem ſiniſtri ventriculi protendebatur. CLAR. MORGAGNUS.

OBS. 152. (*a*) Vir quadraginta circiter annorum poſt *inſolationem* febre ardente, *immani cephalalgiâ* ſtipatâ, corripitur: accedit pervigilium cum oculis flammeis, nauſeâ & anxietatibus. Quinto die ingruit phrenitis & nono, erumpente pure ex ore, naribus & auribus, interiit.

Reſerato capite, præter minorem abſceſſum ſub cranio, reperitur totum cerebrum cum ſuis involucris putridum. CLAR. TISSOT.

OBS. 153. In cadavere cujuſdam *lue venerea* inquinati, *epileptici* & *febre* acutiſſimâ, unà cum *affectu comatoſo* intrà undecim circiter horas ſublati, in conſpectum veniebat pars ſiniſtra cerebri fermè tota corrupta vel gangrænoſa erant & in mediâ illâ corruptione tria corpuſcula, tanquam gummatâ virentia. GUARINONIUS.



OBS. 154. Quidam *lue venereâ* laborans, in crudeliſſimum *capitis affectum* incidit. Incaſſùm adhibitis ſudorificis, ſuffumigiis & inunctionibus mercurialibus, tandem vitam cum morte commutavit.

Secto cranio, nil fermè cerebri reperitur præter quamdam mucoſitatem, & phlegma valdè indigeſtum, quod vix quartam pixidis oſſeæ partem opplebat; adeò ut cerebrum à diuturnâ lue penè conſumptum videretur. GARNIER.



OBS. 154. (*a*) Quidam miles, ventriculo alimentis ſaburrato, & ebrius, *ab alto delabitur*, cum graviſſimâ capitis contuſione. Præeunte delirio in affectum comatoſum incidit, quem excipit apoplexia lethalis.

Exempto cranio reperitur ſanguis ſtagnans in variis cerebri cavitatibus & receſſibus; vaſis ultrà modum turgidis & varicoſis. E DIARIO NOSOC. MILITAR.



OBS. 155. Vir duorum & triginta annorum de *dolore* obſcuro & gravativo *capitis* per annum integrum querebatur ; quem ſæpiùs comitabantur *vertigines*, & interdum *delirium*. Dein memoria labefactatur ; ingruit quædam ſomnolentia, ſenſus debilitantur ; & tandem ſuperveniente inſultu comatoſo è medio tollitur. CEREBRUM

Reſerato cranio, occurrit pars ſuperior corporis calloſi putrida & partim abſumpta. EX ACTIS PARISIENSIBUS.



OBS. 156. Vir ſexagenarius opiparè vivens, poſt cœnam conſuetam, nonnullis elapſis horis *apoplexiâ* corripitur cum *paralyſi dextri lateris*. Ad quindecim dies protractus morbus, tandem feralem habuit exitum.

Luſtrato capite, annotatur aqua redundans inter meninges, & in ventriculis cerebri. Corpus ſtriatum nonnullas putriditatis notas præ ſe ferebat. E NOSTR. ADVERSARIIS.



OBS. 157. Quædam virgo ſemi-delirans abſque febre, cum oculis ſcintillantibus & flammeis, de *cephalalgiâ*, diu noctuque querebatur. Irritis omnibus præſidiis, paulò poſt obiit.

Maxima erat ſeri copia in ventriculis cerebri cum corruptione ſubſtantiæ medullaris circà ortum nervorum opticorum. Vaſa ſuprà corticem cerebri perreptantia, ultrà modum turgebat. FANTONUS.



OBS. 158. Quidam monachus à receſſu tineæ in *cephalalgiam* moleſtiſſimam incidit : ad quam leniendam ultrà tres libras philonii quotannis adhibebat. Tandem poſt decennium exuvias victori dedit.

Aperto capite, in propatulum veniebat cerebrum cum ſuis involucris corruptum. Oſſa carie lædebantur & plurima ſtagnabat pituita. SAXONIA.



OBS. 159. Mulier continuâ dextri lateris *hemicraniâ*, diù & acerbiſſimè affligebatur ; quâ tandem omnibus præſidiis obſurdeſcente è vivis rapitur.

Sublato cranio inventum fuit cerebrum in ſiniſtro latere corruptum, ichore & ſanie refertum ; quæ tamen in parte nullâ fuerat doloris ſenſatio. SAXONIA.



CEREBRUM

OBS. 160. In cadavere cujusdam *epileptici*, ab insultu vehementiori enecati, conspiciebatur in parte anteriori medullæ oblongatæ color ex flavo nigricans; cum mollitie præternaturali; adeò ut semi-corrupta apparuit. MORGAGNUS.

OBS. 161. Mulier *tineâ* laborabat, quam variis lotionibus fugaverat; cùm incidit in *febrem* continuam, vehementi *capitis dolore* stipatam. Post mensem integrum vitam cum morte commutavit.

Sectâ calvariâ, inveniebatur media & dextra pars cerebri, cum suis involucris planè putrida, & ichore flavo inquinata. SAXONIA.



OBS. 162. In cadavere pueri decennis *variolis* confluentibus, *phrenitide* stipatis sublati, in conspectum veniebat maxima cerebri sinistri lateris pars in pus fœtidum conversa CLAR. HALLERUS.



OBS. 163. In cadaveribus variorum qui longâ & gravissimâ *paralysi* afficiebantur, corpora striata minùs firma, instar amurcæ discoloratæ, striis multùm oblitteratis observavit. WILLISIUS.



In hoc ordine locum meretur observatio Libr. III. 540.

Plexus choroïdes varicosus.

OBS. 164. Quidam juvenis vigesimum quintum ætatis annum agens, & litteris addictus, post arduos labores, *febre* acutâ corripitur, quæ comitem habet *cephalalgiam* accerbissimam. Quinto morbi die, inter remissionem, uti videbatur, doloris capitis, ingruit *delirium*, nullâ arte sedandum; ac demùm septimo mors adventat.

Examini anatomico subjecto capite, in propatulum venit plexus choroïdes innumeris varicibus, summè conspicuis exasperatus; cum colluvie serosâ stagnante tùm in ventriculis, tum in aliis cerebri recessibus. E NOSTRIS ADVERSARIIS.

Hydatides

Hydatides in plexu choroïde.

OBS. 165. Nobilis ſeptuagenarius à trigeſimo ætatis anno calculo laborans, cum maximo ſalivæ ſalſæ proventu, quæ omnes dentes è ſuis alveolis ſenſim excuſſit; ſufflaminatâ hâc excretione de *dolore capitis* gravativo, ſæpiùs urgente *ſtranguriâ* queritur. Intereà *ſenſus obſcurantur*, & latus dextrum fit debilius. Œdemate tument pedes; è quibus cute erosâ ingens fluit ſeri copia. Accedit *ſomnolentia*; dein impeditur loquela & dextrum latus reſolvitur. Quinto die ab aphoniâ placidè vivendi finem fecit.

Veſica lapidem continebat ad parvum ovum gallinaceum accedentem. Craſſa meninx apparuit corrugata. Sub tenui ſtagnabat maxima ſeri copia. Hoc humore etiam turgebat uterque ventriculus. Prætereà notatu dignus erat plexus choroïdes ob varias quas exhibebat hydatides, quarum major ad avellanæ magnitudinem accedebat. VALSALVA.



OBS. 166. Vir conſiſtentis ætatis, ab aliquot menſibus ægrotabat; ſed de nullo incommodo, ad caput attinente querebatur. Nullâ præviâ evidenti causâ erumpit *tumor ab ore ad auriculam*, & infrà mentum ſe extendens. Nec eò minùs in tabernâ fuit ad bibendum: & comedendum ſed poſtridie è lecto ſurgens *illicò mortuus eſt.*

Pulmones graves & turgidi deprehenduntur. Membrana adipoſa inter os & aurem ſero & ſanguine turgebat. Vaſa cerebri erant ſanguine fluido repleta. Aqua obvia fuit ſub tenui meninge, in ventriculis & vertebrarum thecâ. Majores demùm conſpiciebantur hydatides in plexibus choroïdibus. CLAR. MORGAGNUS.



OBS. 167. Mulier ſexaginta annorum *leucophlegmatiâ* laborans in *epilepſiam* incidit, cujus inſultus crebrò & ſummâ cum vehementiâ recurrebant. Quibus tandem enecatur.

Luſtrato capite, inveniebatur circà cerebrum, inter ſcilicet ſubſtantiam corticalem & piam meningem, non ſecùs ac in ventriculis lateralibus, maxima aquæ copia, præterquàm plexus choroïdes hydatibus ſummè conſpicuis erat refertus. EX ACTIS LONDINENSIBUS.



CEREBRUM

OBS. 168. In cadavere cujusdam juvenis, qui post acerbissimos & diuturnos *capitis dolores*, *convulsionibus* lethalibus correptus fuerat, in conspectum veniebant vasa duræ meningis, cruore atro turgida & varicosa; cum hydatidibus passim occurrentibus in superficie cerebri. Ventriculi aquâ distendebantur; & plexus choroïdes corporibus quasi glandulosis & hydatidibus obsitus deprehendebatur. EX ACTIS PARISIENSIBUS EXTERN.



OBS. 169. Mulier annum undesexagesimum agens *apoplexiâ* percutitur, gravi superveniente febre. Dextrum latus sensu & motu planè carebat. Brevi è medio tollitur.

Sectâ cerebri pixide haud paucum serum prodiit. Dura meninx crassior annotabatur. Vasa piæ meningis atro sanguine erant distenta. Ventriculi colluvie serosâ distendebantur, cum pluribus hydatidibus plexui choroïdeo adnatis. CLAR. MORGAGNUS.



OBS. 170. Vir quadragenarius post longum inter cœnandum, forti *apoplexiâ* repentè tactus, corruit; quâ pergente intrà biduum vivere desiit.

Secto cadavere reperiebatur serum stagnans intrà ventriculos cerebri, cum plexu choroïde variis hydatidibus obsito. CLAR. MORGAGNUS.



OBS. 171. Juvenis novem & viginti annorum gibbus & *bibosus*, *illicò cecidit*, & moritur; vino quod biberat, unà cum sanguine per os & nares fluente.

Serum occurrit, tàm circà ambitum cerebri, quàm in ipsis ventriculis. Plures præstereà conspiciebantur hydatides in plexu choroïdeo. CLAR. MORGAGNUS.



His subnectere licet observationes Libr. I. 271. Libr. II. 54, 68, 576. Libr III. 36, 86, 90, 214, 233, 276, 286, 297, 409, 425, 466.

Plexus choroides scirrhosus.

OBS. 172. Juvenis vigesimum quintum ætatis annum agens, post enormes *capitis dolores* in latere dextro, *surdus* evadit, & *insultibus epilepticis* conflictatur. Accedit *paralysis* non solùm artuum; sed etiam vesicæ & ani. Quibus tandem persistentibus fatis cessit.

Ventriculus cerebri ſiniſter aquâ ſcatebat; plexus verò choroïdes variis glandulis ſcirrhoſis erat exaſperatus. E MISCELL. CURIOSIS. CEREBRUM

OBS. 172. (*a*) Vir ad ſummam devectus ætatem *thoracis hydrope* occubuit. Secto cadavere ſerum occurrit in thoracis cavo; mediaſtinum variis locis exeſum liquorem ſubrubrum ſtillabat; reſeratâ ejus ſubſtantiâ abſceſſus inter membranas interclusus apparuit; ablatâ cerebri pixide unda effluxit: nulli erant in ſuperficie exteriori anfractus. Aquâ turgebant ventriculi cerebri; & plexus choroïdes pluribus tuberculis ſteatomatoſis grano milii ſimilibus exaſperabatur. PORTAL.

OBS. 173. In cadavere cujuſdam virginis *maniacæ*, paucum ſerum continebant ventriculi cerebri; ſed plexus choroïdes exhibebat quatuor glandulas majores, quæ in corpus ſolidum & luteum, formâ ad ſphæricam accedente, induruerant. VALSALVA.

OBS. 173. (*a*) In cadavere cujuſdam *epileptici* cujus inſultum præibat furor, conſpiciebantur vaſa cerebri plus æquo turgida. Plexus choroïdes variis granulis erat exaſperatus, duris & ſcirrhoſis CLAR. DULAC.

OBS. 174. Reſerato capite cujuſdam juvenis *comate vigili* peremptus, inveniebantur duæ parvæ pilæ compactæ, quibus erat ſubſtantia albicans, & tunica flava, ciceris magnitudine, plexui choroïdeo adnatæ. PANAROLUS.

OBS. 174. (*a*) In plexu choroïdeo majuſculas ſcirrhoſas, albas & veſiculoſas glandulas, etiam avellanæ æquales, ſe vidiſſe teſtatur. CLAR. HALLERUS.

Hujuſce læſionis exempla proſtant in obſervationibus Libr. I. 816. Libr. III. 100, 210, 214, 269.

Plexus choroïdes putris.

OBS. 175. Quædam mulier quinquaginta circiter annorum, jamdudùm hyſterica, *dolore & gravitate* inſigni *capitis* conflicta-

CEREBRUM batur. Sub hâc rerum conditione, circà initium noctis altè dormiens subitò expergefacta in *paroxysmum convulsivum* incidit; qui brevi in apoplexiam lethalem transiit.

Corpore cultro anatomico subjecto, & exemptâ calvariâ, in apricum veniebant vasa sanguine distenta. Meninge crassiore amotâ; per alteram, vel tenuem, & pellucidam, cernebatur aqua limpida cerebri plicas & anfractus cerebri implens. Plexus verò choroïdes aquæ diù immersus, & velut elixus; discolor & semi-corruptus conspiciebatur. WILLISIUS.



Vix absimiles casus præbent observationes Libr. III. 105, 403.

Glandula pinealis ingens.

OBS. 176. Puer tredecim annorum, cùm anno præterito inflammatione pectoris sinistri laboraffet; corripitur *dolore capitis* suprà oculos. Postridie *delirat* & viscida evomit. Intereà accedunt *convulsiones*; quæ demùm lethalem post se trahunt soporem.

Ventriculus humore æruginoso scatebat. Pulmo dexter tuberculum recondebat, nucem juglandem ferè æquans. Sinister plevræ annectebatur. Pericardium seri uncias duas & amplius continebat. Dura meninx circà cristam galli cineritia erat & nonnihil saniosa. Glandula verò pinealis erat stupendæ magnitudinis. VALSALVA.



OBS. 177. Vir sexaginta annorum jamdudùm *vertigini* obnoxius, *apoplexiâ* percutitur, è qua solitis præsidiis evasit; persistente imò & increscente vertigine. Cùm post viginti quinque dies, benè se habere videbatur, recurrente apoplexiâ fatis imperantibus paruit.

Lustrato capite, patet cerebrum planè inculpatum, si glandulam pinealem excipias, cujus moles nucem juglandem æquabat. Ejus substantia compacta & densissima, carcinomatis naturam redolebat. E NOSTRIS ADVERSARIIS.



OBS. 178. Virgo viginti annorum *cephalalgiâ* à sex mensibus discruciabatur, quâ tandem *occæcatur*. Sensibus postremò orbata, in mediis planctibus mortem obiit.

Secto cadavere, omnia illæsa videbantur in cerebro; quo accuratiùs rimato, detegitur glandula pinealis quasi saxea, & ovi gallinacei amplitudinem æquans. DRELINCURTIUS. CEREBRUM



De hacce læsione mentio subjicitur in observationibus Libr. III. 210, 381.

Glandula pinealis lapidea.

OBS. 179. Senex quinque & septuaginta annorum de dolore interaneorum sæpissimè conquerebatur, cum fame quasi caninâ & siti immani. Accedit *dolor capitis* gravativus, cum *delirio melancholico*. Tandem ingruit febris continua, quæ feralem habet exitum.

Lien deprehenditur mirum in modum contractus. Cystis fellea continebat lapidem, magnitudine nucis moschatæ. Ren dexter calculis scatebat; sinister verò sabulosus & semi-putridus conspiciebatur. Pia meninx corporibus quibusdam glandulosis erat exasperata; & cerebri moles contracta ab aquæ copiâ circà ejus ambitum collectæ. Glandula verò pinealis lapidea annotabatur. EX ACTIS LONDINENSIBUS.

De glandulâ pineali sabulosâ creberrimè occurrente etiam in sanis corporibus nil addimus.

Cerebellum laxissimum.

OBS. 180. Quædam fœmina quadragesimum secundum ætatis annum agens, *difficili respiratione* conflictata ob pulmonem, uti medicis videbatur, infarctum; tandem persistente, & ingravescente ægritudine supremum diem obiit.

Institutâ cadaveris sectione, in conspectum veniebant pulmones sani & planè inculpati. Deprehendebantur vasa cerebri sanguine ultrà modum distenta. Cerebellum verò laxissimum annotabatur. CLAR. MORGAGNUS.

Consimiles casus exhibent observationes Libr. III. 86, 92, 95, 382.

Cerebellum ſcirrhoſum.

OBS. 181. Coquus octo & quadraginta annorum jampridem de acutiſſimis *capitis doloribus* querebatur. Acceſſit artuum inferiorum debilitas. Dein *febricula*, *delirio* ſtipata interdum laborabat. Elapſis duobus menſibus, dum omnia in pejus ruebant, fatis conceſſit.

Luſtrato capite, laxum reperitur totum corpus calloſum. Ventriculi multùm aquæ limpidæ continebant. Medium cerebellum ſcirrhoſum, vel ad carneam naturam accedens, unius coloris, conſpiciebatur: quod ſcilicet è corpuſculis ſubrotundis, inter ſe ità compactis, ut nullum interſtitium, nulla membrana, nullaque vaſa occurrerent, conſtare videbatur. MORGAGNUS.

OBS. 181. (*a*) In cadavere puellæ mendicantis ſexennis, macilentæ & *ſcrophuloſæ*, præter glandulas ſcirrhoſas meſentericas, inguinales & bronchiales deprehendebatur, lobus cerebelli ſiniſter, penè totus duræ matri pertinaciter hærens. Inciſo tentorio occurrit ſcirrhus enormis, duarum utrimque unciarum diametro, in quem tota aut medullaris, aut corticalis cerebri ſubſtantia degeneraverat. Uniformiter ſpiſſus erat tumor, fibroſus, renis ferè inſtar, & ſciſſilis; nullâ ſuperſtite notâ arbuſculorum medullarium. CLAR. HALLERUS.



OBS. 182. Puer ferè triennis incidit in *languorem inſolitum*; cum mole capitis auctâ, & macie totius corporis. Poſt octodecim menſes *impeditur loquela*, & *obſcurantur mentis munia*. Morbo in dies ingraveſcente tandem è medio tollitur.

Cranium majus deprehenditur, quàm in adulto; ob ingentem aquæ molem, quâ totum ſcatebat cerebrum. Infundibulum ſummè erat dilatatum. Glandula pituitaria exiliſſima cartilaginis duritiem aſſequebatur. Cerebellum verò ſcirrhoſum occurrit; non ſecùs ac pars proxima medullæ oblongatæ cui arctè hærebat. EX ACTIS PARISIENSIBUS.



OBS. 183. In cadavere puellæ *ſcrophuloſæ*, præter tumores ſcirrhoſos paſſim intùs & extùs diſſeminatos, reperitur hemiſphæ-

rium ſiniſtrum cerebelli in maſſam ſcirrhoſam commutatum; in quâ nullum percipiebatur veſtigium ſubſtantiæ tùm corticalis, tùm medulloſæ. Ex Actis Londinensibus. CEREBRUM.

Abſceſſus cerebelli.

OBS. 184. Juvenis novemdecim annorum *dolore ſincipitis* gravativo corripitur, cum vigiliis & inappetentiâ. Tribus elapſis menſibus ſub hoc rerum ſtatu, ſubitò evaneſcit dolor; & benè ſe habere videbatur æger, cùm poſtridie, ingruente *lypothymiâ* rapitur.

Occurrit in medio cerebelli abſceſſus continens puris ſinceri uncias duas; cum ſanguine copioſo effuſo, ob diſruptionem ſinûs lateralis ſiniſtri. Ex Act. Edimburgensib.

OBS. 184. (*a*) Miles gravi *cephalalgiâ* laborans in *ſoporem* caroticum, altiſſimum incidit, in quo ſupinus jacens, oculis apertis & irretortis cum pulſu æquali valido, ſano ſimili; quibus pergentibus quinto ſoporis die obiit.

Inter ſectionem corporis nil aliud inventum eſt præter abſceſſum avellanæ magnitudine in cerebello. Privat.



OBS. 185. Introſpecto cadavere cujuſdam juvenis *febre malignâ* epidemicâ, nullo delirio ſtipatâ extincti reperiebatur in cerebello abſceſſus magnitudinem ovi columbini vix ſuperans, materiâ fluidâ & ichoroſâ repletus. Clar. Pringle.



Proſtat affinis caſus in obſervatione Libr III. 26.



Cerebellum putre.

OBS. 186, Vir triginta annorum poſt *contuſionem capitis* graviſſimam, querebatur de *dolore ſincipitis* ſiniſtri periodico, cujus paroxyſmi in dies frequentiores, & immaniores tandem *furorem* & *convulſiones* accerſebant; uſque ad obitum.

Secto cadavere, in conſpectum veniunt cerebri vaſa ſanguine plus æquo turgida. Ventriculi laterales aquâ replebantur; & cerebellum putridum occurrit. E MISCELLANEIS CURIOSIS.



OBS. 187. Adoleſcens *in capite percuſſus* fuit, cum fracturâ oſſis parietatis. Vulnere methodicè curato; die ſeptimo ſupervenit *eryſipellas* in capite & in pectore. Undecimo obiit. Nunquam febricitavit, neque deliravit, niſi paucis horis antè obitum.

Reſecto cranio, in conſpectum veniebant meninges inflammatæ; cum cerebello corrupto. FANTONUS.

Marcor nervorum.

OBS. 188. In cadavere cujuſdam pauperculi *amauroſi*, quæ hunc pedetentim invaſerat, à duobus & viginti annis laborantis, reperti ſunt anteriores cerebri ventriculi, ſubſidentiam paſſi, & conglutinati. Nervi optici duplo minores quàm in aliis obſervabantur. SPIGELIUS.



OBS. 188. (*a*) Poſt *cæcitatem* oculi dextri nervus opticus ejuſdem lateris reperiebatur gracilior & obſcurior uſque ad ſuum principium. Hinc nec decuſſantur, nec implicantur nervi optici; ſed alter alteri duntaxat accedit ut deinceps disjungantur. SANTORINUS.



OBS. 189. Introſpecto cadavere cujuſdam qui dum viveret de *viſu imbecilli* in oculo conquerebatur, repertus fuit nervus opticus ejuſdem lateris extenuatus; altero pleno. RIOLANUS.



OBS. 190. Inter ſectionem cadaveris cujuſdam fœminæ *cæcitate* afflictæ in propatulum veniebant nervi optici ſub egreſſu à cranio, marcidi & ſolito minores. ROLFINCKIUS. CEREBRUM



OBS. 191. In cadavere ſexagenarii à pueritiâ cæci, vel *guttâ ſerenâ* laborantis, cum pupillis clariſſimis, inventi ſunt nervi optici exiliores & quaſi intorti. BINNINGERUS.



Inter affines numerari debent obſervationes Libr. II. 787. Libr. III. 77.

Nervi abſumpti.

OBS. 192. Inſtitutâ cadaveris ſectione viri conſiſtentis ætatis, qui dum viveret neminem ſibi in *fumi tabaci* uſu parem habebat, papillares cerebri proceſſus, cum nervorum olfactoriorum extremitate prorsùs deerant; ità ut ne veſtigium quidem eorum reliquum eſſet. FALKENBURGIUS.



OBS. 193. In quodam patibulario ultrà modùm *fumiſugo* deerant omninò proceſſus mammillares cerebri; qui fortè ab immodico tabaci uſu fuerant abſumpti. MAGNENUS.



De cerebro falsò incuſato. *Vide* obſervationes Libr. I. 291; 305, 859, 1552, 1597. Libr. II. 41, 482.



SECTIO TERTIA.

DE TUMORIBUS INTERNIS.

Tumores cyſtici.

OBSERVATIO 194. Puella duodecim annorum pituitoſo & pingui habitu prædita, à quatuor menſibus maximo *dolore fixo in vertice* laborabat; cùm accedit vomitus ſinè febre. Tandem mors doloribus & miſeriis finem impoſuit.

Aperto capite, omnia optimè conformata inveniuntur. Sed occurrit præter expectationem cyſtis aquâ repleta, natibus & infundibulo hærens, è quâ diſruptâ ſtatim exivit aqua cum impetu ad libras duas; quaſi à fonte ſcaturiens, & in altum proſiliens. BORELLUS.



OBS. 195. Quædam mulier poſt *capitis contuſionem* de *vertigine* per integrum annum graviſſimas querulas habuit. Variis incaſſùm tentatis, *apoplexiâ* fortiſſimâ ſubitò rapitur.

Cultro anatomico ſubjecto cadavere, & ſublato cranio, in propatulum veniebat in ſiniſtro latere tumor tunicatus, ratione folliculi & materiæ contentæ, hydatidibus haud abſimilis; ovi gallinacei magnitudinem adæquans & tertium cerebri ventriculum ex parte comprimens. SCULTETUS.



OBS. 196. Puer duodecennis continuâ *febre* laborabat; *delirabat*; floccos carpebat, & inſomnes habebat noctes. Lingua erat exuſta & fuliginoſa: dejiciebat fæces nigras, ſiccas & duras, pilularum inſtar. Triduò poſt è vivis migravit.

Secto capite, reperiebatur in ſubſtantia medullari cerebri tumor nucis juglandis magnitudine, ſubrubeſcens & venis ſanguine turgentibus repletus. Rupto abſceſſu emanavit fœtidus ichor. FONTANUS.



OBS. 197. Quædam fœmina è *gravi pondere capite geſtato*, ſenſit manifeſtè aliquid intrà cranium ruptum fuiſſe; hinc de *vertigine* querebatur; ſub quo rerum ſtatu tandem obiit.

Sectâ crassiori meninge, copiosum serum effluxit. In ventriculo dextro occurrit tumor, ovi gallinacei magnitudine peculiari tunicâ & crassiori vestitus. Inciso hoc folliculo effluxit aqua turbida, subfusca. WEPFERUS.



OBS. 198. Virgo post contusionem capitis, de *cephalalgiâ* & vigiliis queritur, sinè febre. Dein accedit *delirium* melancholicum; inter quod, post sex menses, lapsu ab alto subitò enecatur.

Lustrato cerebro reperiuntur in utroque ventriculo, tres tumores nucis avellanæ magnitudine, colore fusco; ventriculorum lateribus pediculis adnati. Prætereà ovarium dextrum, ovi gallinacei magnitudinem æquans abscessum recondebat. EX ACTIS PARISIENSIBUS.



OBS. 199. Quidam *balbutiâ* molestâ affligebatur, quæ nullis auxiliis potuit unquam emendari. Tandem *suffocatione* extinguitur.

Dempto cranio in apricum venit cystis, id est sacculus, robustâ membranâ, & compactâ contextus, serosum humorem continens, qui in cerebro delitescebat. RIVERIUS.



OBS. 200. Quædam post contusionem sincipitis *vertigine* afflicta fuit. Tandem *apoplexiâ* subitò rapitur.

Inspecto cerebro, occurrit in sinistro latere tumor aquâ limpidâ repletus, ad ovi magnitudinem accedens & tertium ventriculum comprimens. BONETUS.



OBS. 201. Quidam juvenis duorum & viginti annorum, *dolore capitis* laborabat; cujus vehementiâ *visum* & *olfactum amisit*; ac demùm *convulsus* obiit.

Abscessus reperti sunt in processibus mamillaribus, haud à meliceribus absimiles; quamquam ad scirrhum proximè accedebant. Os frontis & ethmoïdeum carie lædebantur; haud sine luis venereæ suspicione. BALLONIUS.



OBS. 202. Puer triennis ingenti laborabat *tumore ex oculo sinistro*; adeò ut integer bulbus cum suis musculis foras protuberaret.

Mortui ablato cranio reperitur vesicularis tumoris materia intrà

TUMORES. cranium & duram matrem collecta, integro planè & illæso cerebro. PAWIUS.



OBS. 203. Quidam sacerdos quasi subitò factus est *stolidus*, & paulò post *apoplexiâ* forti è medio tollitur.

Inter dissectionem cadaveris, deprehendebantur aliquot vesicæ rotundæ, albidæ & humore quodam pituitoso repletæ, suprà corpus callosum. PANAROLUS.



OBS. 204. Vir senescens, sex menses antè obitum, *cæcus*, & deinde *surdus* evadit; ac demùm *insultu apoplectico* rapitur.

Sublato cranio, occurrit tumor steatomatosus, pugni magnitudine; situm habens inter cerebrum & cerebellum. DRELINCURTIUS.

OBS. 205. Quidam rusticus *lue vereneâ* inquinatus, & de *capitis dolore* perpetuò querulus; tandem obiit.

Institutâ cadaveris sectione occurrunt tria gummata, candida, duræ matri inhærentia, cum ossis carie. MERCATUS.



OBS. 206. In corpore puellæ quæ paucis ante obitum diebus, *cæcitate* correpta fuit, reperitur insignis folliculus, qui nervos opticos premebat, & libram semis seri limpidissimi continebat. PAWIUS.



OBS. 207. In cadavere cujusdam mulierculæ quæ *dolore capitis* continuò conquerebatur. Occurrebat tumor cysticus, humore tenui & bilioso repletus, juxtà processum mammillarem FONTANUS.

Circà hanc læsionem. Vide *Anevrisma meningum*.

Tumores fungosi.

OBS. 208. Virgo juvenis, à sex annis, *dolore capitis* acerbissimo laborabat. Frustrà perterebratur cranium; & ægra octavo ab hac operatione die, ultimum fatum subiit.

Referato capite, reperiebantur tres tumores fungosi à substantiâ corticali cerebri prodeuntes, & duræ meningi, inibi crassiori accreti. Pars cranii huic læsioni prospiciens exilissima, chartæ papyraceæ instar, deprehenditur. Prætereà ventriculi laterales aquâ replebantur; & tertius sanguine scatebat. EX ACTIS CHIRURG. PARISIENSIBUS. TUMORES.

OBS. 209. Cadaver cujusdam *epileptici*, cultro anatomico subjectum exhibebat in altero cerebri ventriculo tumorem quemdam fungosum vel carnosum; cæteris partibus inculpatis RHODIUS.

Tumores scirrhosi.

OBS. 210. Vir triginta annorum, melancholicus & *hypochondriacus*, per tres menses querebatur de *dolore* gravativo & molestissimo in parte posticâ *capitis*; qui ad cervicem & scapulas propagabatur. Quo tandem majorem sævitiem exercente, ingruunt *motus convulsivi* ferociores, quibus brevi è medio tollitur.

Vasa cerebri sanguine nigerrimo turgebant. Sinus longitudinalis superior intùs & extùs innumeris granis glandulosis obsitus deprehenditur. Similia corpuscula exhibebat plexus choroïdes. Ventriculi ultrà modum distenti humorem viscidum continebant. Glandula pinealis quadruplo major pure scatebat. Prætereà occurrebant in quarto ventriculo innumeræ glandulæ duriores ad suppuratum vergentes, è quarum aggerie emergebat corpus magnitudinem ovi gallinacei æquans, in quod abierat ferè totum cerebellum. EX ACTIS PARISIENSIBUS.



OBS. 211. Puer quatuordecim annorum, toto corporis ambitu minutis *maculis rubris scorbuticis* obsito; *dolorem capitis* obtusum, cum appetitu prostrato patiebatur. Accedentibus debilitate & atrophiâ in cephalalgiam acutissimam incidit; unde sæpiùs se caput vix tollere posse clamitabat. Erumpente tandem vomitu, post nonnullas intermissiones, ad plures migravit.

Aperto capite, in propatulo fit pia meninx erosa; fœtente cerebro. Serum stagnabat in ventriculis cerebri. Occurrit circà nates glandula quædam sebacea, durior & friabilis. Duæ aliæ, nucis juglandis magnitudine, inter plicas cerebri reperiebantur. MANGETUS.



TUMORES. OBS. 212. Quidam *dolore & imbecillitate capitis* conflictabatur; cum vigiliis pertinacissimis. Dein *obscuratur visus* in oculo sinistro, & post mensem in dextro; hinc paulò post emergit cæcitas, nullo vitio extùs apparente. Postremò ingruunt *convulsiones*, quas excipit tabes lethalis.

Præter vulgatissimam pulmonum stragem, reperiebatur cerebrum, aqueo & copioso humore irriguum. Occurrit prætereà in parte anteriori & sinistrâ; tumor globosus, strumæ instar, ovi gallinacei magnitudinem superans, & nervorum opticorum exortui incumbens. PLATERUS.



OBS. 213. Mulier quinquagenaria, jamdudùm gravissimo *capitis dolore* laborans, in *lethargum*, cum membrorum resolutione alterius lateris incidit; qui opportunâ curatione fugatur, remanente cephalalgiâ. Post viginti circiter dies in *affectum soporosum* relapsa è vita decessit.

Cranio aperto, invenitur tumor scirrhosus, très digitos latus, lateribus sinûs tertii accretus, quo vasa in sinum dehiscentia comprimebantur. Porrò omnes cerebri anfractus aquâ limpidâ erant repleti. BONETUS.



OBS. 214. Puer septennis *capitis dolore* subitò corripitur in latere sinistro, cum *somnolentiâ* & lassitudine spontaneâ. Hunc sequitur nausea, cum inappetentiâ. Post octiduum ingravescit sopor, cum pulsu exili & inæquali. Respiratio impeditur, & undecimo die comatosus interiit.

Sectâ calvariâ, occurrit tumor mollis & carnosus, avellanæ magnitudine, duræ meningi adnatus, in latere sinistro & propè suturam sagittalem. Ventriculi cerebri erant aquâ repleti, cum plexu choroïdeo duro, scirrhoso, & hydatidibus referto. EX ACTIS EDIMBURGENSIBUS.



OBS. 215. Quidam, anteà strenuus miles, in *stupiditatem* incidit; quod infortunium subiit à gravi *capitis contusione*, quam inconsultò posthabuerat.

Aperto mortui cranio invenitur suprà callosum cerebri corpus, insignis tumor globosus, glandulæ instar carnosus, scirrhosus, fungosusque, pomi mediocris magnitudine; peculiari involucro obductus, venulis consitus; ab omni tamen connexione cum substantiâ cerebri liber. Ventriculi prætereà cerebri sero turgebant. PLATERUS.



TUMORES.

OBS. 216. Fœmina duorum & triginta annorum, post *mœrorem* & tristitiam, *suppressis mensibus*, *dolore capitis* gravativo corripitur, cum debilitate partium & tremore. Post varias intermissiones & mutationes, respectu situs doloris; accedit quædam membrorum *resolutio*. Posteà ingravescente capitis dolore; & exolutis viribus interiit.

In conspectum veniebant bini tumores in substantiâ corticali siti, inæquales & callosi; ac semi-policem lati. Prætereà stagnabat copia seri in ventriculis. EX ACT. PARISIENSIBUS.



OBS. 217. Quidam à sex mensibus *dolore capitis* immani laborabat; cùm *insultu epileptico* vehementissimo prehenditur. Quo fugato, ulteriùs sævit epilepsia; recurrunt motus convulsivi fugaces. Dein ingruit *delirium*, cum metu & *horrore* cujusvis *liquidi*, & nonnullo mordendi desiderio; quibus persistentibus intrà biduum è vivis tollitur.

Detecta dura meninx exhibet septem sarcomata circà sinum longitudinalem sita, & pisi molem æquantia. Ventriculi cerebri colluvie aqueâ replebantur. E DIARIO MEDICO.



OBS. 218. Quinquagenarius per semi-annum *cephalalgiâ*, sub suturâ sagittali, perpetuò torquebatur. Accedente *lethargo* cum partiali membrorum resolutione, post tres hebdomadas apoplecticus corruit.

Institutâ cadaveris sectione, inveniebatur juxtà latus sinûs tertii tumor scirrhosus tres digitos latus, membranis accretus. BLANCARDUS.



OBS. 218. (*a*) Juvenis quintum lustrum agens febre, sævissimo *capitis dolore* stipatâ corripitur. Succedit *amaurosis* sinistri oculi, dein dextri. Tandem post perpessas alias miserias moritur.

Aperto capite occurrit tumor strumosus, qui è durâ matre nervorum opticorum exortui incumbebat. PLATERUS.



OBS. 219. Quidam *dolore capitis* correptus, mox incidit in *febrem*, post cujus curationem, remanserunt cephalalgiæ, reliquiæ cum vigiliis & capitis imbecillitate. Tandem obiit.

Inveniebatur cerebrum humore aqueo irriguum. Prætereà

TUMORES. detegitur globus quidam, glandulæ inſtar, incluſus in cerebri ſubſtantiâ BONETUS.



OBS. 220. Vir quadraginta annorum per biennium, inter varias ægritudines, quibus erat obnoxius, *ictero*, & immani *capitis dolore* conflictabatur; donec tandem obierit.

Detractâ durâ matre, in propatulum venit tumor ſcirrhoſus & latus, piæ matri adnatus; ad ſiniſtram falcis partem; nullâ ſtagnante colluvie. HILDANUS.



OBS. 221. Adoleſcens octodecim annorum *epilepſiæ* obnoxius, pluribus abhinc annis *febre malignâ* corripitur; & obiit.

Vaſa cerebri ſanguine admodùm turgebant. Prætereà in conſpectum veniebat corpus quoddam glandulosum, [illegible] magnitudinem æquans, in ſubſtantiâ corporis ſtriati dextri, ſitum. EX ACTIS PARISIENSIBUS.



OBS. 222. In corpore cujuſdam qui poſt diuturnos *capitis dolores*, *cæcus* evaſerat; reperiebatur ſerum in omnibus cerebri receſſibus; cum tumore quodam, glandulæ vel ſtrumæ, inſtar, incluſus in ſubſtantiâ cerebri. E MISCELLANEIS CURIOSIS.



OBS. 223. In cadaveribus variorum *ſcorbuticorum*, *cephalalgiæ* dum viverent obnoxiorum, coaleſcebant cerebri involucra, tuberculis, vel tumoribus ſcirrhoſis obſita. WILLISIUS.



OBS. 224. Cadavera nonnullorum *epilepticorum* varia ſarcomata cerebri involucris adnata exhibent. E MISCELL. CURIOSIS.



SECTIO

SECTIO QUARTA.
DE COLLUVIE SANGUINEA.

Sanguis effusus extrà cerebrum.

OBSERVATIO 225. Quinquagenarius inter potatores eximius, vino saburratus, *ex alto delabitur.* Hunc sensibus orbatum invadunt *convulsiones*, summum terrorem incutientes; quas ad integrum diem protractas excipit *delirium* furiosum. Post triduum mente constabat, & de fractis duntaxat viribus conquerebatur. Decem elapsis diebus, omnique metu deposito, in *insultum convulsivum* atrocissimum incidit; & præter omnium expectationem subitò enecatur.

Sublato cranio illæso, patet in dextro latere dura meninx nonnihil labefactata, ob copiam grumosi sanguinis qui primâ involucri sectione, cum impetu prosilit. Totum hemisphærium dextrum obvolvebat prædictus latex qui diuturnæ moræ notas præ se ferebat. E NOSTRIS ADVERSARIIS.



OBS. 226. Fœmina ebria cadendo *fronte in durum obstaculum impingit*; & paulò post moritur.

Cranium erat integrum: sed inveniebatur ad lobos posteriores cerebri ingens copia sanguinis grumosi extravasati. Major quantitas cerebellum totum compressit. Aperto abdomine occurrunt intestina flatu distenta. Intestinum verò cæcum inflatum & elasticum tantam cavitatem habuit ut duodecim aquæ libras facilè reciperet. Valvula Bauhini erat omninò oblitterata. Intestinum colon in chordam durissimam contractum reperitur. Vesicula fellis quinquaginta, & ducentos calculos recondebat. CLAR. SORCK.



OBS. 227. Vir quadragesimum ætatis annum agens *febre quartanâ* corripitur. Post plures menses *crura* & *venter intumescere* cœperunt; & subtumida facies luridum colorem induit. Subitò tandem, & *inopinanter moritur.*

Collu-vies sanguinea.

Serum copiosum & sanguinolentum stagnabat in abdomine. Nigricabat hepar; & lien cæruleus apparebat. Thorax sero subrubello etiam scatebat. Vasa cerebri sanguine valdè turgida conspiciebantur. Ventriculi cerebri eodem sero replebantur. In parte posticâ calvariæ sub tentorio duræ matris sanguis grumosus niger ad unciam unam & semis extravasatus reperiebatur. Clar. Hasenohrl.



OBS. 228. Septuagenarius ebrius, & *ex alto delapsus* contraxit in calvariâ tam amplum vulnus ut conspiceretur dura mater. Sequuntur *vertigines*, *vomitus* & *stupor*. Postridie ad se rediit febris expers. Die tamen quartâ, excreatis priùs *sputis purulentis*, periit, præter omnem spem, ab inopinatâ *apoplexiâ*.

Interiora capitis perscrutantibus obtulit se serum replens ventriculos cerebri. Dein detegitur longissima rima excurrens usque ad sellam equinam; ubi ocurrit ingens ossis cuneiformis fragmentum, extrà situm cum copioso sanguine coagulato. Tulpius.



OBS. 229. Juvenis torosus & athleticus, ac lautè victitans; statim post prandium, dum sese incurvabat, *derepentè corruit*, *sensu motuque privatus*; utpotè apoplecticus. Nonnihil tamen *convulsus*, intrà quindecim horas, animam expiravit.

Remotâ ollâ, reperiebatur nigerrimi sanguinis ingens copia à diffractis carotidibus & vertebralibus sub durâ meninge totum cerebrum circumambiens, illæsis ventriculis. Drelincurtius.



OBS. 230. Vir quinquagenarius vino deditus *præceps decidit*, atque occiput validissimè impegit. *sanguis ex ore & aure dextrà copiosè emanavit*. Bis merum *cruorem vomuit*. Parlò post inepta effutiebat. Dein ingruit *apoplexia* fortissima, quâ brevi rapitur.

Dirutis cerebri muniis, plurimum sanguinis grumosi sub durâ meninge effusus erat, qui basim cerebri & ipsam medullam spinalem madefaciebat. Ventriculi sero cruento turgebant. Fissura demùm detegitur in basi cranii, quæ ad sellam equinam protendebatur. Weperus.



OBS. 230. (*a*) Reserato capite cujusdam fœminæ quæ sub gravi casu, immani *contusione in ocipite* ad lævam conflictata fuerat & decimo quarto die è vivis decesserat, præter fissuras cranii

reperitur in parte oppositâ circà lobum anteriorem cerebri ad dextram sanguis effusus inter piam meningem & corticem cerebri, cum nonnullis purulentiæ notis. EX ACTIS CHIRURG. PARISIENSIB.

COLLUVIES SANGUINEA.



OBS. 231. Quidam viribus integer, *ictu vehementiore* in sinistrum oculum repentè *attonitus corruit*, cum omnibus fortis *apoplexiæ* indiciis. Duodecimâ tandem ab hoc infortunio horâ ad plures migravit.

Aperto capite reperiuntur interiores oculi venæ, contusionis vi disruptæ, è quibus sanguis ad cochlearia dua circà cerebri basim stagnabat; ventriculis plane illæsis. FERNELIUS.



OBS. 232. Juvenis *melancholicus cujus mens* haud raro *ægrotabat*; febre intermittente pertinacissimâ laborabat. Tandem *capitis contusione* à lapsu enecatur.

Hepar erat ingens; mesenterium obstructum & tumidum; epiploon semi-putridum. Pulmones deprehendebantur tuberculosi. Lustrato demùm capite, occurrit copia sanguinis effusi inter meninges; cum osse morboso circà basim cerebri. VATERUS.



OBS. 233. Mulier sexagenaria, habitu carnoso prædita, quæ, pessimo sanè more, sanguinem crebrò venæ sectione profundebat, *mortua reperta est*, inter vegetiorem, uti videbatur, sanitatem.

Reserato capite, sectisque illæsis meningibus, omnia sanguine suffusa comparuerunt. Animadvertebantur in ventriculis, præter serum cruentum, hydatides parvulæ plexui choroïdeo adnatæ. BONETUS.



OBS. 234. Quidam impacto in sinistra tempora palo *graviter ictus concidit*. Surgit tamen; sed paulò post *sopore profundo* correptus interiit.

Sanies putridissima è naribus cadaveris effluebat. Remoto cranio invenitur sanguis niger & coagulatus ad uncias tres, qui lateralem ossis sphænoidei cavitatem adimplebat. BINNINGERUS.



OBS. 235. In cadavere pueri sexdecim annorum *epilepsiâ* sublati, nulla patuit epilepsiæ causa, nisi quòd cerebri ventriculi fuerint valdè compressi, sibique invicem superjacentes, sinè ullâ mani-

festâ cavitate. In supremo verò cerebro, propè cranium sanguis concretus detectus fuit. BARTHOLINUS.

COLLUVIES SANGUINEA.



OBS. 236. Vir sexagenarius *epilepsiæ* obnoxius, *febre* corripitur, inter quam ingruit insultus epilepticus ferocissimus; & lethalis.

Invenitur inter meninges, præter seri copiam, portio effusi sanguinis ad latus. Item occurrunt ventriculi sero repleti, cum turgidis glandulis in plexu choroïdeo. VALSALVA.



OBS. 237. Quidam *ex alto delapsus*, *sinè sensu* & *motu jacet*. Sanguis erumpit ex auribus: ingruit vomitus enormis; postero die ad plures abit.

Remoto cranio, sanguis inter ipsum & duram matrem copiosè in occipite extravasatus deprehenditur; cujus mole cerebellum & medulla spinalis comprimebantur. MANGET.



OBS. 238. Quædam mulier post *contusionem* incruentam, pugno inflictam in musculum temporalem, subitò incidit in *soporem* lethargicum; & die undecimo obiit.

Levis erat ecchymosis in musculo læso; & ossa cranii planè illæsa deprehendebantur. Sed stagnabat copiosus sanguis inter cranium & duram meningem. EX ACT. CHIRURG. PARISIENSIB.



OBS. 239. Quidam infrà orbitam oculi sinistri *ense* punctim *vulneratus* fuit. Paulò post loquelâ & ratione privatus; tandem cum stertore *apoplecticus* mortuus est.

Aperto capite videtur vulnus pertingens ad ventriculum cerebri per os cribrosum: undè copia sanguinis atri & grumosi, quo tota cerebri basis & regio cerebelli inquinabantur. WEPFERUS.



OBS. 240. Quidam *temulentus*, vehementer *in pectore ictus*; repentè *concidit*, & post duas horas animam efflavit.

Reperitur fractura cranii à casu exorta. Remotâ calvariâ, occurrit sanguis ubertim effusus suprà & infrà cerebri involucrum. TULPIUS.



OBS. 241. Septuagenarius *repentè in humum cadit*, *finiſtrâ* corporis parte *reſolutâ*, *dexterâ* ingentibus *motibus convulſivis agitatâ*, facie rubrâ. Vix uno exacto die interiit.

Collu-vies san-guinea.

Apertâ calvariâ, in conſpectum venit ſanguis coagulatus, inter dextrum cerebri lobum, & duram meningem in parte poſticâ. Valsalva.



OBS. 242. Quidam ad ſiniſtram capitis partem *percuſſus*, mox *ſopore prehenſus*, brevi migrat ad ſuperos.

Capite aperto, invenitur durior cerebri meninx, ſub oſſe petroſo, ſanguine omninò ſuffuſa, cum purulento humore. Bonetus.

OBS. 243. Adoleſcens viginti annorum, aliquoties *catalepſi* corripiebatur; ac dein epileptico inſultu tollitur.

Vaſa meningum & anfractuum cerebri ſanguine erant turgidiſſima; ut & plexus choroïdes. Occurrit inſuper circà baſim versùs occiput, ſanguinis extravaſati circiter libræ tres. Wepferus.



OBS. 244. In cadavere puellæ quâdam *febre delirio ſtipatâ*, extinctæ, animadvertebantur vaſa meninges perreptantia ſanguine ultrà modùm turgida; cum effuſo ſanguine. Cerebri ſubſtantia humore aquoſo madida annotabatur. Willisius.



OBS. 245. Introſpecto cadavere bimuli, cujus *achores* prorsùs *evanuerant* diarrhæâ & atrophiâ extincti, candidum & elegans occurrit cerebrum, ſub cujus tamen baſi reperitur aqua cruenta ad uncias quatuor. Bartholinus.



OBS. 246. In cadavere cujuſdam mendici *apoplexiâ*, uti videbatur, interempti; deprehendebatur in latere dextro & inter meninges ſanguis ſemi-concretus. Major quantitas ejuſdem ſanguinis ſub lobo poſteriore cerebri deliteſcebat. Clar. Morgagnus.



OBS. 247. Inter ſectionem cujuſdam iuvenis *morbo attonito* ſublati, in conſpectum veniebat quamplurimus ſanguis, atramenti inſtar ater, extrà cerebrum effuſus. J. Bauhinus.



COLLUVIES SANGUINEA.

OBS. 248. Secto quodam *apoplectico* viginti annorum; præter vasa cerebri & meningum sanguine turgida; observabatur sanguis effusus ad libram unam, circà medullam oblongatam. WEPFERUS.



In hanc seriem revocandæ observationes Libr. III. 13, 141; Libr. IV. 195.

Sanguis intùs & extùs effusus.

OBS. 249. Mulier quinque & quinquaginta annorum, temperamento sanguineo, vino dedita, & gravissimis intestini coli doloribus obnoxia, *torpida*, & *ad somnum propensa*, tandem de dolore temporis & oculi dextri conqueritur; & subitò *apoplexiâ* corripitur. Post horam manus dextra paralytica evadit; vinum debilibus conatibus vomuit; & paulò post *inter stertorem* ultimum diem clausit.

Colon contractum raras cellulas habebat; & amplioribus quàm solet gyris versùs umbilicum se contorquebat; cum nonnullis gangrænæ notis. Pericardium aquam subcruentam continebat. Valvulæ aortæ erant ossificationi proximæ. Demùm lustrato cerebro conspicitur in substantiâ hemisphærii dextri major sanguinis grumosi copia, cujus quædam portio effluxerat inter utramque meningem, & in ventriculum dextrum. CLAR. MORGAGNUS.



OBS. 250. Quidam juvenis spasmo in suris cruciabatur: dein doluit cervix, & caput ad latus trahebatur. nonnihil impeditur loquela: ingruit *somnolentia*. Inter inappetentiam & vomitum vires languent, cum pulsu frequenti & calore. Intereà è scalâ per plures gradus *præceps ruit;* caputque valdè allisit: hinc gravis *lypothymia*, cum *dentibus arctè constrictis*. Dein accedit vertigo titubans, vel visûs hallucinatio: ulteriùs impeditur loquela & ingruit *apoplexia*, quam excipit insultus epilepticus; sinistro latere paralytico. Postridie à casu obiit.

Sectâ durâ matre in sinistro latere, plurimum sanguinis, aquæ loturæ carnium similis confertim erumpit; qui etiam maximâ occurrit copiâ in ventriculis & circà basim cerebri. Fissura demùm reperitur propè os petrosum sinistrum WEPFERUS.



OBS. 251. Famulus duorum & viginti annorum poſt velociſſimum curſum ; ſæviente hyeme, cùm poſtridie è lecto exiliret, ter *præceps ruit.* Sublatus de profundo *occipitis dolore* queritur: mox febre corripitur cum dolore & laſſitudine totius corporis. Die tertio *lethargus* evadit. Octavo, aphonus more apoplecticorum per horam jacet. Poſteà occipitis dolor exaſperatur, & ad totam ſpinam vehementiſſimus extenditur. Nono recrudeſcente *apoplexiâ* è medio tollitur. COLLUVIES SANGUINEA.

Secto cranio ſanguis grumoſus invenitur circà medullam ſpinalem ex lacerato carotidis internæ trunco. Ventriculi aquâ ſcatebant, cum pauco ſanguine congrumato. VALSALVA.



OBS. 252. Vir quinque & quadraginta annorum, habitu corporis gracili, *podagrâ* excruciabatur; quâ ſuppreſſâ exſurgit tuſſis moleſtiſſima. Recuperatâ, uti videbatur, ſanitate, ſubitò *apoplexiâ* fortiſſimâ corripitur. Poſt horas circiter octo, inter nonnullos motus convulſivos è medio tollitur.

Remoto cranio, & diſciſſâ durâ meninge plurimum cruoris profluxit inter meninges collecti. Præterea ventriculi, totumque cerebrum à majori ſanguinis copiâ contaminantur. Ne minimum contuſionis veſtigium deraſis capillis apparuerat. WEPFERUS.



OBS. 253. Vir duorum & ſeptuaginta annorum *tabaci uſui* multùm deditus, *repentè cadit.* Facies pallet: deinde inſtar citerici nonnihil flaveſcit, & intrà horæ quadrantem extinguitur.

Multum ſanguinis concreti ſub tenui meninge inventum eſt; inter ſcilicet hoc involucrum & anteriorem cerebri ambitum. In ventriculis etiam paululum ſanguinis grumoſi conſpectum eſt. Poſtremò plexus choroïdes quaſi inflammatus videbatur. VALSALVA.



OBS. 254. Quidam nobilis *ex alto cecidit*, & tempus ſiniſtrum fortiter alliſit. Abolentur ſenſus, atque poſt triduum *apoplecticus* obiit.

Dura mater circà partem læſam atro rubebat; quâ ſectâ reperitur plurimum ſanguinis grumoſi. Uterque ventriculus aquâ ſubcruentâ ſcatebat. Plexus choroïdes ruberrimus, minutis glandulis refertiſſimus conſpiciebatur. Sublato cerebro occurrit multùm ſanguinis grumoſi ſtagnans in baſi cranii. WEPFERUS.



COLLUVIES SANGUINEA.

OBS. 254. (*a*) Quidam nobilis incidit in *dolorem capitis* subitaneum & intolerabilem : ac paulò post apoplecticus evasit.

Cor tam capax erat ut libras tres sanguinis contineret. Aorta & arteriæ cerebri conspiciuntur ultrà modum dilatatæ ; & totum cerebrum sanguine obruebatur. LAURENTIUS.



OBS. 255. Mulier cephalalgiæ à pluribus annis obnoxia ; tandem ingravescente malo in *apoplexiam* fortissimam incidit ; quâ brevi è vivis rapitur.

Ablato cranio, vasa duræ meningis ultrà modum dilata, nigra & varicosa reperta sunt ; cum copioso sanguine intùs & extrà cerebrum stagnante. BONETUS.



OBS. 256. Vir trium & triginta annorum à primâ pueritiâ *convulsionibus* erat obnoxius cum claudicatione in latus sinistrum. *Morte repentinâ* rapitur.

Remoto cranio, reperitur grumosi sanguinis portio circà processum falciformem. Ventriculi ichore copioso sunt referti. Animadvertitur demùm circà posticam cerebri partem quædam sanguinis grumosi copia. MANGETUS.



OBS. 257. Quidam ebrius *ictu* circà tempus dextrum adeò *percussus* fuit, ut humi prostratus *subitaneâ morte* occubuerit.

Secto cranio, ingens seri quantitas cum copioso sanguine effluxit : ventriculi cerebri & ejus anfractus majorem sanguinis effusi copiam exhibebant WEPFERUS.



OBS. 258. Vir octo & triginta annorum ab *ictu lapidis* suprà supercilium, *prostratus*, post octodecim horas aphonus evadit, & tertio die genuinâ *apoplexiâ* tollitur.

Deprehenditur dura meninx nigricans ; pia verò putris erat & fœtens. Insignis prætereà erat sanguinis copia extrà vasa effusi in ventriculis, aliisque anfractibus. BONETUS.



OBS. 259. Muliercula, furiarum non postrema, patientiâ mariti in furorem versâ, *fortiter* in tempore dextro *percutitur ; concidit*, & paulò post obiit.

Ablato

OBS. 260. Quidam à capitis *contusione* cruentâ in *soporem lethargicum* incidit, quem excipiunt motus convulsivi & mors.

Cranium erat integrum : sed occurrit sanguis stagnans in pluribus cerebri partibus; ob vasa scilicet à violentâ cerebri commotione disrupta LEDRAN.

COLLUVIES SANGUINEA.

Sanguis effusus in ventriculos.

OBS. 261. Quinquagenarius ab incunabulis *fatuus*, cujus caput inter jocos sæpiùs contusum & allisum fuit; ut profundæ caveæ cranio impressæ abundè testabantur; *somnolentus* evadit, & vertigine nutante prehenditur. Post cœnam ad decubitum se componens, & scabellum duos pedes altum scandens in pavimentum prosternitur; & totâ nocte nudus, *sensibus orbatus*, *humi decubuit*. Lecto impositus incaluit & nonnullas voces edit; sed clausis oculis. Intereà respiratio impeditur; pulsus fit debilis; & duabus & viginti horis post invasionem interiit.

Cerebri ventriculi laterales aquâ scatebant, cum nonnullis sanguinis grumis. Cor erat vastissimæ molis; & aorta amplissima. Pulmones plevræ & diaphragmati undique annectebantur. WEPFERUS.



OBS. 262. Celeberrimus Malpighius, sex & sexaginta annos natus, vomitionibus & secessibus biliosis erat obnoxius : quibus suppressis ingruebant *cordis palpitationes*, *arthritis* & *lithiasis*. Sub hâc rerum conditione, imò & exasperatis symptomatibus, inter graviores curas apoplexiâ percutitur, subsequente *paralysi* totius dextri lateris; è quibus post quadraginta dies evasit; remanente tamen læsione tùm memoriæ, tùm ratiocinii. Tribus elapsis mensibus; denuò in apoplexiam incidit, quâ fortissimâ, intrà quatuor horas è vivis rapitur.

Cor occurrit mole suâ auctum. Multùm nigricabat bilis vesiculæ felleæ. Pelvis renis dextri à retento lotio distendebatur. Vesica minorem calculum fovebat. Lustrato demùm cerebro deprehenditur dexter cerebri ventriculus sanguinis nigri & grumosi libras duas continens. Sinister verò parùm aquæ flavæ recondebat. Vasa demùm cerebri erant undequaque varicosa. BAGLIVI.

OBS. 262. (*a*) Duodecimum ætatis annum peragens puer *variolis confluentibus* aggressus. Occubuit.

Viscera maculis variolosis defœdata occurrunt; vasa pulmonis valdè erant dilatata; sanguis effusus in bronchia cylindros aëreas vias obturantes efformabat; cerebrum sanguine concreto erat obductum; ventriculi ejus sero scatebant, & quod mirandum occur-

rebat, limpidiſſimum quod in ſiniſtro ventriculo ſtagnabat, colore rubenti diffuſum quod in dextro; quæ coloris diſcrepantia dubia nobis movebat an ſepto integro & nullibi perforato interciperetur ventriculorum communicatio uti fieri augurabatur illuſtriſſimus archiater Joannes-Baptiſta Senac, ſed cum hæc à propoſito ſint aliena alibi pertractanda relinquo. PORTAL.

COLLUVIES SANGUINEA.



OBS. 263. Mulier octoginta annorum plethorica *cecidit ſenſûs & motûs expers*, cum ſtertore, manibus frigidis & reſolutis. Poſtridie *febre* correpta fuit; & paulò poſt extinguitur.

Apertâ calvariâ, vaſa tumida deprehendebantur, tùm in durâ meninge, tùm circumcircà gyros cerebri. In utroque ventriculo occurrebat grumus ſanguinis ad ovi anſerini magnitudinem accedens. Inſuper ſerum cruentum devolutum erat in tertium & quartum ventriculum, uſque ad ſpinam medullarem. Vaſa plexûs choroïdis diſrupta obſervabantur; unde totus plexus inanis & decolor erat. DRELINCURTIUS.



OBS. 263. (*a*) Quidam miles octo & quadraginta annorum à *pleuritide*, uti videbatur, evaſit. Poſt quatuor menſes *ictero* corripitur, congruis remediis fugato. Tribus poſteà elapſis menſibus, *poſt largiſſimum prandium corruit*, & moritur.

Cerebrum ſanguine infarctum deprehenditur. Ventriculus dexter ſanguinis congrumati uncias tres continebat. Hepar obſtructum, & ingens, abſceſſum duos pollices, latum inter ſupremam partem & diaphragma ſitum, exhibebat; pus atro-viride & fœtidiſſimum continentem, cum viciniori diaphragmatis parte craſſiori & calloſâ. Cyſtis fellea bile turgebat. E DIAR. NOSOC. MILITAR.



OBS. 264. Fœmina ſeptem & quadraginta annorum, temperamento ſanguineo melancholico, cui res erat anguſta domi; inter vegetiorem ſanitatem, ſubitò gravem *inſultum apoplecticum* patitur, cum *paralyſi* totius lateris dextri. Tempeſtivis præſidiis reſtituitur. Poſt quinquennium & diuturnas vertigines apoplexiâ, fortiſſimâ tacta, ſubitò enecatur. Notandum quòd inter hunc poſtremum inſultum tremebant artus, & quaſi rigore concutiebantur.

Venæ cerebri flatu turgebant. Serum cruentum reperiebatur in ventriculis; & detegebatur in ſubſtantiâ thalamorum opticorum grumus ſanguinis ad ovi gallinacei magnitudinem accedens. Ventriculus demùm quartus ſanguine congrumato ſcatebat. MANGETUS.



OBS. 265. Vir sex & quinquaginta annorum *apoplexiâ* corripitur. Post sex horas dextra pars corporis convellitur & contrahitur, sed præcipuè manus & pes: sinistra verò paralytica evadit. Humorem ex ore emittebat viscidum & copiosum. Postridie maximam circà pectus sensit concutionem; & paulò post quasi strangulatus obiit. Notandum quòd pluribus abhinc annis *vertigini* erat obnoxius; & nonnullis diebus ante obitum, de *dolore capitis gravativo* multùm querebatur. COLLUVIES SANGUINEA.

Reperiebatur in dextro cerebri ventriculo magna sanguinis nigri, variegati & quasi purulenti extravasatio: cum quâdam erosione circà fundum prædicti ventriculi BAGLIVIUS.



OBS. 266. Sartor quinquagenario major, terrore, mœrore; gravique irâ conflictatus in *hemiphlegiam* dextri lateris incidit. Variis remediis incassùm tentatis; adhibitâ etiam machinâ electreâ haud feliciori successu, è medio *derepentè tollitur.*

Lustrato capite patet dura meninx, ad lævam sinus longitudinalis, crassa & dura; atque arctè hærens cranio & piæ meningi. Vasa cerebri sanguine turgebant. Ventriculus sinister aquâ rubellâ & grumoso sanguine plenus annotatur. Ventriculus quartus copioso & coagulato sanguine distentus erat; usque ad magnum occipitis foramen. CLAR. HAEN.

OBS. 267. Quidam duorum & triginta annorum, potator strenuus, *soporosus & hebes;* à quindecim annis post gravissimam pectoris contusionem, vehementioribus *cordis palpitationibus* erat obnoxius; quæ visu & auditu procul percipiebatur. Sub hoc rerum statu, præter expectationem, *subitaneâ morte* rapitur.

Invenitur ventriculus cordis dexter amplior quàm par esset. Similis fermè dilatatio annnotatur in venis cavis, auriculâ, & arteriâ pulmonari. Pulmones aridi & corrugati, cum tunicâ crassiore deprehenduntur. Lustrato cerebro occurrunt ventriculi sanguine nigro & congrumato turgidi. EX ACTIS PARISIENSIBUS.



OBS. 268. In cadavere cujusdam helluonis, qui in ipsâ ebrietate *apoplexiâ* tactus, intrà biduum extinctus erat, pia meninx tota anevrysmatica & varicosa deprehenditur; non modò in superficie, sed inter omnes cerebri valvulas & anfractus; inter utrumque hemisphærium; potissimum verò ad tempora. Ventriculus anterior sinister grumosi sanguinis eam habebat copiam, ut commune cochlear expleret, dexter verò dimidium paulò fluidioris. CLAR. HAEN.



Colluvies sanguinea.

OBS. 269. Sexagenarius potator ſtrenus, à *vertigine* ſæpiùs cadere ſolitus, poſt prandiùm *apoplexiâ* percutitur; & brevi è vivis rapitur.

Sectâ durâ matre erumpit aqua copioſa. Concretio gelatinoſa vaſorum piæ meningis interſtitia occupabat. Plexûs choroïdis glaudulæ ad majoris lentis grana accedebant. In dextro ventriculo duo occurrebant grumi ſanguinis. In portione ſiniſtrâ cerebelli erat etiam ſanguis concretus ad unciam unam; circà quem cerebelli ſubſtantia fracida cernebatur. VALSALVA.



OBS. 270. Quidam in *febrem malignam* epidemicam incidit, quæ bis in die exacerbatur. Tertio die vehementior evadit cum æſtu moleſtiſſimo, & ſubſultu tendinum; erumpentibus petechiis. Dein accedunt nauſeæ & vomitus, cum dejectionibus bilioſis, & ſub obſcuro delirio. Quinto die ingruit *ſomnolentia*, quâ brevi ad libitinæ rationem ducitur.

Luſtrato cadavere, reperiebantur pulmones plevræ hærentes; ſanguine & pure infarcti. Hepar & renes inflammatione tenebantur. Ventriculi cerebri ſanguinem effuſum, vel ſerum cruentum continebant. E DIARIO MEDICO.



OBS. 271. Quidam juvenis poſt lautiorem cœnam, & largum vini hauſtum ſtupore in manu dextrâ afficitur: dein reſolutionem femoris & cruris ejuſdem lateris ſubit, judicio nonnihil impedito. Poſteà viſum oculi dextri amiſit; ſemper mentis compos. *Mens* demùm *obnubilatur*; & ingruunt *convulſiones* quibus brevi è medio tollitur.

Capite aperto, occurrunt anteriores cerebri ventriculi ſanguine partim ichoroſo, partim concreto & grumoſo, cum ſeri copiâ ultrà modum repleti. WILLISIUS.



OBS. 272. Vir duorum & quadraginta annorum edaciſſimus, & vitreæ valetudinis, in *epilepſiam* incidit. Poſt triennium crebriùs recurrunt inſultus; majoremque ſævitiem exercent; donec tandem ingruente ferociori extinguitur.

Hepar lien & inteſtina ſolitam magnitudinem ſuperabant. Hemiſphærium dextrum cerebri phlogoſeos notas præ ſe ferebat. Ventriculi laterales ſanguine congrumato turgebant. Ramuli jugularium internarum humore quodam craſſiore obſtructi obſervantur, &

variis corporibus glandulosis compressi. Ex ACTIS LIPISIENSIBUS.

COLLUVIES SANGUINEA.

OBS. 273. Quidam nobilis *arthriticus*, quadragesimum ætatis annum agens, curis solicitus, *motibus convulsivis* in facie & manibus per intervalla tentabatur. Tandem in affectum incidit vertiginosum cum proclivitate ad somnum. Post quinque & viginti dies *apoplexiâ* prehenditur; cum *paralysi* sinistri lateris; & intrà biduum moritur.

Cerebrum erat flaccidum. Ventriculus dexter uncias duas sanguinis coagulati continebat; ejus parietes ad profundi ulceris similitudinem erant corrosi. VALSALVA.

OBS. 274. Vir quinque & quadraginta annos numerans, atrocissimis *capitis doloribus* torquebatur. In *somnolentiam* tandem incidit quam post sex circiter horas excipit *apoplexia* lethals.

Vasa tenuem meningem irrigantia inania prostant. Ventriculi laterales cerebri maximam seri cruenti copiam continebant. Tertius ventriculus sanguine congrumato turgebat; qui latex etiam stagnabat in quarto ventriculo. Exhausto sanguine, fovea conspicitur in substantiâ medullari cerebri eodem latice repleta. E NOSTRIS ADVERSARIIS.

OBS. 275. Mulier quinquagenaria, benè, ut videbatur, valens, subitò *apoplexiâ* tacta concidit. Die tertio febriebat. Quarto febris increvit. Quintus verò mortem attulit.

Vasa cerebri mirum in modum erant distenta. Ventriculus sinister tantâ cruoris copiâ replebatur, ut haud ampliùs capere potuisset. Sed quod mirum inter sanguinis grumos se prodidit glomus, ciceris grano par, pilorum simul implexorum & complicatorum. EX INSTITUTO BONONIENS.

OBS. 276. Septuagenarius meracioribus vinis indulgens, oculorum inflammationi obnoxius, de capitis plenitudine querebatur; cum post *insolationem*, *apoplexiâ* corripitur, quâ postridie moritur.

Dexter cerebri ventriculus sanguinis concreti copiam continebat, cujus moles æquabat sanè ovum gallinaceum. Plexus choroïdes vesiculas aquæ plenas, & magnas habebat. CLAR. MORGAGNUS.

Colluvies sanguinea.

OBS. 277. Vir quadragenarius ex meri abusu *vertiginosus*; *apoplexiâ* percutitur: post nonnullam remissionem recrudescit morbus, & mortem accersit.

Dexter cerebri ventriculus maximam concreti & atri sanguinis copiam colligebat. Præterea reperiebatur in summo hemisphærio dextro aliquid effusi sanguinis, instar nigræ sugillationis. Clar. Morgagnus.



OBS. 278. Sexagenarius *fortuito lapsu* caput magno impetu ad solum allidit, sanguine è naribus erumpente. Sequitur *brachii sinistri resolutio*, cum laboriosâ respiratione & pulsu duro. Die quarto in *aphoniam* incidit, & quinto mors ingruit.

In dextro cerebri ventriculo repertæ sunt concreti sanguinis unciæ duæ. Corpus striatum partim erat erosum. Valsalva.



OBS. 279. Mulier septuagenaria à multis jam mensibus obliviosa, incedens vix pedes attollebat. *Ex improviso cadit*, inter comedendum, cum *paralysi lateris sinistri*. Post novem horas obiit.

Cerebri ventriculi pleni inveniuntur liquido sanguine. Dexter valdè erosus erat circà thalamum nervi optici. Plexus choroïdes vix potuit observari. Valsalva.



OBS. 280. Quidam duorum & quadraginta annorum, tribus annis antè obitum *epilepsiæ*, haud infrequenti, erat obnoxius; quâ demùm ulteriùs sæviente, è vivis tollitur.

Reperiuntur inflammationis notæ in parte dextrâ cerebri, & copia sanguinis coagulati in ventriculis, ac demum rami jugularium internarum indurati & humore glutinoso, exsiccato obstructi. Sponius.



OBS. 281. Mulier septem & quadraginta annorum *apoplexiam* fortem patitur, cum paralysi dextri lateris; è quibus, post artis præsidia, evasit. Paulò post *casu ab alto* subitò enecatur.

Introspecto capite, reperiuntur vasa cerebri flatu turgentia; ventriculi verò sero cruento distenti inveniebantur. E Miscellaneis curiosis.



OBS. 282. Puer duodecennis *epilepsiæ* obnoxius, tandem insultu ferociori, in *apoplexiam* desinentè è medio tollitur. COLLUVIES SANGUINEA.

Inter sectionem cadaveris, in conspectum veniebat cerebrum subdurum & quasi inflammatum. Ventriculi verò sanguinis coagulati copiam recondebant. SPONIUS.



OBS. 283. Cadaver matronæ trium & septuaginta annorum, *asthmaticæ*, & *morte subitaneâ* raptæ, exhibebat intrà ventriculos cerebri tres grumos sanguinis; unamquamque amygdalam suo cortice involutam æquantem. Prætereà pulmones arctissimo nexu costis affixi apparuerunt. E MISCELLANEIS CURIOSIS.



OBS. 284. In cadavere principis ex stirpe regiâ, quinquagesimum ætatis annum agentis, paulò antè obitum *vertigini* & *hæmorragiæ narium* obnoxii, *apoplectico* insultu intrà paucas horas sublati, reperiebatur copia sanguinis intrà ventriculos cerebri; cæteris partibus planè inculpatis. DIONIS.



OBS. 285. Matrona oppiparè vivens de *dolore* quodam gravativo *capitis*; & nonnullis *vertiginibus*; ac *palpitatione cordis*, à mense integro laborabat; cum subitò post prandium *apoplectica* corruit.

Secto cadavere, in propatulum veniebant cerebri ventriculi laterales sanguine effuso mirè distenti. DIONIS.



OBS. 286. Fœmina quadraginta annorum tantis *capitis doloribus* torquebatur; ut inter horum sævitiem, *furore* rapiebatur, quo demùm in puteum se præcipitem dedit.

Ventriculi cerebri laterales sero cruento turgebant, cum plexu choroideo hydatidibus obsito. EX ACT. PHYS. MED. GERMANIÆ.



OBS. 287. Vir quinquagenarius *apoplexiâ*, quæ tertia dicebatur, forti corripitur, cum pulsu exili stertore & *totius corporis resolutione*. Intrà septem horas interiit.

Cerebri ventriculi copioso sanguine grumoso replebantur. Septum pellucidum erat disruptum, & fornicis nullum erat vestigium. CLAR. MORGAGNUS.



COLLUVIES SANGUINEA.

OBS. 288. In cadavere cujusdam senis, qui multo tempore antè obitum *apoplexiâ* tactus, *paralysi sinistri lateris* prehensus fuerat invenitur inferior ventriculi sinistri pars nonihil erosa, cum polyposis sanguinis concretionibus, circà plexum choroïdem. VASALVA.



OBS. 289. Muliercula *pugno validiori percussa*, quasi *apoplectica*, concidit; & brevi rebus humanis vale supremum dixit.

Diductâ calvariâ, deprehenduntur cerebri ventriculi copiâ sanguinis concreti suprà modum distenti. HENR. AB HEER.



OBS. 290. In cadavere mulieris *apoplexiâ* tactæ, *succedente paralysi*, omnes cerebri ventriculi concreto sanguine turgebant, ut ne guttulam quidem ampliùs excipere potuissent. BARTHOLINUS.



OBS. 291. Institutâ sectione cujusdam sexagenarii *apoplexiâ sanguineâ* subitò rapti, in conspectum venit sanguinis effusi copia, circà glandulam pinealem, & in quarto cerebri ventriculo. E DIAR. MEDICO.



OBS. 292. In cadavere fœminæ sexaginta annorum *insultu apoplectico* sublatæ, deprehenduntur cerebri ventriculi, & præsertim dexter, sanguine atro & grumoso pleni. CLAR. MORGAGNUS.



OBS. 293. Post *apoplexiam*, vel ictum sanguinis, cerebri ventriculos, sanguine stagnante infarctos annotarunt. BORELLUS. WARTHON, &c.



In hâc classe locum merentur observationes Libr. I. 1242 Libr. II. 922, 924. Libr. III. 78, 208.



COLLUVIES SANGUINEA.

Sanguis effuſus intrà ſubſtantiam cerebri.

OBS. 294. Vir nobilis ad ſexageſimum ætatis annum proximè accedens, ſanguineo temperamento præditus & oppiparè vivens, *vertigini* erat obnoxius, cùm ſubitò *apoplexiâ* perculſus corruit.

Aperto capite, patent vaſa meninges irrigantia, ſanguine ultrà modum diſtenta. Ventriculi cerebri plus æquo dilatati, præter plexum choroïdem tumentem & varicoſum, majorem ſanguinis grumoſi copiam recipiebant; qui latex etiam corpus cerebri medullare dextri hemiſphærii, ſpeluncæ inſtar ſolutum, ſubierat. Præterea pulmones tumidi, & ſanguine turgentes deprehendebantur. E NOSTRIS ADVERSARIIS.



OBS. 295. Anus duorum & centum annorum incidit in *febrem continuam;* & dein in diarrhæam. Aptis, reſtituta medullis; *viribus ſenſim defecit*, ut lectulo perpetuo affixa; cardiacis ſemper fovenda eſſet. Demùm, deſiit vivere.

Omnia viſcera ſana inveniebantur. Cerebrum erat naturale; ſed cruor ater & ſpiſſus effuſus erat ſub piâ meninge, ad lobum poſteriorem ſiniſtrum; ità quidem ut cavum, pollicem capiens, in hoc lobo expleret. CLAR. HAEN.



OBS. 296. Quinquagenarius, temperie ſanguineâ & corpore obeſo, *apoplexiâ* tactus, cum *paralyſi utriuſque lateris*, poſt quatuor horas; rebus humanis vale ſupremum dixit.

Arteriæ duræ meningis ſanguine ultrà modum turgebant, adeò ut ramuli, vel capillares ſummè erant conſpicui. Præter maximam ſanguinis copiam, quâ ſcatebant cerebri ventriculi, detegitur in dextro hemiſphærio fovea capaciſſima ſanguine grumoſo repleta, & in ventriculum ejuſdem lateris hians. E NOSTRIS ADVERSARIIS.



OBS. 297. Vir ſexaginta annorum *aphoniâ* correptus, quaſi moribundus jacet, cum pulſu humili. Die inſequenti in magnam *febrem* incidit, orbatus facultate ſentiendi; *artu ſuperiori ſiniſtro reſoluto.* Die quarto ingruunt *convulſiones*, & mors.

COLLUVIES SANGUINEA.

In utroque cerebri ventriculo multùm aquæ invenitur cum confertissimis hydatidibus plexui choroïdeo adnatis. In dextro cerebri hemisphærio cavernula deprehenditur subrotunda, nucis juglandis capax; & nigro sanguine plena. CLAR. MORGAGNUS.



OBS. 298. Mulier septuagenaria, cui paucis abhinc annis visus imminui cœperat, cum manifestis suffusionis notis; jam ab aliquot mensibus lingua titubabat; cum *apoplexiâ* lethali corripitur.

Lustrato cerebro, invenitur magna sanguinis copia, cum grumo, peculiari cavitate circà frontem conclusa; quæ cavitas in substantiâ cerebri medullari, ovum gallinaceum recepisset. Erat insuper carotidis insignis ramus disruptus; hinc planè vacuus. WEPFERUS.



OBS. 299. Quædam matrona affectioni hystericæ obnoxia, in hæmorrhagiam narium frequentem, & nonnunquam immanem incidit; quâ intempestivâ arte sufflaminatâ, acerbissimo *capitis dolore* cum loquelâ impeditâ corripitur; quem sequitur *insultus apoplecticus*, quo illicò è vivis tollitur.

Reserato capite & sectis meningibus lateris dextri, prosilit magna seri copia. Prætereà occurrit fovea in substantia medullari hujusce hemisphærii continens sanguinem congrumatum ad unciam unam & semis. EX ACTIS LONDINENSIBUS.



OBS. 300. Bajulus annum agens quadragesimum, nullum unquam morbum passus, *apoplexiâ* subitò interficitur.

Cerebrum in dextrâ parte effusionem sanguinis ostendit, sub tenui meninge. Prætereà erat in medio hemisphærio sinistro caverna excavata ab effuso nigerrimo & semi-concreto sanguine. Quod cavum per foramen amplum patebat in ventriculum sinistrum, qui etiam sanguine replebatur. CLAR. MORGAGNUS.



OBS. 301. Vir quinque & triginta annorum per biennium *dolore sincipitis* laborabat; cùm erumpit sanguis majori proventu è narribus. Fugato hoc symptomate abolitur olfactus, & dein ingruunt *insultus epileptici* per biennium cerebrò recurrentes, quos excipit interitus.

Cerebrum circà criſtam galli durum & calloſum firmiter duræ matri hærebat. Præthereà reperitur ſanguis effuſus intrà ſubſtantiam partis anterioris & ſiniſtræ cerebri. EX ACTIS LONDINENSIBUS.

COLLUVIES SANGUINEA.

OBS. 302. Quidam quadragenarius ſubitò corripitur dolore acutiſſimo in parte dextrâ ſincipitis. Hinc emergit *paralyſis dextri lateris*. Dein *apoplecticus* evadit, & poſt quatriduum ultimum diem clauſit.

Inſtitutâ cadaveris ſectione & luſtrato capite, ſectum corpus cerebri ſtriatam exhibet maſſam ſanguinis grumoſi, quâ viciniores cerebri partes multùm comprimebantur. EX ACTIS PARISIENSIBUS.

OBS. 303. Mulierem quadraginta annorum; bibacem; *apoplexia* prehenderat; *utroque latere reſoluto*, quâ brevi è vivis deceſſit.

Reperiebatur in hemiſphærio ſiniſtro cerebri cavum amplum ſanguine grumoſo turgens, cujus quædam pars in ventriculum ejuſdem lateris pervenerat. Dexter ventriculus aquâ incruentâ ſcatebat. CLAR. MORGAGNUS.

OBS. 304. Vetula quinque & ſeptuaginta annorum *apoplexiâ* corripitur. Stertebat cum pulſu debili, & *lateris ſiniſtri reſolutione*. Ac intrà biduum mortua eſt.

Cerebri ventriculi aquam cruentam continebant. In ſiniſtro erat ſanguis concretus, non paucus qui eruperat ex amplâ foveâ in corpore ſtriato excavatâ. CLAR. MORGAGNUS.

OBS. 305. Vir ſexagenarius, poſt ſubitaneum & vehementem *capitis dolorem* in latere ſiniſtro, *apoplexiâ paralyſim dextri lateris* comitem habente, corripitur. Poſtridie recrudeſcente inſultu è medio tollitur.

In propatulum venit corpus ſtriatum recondens foveam cruore congrumato repletum. EX ACTIS PARISIENSIBUS.

OBS. 306. Juvenis quinque & viginti annorum de *dolore* vehementi lateris dextri *ſincipitis* ſubitò ingruentis conquerebatur. Poſt ſemi-horam hunc invadit *apoplexia*, quâ intra tres horas è vivis rapitur.

Collu-vies sanguinea.

Occurrit ſanguis grumoſus ad molem ovi gallinacei effuſus intrà ſubſtantiam hemiſphærii dextri cerebri. Ex Act. Parisiensibus.



OBS. 307. Vir quadrageſimum ætatis annum agens *dolorem ſincipitis* ſiniſtri gravativum per triduum patiebatur; quem dein exacerbatum excipit *inſultus apolecticus* lethalis.

Luſtrato cadavere reperiebatur aggeries ſanguinis congrumati in foveâ intrà corpus calloſum & ſubſtantiam ſtriatam ſiniſtri lateris inculpata. Ex Actis Parisiensibus.



OBS. 308. In cadavere cujuſdam *apoplectici* ſiniſtrum cerebri hemiſphærium ſubnigrum apparuit, quaſi ab eccymoſi. Uterque cerebri ventriculus ſero cruento ſcatebat. Intrà medullarem ſubſtantiam hæmiſphærii dextri erat cavea quinque digitos tranſverſos lata nigro ſanguine pleniſſima. Clar. Morgagnus.



OBS. 309. Vir quinquaginta annorum, jam binos *inſultus apoplecticos* paſſus, *dextro latere reſoluto*; tandem tertio rapitur.

Nil annotatione dignum reperitur in cerebro, ſi excipias foveam in ſubſtantiâ medullari hemiſphærii ſiniſtri inſculpatam, & cruore congrumato turgidam. Clar. Morgagnus.

OBS. 310. Fœminam jam canam ſubitò invadit *apoplexia* fortis; cum *paralyſi dextri lateris;* quâ intrà paucos die enecatur.

Animadvertebatur in parte medullari cerebri ſiniſtrâ, altè diſſectâ ſanguis niger & concretus ad uncias duas. Clar. Morgagnus.



OBS. 311. Introſpecto cadavere viri quinque & quadraginta annorum, *apoplexiâ ſanguineâ* intrà quatriduum rapti; annotatur ſanguis minori copiâ effuſus, intrà ſubſtantiam medullæ oblongatæ. Ventriculi verò cerebri ſero cruento ultrà modum turgebant. Ex Actis Parisiensibus.



OBS. 312. Cultro anatomico ſubjectum cadaver cujuſdam *apoplectici* exhibet ſanguinem effuſum intrà ſubſtantiam medullæ oblon-

gatæ ; inter ſcilicet tertium & quartum cerebri ventriculum. E DIARIO MEDICO.

COLLUVIES SANGUINEA.



Hanc ſeriem ingredi debet obſervatio Libr. III. 84.

Sanguis effuſus in cerebellum.

OBS. 313. Puer quatuordecim annorum lumbricis laborans ; ſanguinis profuſioni per nares obnoxius erat. Ex alacri & vivido, ſine causâ manifeſtâ, obtuſior factus, inventus eſt poſt prandium jacens, quaſi *apoplecticus*, manibus caput comprimens, ſine loquelâ & paulò poſt ſine motu. Pulſus explorabatur humilis & intermittens, cum ſpirandi difficultate, & ſpumâ in ore. Poſt novem horas vivere deſiit.

Luſtrato capite, in conſpectum veniebat in ventriculis cerebri, & in medio cerebello ſanguis ater & concretus ad duo circiter cochlearia. CLAR. MORGAGNUS.



OBS. 314. Anus octogeſimum quintum ætatis annum agens ; quæ olim vigeſies pepererat, *inſultu apoplectico* vehementiſſimo ſubitò corripitur, binos anteà paſſa. Intrà horas ſexdecim fatis ceſſit.

Inter ſectionem capitis conſpiciebantur vaſa cerebri ſanguine plus æquo diſtenta. Ventriculi ſerum continebant cum nonnullo ſanguine grumoſo. In dextrâ verò parte cerebelli occurrit cavea non parva, ſanguine in grumos concreto, pleniſſima. CLAR. MORGAGNUS.

SECTIO QUINTA.

DE COLLUVIE SEROSA.

Hydrocephalos.

OBSERVATIO 315. In capite *pueri quinquennis*, ferum tantâ copiâ occurrit ut diffoluta capitis deformis offa inter fe defcifferent ; quâ effusâ & exhauftâ, omnia vacua & innoxia ab adftantibus judicabantur ; etfi non deficiebat cerebrum : fed ab exuperante aquâ, libras quinque ad minimum æquante, & in ventriculis primùm collectâ fequax fubftantia cerebri adeò fuit diftenta, ut inftar craffioris membranæ undique adhærefceret arcuatæ diffolutorum offium circumferentiæ. TULPIUS.



OBS. 316. Examini anatomico fubjectum *caput infantis primum ætatis annum agentis*, exhibebat aquam limpidam, fubfalfam ad fex & triginta uncias accedentem : quâ extractâ, adeò apparebant cuncta vacua, & quis exiftimare potuiffet cerebrum hìc planè deficere. Amiffâ enim figurâ globosâ, induerat formam convexi fornicis. Cortex tamen cinereus à medullâ albicante optimè difcernebatur. E MISCELLANEIS CURIOSIS.



OBS. 317. Luftrato cadavere *puellæ biennis* cujus caput per feptem menfes in immenfum increverat, reperiebatur aqua collecta in ventriculus, ad novem ferè libras ; adeò ut cerebrum in capitis vertice, quafi membranæ modo erat tenue, & ferè continuum cum meningibus. Suturæ ab hâc ingenti mole divulfæ, cum offibus tenuioribus confpiciebantur. VESALIUS.



OBS. 318. In cadavere *pueri trimeftris*, hydrocephalo extincti, utrumque cerebri hæmifphærium in faftigium attollebatur. Offa cranii longiffima à fe invicem abfcedebant ; & pericranium inter

offa cum durâ matre coalefcebat. Sectis meningibus cum impetu profilit aqua limpidiffima. Ventriculi cerebri in immenfum dilatati, fubftantiam cerebri ità arctabant, ut primo intuitu caput finè cerebro crediďiffes. WEPFERUS.

COLLUVIES SEROSA.



OBS. 319. Secto cadavere *infantis octodecim menfium*, à nativitate hydrocephalo ingenti laborantis cum capitis pelluciditate, annotantur offa cranii mollia, proceffibus membranofis tùm è pericranio, tùm è durâ matre firmiter hærentibus, oriundis loco futurarum juncta; quæ continebant aquæ limpidæ libras octo. Cerebrum fummè coarctatum & compreffum occurrit; fuis prominentiis & cavitatibus fermè oblitteratis. Cerebellum folum inculpatum deprehendebatur. EX ACTIS PARISIENSIBUS.



OBS. 320 *Puer bimulus* capite arietare, linguâ balbutire & pedibus titubare cœpit. Paulò poft *paralyticus* evadit. Crura rigent, urina involuntariè profluit & caput in immenfam molem increvit. Tandem convulfis mufculis trunci planè emaciatus obiit.

Reperiuntur futuræ multùm dehifcentes, cum ingenti aquæ copiâ ftagnantis intrà ventriculos cerebri planè deformes. E MISCELLANEIS CURIOSIS.



OBS. 321. *Puella undecim annorum*, hydrocephalo prehenditur. Caput immenfam molem intrà paucos menfes affequitur. *Cæca* evadit; & tota facies herpete defœdatur. Anno elapfo, fupremum diem obiit.

Aperto capite occurrunt offa à fuis connexionibus foluta. Dura mater facci inftar in ftupendam magnitudinem dilatata continebat aquæ limpidæ libras decem; quæ non folum ambiebat cerebrum; fed etiam ventriculos latiffimos replebat. E MISCELLAN. CURIOSIS.



OBS. 321. (*a*) Mulier quædam infantem parit, qui neglectus incipit laborare *hydrocephalo.* Ità increfcebat hic morbus ut mifer infans præ tumore capitis ex cunis vix eximi potuerit. Tandem moritur.

Secto corpufculo reperiebatur fub durâ matre magna aquæ copia, quæ fuâ compreffione encephali molem ad nihilum ferè redegerat. BŒRRHAAVIUS.



COLLUVIES SEROSA.

OBS. 322. Lustrato capite *infantis biennis* hydrocephalò extincti; reperiebantur hiantes ossium cranii commissuræ. Dura meninx, cum suis processibus crassior & quasi callosa animadvertebatur.

Ventriculi cerebri à mole aquæ in tantam amplitudinem erant distenti ut cerebrum in ambitu semi-pollicis crassitiem vix superaret. E NOSTRIS ADVERSARIIS.



OBS. 323. *Puer paulò post nativitatem* in hydrocephalum incidit. Anno ætatis septimo luminibus orbatur. Posteà nonnullos *insultus apoplecticos* decumbens patitur; interdùm *convulsivos*; donec anno ætatis vigesimo quarto obiit.

Stupenda aquæ copia reperitur in ventriculis cerebri; adeò ut uterquefacillimè duos pugnos excepisset. E MISCELL. CURIOSIS.

OBS. 324. Cujusdam *puellæ quadrimestris* capitis moles major quàm par esset conspiciebatur. Morbo increscente, fluctuatio quædam in capite, tactu molli, observabatur. Post plures menses sub hoc rerum statu ingruunt *convulsiones* & mors.

Ventriculi cerebri tres circiter aquæ libras continebant. Cerebrum absque anfractibus mirè erat distentum. WEPFERUS.



OBS. 325. In cadavere *puellæ quinquennis*, cujus caput in stupendam molem excreverat, dura mater firmiter cranio hærebat. Sectâ tenui meninge effluxerunt aquæ libræ novem. Mox ità concidit cerebrum ut vix duodecimam cranii partem impleret; quod contrectatum instar pultis diffluebat. Cerebellum verò satis erat integrum. WEPFERUS.



OBS. 326. Lustrato capite *infantis octimestris* hydrocephalo sublati, percipiuntur ossa cranii tenuiora & hiantia. Tredecim aquæ libræ intrà ventriculos continebantur. Cerebri anfractus penitùs oblitterati videbantur; & totum cerebrum nonnisi saccum referebat. E MISCELLANEIS CURIOSIS.



OBS. 327.

COLLUVIES SEROSA.

OBS. 327. *Puer* cujus caput in incredibilem molem increverat; tandem in *soporem lethargicum* lethalem incidit.

Invenitur in duobus anterioribus cerebri ventriculis aqua limpidissima ad libras octo, quâ ipsummet cerebrum in sacculum extendebatur. Cranium passim membranosum, potiùs quàm osseum videbatur. HILDANUS.

OBS. 328. Quidam *puer ingenio carens*; loquelæ & risûs expers; & hydrocephalo laborans, tandem interiit.

Ingens aquæ copia crystallo clarioris, reperta est in ventriculis, aliisque cerebri recessibus; ità ut totum cerebrum in saccum extenderetur, oblitteratis circumvolutionibus, & gyris. HILDANUS.

OBS. 329. *Infans* à nativitate incidit in hydrocephalum; adeò ut sensim tam increvit caput ut ejus peripheria ulnam ferè & dimidiam æquaret. Cutis & dura meninx in divulsarum suturarum spatio arctè concreverant. Stupenda aquæ copia cerebrum fermè oblitterabat; integro, sed contractissimo remanente cerebello. PECHLINUS.

OBS. 330. In hydrocephalo nonnunquam media cerebri pars afficitur; etsi totum caput protuberat, hærente liquore in dextro vel sinistro ventriculo Unicum ventriculum aquâ ultrà modum repletum, altero planè illæso vidit in *binis infantibus* TULPIUS.

OBS. 331. In capite *infantis* hydrocephalo sublati, cujus stupenda erat capitis moles, cum formâ insolitâ, ossa cranii longissimè à se invicem, mirâ membranarum extensibilitate abscesserant. Cerebrum mirè distentum aquæ libras octo recondebat. MANGETUS.

OBS. 332. Apertâ calvariâ *infantis*, hydrocephalo extincti; suturæ cranii magno hiabant spatio. Intùs verò non cerebrum, sed cerebri loco reperitur aqua mucosa. Simile quod à nullo anatomicorum fuit observatum. KERKRINGIUS.

Colluvies serosa.

OBS. 333. In cadavere *pueri biennis*, hydrocephalo denati, pia meninx vesicæ instar pellucida aquam limpidam innodoram & insulsam continebat ad sex libras. Obscura erant partium cerebri mirè coarctati vestigia. Ex Actis Londinensibus.



OBS. 334. *In puero octimestri*, hydrocephalo enecato, conspiciebantur ossa cranii ab invicem disjuncta. Nulla reperiebatur aqua circà ambitum cerebri; sed tota ad libras tredecim coercebatur intrà ventriculos mirè dilatatos. Heurnius.



OBS. 335. Aperto capite *infantis semestris* horrendo hydrocephalo sublati reperiuntur ichoris libræ quatuor & viginti, cum cerebro, instar oculi bovini, exiguo; unciam unam & semis pendente, toto putrefacto & corrupto. E Miscell. curiosis.



OBS. 336. Inter sectionem *pueri biennis* hydrocephalo rapti, maxima aquæ copia deprehendebatur intrà substantiam medullarem cerebri, ad nihilum ferè redactam & putridam; oblitteratis ventriculis lateralibus. Ex Actis. Lipsiensibus.



OBS. 337. Iutrospecto capite infantis hydrochephalo laborantis, tantâ colluviei aquæ copiâ cerebrum distendebatur ut cranii suturæ quatuor fermè digitis à se invicem distarent. Fontanus.



OBS. 338. In capite *pueri triennis* hydrocephalo defuncti, occurrit ingens aquæ moles, quatuor libras superans, quæ suturæ capitis, longo inter se dissidio, distrahebantur. Hucherus.



OBS. 339. Cadaver *pueri octennis*, cujus caput ingens erat, exhibebat stupendam aquæ copiam intrà ventriculos cerebri collectam; nullâ occurrente circà ambitum. E Miscell. curiosis.



OBS. 340. In secto capite cujusdam *infantis*, hydrocephalo extincti, deprehendebatur tota cerebri moles, vix pilam palmariam æquans. Paræus.



OBS. 341. In cadavere *infantis tredecim menses nati*, & hydrocephalo enecati, deprehendebatur aqua ad libras sex inter utramque meningem, turbida & viscida. EX ACT. PHYS. MED. GERMAN. COLLUVIES SEROSA.

OBS. 342. Institutâ sectione corporis *pueri septennis*, hydrocephalo, uti videbatur, denati, in conspectum veniebat aqua ad libram unam in ventriculis cerebri. EX ACT. PARISIENSIBUS.

Traditis subjungere licet observationem Libr. III. 182.

Aqua extrà cerebrum.

OBS. 343. *Puer septennis supinus cecidit*, occipitiumque pavimento graviter allisit. Illicò exortus est ingens capitis dolor, nullis exteriùs læsionis notis apparentibus. Decimo â casu die accessit *ischuria* indomabilis & die decimo quarto obiit. Nullæ convulsiones mortem præcesserunt; nec ullius membri resolutio. Venter autem multùm intumuit; & urina post obitum per horæ ferè quadrantem profluxit.

Aperto cadavere nil vitii præ se tulerunt viscera abdominalia. Dissectis cranii tegumentis in occipitio, ubi ictus fuerat; reperitur sanguis ad libram unam & ampliùs sub cute delitescens. Insuper apparuit ingens seri copia in anteriori capitis parte inter cerebrum & meninges. E MISCELLANEIS CURIOSIS.

OBS. 344. Quidam nobilis octogenarius, qui olim credebatur phthisicus, & dein calculo fuit obnoxius. Tandem senior incidit in *vertiginem*, aliasque capitis affectiones. Intrà novissimum quem vixit annum, variis *insultibus*, tùm *convulsivis*, tùm *paralyticis* prehendebatur, cum *spirandi difficultate*. Posteà œdematosa fiunt crura; dein tumet abdomen: accedit *balbuties*: ingruunt *convulsiones*, quas presso pede sequitur lethum.

Intestina flatu turgida deprehenduntur. Renes varios calculos fovebant. Thorax maximâ aquæ copiâ scatebat. Pulmones duri & variis quasi cicatricibus signati, ex purpureo nigrescebant. Pericardium à multo sero erat distentum. Aquæ demùm copia occurrit intrà meninges, circà anfractus cerebri & præsertim in basi. VALSALVA.

Colluvies serosa.

OBS. 345. Mulier quadragenaria & plethorica de *doloribus capitis* gravantibus conquerebatur; at non tantis ut aliquid ſiniſtrioris expectaretur. Cùm capite inclinato, igni accendendo incumberet, *apoplexiâ* validiſſimâ correpta eſt; è quâ nihil proficientibus auxiliis medicis, poſt paucas horas è medio tollitur.

Secto cranio, in conſpectum venit cerebrum totum quantum ſero ſanguinolento copioſſimè ſuffuſum. Vaſa turgida & varicibus quamplurimis exaſperata annotabantur. MANGETUS.



OBS. 346. Vir ſexagenario major *veterem ani fiſtulam* geſtabat; *quæ ſpontè exſiccatur*, & ferruminatur. Paulò poſt cùm benè ſe habere videbatur, illicò deficiunt vires, ità ut decumbere cogeretur. Cujuſvis doloris, non ſecùs ac febris, expers, *quaſi immobilis jacebat*. Poſt duodecim dies, nullo alio ſuperveniente ſymptomate, mente conſtans, placidè obiit.

Luſtrato cadavere, inveniebatur cerebrum paululùm depreſſum; & medulla ſpinalis aquæ innatantia. Ventriculi verò ne minimam ſeri guttulam continebant. E NOSTRIS ADVERSARIIS.



OBS. 347. Mulier ſexaginta annorum *capitis contuſionem* patitur. Poſt octodecim dies, planè fugatâ ecchymoſi, nullo hactenùs malo percepto cœpit *debilitari*. Poſt biduum *vacillabat memoria*, & *incondita loquebatur*. Poſteà viribus planè deficientiqus, licèt multùm comederet, functiones cerebri magis magiſque delebantur; donec binis elapſis menſibus tandem obiit.

Multum inveniebatur ſerum album & turbidum in ſubſtantiâ corticali ſatis profundè hærens. Ambitus cerebri qui hoc ſero alluebatur ad minimum attacta diffluebat. LAMOTTE.



OBS. 348. Mulier prægnans ſæviſſimum *capitis dolorem* patiebatur. Circà quartum conceptionis menſem, caput manibus ſuffulciens, malum quoddam graviſſimum ſibi imminere prædixit.

Mortuæ remoto cranio, dura meninx tumida & elata conſpiciebatur; ac ſi flatibus diſtenderetur; arteriis ſanguine turgidis. Sauciâ cerebri ſubſtantiâ, copioſum ſerum ex omnibus viſceris anfractibus emanavit. Vaſa ſanguifera tenuis meningis ultrà modum dilatata ſe præbuerunt. WEPFERUS.



OBS. 349. Quidam gravativo *capitis dolore*, cum summo virium languore conflictabatur. Frigoris adeò impatiens ut ad primum hyemis appulsum cubiculo conclusus maneret, cujus omnes rimas papyro glutine inducto obstrui curabat; & nonnisi post adventum ultimarum hirundinum, liberiori aëri se committebat. Tandem *morte repentinâ* tollitur.

COLLUVIES SEROSA.

Reserato capite; deprehensa est insignis serosorum humorum colluvies inter duas meninges. BONETUS.



OBS. 350. Vir quinque & triginta annorum *post contusionem* capitis, erysipelate faciei cum tumidâ glandulâ parotide corripitur; qui tumor pluries evanescit & renascitur. Subitò tandem *retrogresso erysipelate*, ingruit *phrenitis*, cui succedit *sopor lethargicus*; & vigesimo à contusione die occubuit.

Reperitur aquæ copia inter cranium & meninges. Pectus parùm aquæ etiam recondebat. Pulmo dexter nonnihil inflammatus videbatur. Cor concretiones polyposas recondebat. Serum denique ad libras quatuor in abdomine stagnabat. DEIDIER.



OBS. 351. Quidam crudelissimam *cephalalgiam* patiebatur, à quâ ipsi nec mora nec requies; adeò ut præ dolore quandoque amens videretur; ut quid diceret, vel faceret, non raro nesciret. *Apoplexiâ* demùm rapitur.

Capite examini anatomico subjecto, à sectâ durâ meninge erumpit serum pallidum spicei coloris, & quidem tantâ copiâ, ut cyathi aliquot unciarum capaces eo impleri potuissent. WEPFERUS.



OBS. 352. Puer undecennis post esum fructuum, vomitu tentatus est cum alvi torminibus. Mox sequitur *febris* cum ingenti *capitis dolore*. Nono die in *soporem lethargicum* incidit; & brevi expirat.

Demptâ calvariâ, deprehendebatur in basi cranii, præsertim circà medullam oblongatam & spinalem, serum flavescens & stagnans ad cochlearia tria. PEIERUS.



OBS. 348. (*a*) Juvenis studiosus, cæterà sanus, sine ullâ evidenti causâ somno diuturno & tandem *lethargo* correptus est. Intrà duas septimanas convulsus obiit.

Cerebri ventriculi aquâ tumidi reperti sunt; ac tota cerebri basis sero in fundo calvariæ stagnante immersa erat. LOUWERUS.



COLLUVIES SEROSA.

OBS. 353. Puella quinquemeſtris *febre*, & alvi fluxu; corripitur. Tertio die accedit *artuum ſuperiorum convulſio*, & dein *morbus regius*; quibus ſeptimo die fatis ceſſit.

Inteſtinum rectum atrâ nigredine erat infectum. Pericardium aquâ flavâ plenum deprehenditur. Annotatur inter meninges ſeroſus humor, qui circà vaſa in modum gelatinæ partim concreverat. VALLSAVA.



OBS. 354. Nobilis matrona poſt fluxum hæmorrhoïdalem, *hemicraniæ* obnoxia vixit. Totam capitis partem anticam & ſiniſtram occupabat dolor capitis; plerumque ſemel in hebdomadâ recurrens.

Diſſecto defunctæ cadavere, in propatulo fit ſtupenda aquæ copia inter duram matrem & cranium; non ſecùs ac circà proceſſum falciformem. BAILLY.



OBS. 355. Puer decennis in *capite percuſſus*, poſt longiſſimam medicationem, & deperditionem ſubſtantiæ cerebri, convaluit citrà noxam. Poſt tres annos *ſubitò extinguitur.*

Caput ſinè cerebro inventum eſt. Dura meninx quaſi duplicata recondebat aquam limpidiſſimam. (Œdipo opus eſſet.) ZACUTUS.



OBS. 356. Vir triginta annorum, poſt caſum ab alto, *capite contuſo*, *ſenſibus orbatur.* Dein delira loquitur, & tertio die interiit.

Nulla detegitur fractura in cranio: ſed occurrit aqua inter utramque meningem ad plures uncias. Inſuper cerebrum planè inculpatum deprehenditur. E NOSTRIS ADVERSARIIS.



OBS. 357. Vir ſexagenarius & magni nominis, *conſolidatis veteribus ulceribus*, in provectâ ætate, in melancholiam incidit Tùm *memoria fit debilior*, & *judicium tardius.* Poſt ſex menſes & nonnullas remiſſiones, quaſi hebes in *ſoporem lethalem* incidit.

Secto cranio plurimum aquæ ſtatim emanavit; adeò ut quartam pixidis partem aquæ repletam fuiſſe crederetur. WEPFERUS.



OBS. 358. In cadavere cujuſdam *epileptici*, reperitur poſticum caput univerſum aquâ repletum; ut non ſolùm principium nervorum

aquæ innataret; sed membranæ ipsæ aquâ prægnantes & imbutæ, non secùs ac papyrus aut tela aquæ diu immersa, conspicerentur. CAR. PISO.

COLLUVIES SEROSA.

OBS. 359. Cuidam *musculorum tensionibus dolorificiis* obnoxio, recens expergefacto, illicò totum *corpus horrescere* incipiebat. Illi post obitum universa cerebelli compages & spina medullaris latice aqueo madescebant. BONETUS.

OBS. 360. In cadaveribus variorum qui dum viverent, *torpore & oblivione* affligtabantur colluviem serosam cerebri anfractus exteriores; ejusque poros & meatus corticales subientem, reperiit WILLISIUS.



OBS. 361. Mulier quinquagenaria per totum vitæ curriculum *cephalalgiæ* obnoxia, tandem *apoplectica* interiit.

Invenitur cranium crassissimum, suturis destitutum, quo ablato, deprehenditur serum in omnibus cerebri recessibus, exceptis ventriculis, congrumato sanguine plenis. MANGETUS.



OBS. 362. Quidam *dolore capitis* & *tenui destillatione* vexabatur, cum exiguâ convulsione cervicis ad posteriora.

Defuncti capite aperto, comperitur aqua ad cochlearia tria inter duram meningem & cerebri posticam sedem. BONETUS.



OBS. 363. Puella post *epilepticum insultum*, in comatosum affectum lethalem incidit.

Transversim scissâ cerebri substantiâ effluxerunt aquæ citrinæ, majori copiâ stagnantes circà nervorum conjugationes. BONETUS.



OBS. 364. Quidam *dolore copitis* conflictatus, post mensem *cæcus* evasit. Posteà ingruunt *convulsiones* lethales.

Institutâ cadaveris sectione, in propatulum venit tota cerebri moles humore aqueo irrigua. BONETUS.



OBS 365. Quidam tribus septimanis ante obitum *cæcitate* prehenditur, nullo vitio extrinsecùs in oculis apparente.

Mortui inciso cadavere in conspectum venit colluvies serosa; magnâ copiâ collecta inter duram & piam meningem. WEPFERUS.

COLLUVIES SEROSA.



OBS. 366. Quidam senex jampridem *somnolentiâ* ferè inexpugnabili tenebatur; sub quâ rerum conditione tandem obiit.

Cerebrum repertum est in aquâ natans, cujus quantitas ad libram unam, & ampliùs accedebat. RUBEUS.

Pro affinibus haberi debent observationes Libr. I. 305. Libr. II. 637, 660, 944. Libr. III. 122, 179.

Aqua in cerebri ventriculis.

OBS. 367. Parvulus triennis ophthalmiæ & exanthematibus faciei obnoxius, *febre lentâ* cum appetitu dejecto corripitur. Intereà *torpidus* & *somnolentus* evadit. Congruis remediis benè se habere videbatur, cùm recidivam patitur, brevi succedente totius *dextri lateris paralysi.* Dein quasi insensibilis jacuit. Respiratione demùm, & pulsu fatiscentibus, interiit.

Calvariâ exemptâ, anterior cerebri regio, aquâ per membranas transfluente intumescebat. Ventriculi eodem latice replebantur. Ac plexus choroïdes tanquam semi-coactus, subalbicans, & ferè exanguis apparebat. BONETUS.



OBS. 368. Puellam novennem *vertigines*, cum crebro *lypothymiæ metu* molestabant. Vires erant languidæ, cum appetitu dejecto. Aderat *tussis* assidua & humida, quæ dein *convulsiva* evadit. Tùm apertiùs *febricitat*, cum siti & calore. Noctes insomnes cum insigni corporis agitatione ducit. Accedit *delirium* quod excipiunt *convulsiones* lethales.

Vasa cerebri sanguine turgebant ad crepaturam. Pluribus in locis propè cerebellum sanguis atro-purpureus extravasatus reperitur. Ventriculi cerebri aquâ limpidâ replebantur. Intestina demùm tenuia passim mutuò involvebantur. WILLISIUS.

OBS. 369.

OBS. 369. Puella post insignem frigoris susceptionem incalescente corpore, *febre continuâ* corripitur, quæ singulis diebus plures exacerbationes patitur. Intereà accedit tussis non molesta: dein hanc invadit *sopor lethargicus*, cum *oculorum obnubilatione*. Die tandem duodecimo catarrhus ad pectus fertur, deglutitioque fit difficilis, ac intrà paucas horas periit.

COLLUVIES SEROSA.

Reserato cranio, in propatulum veniebat inter corticem & corpus callosum aqua limpida ad uncias octo. Lustrato pectore pulmones phlegmone obsessi apparent quæ in suppuratum abierat. BONETUS.



OBS. 370. Mulier duorum & viginti annorum recèns nupta, incidit in dolorem femoris dextri, quem post viginti dies excipit *dolor capitis*, cum cibi fastidio & vomitu. Omnia in dies pejora fiunt, & accedunt molestissimæ refrigerationes, *tremores corporis*, & *mentis perturbationes*. Exsurgit postremò dolor ingens in regione iliacâ dextrâ; cui sitis vehemens adjungebatur. Tandem vigesimo die mortua est.

Secto cadavere, reperitur seri subsalsi ingens vis intrà laterales cerebri ventriculos. Coli intestini pars dextra nonnihil inflammata deprehenditur. EX INSTIT. BONONIENS.



OBS. 371. Miles sex & viginti annos numerans universo corporis habitu intumescit. Dein ingruunt *cordis palpitationes*, pulsu tardo & inæquali. Noctu profundè dormit. Tandem post maximum *anasarcæ* incrementum, *soporosus* interiit.

Corpus cultro anatomico subjectum exhibebat omentum aquam in suâ duplicaturâ continens. In cavo pectoris gelatina quædam reperiebatur. Pulmo dexter undique plevræ erat adnatus: sinister aqua circumdatus, in summitate semi-putridus, abscessum aluit. Pericardium abundabat aquâ. Cerebri verò vasa, non sanguine, sed aquâ turgere videbantur. Ventriculi demùm serum copiosum recondebant. CLAR. HASENOHRL.



OBS. 371. (*a*) Vir quadraginta annorum, temperamenti phlegmatici, herniâ inguinali laborans, ingentem sanguinis copiam absque tussi rejecit, scilicet per vomitum. Paulò post *febre quartanâ* corripitur. Vires inter usum variorum medicaminum sensim collabuntur, *tument abdomen* & *artus inferiores*, atque *hebes* evadit æger. Tum febris, permutato suo rythmo, anomala fit; quæ demùm *epilepsiam* lethalem post se trahit.

Collu-vies serosa.

Lustrato cadavere, magna occurrit seri copia in omnibus cerebri ventriculis, non secùs ac in thorace & abdomine. Clar. Baaderus.



OBS. 372. Quidam *hydrope pectoris*, laborans somnum nisi pronâ facie & inclinato capite capessere non potuit. Si enim capite in pulvinar reclinato se componeret, intrà tertiam horæ partem horrendis insomniis & terroribus, tristis semper evigilavit. Posteà *cordis tremore*, & *oppressione* diu conflictabantur; donec tandem migravit ad superos.

Celebratâ cadaveris sectione, ventriculi cerebri aquâ summè distenti animadvertebantur. Bonetus.



OBS. 373. Puella septennis à duobus mensibus, *dolore capitis* gravissimo circà frontem affligebatur, nonnunquam ità acuto, ut cultro sibi caput dividi frequenter postularet. Intereà ingruunt *paroxysmi epileptici* quibus de medio rapitur; haud sinè suspicione latentis abscessûs.

Reserato cranio, nihil repertum fuit præter serosum humorem; in cerebri substantiam & præsertim in ventriculos effusum. Riverius.



OBS. 374. Senem cruris ulcere laborantem repentè *capitis dolor* prehendit. Post viginti quatuor horas ingruit *apoplexia*, cum *dextrorum artuum resolutione*. Ac repentè obiit.

Inspecto cadavere, non pauca reperitur aqua in ventriculis cerebri. Plexus choroïdes utriusque lateris pallidus observatur; septum pellucidum anteriùs erat disruptum. Omnis demùm medullaris substantia dextri hemispherii valdè fusca conspiciebatur. Clar. Morgagnus.



OBS 375. Juvenis octodecim annorum post alvi fluxum, tussi & vigiliis conflictabatur. Dein incidit in melancholiam, à *nostalgiâ* oriundam. Ingruunt leves *convulsiones*, cum pulsu exili & quâdam *somnolentiâ*; quibus in dies ingravescentibus tandem enecatur.

Aperto cadavere, annotantur vasa cerebri sanguine atramenti instar nigri turgescentia. Ventriculi cerebri laterales maximâ aquæ copiâ distendebantur. Barrerus.



COLLUVIES SEROSA.

OBS. 376. Vir quinquagenarius plethoricus, & ſæpè ebrius, à quodam viſo ſpectro, uti dicebat, in totius *corporis tremorem* incidit, cum *febre* & *oris diſtorſione.* Gravantem capitis dolorem ſibi moleſtum eſſe geſtu indicabat *aphonus*. Intrà ſex dies, nil conferentibus præſidiis conficitur.

Secto cadavere, vaſa cerebri occurrunt ſanguine ultrà modum diſtenta. Stagnabat inſuper aquæ copia in ventriculis cerebri. CLAR. MORGAGNUS.



OBS. 377. Puella *tuſſi convulſivâ* afficiebatur. Succedit *febris*, & dein ingruunt motus convulſivi, primò in artubus; mox in facie, & ſubindè in toto corpore, cum pulſu inordinato, & intermittente.

Inter cadaveris ſectionem inveniebantur vaſa meninges perreptantia, ſanguine turgida. Præterea cerebri ſubſtantia prorsùs erat madida, & omnes ventriculi aquâ limpidâ replebantur. BONETUS.



OBS. 378. Infans ſemeſtris *convulſionibus inter dentitionem* corripitur, in oculis præcipuè conſpicuis, alvo liberâ: incaſſùm variis tentatis remediis, tandem graviori inſultu corripitur, & obiit.

Dura menix arctiſſimè cranio hærebat: tenuis verò ſuprà os petroſum utriuſque lateris infarctum pituitoſum purulentiæ ſpeciem referentem exhibebat. Præterea cerebri ventriculi ſero copioſiſſimo turgebant. E NOSTRIS ADVERSARIIS.



OBS. 378. (*a*) Puer ſexennis nonnihil *ſomnolentus*, digitos continuò naribus admovebat. *Febricitabat*, facie alternatim rubente & pallente. Videtur interdùm à *vermibus* ſtrangulari: dejicit viridia & *toto corpore convellitur.* Duodecimo morbi die obiit.

Nullum erat in abdomine vitium. Cerebrum verò molle & quaſi pultaceum conſpiciebatur, cum ventriculis aquâ repletis. CLAR. SAUVAGES.

OBS. 378. (*b*) Infans octo annorum, edax & obeſus poſt *inſolationem*, in *febrem* continuam incidit convulſionibus & ſomnolentiâ ſtipatam; quâ brevi è vivis rapitur.

Examini ſubjecto cadavere deprehenduntur duo lumbrici mortui in tubo inteſtinali; cerebrum verò nil morboſi exhibebat præter

COLLUVIES SEROSA.

colluviem serosam in ventriculis lateralibus ad uncias circiter sex stagnantem. CLAR. SAUNYER DULAC.



OBS. 379. Puella quatuor annorum, habitu corporis gracili, & temperie biliosâ, *febre ardente* corripitur, cum pungitivo *capitis dolore*, & lotio pauco. Crescente morbo, decimo quarto die occubuit.

Institutâ cadaveris sectione, & lustrato cerebro, deprehendebatur libra circiter una aquæ limpidissimæ intrà ventriculos cerebri. E MISCELLANEIS CURIOSIS.



OBS. 380. Adolescens *phthisicus* conquerebatur se non posse supinum decumbere, nec caput reclinare; cùm ab hoc vel illo corporis situ, cordis tremores & animi deliquia patiebatur.

Corpore post obitum dissecto, invenitur præter pulmones scirrhosos & purulentiâ defœdatos, ingens seri salsi & flavi copia intrà omnes cerebri ventriculos fluctuans. BONETUS.



OBS. 381. Juvenis octodecim annorum in *nostalgiam* incidit; & melancholiæ plus æquo indulgens, quasi *hebes* evadit. Intereà vires deficiunt, pulsu exili. Tandem ingruit somnolentia lethalis.

Vasa cerebri cruore atro scatebant. Tertius ventriculus aquæ copiam continebat. Glandula pinealis triplo major solido occurrit. Vesicula demùm fellea bile glutinosâ subatrâ turgebat. BARRERUS.

OBS. 372. Anus, postquàm antiqua artuum ulcera minùs jam in dies manantia, & novissimè arida apparuerant; sensim quasi à senectute confecta mortua est.

Laterales cerebri ventriculi aquâ turbidâ erant plenissimi; albescente plexu choroïdeo. Cerebellum præthereà plus æquo flaccidum deprehendebatur. CLAR. MORGAGNUS.

OBS. 383. In quâdam muliere, quæ diù tristis vixerat; & de *catarrhis* vel *gravedine* millies conquesta fuerat; atque ad fletum, copiosasque lacrymas promptissima, deprehendebatur totum cerebrum humidum & spongiæ instar aquâ imbutum, cum ventriculis simili latice repletis. DIEMERBROEK.



OBS. 384. Puer quatuordecim annorum; duobus menfibus ante obitum *caput ex alto allifit*. Accedit *febris*, *capitis dolore* ftipata. Intereà æger *ftupidus* evadit, & ebrii inftar incidit. Dein oculis claufis obmutefcit; dentibufque ftridet ufque ad mortem. COLLUVIES SEROSA.

Luftrato cadavere, animadvertebatur colluvies ferofa ad libram unam in ventriculo dextro cerebri ftagnans. CHIFFLETIUS.



OBS. 385. Quidam *melancholicus* taciturnus & comatofus, de ingenti *capitis dolore* conquerebatur. Pergente & ingravefcente morbo, vitam cum morte commutavit.

Sublato cranio, occurrunt venæ cerebri fanguine melancholico turgentes. Ventriculi cerebri fatis magnâ aquæ copiâ replebantur. BALLONIUS.



OBS. 386. Juvenis quinque & viginti annorum incidit in *febrem* continuam, cum immani *capitis dolore*, pulfu parvo & tremulo. Intereà ingruit *delirium*, quod tandem poft nonnullas remiffiones mortem accerfit.

Inter fectionem cadaveris, deprehendebatur major aquæ fubluteæ copia in tertio cerebri veetriculo. BARRERUS.



OBS. 387. Puella duodecimum ætatis annum agens, immani *dolore in vertice* à quatuor menfibus laborabat. Omnia alimenta rejiciebat, etfi febris expers. Tandem *tabe* confecta è vivis difceffit.

Aperto capite, in apricum veniebat aqua limpida, ad libras circiter duas ftagnans in ventriculis cerebri. BARRERUS.



OBS. 388. Virgo octodecim annorum, *doloribus capitis* acutiffimis obnoxia, tandem incidit in *phrenitidem* nullâ arte fedandam, quâ brevi ad libitinæ rationem ducitur.

Introfpecto capite; inveniebantur ventriculi cerebri præter modum dilatati, libras fcilicet duas & amplius aquæ limpidiffimæ colligentes. E NOSTRIS ADVERSARIIS.



OBS. 389. Mulier jam anteà *furda*, *movendi facultatem amifit*; pulfum & corporis calorem. Tarda & querula erat refpiratio. Quibus pergentibus, intrà triduum obiit.

Reperiebatur omnis sanguis fluidus. Cerebri ventriculi paululùm crassioris seri recondebant. VALSALVA.

COLLUVIES SEROSA.



OBS. 390. Puer tredecim annorum de *immani capitis dolore* in latere sinistro, à sex mensibus, laborabat, cum *febre quartanâ.* Tandem ultimum diem clausit.

Institutâ capitis sectione, conspiciebatur sinister cerebri ventriculus, colluviei aqueæ & limpidæ libram unam continens. E MISCELLANEIS CURIOSIS.

OBS. 391. Quidam de acerbissimo *capitis dolore* à tribus mensibus conquerebatur; ejus facies erat pallida; cum pulsu duro, parvo & frequenti. Tandem migravit ad superos.

Instiutâ cadaveris sectione, in propatulo fiunt ventriculi laterales cerebri diluvie aqueâ subflavâ repleti. BARRERUS.

OBS. 392. Inciso cadavere cujusdam puellæ ad *vertiginem* pronæ, & *febre acutâ* extinctæ reperiebatur cerebri substantia prorsùs madida, cum ventriculis humore aqueo ultrà modum repletis. Insuper vasa meningem sanguine plus æquo turgida conspiciebantur. BONETUS.



OBS. 393. Virgo septennis *dolorem capitis* gravantem patiebatur; & paroxysmis epilepticis erat obnoxia, cum spumâ in ore. Tandem accedente ferociori è vivis rapitur.

Primo intuitu cerebrum inculpatum videbatur; sed inciso, occurrit serum in ventriculos & ipsammet cerebri substantiam, effusum. RIVERIUS.



OBS. 394. Adolescens *phthisicus* per plures hebdomadas non potuit supinus decumbere; quippè ab illo situ *convulsiones* patiebatur. Tandem sub hoc rerum statu obiit.

Lustrato cadavere, ingens patet seri flavi & subsalsi copia intrà omnes cerebri ventriculos fluitans. WILLIS.



OBS. 395. In cadavere fœminæ quadraginta annos natæ; & *apoplexiâ* intrà biduum sublatæ, præter aquæ pauxillum in ven-

triculis cerebri; nil usquam in cerebro, cerebello & medullâ oblongatâ, accuratiori examini subjectis, quoque versùm secando deprehendi potuit. CLAR. MORGAGNUS.

COLLUVIES SEROSA.



OBS. 396. Puer quatuordecim annorum *caput casu ex alto allisit*; hinc *febris*, *stupor* & dolor capitis, absque rubore aut inflammatione, in parte læsâ.

Cerebro mortui cultro anatomico subjecto, inveniebatur ventriculus dexter cerebri aquæ libram unam continens. BONETUS.



OBS. 397. Quemdam agricolam ebrium *aphonia* prehenderat; pluribus frustrà tentatis, quarto die viribus deficientibus, fatis cessit.

Reseratâ calvariâ, in conspectum veniebat multa aqua in ventriculis cerebri lateralibus. Plexus choroïdes pallebat, & glandula pinealis sabulosa annotabatur. CLAR. MORGAGNUS.



OBS. 398. In cadavere juvenis mulieris *delirio* ac *insultu epileptico* sublatæ, omnes cerebri ventriculi deprehenduntur humore aqueo limpidissimo scatentes; cæteris partibus planè inculpatis. BONETUS.



OBS. 399. In aperto cranio variorum infantum *epilepsiâ* denatorum, animadvertebantur ventriculi cerebri laterales colluvie serosâ acri, & flavescente distenti. DRELINCURTIUS.



OBS. 400. Miles in *posteriori capitis parte sauciatus*, de *vertigine* queritur, & dein in *paralysim* incidit, quam excipit lethum.

Examini subjecto capite, detegitur ventriculus cerebri dexter aquâ limpidâ repletus; altero illæso. SCULTETUS.



OBS. 401. Quidam melancholicus paulò antè obitum, primò *somnolentus*, & dein *comatosus* evasit.

In corporis dissectionem, maxima aquæ limpidæ quantitas in cerebri ventriculis, plus æquo distentis, reperta est. BONETUS.



Collu-vies se-rosa.

OBS. 402. Corpus cujusdam fœminæ *convulsionibus* sublatæ exhibebat omnes cerebri ventriculos, humore aqueo flavescente, vel sero bilioso scatentes. Rhodius.



His adde observationes Libr. I. 333, 424, 816. Libr. II. 18, 19, 97, 302, 319, 367, 478, 545, 845, 849, 866. Libr. III. 4, 17, 29, 76, 86. 90, 100, 105, 181, 208, 227, 228; 548. Libr. IV. 180. *Vide* præthereà *Ossificationes meningum. Vasa cerebri sanguine turgida. Cerebrum tumidum. Hydatides in plexu choroïdeo. Sanguis effusus in cerebrum. Medullæ spinalis hydrops.*

Aqua intùs & extrà cerebrum.

OBS. 403. Fœmina jam diù hysterica, inter prægnationem *affectibus convulsivis* molestabatur. Tandem abortum patitur, gravissimis symptomatis stipatum; ingravescentibus convulsionibus. Posteà inter convalescentiæ spem, ingruit *dolor capitis gravativus.* Tùm recurrunt paroxysmi convulsivi, quos excipit *apoplexia lethalis.*

Calvariâ exemptâ, vasa meninges & cerebrum perreptantia sanguine distenta apparebant. Omnes cerebri recessus & cavitates implebat colluvies serosa. Plexus choroïdes aquæ diù immersus & veluti elixus, discolor & semi-correptus conspiciebatur. Serum juxtà nervorum origines sese insinuans piam meningem à medullæ oblongatæ caudice per duos digitos latas separaverat. Willisius.



OBS. 404. Septuagenarius post varia infortunia *cachecticus*, cum crurum intumescentiâ œdematosâ & ulcere in tibiâ dextrâ, *ischuriâ* afficitur, cum dolore colico & alvi adstrictione, sequente brachiorum *paralysi.* Tùm de *dolore capitis* & *vertigine* conquerebatur. Posteà tussit & purulenta expuit; donec tandem exolutis viribus, obiit.

Exenterato cadavere, pulmones observantur accreti, subduri & compacti. In cavo pectoris occurrit serum subcruentum. Secto cranior, plurimum seri subpallidi effluxit, quod etiam replebat omnes cerebri ventriculos, in fistulam sacram etiam illapsum. Plexus choroïdes insuper pallidus & exanguis annotabatur. Willisius.



COLLUVIES SEROSA.

OBS. 405. Vir quadraginta annorum, cannabis carminator queritur de tumore propè cartilaginem ensiformem, cum quodam dolore gravativo circà lumbos. Intereà *crus dextrum resolvitur* : accedit *ischuria* vesicaris : difficilis fit respiratio : ingruunt *convulsiones* artuum superiorum per intervalla recurrentium. Dein *mens obscuratur* : sinistrum crus invadit paralysis. Tandem inter sæviores *convulsiones*, obiit.

Lustrato corpore, invenitur multa aqua turbida in abdomine. Humore ejusdem indolis scatebat pericardium. Vasa cerebri atro sanguine erant distenta. Postremò stagnabat aqua limpida in ventriculis & anfractibus cerebri : sed major annotabatur copia in basi cranii, circà occipitis magnum foramen. CLAR. MORGAGNUS.



OBS. 406. Vir nobilis sexagenarius urinæ vitiis obnoxius, *antiquo cruris ulcere occluso* incidit in *lypothymias*, crebrò recurrentes Dein *apoplexiâ* corripitur, cum *hemiplegiâ* lateris dextri. Inter varia præsidia, aborta est *febris* de genere putridarum, cum suspicione inflammationis pulmonum. Tandem accedit *stertor*, quem brevi excipit lethum.

Inter exenterationem cadaveris, occurrit vesicula fellis quatuor pseudo-lapillos recondens. Pulmones erant inculpati. Sectâ crassâ meninge, copiosa effluxit aqua. Vasa cerebri superficiem irrigantia plus æquo turgida cernebantur, & cidereâ quâdam gelatinâ obducebantur. Cerebrum flaccidum annotabatur, cum aquâ stagnante in ventriculis. CLAR. MORGAGNUS.



OBS. 407. Muliercula ex hepatis & vesiculæ fellis obstructione in tertianam notam incidit. Deinde *dolore colico* corripitur, & *paralytica* evadit. Paralysis primò invasit artus superiores & dein inferiores. Tum ægra contabescens de ventriculi dolore, siti, appetitu prostrato, & dolore illii sinistri gravativo querebatur. Post diem integrum, accedit *delirium*, quod brevi sequitur *epilepsia* lethalis.

Exenterato cadavere reperiebatur ventriculus humore subviridi turgens. Cerebri verò ventriculi, aliique recessus capitis interni; non secùs ac fistula spinalis aquâ limpidissimâ obruebantur. COITERUS.

OBS. 408. Fœmina septem & quinquaginta annorum, præeunte frigore, *febre* corripitur, quæ bis quotidie iisdem symptomatibus stipata recurrit. Quinto & sexto die tres numerantur paroxysmi,

COLLUVIES SEROSA.

cum difficili respiratione, *dolore capitis*, siti ingenti & linguâ aridissimâ. Septimo die omnia benè se habent; & ægra, è morbo evasisse videbatur, cùm post prandium, dum alacriter loquitur. *insultu apoplectico* subitò rapitur.

Secto cadavere reperitur serum stagnans in ventriculis cerebri & ejus anfractûs. Vasa tenuis meningis gelatinosâ concretione obducebantur. Cerebrum solito flaccidius deprehendebatur; & totus corporis sanguis erat fluidissimus. VALSALVA.



OBS. 409. Senex ex *apoplexiâ hemiplecticus* toto corporis latere dextro, capite sano; tandem febre corripitur cum spirandi difficultate, sine dolore. Post nonullos dies, viribus deficientibus, & accedente penis gangrænâ, vitam cum morte commutavit.

Pulmo dexter ex nigro purpureus, durus & compactus deprehenditur. Sinistrum pectoris latus aquâ scatebat. Lustrato cerebro, aqua copiosa reperitur circà ambitum cerebri, in ventriculis & thecâ spinali cum nonnullis hydatibus in plexu choroïde. CLAR. MORGAGNUS.



OBS. 410. Octogenarius post varia incommoda, & præsertim *dolorem capitis* gravativum, in *delirium tremorem* comitem habens, incidit. Post sexdecim dies, pulsu debiliore, stertor supervenit & brevi lethum.

Pulmones duri, obstructi & sicci deprehendebantur. Occurrebant valvulæ aortæ duræ, necdum tamen osseæ. Multùm aquæ stagnabat in basi cerebri & tubo vertebrali. Crassa meninx erat corrugata. Latitabat sub tenui meninge aqua subcruenta; non secùs ac in ventriculis. Vasa cerebri nigro & concreto sanguine turgebant. CLAR. MORGAGNUS.



OBS. 411. Puella sex annorum cum dimidio nata, jugi *cephaleâ*, ab incunabulis, laborabat; cujus præcipua sedes erat in posticâ oculi sinistri parte: cæterùm hilaris, cursu, saltu & lusu indesinenter se exercens octiduo ante mortem, nonnihil *stupida* & *obliviosa* deprehendebatur. Quatriduo ante fatum ipsam invadit *apoplexia* & convellitur brachium sinistrum, dextrum.

Pia meninx tota occurrit varicosa. Ventriculus dexter duas aquæ

uncias continebat. Stagnans etiam ſerum reperitur circà baſim cerebri. Præterea pulmones partibus ambientibus arctiſſimè hærebant. CLAR. DE HAEN.

COLLUVIES SEROSA.

OBS. 412. Quidam juvenis quinque & viginti annos natus in *febrem* epidemicam *mali moris* incidit. *Dolore capitis* atrociſſimo torquebatur; & moleſtiſſimis anxietatibus premebatur cum nauſeâ & vomitu. Procedente morbo delira loquitur; ac tandem convulſionibus corripitur; undecimoque morbi die fatis ceſſit.

Luſtrato cerebro, occurrunt vaſa circà ambitum perreptantia plus æquo turgentia. Colluvies ſeroſa omnes cerebri receſſus replebat; atque circà cerebrum, & medullam ſpinalem fluitabat. E NOSTRIS ADVERSARIIS.

OBS. 412. (*a*) Quidam miles è variolis confluentibus convaleſcens, intemperanti victui indulgens, *febre ardente* prehenditur, quâ brevi illùc mittitur unde negant redire quemquam.

Præter abſceſſum enormem ſub ſcapulâ ſiniſtrâ reperiebatur in capite copia ſeri ſanguinolenti, cum vaſis ſanguineis ultrà modum turgidis. Pectus etiam colluvie ſeroſâ ſcatebat cum nonnullis ſuppurationis notis in pulmonibus. Imus venter ſimilem ſtagnationem exhibet, cum ventriculo & inteſtinis phlogoſi nonnihil tactis. E DIARIO NOSOC. MILITAR.

OBS. 412. (*b*) In cadavere vetulæ *febre malignâ*, *delirio & ſopore comatoſo* ſtipatâ, raptæ, reperitur magna aquæ copia intùs & extrà cerebrum, cujus involucra nonnullas purulentiæ notas paſſim exhibebant. Similis annotabantur labes in pulmonibus; pericardio & mediaſtino aquâ ſcatentibus. In abdomine verò patent tumores cyſtici hydatidibus turgidi, in muſculos & corpus adipoſum ſiti. Lien parvus erat & putridus, cum epiploo inflammato & gangrænoſo. E DIARIO NOSOC. MILITAR.

OBS. 413. Quædam mulier ſex & quinquaginta annorum *apoplexiâ* percutitur, cum reſolutione brachii ſiniſtri. Adhibitis opportunis præſidiis benè ſe habere videbatur, cùm poſt ſex dies, de novo ingruit affectus, qui brevi mortem poſt ſe trahit, haud animad-

COLLUVUS SEROSA.

vertentibus qui ægræ aſſidebant. Notandum quòd lubricæ eſſet valetudinis, macilenta, fluxui hæmorrhoïdali & hemicraniæ obnoxia.

Occurrit ſeri ingens copia inter cranium & duram meningem; circà proceſſum falciformem; & in omnibus cerebri cavitatibus. BONETUS.



OBS. 414. Vir triginta annorum melancholicus, *febre intermittente*, dein *ictero* & *hydrope* laborabat; ac poſtremò in *epilepſiam* lethalem incidit.

Invenitur hepar duplo majus, quàm naturâ eſſe debet; lien ingens; & epiploon putridum, cum labe in meſenterio. Inteſtina vermibus ſcatebant. Aquæ copiâ replebatur thorax & pericardium. In capite verò major occurrit ſeri quantitas quod omnes cerebri receſſus, intùs & extùs ſubierat. MANGOLT.



OBS. 415. Quidam juvenis acerbitate *dolorum abdominis* in motus convulſivos incidit, & poſteà obiit *paralyticus*.

Secto cranio, aqua ſtatim non pauca ſponte fluit. Dura meninx occipiti & cerebello interjecta, papyri inſtar madida & decolor. Totum principium ſpinalis medullæ, non ſecùs ac nervi, in aquâ plurimâ innatabat. Simili latice ſcatebat quartus ventriculus; ſubſtantiaque cerebelli eodem erat prægnans. BONETUS.



OBS. 416. Vir quinquagenarius poculis deditus, *guttâ roſaceâ* laborans. Ab aliquot menſibus levem *cardialgiam* patiebatur: dein *cephalalgiâ* acerbiſſimâ conflictabatur. Tribus hebdomadis ante mortem *cæcus* omninò evaſit. Quatriduo antè obitum *apoplexiâ* forti tactus, è vivis tollitur.

Luſtrato capite inveniebatur ſerum inter utramque meningem; inter piam & cerebrum; in ventriculis, aliiſque cerebri receſſibus, uſque ad fiſtulam ſpinalem. BONETUS.



OBS. 417. Mulier ex ingenti animi mœrore, *febre* ardente, cum *capitis dolore*, cui poſteà ſupervenit *phrenitis*, correpta; ſummam hilaritatem exhibebat. Frequenter manum capiti, tanquam iſtìc dolorem perſentiſceret, admovebat. Tandem reſipuit; & paulò poſt obiit.

Reseratâ calvariâ, effluxit aqua loturæ carnium similis. Uterque ventriculus aquâ summè distentis inveniebatur. COITERUS.

COLLUVIES SEROSA.

OBS. 418. Quædam per multos annos affectibus spasmodicis obnoxia, de *capitis dolore* gravativo querebatur. Posteà in *paroxysmum convulsivum*, valdè horrendum, & lethalem incidit.

Cranio exempto, reperiuntur vasa cerebri sanguine plus æquo turgida. Præterea occurit aqua limpida omnes cerebri anfractus replens; ejusque quasi compagem totam inundans. BONETUS.

OBS. 419. Hypochondriacus quadraginta annorum *vomitui*, *capitisque dolori* obnoxius; ebrius vehementiori capitis dolore & vomitione immani conflictatur. Accedit *delirium*, quod brevi post se trahit *convulsiones* & lethum.

Pericardium circà sinciput crassissimum invenitur à succis gelatinæ in modum concretis. Serum reperitur stagnans in cerebri ventriculis; non secùs ac inter substantiam corticalem, & meninges. Præterea hepar erat durum. VALSALVA.

OBS. 420. Sexagenarius procerus & obesus, multum comedere & potare solitus, *apoplexiâ* corripitur, quâ paulò post convaluit. Duobus elapsis annis in eumdem morbum incidit, cum *paralysi* dextri lateris, & circà decimam ab insultu horam fatis cessit.

Cerebrum solito firmius & durius annotatur, cum multâ aquâ circà ejus ambitum stagnante. Ventriculi eâdem colluvie scatebant. Vasa demùm per tenuem meningem discurrentia turgidiora deprehendebantur. MORGAGNUS.

OBS. 421. Vir trium & quadraginta annorum, *phthisicus* olim judicatus, à decem annis *hemicraniâ* laborabat, & de dolore circà sternum interdùm querebatur. Post cœnam hilarem, sed sanum, in lecto sequenti manè *mortuus inventus* est.

Secto cadavere; vasa tenuis meningis sanguine distenta observabantur. Ventriculi cerebri multâ aquâ scatebant, non secùs ac tubus arteriarum cervicalium. Pulmones, aliàs sani, sanguine turgere videbantur. CLAR. MORGAGNUS.

COLLUVIES SEROSA.

OBS. 422. Quædam virgo *cephalalgiâ* immani torquebatur. Inter medios cruciatus, multum humoris flavi & tenuis è naribus effluebat. Supremâ hieme, denegatâ hâc excretione, dolor capitis majorem exercebat sævitiem. Tandem in *motus convulsivos*, cum *stupore*, incidit; & post bidum *apoplectica* vitam deposuit.

Inspecto cerebro, animadvertitur humor flavus totam cerebri regionem intùs & extùs inundans. MANGET.



OBS. 423. Fœmina quadraginta annorum *cephalalgiæ* obnoxia, & venæ sectionibus plus æquo indulgens incidit in *syncopem*, quam excipit dolor capitis longè molestior. Post triennium subitò obiit.

Lustrato capite; occurrit serum subluteum circà cerebri peripheriam, inter scilicet meninges. Prætereà ventriculi simili latice replebantur. EX ACT. PHYS. MED. GERMAN.



OBS. 424. Puer quadriennis tristis, *hebes & apathicus*, cui nullus mucus narium excernebatur; nullum sputum; & lotium minori quàm par esset copia fluebat; tandem obiit.

Desideratur ren sinister, cum suo uretere. Dexter haud solito amplior & sanus deprehenditur. Pericardium aquâ erat ultrà modum distentum Ventriculi cerebri serosâ colluvie erant repleti, quâ etiam totum cerebrum erat imprægnatum. EX ACTIS PARISIENSIBUS.



OBS. 425. Septuagenarius, facie pallidâ, auditu gravi, *vertigini*, & virium languori obnoxius; *tremulus* cum enterocele; cæterà sanus & robustus, veneri cum juveni uxore postrenuè operam dabat. Inter ambulandum repentè *apoplexiâ* tollitur.

Deprehenditur cerebrum flaccidum cum stagnante sero copioso inter meninges, & in ventriculis. Plexus choroïdes hydatidibus scatebat. VALSALVA.



OBS. 426. Juvenis vigesimum primum ætatis annum agens, febre prehenditur cum delirio. Dein ingruunt *motus convulsivi*, cum tendinum in carpis subsultu: hos excipit affectio soporosa & lethalis.

Cerebrum prædurum aquâ intùs & extùs obruebatur. Quædam gelatina cum bullis aëris cerebri anfractus occupabat. Vasa sanguine nigro erant distenta. Theca demùm spinalis multam aquam continebat. CLAR. MORGAGNUS.

COLLUVIES SEROSA.

OBS. 427. In multis à *lethargo* defunctis plicarum cerebri interstitia aquâ limpidâ repleta inveniuntur; quin & extima ejus substantia à nimio madore mollis & minùs firma. Insuper in nonnullis occurrunt cavitates interiores lymphâ turgentes; totiusque cerebri compages hydrope seu potius diluvio inundata annotatur. WILLISIUS.

OBS. 428. Quidam accerbissimos *dolores* per quadraginta dies *in abdomine* patiebatur, cùm ingruunt *motus convulsivi*; ac demùm *paralysis* quæ mortem post se trahit.

Intestina reperiuntur inculpata, & nulla dolorum abdominalium patet causa. Secto capite occurrit serum inter cranium & meninges effusum, quod etiam majori copiâ colligitur circà medullam spinalem. Ventriculus demùm quâvis simili colluvie scatebat. CAR. PISO.

OBS. 429. Puella *febre* laborans, cum levi calore & siti, *vertigine* continuâ molestabatur; ac tandem obiit.

Calvariâ amotâ; vasa meninges perreptantia sanguine turgida conspiciebantur; quasi cruoris massa in capite tota aggereretur. Cerebri substantia humore aquoso suprà modum irrigata videbatur; & omnes ventriculi aquâ limpidâ replebantur. WILLISIUS.

OBS. 430. Vir quatuor & sexaginta annorum, poculis deditus; olim febre quartanâ diu laboravit. Restitutâ sanitate, *inter prandium attonitus*, humi concidit; & cum *stertore* animam efflavit.

Reperitur totum cerebrum aquâ obrutum; hoc latice etiam scatentibus ventriculis, aliisque cerebri recessibus. Medulla ipsa spinalis in suo involucro aquâ etiam penitùs submersâ observabatur. MANGETUS.

OBS. 431. In cadavere cujusdam viri nobilis, *catarrhis* dum viveret obnoxii, & de *capitis dolore* perpetuo queruli, repe-

COLLUVIES SEROSA.

riebatur plus quàm libra ſeri tenuioris inter duram & tenuem meningem diffuſa ; quâ impraegnata pia meninx ſolitam craſſitiem quater ſuperabat. Eodem ſero ; ſed rubicundiore ventriculi turgebant. BONETUS.



OBS. 432. Juvenis quatuor & viginti annorum macilentus, miles profugus, frigore in agris enecatur.

Cor & majora vaſa ſanguinem fluidiſſimum continebant. Incisâ durâ matre, multùm aquæ promanavit. Ventriculi aquâ limpidâ turgebant. Occurrit in glandulâ pituitariâ ſinus muco gelatinoſo ſubflavo ſcatens. BONETUS.



OBS. 433. Virgo *cephaleâ* immani diù affligebatur, cum fluxu ſeri flavi & tenuis per nares ; quo ſufflaminato exacerbatur dolor capitis ; ingruunt *convulſiones* atroces, cum *ſtupore* ; quas poſt triduum excipit *apoplexia*.

Inſtitutâ capitis ſectione, occurrit latex ſeroſus & flavus ; cerebri anfractus profundiores, ejuſque ventriculos inundans. WILLISIUS.



OBS. 434. Adoleſcentulus quindecim annorum *vertigini* obnoxius, ex improviſo *in terram cadit*, ſuppreſſis omnium ſenſuum functionibus. Poſt horam ad ſe redit, linguæ motu nonnihil læſo. Paucis poſt diebus incidit in *febrem acutam*, cum *ſopore*, & levibus *motibus convulſivis*. Tandem moritur.

Inter ſectionem cadaveris, & luſtrato cerebro, multum ſeri intùs & extùs ſtagnantis animadvertitur. CLAR. MORGAGNUS.



OBS. 435. Quidam ſæviſſimâ *cephalalgiâ* tactus, *cæcus* evaſit. Dein ingruit *paralyſis* pedis dextri ; quam ſequuta paulò poſt ſiniſtri reſolutio ; & dein lethalis *apoplexia*.

Reperitur ſerum inter utramque meningem ; inter piam & cerebrum ; in ventriculis & fiſtulâ ſpinali. RIOLANUS.



OBS. 436. Mulier acerbiſſimos *capitis & aurium dolores* patiebatur ; ad quos demulcendos ſæpiſſimè admittebat per infundibulum, fumum cephalicum. Deteriores tamen fiunt dolores, & mors accedit.

Secto

Secto capite, reperitur magna aquæ copia intùs & extrà cerebrum; cujus causam ad vapores frequentiùs susceptos retulerunt medici. BALLONIUS.

COLLUVIES SEROSA.

OBS. 437. In corpore cujusdam qui artuum debilitate laborans, tandem *stupore* & *spasmis* correptus fuit, in apricum venit universa cerebri compages justo humidior; vel latice aquoso madida, & prorsùs immersa. Ventriculi & theca vertebrarum, aquam etiam continebant. BONETUS.

OBS. 438. Puella annua *febre*, *dolore capitis*, & alvi fluxu stipata prehenditur. Accedit *sopor comatosus* qui brevi mortem post se trahit.

Secto cadavere, occurrit ventriculus in sinistrâ parte nigricans, & viridi humore repletus. Examini subjectum caput exhibet cerebrum ingenti aquæ copiâ circumfusum, cum variis pustulis aquâ plenis. BONETUS.

OBS. 439. In capite cujusdam mulieris, quæ *febre ardente* & immani *cephalalgiâ* correpta, manum capitis perpetuò admovebat, deprehenditur inter meninges aquæ copia, loturæ carnium similis: uterque ventriculus stagnante sero etiam turgebat. Vasa demùm, tùm piæ meningis, tùm plexûs choroidei sanguine aquoso & pituitoso infarcta videbantur. BONETUS.



OBS. 440. Puer quadrimestris post tormina *aphonus convellebatur*, *cum spumâ in ore*. Respiratio erat difficilis. Post multa adhibita remedia, paroxysmis sæpè recurrentibus, tandem duodecimo ætatis mense interiit.

Aperto cadavere, ingens serosæ colluviei copia deprehendebatur in singulis cerebri ventriculis, & extrà cerebrum. BALLONIUS.



OBS. 441. Quidam immani *capitis dolore* torquebatur; comite nonnunquam *vertigine*, donec tandem ad superos migravit.

Collu-vies serosa,

Sectâ durâ meninge, plurimum ſeri ſubpallidi effluxit quod inter cerebri involucra ſtagnabat. Ventriculi ſimili colluvie ſerosâ ultrà modum diſtendebantur. Wepferus.



OBS. 442. Vir quadragenarius gracilis *febre acutâ* laborabat. Circà nonum diem amittit loquendi facultatem. Interrogatus *nullum dat intelligendi ſignum.* Tandem die decimo tertio è vivis deceſſit.

Cerebrum invenitur ſanum; niſi quod inter ipſum & meninges ſtagnabat ſerum, quo etiam replebantur ventriculi. Valsalva.



OBS. 443. Sexagenarius diu pertulerat *ulcera in tibiis*, quibus exſiccatis *aphoniâ* prehenditur, cum ſenſuum *torpore* & *hebetudine*. Poſtridie obiit.

Comperiebantur inter cerebri & medullæ ſpinalis involucra ſerum majori copiâ, quod etiam ſtagnabat in ventriculi. Valsalva.



OBS. 444. Vir quadraginta annorum atrocibus *doloribus capitis* torquebatur; quorum ſævitie in *affectum* tandem *comatoſum*, & lethalem incidit.

Occurrit cranium craſſiſſimum, prorsùs deficientibus ſuturis. Prætereà copioſum reperitur ſerum in omnibus cerebri receſſibus. E Miscellaneis curiosis.



OBS. 445. Quidam ſenex à *fracto crure* decumbens per tres menſes; levi ſed pertinaci *febre* detentus, præter expectationem *ſine pulſu* deprehenditur; aliàs haud pejus ſe habere videbatur. Paulò poſt tamen obiit.

Non pauca ſtagnabat aqua in ventriculis, & circà ambitum cerebri, quod duriſſimum erat. Morgagnus.



OBS. 446. In cadavere cujuſdam *apoplectici* reperitur ſeri copia non ſolùm inter meninges, ſed etiam ſub piâ meninge, quæ in veſicas limpidas, hydatides fingentes, elevata conſpiciebatur;

præter aquoſam collectionem in ventriculis cerebri, & vertebrarum thecâ. SCHWENCKUS.

COLLUVIES SEROSA.

OBS. 447. Quidam vegetus *vertigine* corripitur; quæ ità invaluit ut in lecto minimè ſe erigere poſſet, quin corrueret. Poſt plures annos *inſultu apoplectico* rapitur.

Reſerato capite, in conſpectum venit copioſiſſima aqua in ventriculis cerebri, & in aliis receſſibus. PLATERUS.

OBS. 448. In cadavere juvenis mulieris *delirio*, & *epilepſiâ* extinctæ, reperiebatur aqua tenuis circà cerebri ambitum. Prætereà omnes ventriculi ſero copioſiſſimo ſcatebant. BONETUS.

OBS. 449. Quidam ex aquis mineralibus redux acidulis, accedente *inſultu apoplectico*, è vivis diſceſſit.

Apertâ calvariâ, deprehendebatur plurima aqua, tûm inter cerebri involucra, tum in ipſiſmet ventriculis. ROLFINKIUS.

OBS. 450. Plures ſenes intempeſtivè aquis mineralibus frigidis utentes, *apoplectici* moriebantur; in quorum ſectione deprehendebatur ſeroſa colluvies totum cerebrum diluens. HENR. AB HEER.

OBS. 451. Virgo poſt cephaleam immanem *apoplexiâ* percutitur, & intrà triduum ultimum fatum ſubiit.

Capite aperto, latex ſeroſus & flavus cerebri anfractus profundiores, & ventriculos inundabat. WILLISIUS.

OBS. 452. In quodam forti *apoplexiâ* perempto, invenitur tota cerebri ſubſtantia humore aqueo perfuſa & oppleta; qui etiam in ventriculis cerebri redundabat. DONATUS.

COLLUVIES SEROSA.

OBS. 453. Infans trium annorum, vegetus, sinè causâ manifestâ *torpens* & *soporosus* evadit. Intereà pulsu & respiratione paulatim deficientibus, è vivis excessit.

Aperto capite, totum deprehendebatur cerebrum serosâ colluvie obrutum. MANGETUS.



OBS. 454. In cadavere puellæ annuæ & *epilepticæ*, deprehendebatur cerebrum quinque libras pendens & copiosâ aquâ circumfusum: aderant ipsi pustulæ aquâ plenæ. Ventriculus sinister nigricans laticem subviridem recondebat. BONETUS.

OBS. 455. Quidam sævissimâ *cephalalgiâ* laborabat, & præ dolore *amens* quandoque erat. Tandem obiit.

Dissecto cadavere, occurrit serum inter cerebri involucra; quod etiam reperiebatur copiosum in omnibus cerebri anfractibus. WEPFERUS.



OBS. 456. In cadaverculo infantis sex annorum, & *affectu soporoso* extincti reperitur aqua in capite, quæ collecta erat inter cerebrum & piam meningem; variasque cerebri anfractus replebat. FALLOPIUS.

OBS. 457. Secto cadavere viri consistentis ætatis, qui de *dolore capitis* gravativo jamdudùm conquerebatur, in apricum veniebat stupenda humorum collectio inter meninges & in cerebri ventriculis. E MISCELLANEIS CURIOSIS.



OBS. 458. Quidam post diuturnam *vertiginem caro* corripitur & post aliquot dies migravit ad superos.

Lustrato capite omnes cerebri anfractus, & ipsimet ventriculi colluvie serosâ madebant. PLATERUS.



OBS. 459. In cadavere cujusdam mulierculæ quæ post *colicam gravissimam*, *paralytica* evaserat, & tandem *insultu epileptico*

rapta fuerat, inveniebatur aqua limpida in omnibus cerebri cavitatibus & in sacrâ fistulâ. BONETUS.

COLLUVIES SEROSA.

OBS. 460. Puer secundum ætatis annum agens, *inter dentitionem*; febre corripitur, quam brevi sequitur gravissima epilepsia, quâ intrà septem horas rapitur.

Reclusum cranium aquam subcruentam passim exhibebat, & præsertim circà basim cranii. MORGAGNUS.

OBS. 461. Anicula ex *apoplexiâ*, jam tres annos *hemiplectica*, accedente ob perpetuum decubitum gangrænâ extinguitur.

Cerebrum intùs & extùs, cum vertebrarum thecâ, colluvie aqueâ scatebat. MORGAGNUS.

OBS. 462. Quidam *febre tertianâ* prehensus, quinto die in *apoplexiam* incidit, quâ brevi è vivis rapitur.

Institutâ cadaveris sectione, deprehendebatur plurima aqua in toto capite stagnans. BONETUS.

OBS. 463. In cadavere puelli quinquennis *affectu soporoso*, *inter variolas*, extincti, occurrit seri copia tàm in ventriculis cerebri, quàm circà basim cranii. E DIAR. MEDICO.

OBS. 464. Lustrato capite variorum, qui dum viverent *vertigini* erant obnoxii, sæpenumerò deprehendebatur aquæ immensa copia in ventriculis cerebri. PLATERUS.

OBS. 465. Examini tradita plurium *paralyticorum* corpora, aquam exhibebant varii coloris in cerebri ventriculis, & in spinâ dorsi. COITERUS.

Traditis ſubnectere licet obſervationes Libr. I. 160, 186, 577, 957. Libr. II. 68, 138, 421, 454. Libr. III. 2, 9, 11, 44, 56, 65, 84 (*b*), 85, 138, 164, 165. Libr. IV. 6, 8, 179. Præterea, vide *Cerebri ulcus ; putredo. Hydatides plexûs choroidei. Materia gelatinoſa. Medullæ ſpinalis hydrops.*

SECTIO SEXTA.

DE MATERIA VISCIDA ET GELATINOSA.

Humor mucoſus in ambitu cerebri.

OBSERVATIO 466. Senex ſeptuagenarius jamdiù levem cervicis dolorem patiebatur, cùm incidit in quamdam virium debilitatem, & quaſi *ſemi-ſopitus* jacebat. Poſteà de quodam pectoris dolore circà ſternum queritur; qui brevi fugatur. Succeſſit ſtertor, qui etiam paulò poſt deſiit. Intereà dolore pungente ad tempus dextrum, cum *gravitate capitis* moleſtiſſimâ, conflictatur. Poſtremò *hebes* factus, poſt cœnulam obiit.

Inſpecto cadavere reperitur aqua turbida, non pauca in thoracis cavo dextro, & nonnihil ſanioſa, pulmo erat prædurus, paſſim corruptus & plevræ accretus. Cor & majora vaſa concretionibus polypoſis turgebant. Occurrit aquæ copia inter utramque meningem. Annotatur præſertim materies quædam craſſa & gelatinoſa circà ambitum cerebri. Ventriculi demùm aquâ ſubcruentâ ſcatebant, cum hydatidibus plexui choroïdeo adnatis. CLAR. MORGAGNUS.



OBS. 467. Virgo trium & viginti annorum *ſub gravi pondere*, ſenſit aliquid intrà cranium ruptum fuiſſe : paulò poſt *hemiphlegiâ* ſiniſtri lateris corripitur. Accedit *delirium* ; dein *dolor ſincipitis* ſæviſſimus; & oculus dexter intensè dolet. Poſt nonnullam intermiſſionem, omnia recrudeſcunt cum *vertigine.* Dein aqua colligitur in abdomen : artus fiunt œdematoſi ; pulſu debili. Poſtremò accedit delirium : notæ gangrænoſæ ſe ſiſtunt in tibiâ dextrâ, & ſequitur interitus.

Reperitur ſerum inter cranium & duram meningem. Cortex

cerebri gelatinâ flavâ tegebatur. Magnam aquæ turbidæ copiam continebat ventriculus dexter ; quæ etiam non deficiebat in cæteris receſſibus, & in ipſâmet medullâ ſpinali. WEPFERUS. MATERIA VISCIDA.



OBS. 468. Sexagenarius de ſtomachi debilitate & *defectu virium* querebatur; adeò ut ſæpiùs quieſcere cogeretur in ambulatione. Paulò poſt *repente cecidit*, cum incondito ululatu; ſpumâ in ore ; & peculiari corporis contorſione ; quibus addere licet ſpontaneam fæcum dejectionem ; ſub quo rerum ſtatu intrà horulam obiit.

Sectâ durâ meninge, exiit mediocris ſeri copia. Conſpicitur concretio gelatinoſa circà vaſa cerebri. Cerebrum erat flaccidum ; & ventriculi laterales ſero turgebant. Pulmones annotabantur nigricantes & quaſi atramento tincti. Cor erat flaccidum, & aorta varias ſquammas oſſeas exiguas exhibebat. VALSALVA.



OBS. 469. Adoleſcens duorum & viginti annorum, cùm viveret in paluſtribus locis, in *hydropem* univerſalem incidit. Cùm ope diureticorum nonnihil detumuiſſet ; *epilepſiâ* prehenditur, ſingulis hebdomadis redeunte ; cui ſe adjunxit *deſipientia*, & proclivitas ad ſomnum. Sub quâ rerum conditione hunc invadit febris continua acuta, quâ paulò poſt è vivis tollitur.

Cranii ſuturæ ad ſemi-digiti latitudinem erant pellucidæ. Sub tenui meninge occurrebat materia quædam gelatinoſa, cum bullulis aëreis. Cerebellum æquo durius inventum eſt. Pauca verò deprehendebatur colluvies ſeroſa intrà ventriculos. MORGAGNUS.



OBS. 470. Vir quadraginta annorum inter aſſiduam cannabis tractationem, incidit in *ſpirandi difficultatem ;* adeò ut erectâ ſpiraret cervice cum ſibilo & magnâ elevatione abdominis. Intereà tuſſi & faucium ardore moleſtatur ; dolet externis ventris & pectoris partibus : vigiliis torquetur ; ac demùm *ex improviſo extinguitur.*

Secto cadavere, pulmones aëre valdè turgentes, nigris hìc illìc maculis diſtendebantur. Cranio aperto conſpecta eſt gelatinoſa concretio, circà vaſa ſanguifera per tenuem meningem repentia. Cerebri compages laxior annotabatur, cum ſtagnante aquâ in ventriculis cerebri & tubo ſpinali. VALSALVA.



MATERIA VISCIDA.

OBS. 470. (*a*) Vir quinquagenarius post *insultum epilepticum*, *fatuus* permanet. Dein pluribus elapsis mensibus, in *hydropem* incidit, inter quam inexpectatâ morte rapitur.

Dura menix hinc inde exhibet hydatides, ciceris magnitudine. Glandulæ Pachionianæ solito majores & numerosiores totum sinum longitudinalem comitabantur. Præterea stagnabat lympha mucosa, gelatinosa & copiosissima inter cerebri corticem & meninges. Ventriculi sero scatebant. BAADERUS.



OBS. 471. Vir quatuor & quadraginta annorum, poculis deditus & tremulus, *pugno in oculum* sinistrum *percussus*, de oculi punctione & ardore querebatur. Accedunt *cephalalgia*, & *delirium*, quod post se trahit *motus convulsivos*, cum sanguinis sputo. Quinto demum die migravit ad superos.

Ollâ cranii remotâ, nullibi occurrit effusus sanguis. Vasa tamen sanguine turgebant. Stagnabat serum gelatinosum sub tenui meninge. Cerebri & cerebelli substantia firmior & quasi elixa deprehendebatur. WEPFERUS.



OBS. 472. Juvenis septem & viginti annorum, *catarrho*, & *motibus convulsivis* obnoxius, alvi profluvio cum siti molestâ, & appetitu prostrato, afficitur. Intereà *manus tremunt*; pulsus fit inordinatus; tumet venter; accedit tandem lethum.

Cranio ablato: densiora & crassiora occurrunt cerebri involucra. Cerebrum quâdam gelatinâ obducebatur: ejus substantia erat flaccida, ac sero imbuta. Omnes ventriculi ichore aquoso turgebant. Abdomen continebat aliquot mensuras seri putridi & fœtentis. Epiploon annotatur putre, pancreas durum & hepar partim corruptum. HARDERUS.



OBS. 473. Vir quinquagenarius ebriosus *epilepsiâ* corripitur. Sæpiùs recurrunt paroxysmi, inter quos mentis compos de *capitis gravitate*, & sensuum *hebetudine* querebatur. Tandem ferociori insultu rapitur.

Universus cerebri ambitus gelatinâ obducebatur fulvâ, ad ejus intimos usque gyros: quæ etiam anfractus cerebri complebat. Tota eminebat super cerebri corticem griseum digiti auricularis altitudine, ad basim usque prædicti visceris: & sic piam meningem à suâ sede expulerat. Præterea ventriculi lymphâ subflavâ scatebant. DRELINCURTIUS.



OBS. 474.

OBS. 474. *Phthiſicus* ſeptuagenarius jamdudùm aſſiduo *capitis dolore* conflictabatur. De ingenti etiam dolore in utriuſque femoris internâ parte conquerebatur. Tandem obiit. MATERIA VISCIDA.

Remoto cranio, plurimum ſeri ſubpallidi in omnibus ventriculis, & inter meninges reperitur; ità tamen ut cerebrum nondum comprimeret: quin etiam univerſa anfractuum ſuperficies, humore ſuperfluo, lentoque, ſeu gelatinâ oblita erat. WEPFERUS.



OBS. 475. Adoleſcens viginti annorum in *febrem acutam*, ſiti immani ſtipatam incidit. Octavo die ingens accedit *delirium* quod per integram hebdomadam perduravit; quo ceſſante æger quaſi *amens* jacebat, donec acceſſerit interitus.

Cranio ſublato, gelatinoſa quædam concretio animadverſa eſt; quæ vaſa per tenuem meningem reptantia à lateribus comitabatur. Plurima prætereà ſtagnabat aquæ ſub tenui meninge. VALSALVA.



OBS. 476. Adoleſcens ſeptemdecim annorum *cachecticus* cum ingenio tardo, & quaſi *hebes*, licèt ad iram proclivis, *epilepſiâ* conflictabatur, cujus inſultus pluries ſingulis hebdomadis recurrebant. Accedente tamen paroxyſmo truculentiori, quo per quinque dies integros ſenſus & motus planè obolebantur, obiit.

Luſtrato cerebri in propatulum venit materia copioſiſſima, craſſa albicans, & gelatinoſa, duræ meningi pertinaciter hærens. EX ACTIS PARISIENSIBUS.



OBS. 477. In cadavere cujuſdam bajuli, ſexaginta annorum, qui *affectu ſoporoſo* tactus, inter *motus convulſivos* extinctus erat. Reperiebatur lien magnus, cujus tunica denſior & craſſior nonnullas ſquammas oſſeas exhibebat. Secto cranio occurrit aqua, tùm ſub tenui meninge, tùm in ventriculis cerebri. Vaſa inſuper tenuem meningem irrigantia, cruore turgida muco quodam gelatinoſo obducebantur. CLAR. MORGAGNUS.



OBS. 478. Adoleſcens octodecim annorum nullâ præviâ causâ manifeſtâ *febre* prehenditur, *capitis dolore*, & anxietatibus ſtipatâ.

MATERIA VISCIDA.

Poſtridiè accedunt *motus convulſivi*, qui brevi miſellum ægrum illuc mittunt undè negant redire quemquam.

Inſpecto capite, mucoſum reperitur ſerum inter utramque meningem. Prætereà ventriculus inflammationis notas exhibuit. CLAR. MORGAGNUS.

OBS. 478. (*a*) In cadavere pueri qui pridiè antè mortem *convulſiones univerſales* habuerat & perfectam *paralyſim* totius dextri lateris, occurrit pia menix univerſa varicoſa, & cui hærebat lympha pellucida & gelatinoſa. Ventriculus dexter aquæ copiam continebat. CLAR. DE HAEN.



OBS. 479. Bajulus *febre ardente* laborans, ingenti *capitis dolore*, cui ſucceſſit *delirium*, ſtipatâ, tandem ſupremum diem obiit.

Inſtitutâ cadaveris ſectione, occurrit in cerebro corpus quoddam gelatinoſum, circà vaſa ſanguinea, cum ſerò ſtagnante inter meninges. VALSALVA.

Pro affinibus haberi debent obſervationes Libr. II. 54, 96, 326, 922. Libr. III. 269.

Materia mucoſa in cerebro.

OBS. 480. Mulier melancholica continuos *capitis dolores* patiebatur; quorum ſævitie ingruit *delirium* furioſum, inter quod pluries mortem violentam ſibi inferre nititur. Tandem haud reluctantibus fatis vivere deſiit.

Luſtrato cadavere reperiuntur cerebri vaſa ſanguine plus æquo turgentia. Utriuſque ventriculi ſuperficies lutea penitùs & quaſi rubigine obducta videtur: oblita enim eſt muco croceo, ſimili illi qui circà aquas nonnullas martiales conſpicitur, & lapidum ſuperficiem incruſtare ſolet. Eodem quoquè infectus erat plexus choroïdes; ac pertingebat iſta rubigo uſque ad tertium ventriculum. WEPFERUS.



OBS. 480. (*a*) Juvenis quintum lustrum agens, ab ineunte ætate fatuus & epilepticus, tussi corripitur cum sputo purulento. Tandem post ferociorem morbi comitialis insultum, è medio tollitur. MATERIA VISCIDA.

Occurrunt in supremo cerebri vertice duo tubercula quæ totidem foveas cranio impressas replebant. Prætereà in hemisphærio sinistro, & ipsâ substantiâ corticali & medullari reperitur copiosa lympha, crassa & mucosa. Pauca erat aqua in ventriculis. Pulmones purulenti costis hærebant; pericardium aquæ copiam recondebat. CLAR. BAADERUS.



OBS. 481. Quidam post assumptos à quodam circulatore flores antimonii, incidit in *apoplexiam*, immani *ptyalismo* stipatam; adeò ut os copioso & spumoso phlegmate defœdaretur. Pergente morbo & ingravescente, è vivis tollitur.

Exenterato cadavere, cerebrum occurrit simili materiâ viscidâ infarctum; quæ etiam pectus & stomachum inquinabat. E MISCELLANEIS CURIOSIS.



OBS. 481. (*a*) In cadavere mulieris, duobus abhinc annis, *hæmophthisi* aliisque innumeris morbis conflictatæ, & tandem *epilepsiâ* sublatæ, cortex cerebri sanguine infarctus reperitur, cum vasis varicosis, & materiâ quâdam viscidâ vel gypseâ obductis; ventriculis aquâ scatentibus. Pulmones præter spem erant sani. Intestina nonnihil inflammata varias suppurationis notas præ se ferebant. CLAR. FOURNIER.



OBS. 482. Quidam *turbidus* & *hebes aphoniâ* fortissimâ percutitur; & *derepentè occubuit.*

Aperto capite reperitur cerebrum flaccidum cum membranis tam frequenti pituitâ viscidâ perfusis, ut opus fuerit illam spongiâ detergere. Eadem sanè quidem materiâ inquinabatur tota cerebri moles. TULPIUS.



OBS. 483. Vir provectæ ætatis, *hypochondriacus* & vertigini obnoxius in *febrem somnolentiâ* stipatam incidit. Interdùm *delirat*, & intrà biduum extinguitur.

Occurrit aqua gelatinosa, tùm circà ambitum cerebri, tum in ventriculis & circà medullam oblongatam. MORGAGNUS.

MATERIA VISCIDA.



OBS. 484. Quidam, *obtuso ingenio*, in *apoplexiam* incidit, & ex improviso supremum diem clausit.

In apricum venit cerebrum molle. Meninges mucoso & valdè tenaci humore erant persusæ. Ventriculi cerebri eodem latice madebant; qui etiam circà medullam spinalem deprehendebatur. MANGETUS.



OBS. 485. Quidam *ebrius* post somnum *spasmo* corripitur; adeò ut rigidus permaneret. Rebus sic persistentibus post triduum interiit.

Deprehendebantur cerebri ventriculi materiâ quâdam viscidâ & glutinosâ, ac fœtidâ, colore; vitello ovorum perquàm simili, repleti. Venæ insuper turgidæ apparebant bilioso sanguine. BONTIUS.



OBS. 486. Anus nonnihil somnolenta, tandem *insultu apoplectico* fortissimo è vivis derepentè tollitur.

Apertâ calvariâ deprehendebantur meninges solito crassiores. Secto cerebro humor spissior & albus, pultis instar totum cerebrum inquinans, & copiosus occurrit. PLATERUS.

OBS. 487. Quidam miles, cùm per integram noctem *ebrius* in solo decubuisset, evigilans *opisthotono* correptus est; nihilque deglutire potuit; sub quo rerum statu brevi extinguitur.

Aperto cadavere, cerebri ventriculi reperiebantur materiâ viscidâ, vitello ovorum simili, repleti. BONETUS.

OBS. 488. In quodam *apoplexiâ* citrà causam manifestam extincto, occurrit crassus & viscosus humor ad contextum retiformem; cerebri ventriculis, nec oppletis, nec obstructis. FERNELIUS.

MATERIA VISCIDA.

OBS. 489. Introfpecto cadavere cujufdam *apoplectico infultu* rapti, deprehendebatur cerebrum pituitâ craffâ refertum, cum ventriculis eodem humore turgentibus. HORSTIUS.



OBS. 490. Sectioni traditis cadaveribus variorum *apoplexiâ* fublatorum, inveniebatur in cerebro magna aquæ copia, perfpicua quidem, fed glutinofa. COLUMBUS.



OBS. 491. Luftrato capite cujufdam *epileptici* annotabatur intrà cerebri ventriculos magna materiæ vifcidæ & adipis quafi æmulæ, copia. BORELLUS.



OBS. 492. Inftitutâ fectione cadaveris cujufdam, *convulfionibus* dum viveret obnoxii, animadvertebatur pituita concreta in cerebro. GUARINONIUS.



Ad hunc ordinem revocanda eft obfervatio Libr. I. 64.



SECTIO SEPTIMA.

DE COLLUVIE SORDIDA.

Colluvies purulenta.

OBSERVATIO 493. Vir quinquagenarius robuſtus & attheticus, *radiorum ſolarium æſtu* diù ſubmiſſus *dolorem capitis* gravativum, cum *mentis ſtupore* contrahit. Paulò poſt ſequitur febris vehemens. Tertio die ab *inſolatione* materia purulenta è naribus fluit; nullo levamine. Quarto urgente febre & ſæviente *cephalalgiâ* in *affectum comatoſum* incidit, cum nonnullis convulſionibus præſertim in oculis. Quinto die obiit.

Sectâ durâ meninge, in conſpectum venit utrumque cerebri hemiſphærium, purulentiâ conſpurcatum: ſed major erat puris proventus, circà baſim cerebri; quod aliàs, diversâ inſtitutâ ſectione, ſanum videbatur, intactis oſſibus cranii. Sinus prætereà frontales & maxillares pure etiam ſcatebant; ſed nullum patet commercium inter læſas partes. E NOSTRIS ADVERSARIIS.



OBS. 494. Vir trium & triginta annorum, ſanguineo temperamento, gracilis & herniofus, *mero & tabaco* ſummopere deditus, de *dolore capitis*, & colli in dextro latere; queritur. Accedit *febris* vehemens, quæ poſteà remittitur viribus deficientibus. Sequitur delirium fugax. *Aphonia* acceſſit & æger haud ampliùs movere ſe potuit; donec lentè moriens, decimo quarto morbi die vivere deſiit.

Reperitur purulentia in baſi cerebri & cerebelli. Ventriculi eâdem materiâ redundabant, cum ulcere ſanioſo in dextrâ parte corporis ſtriati. Inſuper reperta ſunt inteſtina teſticulo & circumjectis membranis tàm validè annexa; ut neutiquam potuiſſent in ſuam ſedem reponi. VALSALVA.

OBS. 495. Mulier quadraginta annorum, cui *crus amputatum* fuit ob ulcus cancroſum; poſt paucos dies *febre acutâ* corripitur.

Tum erumpit parotis in dextro latere tantæ molis ut per viginti quatuor horas planè impediebatur omnis deglutitio. Largis obortis ſudoribus remittitur febris & diſcutitur parotis. Circà decimum tertium diem ab errore in diætâ recurrit febris, per ſudores iterùm ſoluta. Tertio ab amputatione menſe aliàs bene ſe habens ægra *affectu* quodam *comatoſo* corripitur; qui brevi poſt ſe trahit *delirium* & *convulſiones* cum ſensûs & motûs imminutione totius lateris dextri; quibus tandem exacerbatis de medio tollitur.

COLLUVIES SORDIDA.

Inſtitutâ cadaveris ſectione, deprehendebatur alter cerebri ventriculus maximâ puris copiâ diſtentus. VALSALVA.



OBS. 496. Puero duodecim annorum, *poſt variolas*, erumpit *tumor pone aurem* dextram quæ anteà pure ſcatebat cum ſurditate. Secto tumore effluxit pus. Aliquot horis ab inciſione ingruunt *convulſiones* ſæpiùs recurrentes. Accedente demùm *delirio*, omnibuſque in deteriora ruentibus, obiit.

Aperto capite reperitur purulentia in cavo ſellæ equinæ; quæ ad principium medullæ ſpinalis protendebatur. Aderat caries in oſſe petroſo; quod pertuſum, puri exitum largiebatur. MORGAGNUS.



OBS. 497. Quidam juvenis à *vulnere capitis* pericranium attingente, *corruit*. Poſtridiè benè ſe habere videbatur. Quarto die *febre* corripitur, cum doloribus in univerſo corpore, præſertim in cruribus. Sequitur *paralyſis* dextri lateris; dein *delirium*. Tandem undecimo die obiit.

Diſſectum cadaver exhibet duram meningem, circà partem læſam, lividam & purulentam; cum pure intùs & extùs ſtagnante. Prætereà cranium fiſſum annotabatur. EX ACT. CHIR. PARISIENS.



OBS. 498. Quidam ab inflicto *vulnere ad frontem*, etſi conſolidato, de ingenti *capitis dolore* conquerebatur; qui viciſſim modò in fronte, paulò ſuprà ſupercilium; modò in ſupercilio ſæviebat. Tribus elapſis hebdomadis, præter expectationem, interiit.

Inter cranii ſectionem, illicò profluxit per aurem dextram magna ſanguinis vis. Quo exhauſto in conſpectum venit abſceſſus in contiguâ cerebri parte latens. BONETUS.



COLLUVIES SORDIDA.

OBS. 499. Adolescens octodecim annorum *dolore capitis* laborans *febre* prehenditur, cum *sopore* & *delirio*; quibus fatis cessit.

Aperto capite reperiebantur vasa sanguinea triplo ampliora quàm solent. Ventriculi humore purulento, viscido, instar pultis fluidioris, turbido & copioso imbuti se præbent; qui humor ad ventriculum tertium etiam defluxerat. Superficies ventriculorum erat aspera & inæqualis. Plexus choroïdeus iisdem sordibus inquinabatur. BONETUS.

OBS. 500. Mulier, fluentibus mensibus, *pleuritide* & *peripneumoniâ* corripitur. Die septimo ingravescunt symptomata, & postridie successit *dolor capitis*, cum prurigine. Paucis post horis interiit; haud sine suspicione metastasis ad cerebrum.

Dempto cranio, omnia pure consburcata reperiebantur, inter piam meningem & ipsummet cerebrum. DURETUS.

OBS. 501. Puella undecim annorum de acerbissimâ *cephalalgiâ* querebatur. Accedit *febris*; *desipit* & furiosa loquitur. Dein profundo *sopore* obruitur. Ingruunt *motus convulsivi*. Puris albissimi quantitas ad aliquot libras è naribus prosiliebat; in quâ materiâ purulentâ annotabantur plura frustula faciem cerebri colliquati præ se ferentia. Adeò ut de suppurato cerebro nullum fuerit dubium. MANGETUS.



OBS. 502. Puer duodecim annorum *ab alto devolutus*, sensibus planè orbatur, & *jacet immobilis*, erumpente sanguine ex aure dextrâ. Intereà nulla conspicitur manifesta contusio in capite; tertio tamen die ab hoc infortunio obiit.

Denudato cranio in propatulum venit in latere dextro pixidis fissura ad aurem usque producta. Cerebri & cerebelli ambitus materiâ purulentâ defœdatus cernitur. E NOSTRIS ADVERSARIIS.

OBS. 503. Quidam juvenis caput præter morem in sinistrum latus inclinavit. Post mensem resoluto quasi collo, *membrisque omnibus tremulis*, & velut saltu subsilientibus; ac demùm supervenientibus *convulsionibus* expiravit.

Inter corporis sectionem, occurrit sinistrum cerebri hemisphærium, lividum

lividum & nigricans: prætereà ventriculus ejusdem lateris mucosam & copiosam saniem recondebat. BONETUS.

COLLUVIES SORDIDA.



OBS. 504. Quidam in *occipite vulneratur*, succedente rimâ patente & cæcâ. Malè à chirurgis tractatur; ideò in *febrem acutam* nono die incidit, & post triduum extinguitur.

Inter secandum cranium, copiosissimum pus è naribus rejicitur; materiâ per vulnus expurgandâ, ad os ethmoïdes delatâ: unde etiam de gravedine suprà nares conquestus fuerat. BONETUS.



OBS. 505. Nauta *capiti percussus*, sensibus orbatus *corruit*. Erumpit sanguis è naribus & accedit vomitus biliosus. Explorato vulnere, occurrit fissura cranii. Post quindecim dies, accedente *sopore*, perterebratur cranium. Postridiè ingruunt convulsiones lethales.

Sublato cranio, dura meninx illæsa deprehenditur. Pus ad uncias quinque stagnabat inter meninges. Cerebrum erat inibi compressum, aliàs sanum. DUPUY.

OBS. 506. Quidam juvenis, accepto uti videbatur contemptibili *vulnere in occipite*, circà sextum diem inflammationem in hâc parte patitur. Subsequentibus *convulsionibus* & *paralysi* dextri lateris, undecimo die moritur.

Lustrato cadavere, deprehendebatur propè partem vulneratam, inter pixidem osseam & cerebri involucra, materia purulenta, non copiosa, sed livida & fœtens. BONETUS.



OBS. 506. (*a*) In cadavere militis *pleuro-peripneumoniâ*, *febre mali moris* stipatâ, sublati, stupenda puris copia occurrit inter cerebrum & ejus involucra; substantiâ corticali multis in locis exesâ. Pulmo dexter partim plevræ hærens phlogosi, gangrænâ & putriditate defœdabatur. Stomachus & intestina gracilia nonnullas phlogoseos notas exhibebant. CLAR. FOURNIER

OBS. 507. Miles *acinace sauciatus* fuit in posteriore capitis

parte, cum læsione ossis occipitis. Die vigesimo secundo *motibus convulsivis* corripitur, qui brevi mortem accersunt.

COLLUVIES SORDIDA.

Interna ossis superficies in tantum fuit corrupta, ut totum occipitis os tenuius esset quàm petrosum. Mox abscessus, in sinistro cerebro latitans, & proprio folliculo circumscriptus deprehenditur. BONETUS.



OBS. 508. Puer undecim annorum stupore afficiebatur, dum in lethargum gravissimum incidit. Totum latus dextrum paralysi erat resolutum; & caudicis instar jacens nullo modo excitari poterat. Quarto die vivere desiit.

Institutâ cadaveris sectione in propatulum veniebant cerebrum & cerebellum, in parte dextrâ & posticâ omninò saniosa, putrida & corrupta. FORESTUS.



OBS. 509. Quidam juvenis post diuturnam & molestissimam *hemicraniam* sub connexione musculi temporalis, *apoplexiâ* fortissimâ percutitur, quâ brevi è medio tollitur.

Cadavere aperto occurrit phlegmone juxtà locum dolentem, sita in meningibus: è quâ demùm suppurata & disrupta, sanies in cerebrum decidens, ejus substantiam livore & putredine affecerat. WILLISIUS.



OBS. 510. Puero decenni exortus est *tumor circà apophysim mastoidem*. Aderat febris lenta, cum respiratione impeditâ, tussi, voce raucâ & totius corporis imbecillitate. E secto tumore copia materiæ fœtidæ prodiit. Vix finitâ evacuatione; æger *auditu & voce ferè caruit.* Ac tandem ultimum diem clausit.

Ventriculi cerebri pure scatebant. Apophysis mastoïdes, cum vicinoribus, carie exesa deprehendebatur. BAUGRAND.



OBS. 511. Vir octo & viginti annorum qui jam elapsis octodecim mensibus, *contusionem capitis* haud gravem uti videbatur, passus fuerat, *dolore vehementi in aure sinistrâ* corripitur, cum fluxu materiæ purulentæ, qui dolor ad menses sexdecim protelatur; vel ad obitum.

In propatulum veniebat materia fœtida & purulenta nidulans in basi cranii, circà latus sinistrum, cum partibus vicinioribus cranii cariosis. EX ACTIS PARISENSIBUS.



OBS. 512. In secto cadavere cujusdam viri sexagenarii, post chronicam *paralysim*, tandem *insultu apoplectico* sublati, in conspectum veniebant corpora striata purulenta, & putredine defœdata. Prætereà ventriculi cerebri aquâ subcruentâ scatebant, quæ etiam, haud absimilis indolis redundabat circà basim cranii, & in thecâ vertebrarum. E NOSTRIS ADVERSARIIS.

COLLUVIES SORDIDA.

OBS. 513. Adolescens novemdecim annorum post *capitis dolorem* diuturnum & acerbissimum, tandem in *affectum* gravem *comatosum* incidit, quo è vivis rapitur.

Sublatâ cranii ollâ, occurrebant vasa & sinus sanguine plus æquo distenta. Lustratis interioribus cerebri, comperiebantur ventriculi humore purulento & viscido repleti. BONETUS.

OBS. 514. Quidam *vulneratus* in mediâ capitis parte, post tres menses de *dolore capitis* conqueritur, circà locum vulneris inflicti; in quo jam ad cicatricem deducto nil apparuit.

Sectâ post obitum calvariâ deprehendebatur materia purulenta, tam suprà meninges, quàm suprà ipsummet cerebrum. BONETUS.

OBS. 515. Quædam mulier de *capitis gravitate* ab aliquot diebus conquerebatur; cum *febre*, *somnolentiâ* stipatâ corripitur, quâ post paucos dies ad libitinæ rationem ducitur.

Lustrato capite, in apricum veniebat abscessus in anteriore cerebri parte, cum vicinioribus ossibus nonnihil læsis. DODONEUS.

OBS. 516. Quidam in *stuporem* incidit, nullâ præviâ manifestâ causâ: tandem accedit *apoplexia*, quæ brevi è medio tollitur.

Occurrit in reserato capite pus fœtidissimum piam meningem & cerebri corticem conspurcans; à disrupto, uti videbatur, abscessu in durâ matre. WIILISIUS.

OBS. 517. Quidam diuturno *capitis dolore*, pertinacissimisque vigiliis conflictatus, tandem levi præcedente delirio, *convulsionibus* corripitur, quibus brevi occubuit.

COLLUVIES SORDIUM.

Aperto cranio, in conspectum venit abscessus pure admodum fœtente, & corrupto turgens. NASIUS.

OBS. 518. Quidam *punctim vulneratur* circà os temporis, sequitur *gravitas* quædam intolerabilis *in oculo* ejusdem lateris; qui sensim ingravescens mortem post se trahit.

Repertus est ingens abscessus, puris scilicet libram unam continens, inter cerebrum & meninges. E MISCELLANEIS CURIOSIS.

OBS. 519. Juvenis antiquam *fistulam in processu mastoïdeo* habebat; cùm accedit *febris*, *delirium* comitem habens; quod excipit sopor lethalis. Ventriculi cerebri aquâ viridescente & purulentâ scatebant. Major puris copia stagnabat circà os petrosum, carie perforatum: quo foramine pus ad fistulam appellebat. MORGAGNUS.

OBS. 520. Quidam *capite dolebat*, cum levi febri. Plurimùm dormiebat: expergefactus *stupidus* quasi erat, & *delira loquebatur.* Sub quo rerum statu tandem occubuit.

Uterque ventriculus humore purulento erat imbutus. Utriusque superficies ab ulceribus depascentibus aspera & inæqualis videbatur. BONETUS.

OBS. 521. In cadavere cujusdam juvenis triginta annorum *febre malignâ* epidemicâ, nullo delirio stipatâ extincti; animadvertitur cerebrum solito mollius. Ventriculi laterales colluviei purulentæ uncias circiter tres continebant. Cerebelli pars superior nonnihil purulenta etiam deprehendebatur. CLAR. PRINGLE.



OBS 522. Mulier *in fronte vulnerata*, tertio die *febre* continuâ prehenditur. Sequuntur *delirium* & *convulsiones*. Quinto die extinguitur.

Lustrato cadavere, inventa est ingens phlegmone in durâ meninge, ingenti puris copiâ suffusâ. BONETUS.



OBS. 523. Quidam à jacto *lapide contusum*, habuit in bregmate vulnus. Accedit *febris*, quâ septimo die ingravescente, ingruunt *convulsiones*; & decimo quarto die interiit.

Dura meninx, prætumida & decolor apparebat, cum maximâ puris copiâ inter hanc & cranium. BONETUS.

COLLUVIES SORDIDA.

OBS. 524. Quidam poſt pertinaciſſimam *hemicraniam*, *apoplexiâ* corripitur, quâ brevi occubuit.

Secto cadavere, in propatulo fit abſceſſus in cerebri involucris propè partem dolentem, cujus diſruptione pus cerebrum attigerat; hinc lividum, & putredine defœdatum. E MISCELLANEIS CURIOSIS.

OBS. 525. Quidam juvenis poſt ſanatum *capitis vulnus*, uti videbatur, leviſſimum in *ſoporem* comatoſum incidit; quo tandem occubuit.

Reſerato capite; in propatulum veniebat materia purulenta, inter cranium & duram meningem ſtagnans. BARRERUS.

OBS. 526. Quidam ruſticus conſiſtentis ætatis, *in capite vulneratus*, poſt ſexdecim dies in *convulſiones* & diſtorſiones incidit; quibus perſiſtentibus brevi è vivis rapitur.

Secto cadavere & luſtrato cerebro, inveniebatur purulentia ſanioſa in ipſamet cerebri ſubſtantiâ. BONETUS.

OBS. 527. Mulier *peripneumoniâ* decumbens; circà octavum diem, *dolorem capitis* immanem cum prurigine patiebatur. Paulò poſt obiit.

Inter ſectionem capitis, in propatulo fit colluviei purulentæ copia, inter piam matrem & cerebrum. PARÆUS.

OBS. 528. Cultro anatomico ſubjecta corpora nonnullorum *epilepticorum* exhibebant purulentiam cerebrum, & ejus invocra defœdantem. FERNELIUS.

Ad hanc ſeriem revocari debent obſervationes Libr. III. 19, 59. Vide inſuper *Meningum purulentia. Cerebri abſceſſus & purulentia.*

COLLUVIES SORDIDA.

Colluvies saniosa.

OBS. 529. Adolescens viginti annorum *paralysi* lateris sinistri à pluribus retrò annis laborabat; cum aliquot septimanis ante obitum, *tussi* molestâ & *spirandi difficultate*, noctu imprimis divexatur. Variis incassùm adhibitis præsidiis ad plures migravit.

Lustratis interaneis inveniebantur pulmones purulenti; & costis firmiter adnati. Secto cranio, meninges occurrunt densiores, pixidi osseæ valdè adnatæ; quibus abruptis profluxit ichor copiosus, serosus & cruentus, circà cerebellum & basim cerebri stagnans, quo etiam replebantur ventriculi laterales. MANGETUS.



OBS. 530. Quidam *melancholicus* triginta annorum præ insolitâ tristitiâ, ultimum diem optabat. *Caput dolore affectum*, præter morem, in latus sinistrum contorquebat. Nocturnis terroribus vexabatur. Tandem *convulsus* expiravit.

Aperto cranio prodiit cerebrum, cujus superficiem inerrabat materia saniosa; quâ etiam scatebat uterque ventriculis; nonnihil putriditate læsus. Intestina flatibus redundabant. Pulmones demùm lividi saniosi & corrupti deprehendebantur. LOTICHIUS.



OBS. 531. Quidam *febre malignâ* prehenditur. Tumet venter; cum dolore hypochondriorum. Erumpit sanguis è naribus; præter alia symptomata febres mali moris concomitari solita. Septimo die obiit.

Institutâ cadaveris sectione, occurrit serum saniosum inter meninges cerebri. Haud absimili colluvie scatebat abdomen; cum variis inflammationis & gangrænæ notis in hepate, ventriculo & intestinis. CHIRAC.



Pro affinibus haberi debent observationes Libr. III. 14; Libr. IV. 182.



COLLUVIES SORDIDA.

Colluvies nigra & putris.

OBS. 532. Quidam ad sexagesimum ætatis annum accedens, post *diuturnum usum papaveris rheados infatuatus*, tandem in *affectum* quemdam *comatosum* incidit, quo pergente ad libinæ rationem mittitur.

Cadavere examini anatomico subjecto, in conspectum veniebant cerebri ventriculi, humorem nigrum atramenti æmulum, & gravè olentem continentes. PACHEQUUS.

OBS. 533. Vir consistentis ætatis vehementissimo *dolore circa sinciput* torquebatur; cum ingruente *insultu epileptico*, derepentè è vivis tollitur.

Lustrato cadavere, in propatulo fit colluvies quædam putris inter calvariam & duram meningem delitescens. FERNEL.

OBS. 534. In capite cujusdam *epileptici* deprehendebatur latex sordidus, & summum fœtorem spargens in ipsamet cerebri substantiâ. Ventriculi verò erant planè inculpati. FERNELIUS.



SECTIO OCTAVA.

DE CORPORIBUS EXTRANEIS.

Vermes.

OBSERVATIO 535. Juvenis duorum & viginti annorum in morbum quemdam epidemicum incidit, qui caput præſertim tentabat. *Cephalalgiam* ſcilicet patiebatur atrociſſimam; dicens aliquid eſſe vivens in cerebro. Ità pro tempore, cruciabatur ut ſibi cranium, totumque cerebrum cerebello perforari videretur. Mox *per univerſum cerebrum commotiones* percipiebat; illæſis tamen mentis facultatibus tandem obiit.

Reſerato capite, detegitur in anfractibus cerebri lumbricus totus rubens, indice digito longior; acutum os, collum nigrum & piloſum habens, multis in modis ſeſe in illis anfractibus convolvens; & ad capitis baſim ferè pertingens; qui obtuſiori forſiculâ exceptus & mundâ papyro appoſitus, paulò poſt interiit. GARNERIUS.

OBS. 536. Puellæ duodecim annorum, *curatis variolis*, tantus *capitis dolor* ſupervenit, ut trium menſium curriculo, nec dormire potuerit, nec alio modo quieſcere, nullas dolore inducias concedente. Tandem *tabida* vitam cum morte commutavit.

Apertâ calvariâ, deprehendebatur univerſa cerebelli ſubſtantia à reliquo corpore ſejuncta, & nigrâ tunicâ involuta, quæ rupta vermem nigrum, piloſum, duobus punctis ſplendidis loco oculorum, prodidit latentem; ejuſdem fermè molis, ac reliqua cerebelli portio; qui duarum horarum ſpatio ſupervixit. BARTHOLINUS.

OBS. 537. Adoleſcens viginti circiter annorum, noctu ſomniis agitatus è lecto decidit cum *contuſione in lævo ſupercilio* paululùm fracto. Statim *animo deſipit*: dein diarrhæâ contumaciſſimâ corripitur. Intereà ſenſim *obſcurantur ſenſationes* internæ & externæ. Irritis omnibus præſidiis ad extremam maciem adducitur, & poſt tres & viginti dies à caſu fatis ceſſit.

Exenterato

Exenterato cadavere deprehendebatur ſiniſtrum cerebri hemiſphærium à naturali ſtatu recedens & abſceſſum recondens, ſanie ſpiſſâ & ſubfuſcâ repletum; cui innatabant vermiculi, perſimiles illis qui in veteri caſeo quotidie ſe conſpiciendos præbent. BIANCHI. CORPORA EXTRANEA

OBS. 538. Inſpecto cadavere cujuſdam viri *morbo* quodam *epidemico planè ignoto* interempti, reperiebatur in cerebro vermis rubens, brevis & rubens, quem variæ ſubſtantiæ anthelminticæ occidere minimè potuerunt; ſolo decocto raphani in vino Malvatico extinctum: quod remedium dein felici ſucceſſu, ſub hâc epidemicâ adhibebant medici. FORESTUS.

OBS. 539. Puer quinquennis de accerbiſſimo *dolore circà radicem naſi* querebatur, qui febrem lentam comitem habebat. Tribus ſub hâc rerum conditione elapſis menſibus in *convulſiones* incidit, quæ brevi mortem poſt ſe trahunt.

Luſtrato cerebro, reperiebatur in ſinu longitudinali ſuperiori duræ meningis quidam vermis vivens, teres & quatuor pollices longus. EX ACTIS PARISIENSIBUS.

OBS. 540. Quamdam fuiſſe matronam memorant, cujus poſt *capitis violentiſſimos cruciatus* ab hemitriti peſtilentis, diſſectâ calvariâ, magnam putredinis vim oſtenderet circà ſubſtantiam cerebri, & inter meninges tùm vermiculorum, tùm cimicum copiam incredibilem. GEMMA.

OBS. 541. Quædam muliercula diù *doloribus capitis* conflictata; cùm fortè reclinato capite rhedæ incumberet; alius autem ipsâ inciså baculo fortiùs rhedam percuteret; ſtatim fractum cranium deſiliit, innumerabilibus prodeuntibus vermiculis. BARTHOLINUS.

OBS. 542. Quidam *dolore capitis* implacabili circà ſuturam coronariam laborabat. Pergente morbo & exaſperato; irritis omnibus præſidiis; tandem fatis ceſſit.

Capite aperto, in propatulum venit vermis inter calvariam &

CORPORA EXTRANEA

cerebri involucra. Si terebratum fuiſſet cranium aliqua fuiſſet vitæ ſpes BALLONIUS.

OBS. 543. Quidam ; poſt curatam *luem veneream*, de *dolore capitis* acerbiſſimo conquerebatur. Incaſſùm variis adhibitis remediis, tandem ſupremum diem clauſit.

Inſpecto capite detegitur quidam vermis breviſſimus, colore rubro, inter pixidem oſſeam & meninges. ANDRY.



OBS. 544. In cadaveribus variorum *febre* quâdam *peſtilentiali* epidemicâ raptorum. In apricum veniebat exiguus vermis vivens in ipsâmet ſubſtantiâ cerebri. FORESTUS.

OBS. 545. In cadavere cujuſdam *phrenitici* inventus eſt ſub cranio vermis qui utramque meningem transfoderat. PARACELSUS.

Scorpiones.

OBS. 546. Puellam, aiunt, cum ſæpè & multùm odorata eſſet baſilicam herbam, incidiſſe denique in *capitis dolorem* violentiſſimum quo nullis remediis domato, tandem extincta fuerat.

Inciſo & reſerato capite, inventos fuiſſe ſcorpiones in ejus cerebro traditur. GESNERUS.



OBS. 547. Cuidam Italo à frequenti odoratu baſilici natus fuit ſcorpius in cerebro, qui *dolores capitis* acerbiſſimos & diuturnos concitavit, & tandem mortem attulit. (An fide dignum ſolertioribus penſitandum relinquimus). HOLLERIUS.



Lapides.

OBS. 548. Puer decennis à casu ab alto, & violentâ *capitis contusione omnem sensum amisit*, sanguine ex auribus & naribus erumpente. Dein *caput* perpetuò *dolet*. Post quinque menses flexo capite *asthmaticus* evadit. Post biennium erumpit *abscessus circà aurem sinistram*, à cujus sectione leniuntur symptomata. Tandem sinistrum *latus resolvitur*, & paulò post ingruunt *insultus epileptici*, qui brevi mortem post se trahunt.

Hepar scirrhosum invenitur. Occurrunt circà principium aortæ concretiones lapideæ; non solùm huic arteriæ, sed ejus ramis & asperæ arteriæ adnatæ, quarum una nucis magnitudinem superabat. Capite aperto, reperitur lapis è simili materiâ concretus, & folliculo inclusus, sub suturâ lambdoideâ, inter duram & piam matrem situs & arctissimè hærens duræ matri. Ventriculi præthereà ultrà duas libras aquæ continebant. HILDANUS.

OBS. 549. Vir sex & quadraginta annorum qui in pueritiâ à fragrantissimis odoribus delectabatur, tandem *dolore captis* obtuso & gravativo corripitur; cum *odoratûs amissione*; & paulò post interiit.

Aperto capite, inveniebatur prope basim cerebri lapis compressus taleri nummi instar; sed non omninò rotundus; cineritio colore, qui os cuneiforme & olfactos meatus planè impediebat; adeò ut haud olfacere poterat. Insuper hepar se præbet obstructum, durum & quasi lapideum, nigro colore, carbonum instar. GARNIERUS.



OBS. 550. In cadavere adolescentis, quatuordecim annorum, *fatui*, reperiebatur substantia cerebri omninò flaccida, cum effuso sero in ventriculis; quorum dexter inclusum servabat calculum, colore albicantem, qui medicâ staterâ examinatus, grana pendebat tredecim. Insuper glandula pinealis planè deficiebat. KERKRINGIUS.



OBS. 551. Quidam hypochondriacus atrocissimos *capitis dolores* continuos in sinistro latere, ultrà biennium patiebatur.

Corpora extranea

Referato poſt obitum capite detegitur inter duram & piam meningem duriſſimus lapis, grani hordeacei magnitudine; calvariâ ibidem loci multùm extenuata. MERKLINUS.

OBS. 552. Quædam mulier *dolore capitis* acutiſſimo jamdudùm conflictabatur, cujus ſævitie preſſa ejulabat & ambabus manibus manibus caput prehendebat. Dein in *hydropem* lethalem incidit.

Invenitur ſub craſſâ meninge juxtà torcular materia lapidea, inſtar rupis inæqualis; & aculeis multis aſpera, duræ matri adnata. CATTIERUS.

OBS. 553. In cadavere cujuſdam qui *pulvere & fumo tabaci* utebatur, reperitur lapis triceps inter duram & piam meningem; in parte ſiniſtrâ propè falcem & ſuturam coronalem; qui tenui meningi ità fortiter adhærebat ut ſinè laceratione avelli non poſſet. PANAROLUS.



OBS. 554. Quidam diuturno & intolerabili *capitis dolore* adeò fuit excruciatus, ut dies noctesque, nullam quietem caperet; donec cruciatibus ſuperatus eſſe deſiit.

Diſſecto capite in conſpectum venit lapis, in ipsâmet ſubſtantiâ cerebri, magnitudine & formâ mori, colore pullo vel cinereo. KENTMANNUS.

OBS. 555. Quidam nil olfacere potuerat, cum *dolore capitis obtuſo*, & gravante; adeò ut caput ſemper pronum & pendulum habere cogeretur.

Luſtrato poſt obitum cerebro, deprehendebatur propè baſim cerebri lapis compreſſus nummi inſtar, ſed non accuratè rotundus, cinereo colore. BONETUS.



OBS. 556. Aperto capite cujuſdam mulieris, quæ atrocibus *capitis doloribus* & demùm cæcitate afflicta fuerat, inveniebatur lapis phaſeoli magnitudine, in origine atque ipsâ ſubſtantiâ nervorum opticorum. BLEGNY.



OBS. 557. In cadavere cujusdam qui diuturnis & acerbissimis *capitis doloribus* conflictatus fuerat, triplicem spinam lapideam, intrà meninges vidit PANAROLUS.

CORPORA EXTRANEA.

De hâcce læsione mentio subjicitur in observatione Libr. II. 845.

Hydrargyrus.

OBS. 558. Quædam fœmina *post* frequentiores *inunctiones hydrargyrosas* de maximâ & molestissimâ *capi..s gravitate* querebatur, ac tandem extincta fuit.

Inter sectionem cadaveris, & examen cerebri, reperiebantur binæ unciæ mercurii crudi circà basim cranii. CASTELLUS.



OBS. 559. Cultro anatomico subjecto cadavere cujusdam antè obitum *litu hydrargyroso* inuncti, hydrargyrus deprehendebatur copiosus tùm in cranio tùm in artubus brachiorum. RENODÆUS.



OBS. 560 Introspectis cadaveribus variorum, qui *post hydrargyrosim* amplissimam, *cephalalgiam* immanem patiebantur, occurrebat in basi cerebri hydrargyri copia, inibi stagnans. ZUINGERUS.



OBS. 561. In pluribus *post inunctiones mercuriales*, sæpiùs repetitas, extinctis, in propatulo fiebat copia argenti vivi, tùm in capite, tùm in cavitatibus tibiarum. CASTELLUS.



OBS. 562. Haud minorem mercurii crudi quantitatem in aliis post administratam pleniorem *hydrargyrosim* extinctis observavit. SACHS.

CORPORA EXTRANEA

Globulus plumbeus.

OBS. 563. Quidam *ictum ſclopeti* in fronte cum inſigni cranii fracturâ accepit. Ritè inſtitutâ curâ chirurgicâ priſtinæ ſanitati reſtitutus fuit. *Morbo* dein *acuto* extinguitur.

Luſtrato capite invenitur globulus plumbeus inter cranium & duram matrem, ad latus ſuturæ dextræ, membranâ planè illæsâ. Natura enim eâ in parte materiam quamdam calloſam procreaverat quæ duræ matri ad inſtar culcitræ ſubjacebat. FABR. HILDANUS



Plura proſtant exempla glandium poſt plures menſes, vel annos in cerebro repertarum, Hæc igitur obſervatio ſit inſtar omnium.





HISTORIA
ANATOMICO-MEDICA
SISTENS

Numerosissima Cadaverum extiſpicia, quibus in apricum venit genuina morborum ſedes; horumque obviæ fiunt cauſæ; vel reſerantur effectus.



LIBER QUARTUS,
Exhibens Læſiones externas.



AFFECTIONES organicas cujuſvis indolis partium, extrà oſſeam capitis pixidem, thoracis cameram & abdominis cavum, colligit hic quartus & poſtremus liber. Itaque hanc claſſem ſubeunt cranium cum ſuo involucro, aurium internarum latebræ, ſpecus narium, altiores orbitæ & oris receſſus. Hæc excipiunt hiſtoriæ cervicem reſpicientes, circà ſcilicet muſculorum affectus, & prominentias morboſas; laryngis & tracheæ vitia; pharyngis & œſophagi læſiones. Dein accedit thorax externus, qui præter tumores è mammis, cæteriſque partibus erumpentes, vitioſam tùm oſſium, tùm cartigineam exhibet diſpoſitionem. Sequitur abdomen externum, ad quod pertinent herniæ cujuſvis ſortis, variæ abdominalium muſcu-

lorum læſiones, genitalium morbi, &c. Ultimò demùm recenſetur dorſi & artuum morbida conſtitutio, quam reſerat culter anatomicus. De hoc libro notandum incumbit quod obſervationes duntaxat è cadaveribus depromptas tradidimus. Alias inexhauſto & futili labori indulgentes abſcopo aberraremus. Cùm minimè mirari ſubit ſi hæc ultima operis pars, inter anguſtos limites contracta, ſit cæteris planè diſpar.

SECTIO PRIMA.

DE CAPITE EXTERNO.

Pediculi ſub pericranio.

OBSERVATIO I. Quædam mulier conſiſtentis ætatis; aliàs ſana, immani *capitis dolore*, cum intolerabili *pruritu* per plures menſes, continuò divexabatur; donec tandem ferocioribus doloribus confecta, & exhauſtis viribus ultimum diem clauſit.

Accuratè inciſis capitis tegumentis, pediculorum myriades ſub pericranio deprehendebantur. Dempto verò cranio, ejus meditullium iiſdem pediculis etiam ſcatens animadvertitur, quos ſcilicet viam per ſuturas ſibi feciſſe conjicere nil vetat. BONETUS.

Cerebri herniæ.

OBS. 2. Infans recèns natus *tumore molli* ſex circiter pollices lato *in occipite* laborabat; quo *ſomnolentus* evadens brevi extinguitur.

Luſtrato capite deprehendebatur os occipitale foramine quaſi triangulari pervium, quod poſticam cerebri partem excipiebat; quæ ſcilicet præter ſubſtantiam corticalem & medullarem, quæ apprimè diſtinguebantur, quamdam tentorii cerebelli portionem, non ſecùs ac plexus choroïdes exhibebat. FRIED.



Fuligo

CAPUT EXTERNUM.

Fuligo in cranio.

OBS. 3. Cuidam viro jam ſeneſcenti familiaris fuerat, ab ipsâ pueritiâ *fumus tabaci* fiſtulâ congruâ hauſtus. Nicotianæ ſolia ſuniculatim parata perpetuò etiam maſticabat. Tandem *inſultu apoplectico* vehementiſſimo è vivis tollitur.

Inſtitutâ cadaveris ſectione; in conſpectum venit fuligo plurima & denſa cranio adhærens, fuligini caminarum tùm nigrore; tum ſapore omninò ſimilis. PETR. REGIS.



Vix abſimilem caſum exhibet obſervatio Libr. II. 31.

Cranii prava conformatio.

OBS. 4. Introſpectis cadaveribus nonnullorum *epilepticorum* reperiebatur cranium capacitate juſto majori donatum; haud rarò craſſiſſimum; aliàs ex unico quaſi oſſe compactum, vel ex duobus, tribus vel quatuor. In quibuſdam demùm copioſa deprehendebatur aquæ collectio. LEDUC.



OBS. 5. Inſtitutâ ſectione cadaveris cujuſdam *fatui;* denudato cranio, in conſpectum veniebant ſuturæ in figurâ deviatæ, quæ omnes uno quaſi clivo exaltatæ prominebant. BARTHOLINUS.

Cranii craſſities.

OBS. 6. Luſtratis cadaveribus variorum, qui dum viverent, *graviſſimo capitis dolore* conflictabantur, cranium inventum eſt craſſiſſimum, atque quaſi integrum ſinè ſuturis; cum ſeroſâ colluvie in cerebri ventriculis, aliiſque receſſibus. PLATERUS.



OBS. 7. Examini anatomico ſubjectum cadaver cujuſdam fœminæ à quindecim annis *maniacæ* exhibebat cranium

CAPUT EXTERNUM.

crassissimum, cum diploe copiosiori. Substantia medullaris durior & levior annotabatur. MECKELIUS.

Inter affines numerari possunt observationes Libr. II. 944. Libr. III. 361.

Suturæ oblitteratæ.

OBS. 8. Quædam vidua juvenis & formosa in gravissimos artuum dolores, & intolerabiles *capitis cruciatus* incidit; accedente *febre*, cum inordinatis exacerbationibus. *De morbi caractere dubitatur:* alii meram esse luem veneream pronuntiant; alii genuinam esse arthritidem declarant. Hinc adhibentur primò anti-venerea; sed frustrà. Dein ad anti-arthritica deveniunt, quæ non impediunt quominùs res in deteriora ruant, ad interitum scilicet.

Secto cadavere, cranium crassum nullas exhibet suturas Cerebri ventriculi, alisque recessus aquâ scatebant. Vesicula fellis extùs nigra, intrinsecùs exulcerata bilem atram, picis instar splendentem, continebat. Lien totus erat putris. Ren dexter fovebat calculum triangularem; & muco abductum. Cor demùm parvum & exangue cernebatur. PLAIERUS.

OBS. 9. Quidam juvenis diuturno *capitis dolore* vexatus, incassùm omnibus, vel selectioribus, adhibitis præsidiis, supremum tandem diem obiit.

Denudatâ calvariâ, vix suturarum vestigia apparebant: scilicet adeò erant compacta, ut in unum coacta capitis ossa viderentur. In pluribus aliis cephalalgiæ acerbiori obnoxiis suturas etiam coagmentatas, vidit COLUMBUS.



In harum numero adscribi debent observationes Libr. III. 5. 213. 444.

Suturarum laxitas.

OBS. 10. Miles *potandi exercitio celeberrimus*, poſtquàm vini copiâ ſeſe ingurgitaſſet, divulsâ magno cum cruciatu meninge, nunquam quievit niſi cùm cranii contiguæ extremitates circà ſuturam coronalem ad pollicis latitudinem dehiſcerent; atque à ſe invicem ſepararentur. In poſterum poterat bibere ſine mentis perturbatione plures menſuras, multoſque inebriare antequàm à potu minimam ſentiret læſionem : in *hypochondriacis* & *hyſtericis* nonnunquam divelli ſuturas conſtat ex variis exemplis. ANT. DE POZZIS.



OBS. 11. Virgo ſex & viginti annorum conquerebatur quòd maximis & continuis *doloribus capitis* à teneris unguiculis infeſtaretur; cauſam eſſe dicens, quòd cranium nondum eſſet concretum. Reverà à caput tangente inveniebatur quòd os frontis eſſet mobile, & à ſincipite ſe divelli pateretur; ità ut cerebrum quaſi digitis poſſet attingi. E MISCELLANEIS CURIOSIS.



OBS. 12. Examini anatomico ſubjectum caput cujuſdam *paralytici*, quinque & quadraginta annorum, exhibebat calvariam tenuiſſimam, cum ſuturis laxis & hiulcis. VERTUNIANUS.

De hacce læſione. Vide *Hydrocephalos.*

Oſſa capitis mollia.

OBS. 13. Juvenis viginti annorum *tumore* conflictabatur, *magno oculi cantho inſidente*, & bulbum oculi extrà ſedem propellente; cum immani *capitis dolore* & *vertigine*. Variis incaſsùm adhibitis præſidiis chirurgicis, *febris* incandeſcit, & ingruit *ſopor lethalis*.

Luſtrato capite, reperiebantur oſſa cranii, circà ambitum tumoris mollia, cartilaginoſa, imò & carnea. PETIT.



CAPUT EXTERXUM.

OBS. 14. In cadavere cujusdam qui conflictatus fuerat quodam *tumore* ossi maxilliari superiori & ossi jugali adnato, tùm in sinu maxillari, tùm *in orbitâ prominente*, omnia deprehendebantur ossa viciniora, usque ad os sphænoïdeum, mollia & quasi carnea. PETIT.

Cranii exostoses.

OBS. 15. Quidam *vino deditus* subitò corripitur *dolore pectoris* cum *spirandi difficultate*, nauseâ horrore, febre & *cephalalgiâ* immani; è quibus opportunâ curâ evasit. Post annum integrum recurrit morbus & simili modo fugatur. Dein admissariorum societati se implicans *gonorrhœam virulentam* contrahit, de quâ parum curabat. Sequitur *cephalalgia* acerbissima, quâ dein ultrà modum sæviente *corruit sine sensu & motu.* Fugato post sex horas hoc insultu, accedit deglutiendi & mingendi difficultas. Tùm adhibetur hydrargyrosis, cum felici uti videbatur successu. Paulò post inter crapulam torminibus ventris corripitur, quæ excipiunt *convulsiones lethales.*

Inter sectionem cadaveris, occurrit in latere capitis sinistro exostosis latissima, partim sub musculo temporali sita. Similis erat exostosis in facie internâ cranii; sed latior & mollior; cui firmiter annectebatur dura meninx. CASPARD.



OBS. 16. Quidam miles calculosus *tumorem* à quindecim annis gestabat *in tempore dextro*, qui pro herniâ cerebri habebatur. Post celebratam lithotomiam, ad novissimum diem festinat.

Examini subjecto capite occurrit exostosis ingens, duplicem pugnum æquans, cujus substantia densa & eboris instar candida deprehenditur. Partes internæ planè erant inculpatæ. PETIT.



OBS. 17. Cuidam immanibus *cephalalgiis* obnoxius, in *cæcitatem* incidit. Dein *epilepsiâ* corripitur; quam postremò excipit *apoplexia* lethalis.

Reperitur in facie internâ ossis parietalis sinistri tumor osseus & spongiosus, quo cerebrum comprimebatur. E MISCELLANEIS CURIOSIS.



OBS. 18. In cadavere cujusdam insolitas actiones, dum viveret, segnioris, & quasi *hebetis*, reperitur exostosis hæmisphærium globi minoris æquans, in facie internâ ossis frontis; quâ cerebrum multùm compressum fuisse conjectu facile est. EX ACTIS PETROPOLITANIS.

CAPUT EXTERNUM.



OBS. 19. Quidam juvenis à septennio *tumorem in parietali dextro* gestabat, quatuor pollices altum; qui cerebri prolapsus suspicionem movebat apud chirurgos.

Post obitum sectus exhibet exostosim ossi parietali adnatam; quæ dura & compacta eburneam albedinem præ se ferebat. PETIT.



OBS. 19. (*a*) Puer septimestris cujus caput nutricis incuriâ percussum fuit, brevi *epilepsiâ* lethali corripitur.

Aperto capite cranii tabula interna suprà tempus sinistrum in notabilem tumorem versùs cerebrum elevata videbatur. POZZIS.

Hunc ordinem ingreditur observatio Libr. III. 224.

Cranii caries.

OBS. 20 Puer octennis à *contusione capitis corruit sine sensu & motu.* Discusso per quatuor horas sopore vomitu corripitur, & de acerbissimo *capitis dolore* queritur. Tumens pars læsa post quindecim dies in suppuratum abit. Evacuato pure subsistit dolor, cum *stupore* totius corporis. Languet appetitus; & noctes ducuntur insomnes. Quinque elapsis mensibus pus sub proximiori cute conficitur; hinc emergunt nova ulcera. Rebus in deteriora ruentibus ad cranii perforationem devenitur; sed infelici successu: ingruit enim somnolentia; vires collabuntur & accedit mors.

Reperitur cranium multiplici carie læsum. Duram meningem obtegebat crusta quædam mucosa. Cavernulæ ossis cariosæ vermiculis scatebant. Vasa sanguine atro turgebant. Substantia cerebri innumeris punctis nigris erant signata. Ventriculi cerebri sero replebantur. SLVOIGTIUS.



CAPUT EXTERNUM.

OBS. 21. Vir triginta annorum robuſtus, latiſſimum *tumorem in latere capis dextro*, quatuor abhinc annis geſtabat, haud ſinè magnâ moleſtiâ. Aperto tumore nil ferè præter flatulentiam prodit: ſed dein ſtupenda tranſudat materiæ cujuſdam lymphaticæ copia; cum inſolitâ virium proſtratione. Intereà accedit *febris phrenitica* quam excipiunt dolores univerſales, quaſi arthriticæ, & atrophia lethalis.

Inciſo cadavere, deprehenditur in parte læsâ cranium variis in locis carie perforatum, quod hinc exitum concedebat excreſcentiis fungoſis, duræ meningi accretis, è quibus exſurgebat tumor externus. Proximior cerebri pars quaſi ſoluta annotabatur. CLAR. LE CAT.



OBS 22. Quidam *tumorem* geſtabat *in capite*, inter os occipitale & parietale, ovum gallinaceum magnitudine æquantem, & nonnihil pulſantem. De indole hujuſce tumoris multùm diſſentiebant medici; dum ſciolus chirurgus pure refertum tumorem dixit; & periculi expertem eſſe apertionem: quâ pro ejus arbitrio celebratâ, prodit ipſamet ſubſtantia cerebri, & æger biduó poſt moritur.

Reperiebatur cranium carie læſum & perforatum, è quo patulo foramine, herniæ inſtar, exitum ſibi paraverat ipſummet cerebrum. PARÆUS.



OBS. 23. Juvenis *lue venereâ* tactus, *tumore in latere ſiniſtro capitis* laborabat ad pugni magnitudinem accedente, cum partium ſtupore & *vertiginibus* haud rarò recurrentibus. Admoto cauſtico profluxit ſanies; & ingruit *febris* ardens delirio ſtipata. Vires obruuntur & brevi extinguitur.

Secto capite, occurrit tumor fungoſus è durâ meninge erumpens & cranium carie perforatum trajiciens. Cerebri ventriculus ſiniſter ſanie ſcatebat, variaſque putredinis notas exhibebat. HEISTERUS.



OBS. 24. Quidam Agricola decem abhinc annis immani *capitis dolore* torquebatur. Hiſce moleſtiis fractus decumbere cogitur. In parte ſiniſtrâ quædam deprehenditur mollities cum pulſatione. Doloris acerbiſſimi impatiens æger ſectionem in hâcce parte efflagitat; quâ celebratâ meras ſanguis congrumatus educitur. Poſt ſex dies ad ſuperos migravit.

Luſtratò capite in apricum venit cranii caries, cum gangrænâ & putriditate in meningibus. DUVERNEY.

CAPUT EXTERNUM.

OBS. 25. Juvenis *lue venereâ* contaminatus, gravi *capitis dolore* circà ſinciput & tempora conflictabatur. Vigiliis pertinaciſſimis torquebatur. Tandem *lumine* penitùs *orbatur*, nullo vitio in oculis conſpicuo. Sub quâ rerum conditione, cruciatibus confectus, ultimum diem clauſit.

Apertum caput exhibebat cranium ad coronalis & ſagittalis commiſſuræ regionem carioſum & putidum. Meninges & cerebrum, uſque ad nervos opticos putriditatis notas exhibebant. BOTALLUS.

OBS. 26. Puella quinque annos nata *ſarcoma oculo dextro ſubnatum*, & pugnum contractum æquans geſtabat: quo reſecto & curato, aliud erumpit ſub palpebrâ ſiniſtri oculi, quod ſpatio trium menſium in portentoſam magnitudinem excrevit. Sub quo rerum ſtatu ſupremum diem obiit.

Reperiebatur per amplum foramen è rimis calvariæ carioſis, quod prædicto ſarcomati ex ipſamet dura meninge oriundo egreſſum largiebatur. LARCHEUS.

OBS. 27. Muliercula *epilepſiæ* obnoxia, *gummata venerea in fronte* geſtabat. Adhibetur *hydrargyroſis* inter quam *ſopore lethali* corripitur.

Cranium ſub gummatâ frontis carie læſum, & perforatum deprehenditur. Pars cerebri huic foramini reſpondens erat excavata; adeò ut potuiſſet recipere nucem juglandem. Hanc caveam replebat humor quidam nigricans ſine fœtore. CLAR. MORGAGNUS.

OBS. 28. Juvenis triginta annorum diu *capitis dolore* vexatus, tandem in melancholiam taciturnam incidit; quam excipit *epilepſia*, quæ mortem ſubitaneam poſt ſe trahit.

Capite aperto in propatulum venit caries in interiori parte oſſis poſterioris juxtà cerebellum; quâ carie tota lamina interna ad denarii magnitudinem perforata erat & exeſa; externâ verò remanente integrâ & inculpatâ. ZECCHIUS.

CAPUT EXTERNUM.

OBS. 29. Quidam *gravedine capitis* jampridem laborans; tandem subitò *cataphorâ* prehenditur; quà brevi è medio tollitur.

Patefacto defuncti capite; inveniebatur os frontis carie exesum, aliquâ tantùm ex parte; salvo cerebro & integris cerebri involucris. SCHNEIDERUS.



OBS. 30. Puero trienni duabus antè obitum septimanis, exortus est *tumor propè musculum temporalem* sinistrum. Irritis omnibus præsidiis, tandem interiit.

Ablatis capitis tegumentis reperitur prædictus tumor membranâ crassâ obductus & materiâ purulentâ turgens, subjacente cranio carie læso. BONETUS.



OBS. 31. Quidam consistentis ætatis diuturnâ *cephalalgiâ* mirè torquebatur; quâ demùm ultrà modum exacerbatâ succubuit.

Aperto cranio reperiebatur dura meninx glutinoso humore obsita, pixide osseâ passim carie inquinatâ. Hinc suspicio luei venereæ. RHODIUS.



OBS. 32. Vir triginta annorum *lue vereâ* uti videbatur affectus; continuo & acerbissimo *capitis dolore* laborabat.

Reserato post obitum capite, interior cranii tabula semi-cariosa apparebat. (similem narrat casum *sphærerius.*) ROLFINCKIUS.



Hanc seriem subeunt observationes Libr. II. 944. Libr. III. 54, 106, 496. Vide insuper *Cerebri purulentia, putredo. Tumores capitis interni.*

CAPUT EXTERNUM.

Cranii fractura.

OBS. 33. Quidam juvenis *capite graviter concusso*, post casum ab alto, *sopore lethargico* corripitur; sanguine ubertim profluente è naribus, ore & auribus. His superatis, benè se habere videbatur: nihil extùs percipiebatur præter levem ecchymosem in latere sinistro: adeò ut post quindecim dies omni metu deposito, sibi demandata munia obire voluerit; capite tamen remanente nonnihil impedito. Circà trigesimum diem à casu, insurgit *febris*, *dolore capitis* gravativo stipata, quam brevi excipiunt *delirium* & *convulsiones*; succedente sopore lethali.

Reperitur cerebrum lymphâ quâdam gelatinosâ obductum. Stagnabat in basi cranii colluvies saniosa; vicinioribus partibus nonnullas putriditatis notas exhibentibus. Detegitur demùm fractura in osse petroso dextro, quæ ad os sphænoïdale propagabatur. E NOSTRIS ADVERSARIIS.



OBS. 34. Vir quadragenario major *è sublimiori loco procidens*; caput vehementer alliisit, cum maximo vulnere; quo arte chirurgicâ explorato, de fracto cranio constitit. Admoto trepano effluxit sanguis ad libras duas & ultrà. Accedit *febris intensa* & *phrænitica*; ac septimo à casu die caroticus obiit.

Cranio remoto, animadvertitur fractura, non tantùm per totam longitudinem ossis bregmatis dextri; sed etiam ultrà suturam lambdoïdeam ad ipsum os occipitale protensa. Præcipua illius hemisphærii pars, ad ventriculos, cum meningibus, putrida & sphacelata conspicitur. MANGETUS.



OBS. 35. Sexagenarius *ex altiori loco delapsus*, contraxit in calvariâ amplissimum vulnus. Mortui interiora capitis perscrutantibus, obtulit se primùm humor copiosus replens ventriculos cerebri: mox longissima rima excurrens continuatâ serie per frontem oculique foramen, usque ad sellam equinam, propè ossis cuneiformis medium; quæ loci ingens animadvertitur prædicti ossis fragmentum. TULPIUS.



CAPUT EXTERNUM.

OBS. 36. Nobilis eques *glande* tormento manuario misso *ictus est in bregmate*, alioquin casside armato, nullâ conspicuâ contusione. Sexto die *apoplecticus* obiit.

Invenitur secunda lamina cranii fracta, testas ex se remittens, quibus tanquam aculeis, cerebri substantia assiduè compungebatur: integrâ & planè inculpatâ exteriori laminâ. PARÆUS.



OBS. 37. Puer quindecim annorum è muro *in sinistram temporum partem cadit.* Nulla apparet contusio; sensibus vigentibus. Circà mediam noctem *sanguinem*, cum bile, *evomit;* & circà diluculum *insanire cœpit.* Paulò post obiit.

Præter fissuras in parte læsâ, occurrunt in latere opposito aliæ contrà-fracturæ, cum copià effusi sanguinis. FONTANUS.



OBS. 38. Vir sexagenario proximus è *caballo excussus* frontem pavimento graviter allisit. Paulò post in *affectum comatosum* incidit, & supremum diem obiit.

Occurrrit in oppositâ parte, scilicet in occipite, rima seu contrà-fissura cum magnâ cruoris sanie permixti copiâ, crassæ meningi incumbente. LOSSIUS.



OBS. 39. Quidam rusticus è *plaustro supinus cadit* in dorsum, & occiput. Paulò post *sopore* corripitur, quem excipit delirium lethale.

Levis erat contusio in occipite cum osse integro: sed fractura maxima conspicitur in medio bregmatis sinistri, ad oculi usque orbitam exporrecta. BONETUS.



OBS. 40. Quidam miles ob depressionem cranii *à gravissimâ contusione* decumbere cogitur. Postridiè obiit.

Occurrit interior cranii lamina non solùm fissa, sed etiam officulum de se remittens, quo lædebatur dura meninx. Integrâ existente laminâ externâ. SCULTETUS.



OBS. 41. Puer à casu ab alto *contusionem musculi temporalis*

dextri, cum fracturâ subjacentis ossis, patitur. Post mortem examini anatomico subjectum cadaver exhibuit duas alias contrà-fracturas in latere opposito. VESALIUS.

CAPUT EXTERNUM.



OBS. 42. Quidam *fuste in vertice percussus* fuit, ictu tam vehementi, ut propinùs in terram, tanquam *apoplecticus* corruit. Post obitum reperta est fissura à sincipite ad occiput pertingens. TULPIUS.



Traditis subnectere licet observationem Libr. III. 497. Vide prætereà *Sanguis effusus extrà cerebrum. Purulentia cerebri.*

Auris læsiones.

OBS. 43. Examini anatomico subjectis corporibus variorum *surdorum* & præsertim puerorum, deprehendebantur aurium internarum cavitates crasso humore, veluti muco, & quidem multo, scatens. FABRIC. AB AQUAPEND.



OBS. 44. Mulier quinque & viginti annorum *febre malignâ* corripitur, cum *surditate* in principio. Die decimo septimo accessit *sopor lethalis.*

Saniosa reperitur materia in cavitate tympani. In cerebro verò parva erat seri copia. MORGAGNUS.



OBS. 45. Membranam suprà tympanum crassissimam, robustissimam & quodammodo cutaceam in nonnullis *pueris à nativitate surdis*, se observasse testatur. FABRICIUS AB AQUAPEND.

OBS. 46. Introspecto aure cujusdam *surditate* conflictati, membranam tympani à primâ conformatione crassiorem densiorem observavit. LAURENTIUS.



CAPUT EXTERNUM.

OBS. 47. In aure cujusdam *surdi & muti* à nativitate defectum ossiculi incudis manifestè invenit. MERSENNUS.



Hunc ordinem subeunt observationes Libr. III. 108, 496.

Narium læsiones.

OBS. 48. In cadavere virginis quindecim annorum, quæ *polypum ingentem* gestabat in naribus, & tandem *suffocatione* sublatæ, deprehendebatur hæc massa cum duplici radice, alterâ sinum maxillarem dextrum occupante & quasi replente, alterâ in sinu sphænoïdali sinistro ortum habente. Præcipua polypi pars ponè uvulam in faucibus propendebat, & ad ovi minoris gallinacei molem accedebat. Pectus & abdomen aquâ scatebant, non secùs, ac pericardium. CLAR. FOURNIER.

OBS. 48. (*a*) Quidam *dolore capitis* acerbissimo jampridem torquebatur. Intereà tussiebat & sputa interdùm excernebat pure inquinata; adeò ut nullum esset apud medicos dubium de purulentiâ pulmonum. Tandem pergente morbo fatis cessit.

Lustrato cadavere, deprehendebantur pulmones sani & inculpati; sed sinus frontales & occipitales pure scatebant. E NOSTRIS ADVERSARIIS.



OBS. 49. In quodam milite qui *resimis* erat *naribus*, ex fædiore quâdam eluvie cohibitâ, reperiuntur vermes duo villosi, instar minimi digiti crassiores, illic uti videbatur geniti; qui præter *odoratûs amissionem*, illum in *furorem* adegerunt, & de medio sustulerunt. FERNEL.



In hâc classe recipi queunt observationes Libr. III. 106, 110, 123, 493, 504.



Oculorum læsiones.

OBS. 50. Cuidam viginti annorum ab immani iracundiâ sufflaminantur menstruæ purgationes. Dein de *dolore oculi dextri* querebatur; qui scilicet adeò paulatim intumuit, ut è suâ sede tandem depulsus, & extrà orbitam prominens faciem deformaverit. Posteà morbo quodam epidemico correpta ultimum diem clausit.

Institutâ cadaveris sectione, & reseratâ orbitâ oculi læsi, patet hanc procidentiam originem traxisse à tumore ponè oculum delitescente; cum ossibus vicinioribus carie læsis. TULPIUS.

Affines casus prostant in observationibus Libr. III. 202. Libr. IV. 26.

Oris læsiones.

OBS. 51. Quidam *nullo* prorsùs *gustu* præditus erat. Nullam scilicet in edendo voluptatem; nihilque in jucundum persentiebat. Adeò ut insipida, amara, acida, dulcia, &c. non distingueret. Vitrum, lapides, ligna, carbones, lutum, animalia viventia, &c. vorabat: quidquid denique edendum offerebatur, propositâ mercede, ingurgitabat.

Post obitum secto, deprehendebatur quarta nervorum conjugatio quæ gustûs gratiâ in aliis hominibus producta est, nec linguæ, nec palato prospiciens: sed ad occipitiem reflectebatur. COLUMBUS.



Vix absimilem fermè narrat historiam *Rolfinckius* quam consultò omittimus.



SECTIO SECUNDA.

DE CERVICE.

Musculi corrupti.

OBSERVATIO 52. Juvenis quatuor & viginti annorum *catarrhis* & *gutturis angustiæ* obnoxius, inter hiemem asperrimam, de *rigida colli duritie* querebatur. Sensim increvit tumor ad tantam molem ut totum collum quasi obduceretur, prorsùs *impeditâ deglutitione.* Tandem *in latere sinistro erumpit apostema*; è quo aperto ingens materiæ copia profluxit. Ingruit dein *febris continua* quæ post exhaustas vires ægrum tandem sustulit. Biduò ante mortem prodibat per foramen apostematis aliquid potulentæ materiæ cùm biberet.

Secto cadavere, omnes cervicis musculi erant corrupti; ut & œsophagus. Plurimum materiæ crassæ & amurcosæ hærebat circà musculos, & œsophagum qui colli duritiem contrahere inceperat HEURNIUS.

Musculi secti.

OBS. 53. In cadaveribus variorum, supremæ curiæ judicio, *laqueo suspensorum*, in conspectum veniebant crassiores capitis musculi, quos mastoïdeos nuncupant, utrimque transversim planè secti, extremis ultrà pollicem ab invicem recedentibus: superstite duntaxat involucro, vel vaginâ membranaceâ. E NOSTRIS ADVERSARIIS.

Cervicis tumores.

OBS. 54. In cadavere pueri decennis multos *tumores in collo* & *sub axillis* gestantis; & tandem *hydrope* extincti, occurrit mesenterium scatens magnis tumoribus & solitariis, materiam quamdam

albam & pulti ſimilem, vel duriorem & calciformem foventibus. Haud abſimiles reperiebantur tumores, ad vaſa iliaca, pericardium, ſternum & diaphragma; ſuprà aſperam arteriam ad jugulum, ad axillas, &c. aquâ ſtagnante tùm in thorace tùm in abdomine. Tumores cervicis è pluribus minoribus ſibi incumbentibus conſtabant. Nonnullorum tunicæ cartilagineam duritiem mentiebantur: plures genuina erant atheromata. Omnium ſedes, vel glandulæ erant, vel adipoſi folliculi. CLAR. DE HAEN.

CERVIX.

OBS. 54. (a) In cadavere cujuſdam qui *collum* habebat incurvatum, & *ad alterum latus inclinans*, reperitur in muſculo maſtoïdeo ferè medio tumor ſcirrhoſus, undique ſui ſimilis, albus, ovalis, vaſculoſus; uno verbo ex materiâ in celluloſam telam muſculi effusâ compactus. CLAR. HALLERUS.

OBS. 55. Puer quinque menſes natus, nullo alio præcedente affectu, *ſubitaneâ ſuffocatione*, cum ſtridore, extinguitur.

Examini anatomico ſubjecto cadaverculo, deprehendebatur circà jugulum glandula ſtrumoſa unciam unam & ſemis pendens; vaſiſque vicinioribus hærens. PLATERUS.

OBS. 56. In cadavere viri cui *tumebat glandula thyroidea*, è variis corporibus glanduloſis conflari videbatur prædictus tumor; quorum majora uvæ acinum referebant & latice aquoſum continebant. CLAR. MORGAGNUS.

OBS. 57. In cadavere cujuſdam fœminæ, quæ *tumorem ſuprà laryngem* geſtabat, glandula thyroïdea partim ſcirrhoſa recondebat cyſtim, craſsâ & albâ tunicâ conflatam, atque humore flavo & lento ſcatentem. CLAR. MORGAGNUS.

OBS. 58. In corpore alterius mulieris *ſimili tumore* conflictatæ; animadvertebatur glandula thyroïdea craſſiſſima dura & ſcirrhoſa. CLAR. MORGAGNUS.

CERVIX. In hoc tractu locum obtinent observationes Libr. I. 677. Libr. II. 154, 862. Vide insuper *Viscera scirrhosa. Mesenterium strumosum.*

Cervicis anevrisma.

OBS. 59. Quidam languidus & ineptus ad labores, pulsu veloci, suffocationibus obnoxius, *tumorem in cervice* gestabat, qui cuti concolor sensim increverat; hinc aure & maxilla inferiori, indè claviculâ terminatus; sub digitis cedebat, *cum obscurâ pulsatione.* Chirurgo ad sectionem sese accingente obiit.

Cuti remotæ, continuò tumor ipse successit membranaceus, cellulosus, pugno duplo major. Erat anevrisma carotidis, situm scilicet inter subclaviam & divisionem carotidis. Ejus membrana crassior induruerat. In ipso sacco aperto multùm grumorum sanguineorum fuit, quorum exterior pars & membranæ arteriosæ finitima in spongiam cellulosam abierat. Fluidi sanguinis parùm inerat. CLAR. HALLERUS.



OBS. 59. (*a*) Quidam sex & quadraginta annos natus, post tussim ferinam, queritur de *tumore in parte anticâ & inferiori cervicis*, suprà scilicet, sternum. Hic tumor cuti concolor & ad nucis juglandis magnitudinem accedens *pulsatione manifestâ* donabatur, aliàs doloris expers. Post plures menses, morbo solitum incrementum sumente, *hæmorrhagiâ enormi per tracheam* corripitur æger; & intrà horæ minutum è medio tollitur.

Autopsiâ anatomicâ patet anevrisma in subclaviâ dextrâ sub egressu ab aortâ; cujus saccus tracheæ incumbens, binos pollices latus, & disruptus in tracheam carie erosam hiabat. EX ACTIS PARISIENSIBUS.



OBS. 60. Vir quadraginta annorum à quadriennio *gravi respiratione* laborabat. Huic tribus, circiter antè, mensibus apparuit *in sinistra juguli parte tumor durus*, & doloris expers, qui sensim increscens ad duorum pugnorum magnitudinem accedit. Ingruit febricula; collabuntur vires: pulsus celer & durus exploratur, & nonnunquam inæqualis. Caput dolet cum obscuro delirio. Respiratio erat difficilis cum stertore, & voce quasi fœmineâ. Tandem *impeditur deglutitio*, & obiit.

Tumor

Tumor nil aliud erat quàm anevrisma carotidis, etsi nulla erat pulsatio, plenum sanguine partim fluido, partim concreto. Pulmones nigris maculis erant distincti. Dexter plevræ hærebat. Sinister verò erat inflammatus. VALSALVA. CERVIX.

Tophi circa vertebras.

OBS. 61. Institutâ cadaveris sectione cujusdam viri septuagenarii, qui jamdudùm *arthritide* conflictabatur, adeò ut præter artuum vulgatissimam læsionem, caput ad latera flectere minimè posset, in propatulum veniebat tophi calciformes, circà cervicales vertebras; quæ scilicet hâcce materiâ concretâ impeditæ, cujusvis ferè motûs erant expertes. PAWIUS.

Laryngis inflammatio.

OBS. 62. Quidam antè mensem à *rabido cane demorsus*, *hydrophobiâ* manifestâ corripitur. Febricitabat; delirabat & clamabat, ac tandem moritur.

Lustrato cadavere, occurrit magna jecinoris pars livida; cum cysti felleâ, bile fuscâ suprà modum distentâ. Diaphragma nonnullas inflammationis notas præ se ferebat. Pulmones tumidi nigricabant. Omnia corporis vasa atro sanguine turgebant. Laryngis & pharyngis facies interna nigricans, non modò inflammata; sed gangrænæ proxima videbatur. Ventriculi cerebri serum subrubrum, non multum recondebant. MORGAGNUS.

Laryngis obstructio.

OBS. 63. In cadavere cujusdam *asthmatici* triginta annorum, qui perpetuò querebatur de *quodam impedimento in tracheâ*, quod tussi & screatu expellere sæpiùs conabatur; & *morte subitaneâ* sublati; reperitur quidam polypus variis radicibus laryngi infixus & versùs glottidem obturamenti instar adactus; undè suffocatio inexpectata. E NOSTRIS ADVERSARIIS.

CERVIX. OBS. 64. Secto cadavere cujusdam pueri duodecim annorum, jampridem *phthisici*, & *inexpectatâ morte* rapti, in propatulum veniebat intrà laryngem corpus quoddam polyposum & racemosum, è tracheæ superiori parte, pediculo unico & peculiari ortum trahens; & hinc fluitans; quo fortè ad laryngem repulso suffocationem obierat æger. E NOSTRIS ADVERSARIIS.



OBS. 65. Mulier octogenaria *spirandi & deglutiendi difficultate*, cum faucium ardore laborabat. *Sputa* erant cruenta & *purulenta*. Ingravescente demùm spirandi difficultate interiit.

In tracheæ tergo, infrà laryngem, tumor excreverat, ad magnitudinem avellanæ, putridâ refertus materiâ. CLAR. MORGAGNUS.



OBS. 66. Juvenis octodecim annorum *linguæ bubulæ frustulum* clam & festinanter ori injecit; unde statim *vox sublata*, cum *respiratione impeditâ*; ac brevi suffocatur.

Inventum est illud frustulum inter epiglottidem & laryngis rimulam; quod tam arctè laryngem obturabat ut vix manu eximi potuerit. BARTHOLINUS.



OBS. 66. (*a*) Secto puero *subitaneâ suffocatione* rapto, reperitur nux avellana infrà glottidem, sub ligamentis inferioribus in imâ cartilagine thyroïdeâ, & super ostium tracheæ arteriæ hærens. CLAR. HALLER.

Laryngis ulcus.

OBS. 67. Virgo quadraginta annorum, jamdiù *asthmatica*, voce quasi destitutâ, tandem ingruente ferociori insultu, de improviso moriebatur.

Lustrato cadavere, testibus duris & scirrhosis aliquot incumbebant hydatides. Pulmones sani deprehendebantur. Sed recondebat ulcus in larynge cum pure concreto, infrà glottidem sito, & laryngem in modum obturamenti occludente. CLAR. MORGAGNUS.



OBS. 67. (*a*) Inter sectionem cadaveris cujusdam fœminæ *voce submissâ*, vel *raucitate*, laborantis, reperitur dimidia pars epiglottidis ulceroso tumore tacta, & partim erosa. Præterea tria tubera eminebant in utero denso sanguine suffuso, crassa, scirrhosa, rotunda, & membranis uteri intercepta. CLAR. HALLERUS. CERVIX.



OBS. 68. In cadavere cujusdam juvenis *phthisici*, per plures annos raucedine conflictati, præter solitam pulmonum stragem, reperitur laryngis interna facies ulcere fœtidissimo conspurcata, cum carie cartilaginum. E NOSTRIS ADVERSARIIS.

De hâcce læsione mentio subjicitur in Libr. II. 767.

Tracheæ infarctus pituitosus.

OBS. 69. Quatuor ægri *respirandi difficulte* premebantur, cum *levi febre*. Nulla erat tussis, nec sputum, sed spiritus frequens & parvus usque ad obitum.

His dissectioni anatomicæ traditis, inventa est pituita lenta, contumax, quæ instar membranæ asperæ arteriæ erat obtenta, ut non esset liber exitus & introitus spiritui externo; hinc *suffocatio repentina*. BALLONIUS.



OBS. 70. Puella triennis ludens in hypocausto *improvisò tussi ferociori* corripitur, quâ brevi extinguitur.

Cadaver apertum exhibet inter annulum, cartilagineum secundum & tertium, sub larynge, pituita quædam crassissima magnitudine pisi, quæ in parte adeò impacta hærebat, ut summâ vi illa arctiùs imprimi non potuisset. E MISCELLANEIS CURIOSIS.

CERVIX.

Trachea pure ſcatens.

OBS. 71. Vir quinque & ſexaginta annorum, *potator ſtrenuus*, *anginâ gangrænoſâ* epidemicâ corripitur. Immani capitis dolore laborabat, cum pulſu exili & frequenti. Præter moleſtiſſimam *deglutiendi difficultatem*, accedit vomitus bilioſus, cum dejectionibus ejuſdem naturæ. *Febris* vigebat ardens, cum *æſtu pectoris* & *ſpirandi difficultate*; ac tertio die fatis ceſſit.

Corpore diſſectioni tradito, præter oris ſolitam ſtragem reperitur circà cartilaginem thyroidem pus fœtidiſſimum, quo conſpurcabatur tota trachea, uſque ad bronchia. Prætereà pulmones aridi & corrugati deprehenduntur. E DIARIO MEDICO.



OBS. 71. (*a*) Puella novennis in *tuſſim* incidit, *ſpirandi difficultate* ſtipatam, cum dolore obſcuro circà tracheam, vel laryngem. *Vox* erat *clangoſa*. Sub hoc rerum ſtatu tuſſi ejicitur corpus quoddam membranaceum; quod pro exfoliatione membranæ tracheam ſuccingentis habetur. Tertio die occubuit.

Referatâ tracheâ oſtendit materiam quamdam pituito-purulentam, membranæ inſtar, ejus lateribus hærentem. CLAR. HOME.

Sanguis effuſus in tracheam.

OBS. 72. Virgo tredecim annorum de *dolore gravativo circà ſternum* querula *tuſſi* moleſtâ; & *ſputo purulento* afficiebatur levi tamen ſpirandi difficultate; cùm *inter prandium quidpiam in pectore diſruptum eſſe*, ſuffocari & ſe fatum inſtare exclamat; atque poſt excretum paucum cruorem, ſuffocata è medio tollitur.

Referato pectore, patent pulmones plurimæ aquæ innatantes cruentæ. Scirrhoſum corpus ſe exhibebat in parte anticâ, caſtaneæ magnitudine, pulmoni, mediaſtino & diaphragmati hærens. Simile corpus plevræ cohærebat. Utrumque diſſectum glandulæ formam referebat. Pulmones paſſim purulenti & ulcerati conſpiciebantur; & trachea arteria ſanguine ſemi-concreto, qui ſuffocationis cauſa fuit, infarcta erat. Pericardium tumidum ſeri cruenti uncias ſex-

decim continebat. Extima cordis superficies panno lanuginoso omninò similis, corrosa videbatur. BONETUS. CERVIX.

Circà hanc læsionem. Vide *Bronchia sanguine obruta.*

Trachea variis corporibus obstructa.

OBS. 73. Quidam *intemperanti cachinnatione tres claviculos*, quos in usum suum ore servabat per tracheam *in pulmones fortuitò admisit.* Illicò *tussi ferocissimâ* corripitur & in immanem *hæmoptoen* incidit. Intereà sedatâ titillatione post plures menses meliùs se habens uxorem duxit. Die nuptiali, sive à liberiori vini potatione, sive à nimiâ saltatione, *horrendis spasmis*, acutissimo *pectoris dolore*, *difficili respiratione* & *febre* corripitur; quibus post plures dies è medio tollitur.

Pars thoracis dextra pure scatebat. Plevra conspiciebatur insigniter crassa & putrida; non secùs ac membrana ipsius pulmonis. Passim occurrunt circà tracheam glandulæ viscidâ & nigricante materiâ obsitæ: similem materiam recondebant pulmones. In cavitate verò tracheæ, intrà bronchiorum divisionem inveniuntur claviculi, rubigine obducti & purulentiâ obsiti. TYSON.



OBS. 74. Puer septennis oryzam juri carnium incoctam comedens, *ossiculum deglutit*, quod à consueto tramite deerrans, asperam arteriam subit, illi impactum hærens. Hinc *dolor* punctorius, molestissimus cum *tussi* & *difficili respiratione*, imminente suffocatione. Omnibus incassùm adhibitis remediis è medio tollitur.

Inter sectionem cadaveris exemptum est os teres æreæ monetæ crassitie, triplici angulo asperæ arteriæ parietibus affixum. BONETUS.

OBS. 75. Quidam à septennio *tussi* immani divexabatur, cum *difficili respiratione*, ejecto tandem inter vehementissimam tussim *putamine nucis avellanæ*, illicò spiritum ducit commodiùs; & evasit celerrimè quod vitæ intentabatur periculum.

Inhæserat autem hoc putamen, quod æquabat unguem humanum,

CERVIX.

circà caput asperæ arteriæ; ut satis distinctè indicavit æger. (Hæc transeat, mantissæ instar, historia.) TULPIUS.



OBS. 76. Puer septimum ætatis annum agens incautè *fabam siccam deglutit.* Subitò *maximâ spirandi difficultate* corripitur, cum stertore. Primò cogitatur de fabâ hærente œsophago, sed futilibus omnibus explorationibus, haud levis emergit suspicio de obstructo larynge. Intrà biduum suffocatur.

Institutâ cadaveris sectione, faba reperiebatur in tracheâ, quæ facile ope bronchotomiæ fuisset extracta. E DIARIO MEDICO.



OBS. 77. Quidam immani *spirandi difficultate* premebatur. Non tamen tussiebat; nec excreabat; nullaque erant asthmatis, nec orthopneæ symptomata; cùm superveniente *febre* vehementiori, illuc mittitur unde negant redire quemquam.

In propatulum veniebant varii lapides, & diversæ figuræ, asperæ arteriæ immediatè incumbentes; adeò ut hominem præfocaverint. KERKRINGIUS.



OBS. 78. Vir sex & triginta annorum jamdiu *phthisicus*, morte repentinâ & inexpectata tollitur.

Inter dissectionem cadaveris inveniebantur pulmones exulcerati & pure infarcti. Trachea erat obturata frusto rupti pulmonis, ità infixo ut transitum aëris planè impediebat. E MISCELLANEIS CURIOSIS.



OBS. 78. (*a*) In cadavere puellæ decennis *vermibus* obnoxiæ, & *suflocatione* interemptæ, inveniuntur bini lumbrici in asperâ arteriâ, ad cordis sedem, vel in principio pulmonis. Plures prætereà occurrebant in ore & faucibus. CLAR. HALLERUS.

Trachea carie læsa.

OBS. 79. Virgini octodecim annorum proximiori *fulmine perterritæ*, menses subitò sufflaminantur. Inter varias ægritudines, hinc oriundas, erumpit *tumor in parte anticâ cervicis*, quem per decem annos

gestavit sine magno incommodo; si excipias inter postremos annos *spirandi difficultatem*; quâ sensim ingravescente decubitum aversatur ægra, ob suffocationis metum. Tandem subitò, præter omnium expectationem, è vivis rapitur. CERVIX.

Glandula thyroïdea, tumoris sedes, ingens occurrit. Secta exhibet saccum hydatidibus fœtum. Denudata trachea, carie perforata reperitur: quod foramen, apicem minoris digiti excipiens, obturabatur ramentis membranaceis, dilaceratarum hydatidum reliquiis: quæ ramenta in cavo tracheæ prominentia & fluitantia sarcoma quoddam pendulum quasi referebant. E NOSTRIS ADVERSARIIS.

OBS. 80. Quidam ebrius *nucem castaneam* maximam, & integram *deglutit*, quæ medio œsophago hærens hunc obturat, & solidorum, *deglutitionem* planè *præpedit*; haud sine immani dolore, febre stipato. Accedunt convulsiones & delirium, nullo perspicuo tumore, & liberâ respiratione. Sexto die, facie intensè rubente, erumpit *hæmorrrhagia narium*. Octavo *impeditur respiratio* & *urget tussis*. Decimo viribus deficientibus, omnia in pejus ruunt; & decimo nono obiit.

Cadaver cultro anatomico subjectum exhibebat in parte posticâ & superiori tracheæ arteriæ, tumor pure scatens, qui deglutitam nucem recondebat. Trachea putredine læsa erat perforata. Vicinioresque œsophagi partes simili labe defœdabantur. EX ACTIS CHIRURG. PARISIENSIBUS.



OBS. 81. In cadavere cujusdam juvenis *lue venereâ* laborantis, occurrunt variæ exostoses in facie internâ cranii. Interiora tracheæ & laryngis latera passim carie læsa conspiciebantur Pulmones deprehendebantur tuberculosi, cum thimo putrido. Variæ insuper conspiciebantur in abdomine viscerum læsiones, inter quas notatu digna occurrunt vasa lymphatica, huc & illuc perreptantia, & nullâ præparatione summè conspicua. E NOSTRIS ADVERSARIIS.

Vix absimilem casum exhibet observatio Libr. IV. 59.

Laryngis & tracheæ tumores.

OBS. 82. Sectis variis *strumosis*, reperitur glandula thyroïdea, nunc ingens & carnea, in cujus medio erat pinguedo alba & callosa, & aliquid lapideum; nunc ejus dimidia pars tantùm

CERVIX. morbosa, quinque uncias longa, cujus involucrum crassum recondebat carnem spongiosam cum substantiâ pingui, & lardi instar, ac nonnullis fragmentis osseis: nunc continens cystim, ovi gallinacei mole, in quâ cernebantur flava materies, substantia cartilaginosa, cum arenis tophaceis: nunc hydatidibus scatens, intermixtis nonnullis arenulis. CLAR. HALLERUS.



OBS. 82. (*a*) Juvenis triginta sex circiter annis jamdudùm *syphilide* laborans inter morbi symptomata de summâ spirandi difficultate querebatur, quibus pergentibus è vivis discessit.

Cadaver cultro anatomico subjectum exhibet ossa ferè cuncta carie erosa, sed præsertim vertebrarum corpora. Exostosibus cranium defœdabatur, & cerebrum valdè comprimebatur; glandulæ mesentericæ obstructæ occurrebant, pancreas verò illæsum; glandula thyroïdea tumens, erat extùs substantiâ carneâ, colore solito rubicundiore prædita intùs gypseas concretiones recondebat. PORTAL.

OBS. 83. Vir quinquagenarius *difficili deglutitione* laborabat; quâ ingravescente *vox amittitur.* Dolorem patiebatur haud levem in deglutiendo. Cibi portio in faucibus remanebat. Sinistra duntaxat glandula maxillaris indurata percipiebatur. Repentè quasi *suffocatus*, moritur.

Examini anatomico subjectum cadaver plures ostendebat tumores in pharynge & in larynge, qui carcinomatis faciem referebant. VALSALVA.



OBS. 84. Introspecto cadavere cujusdam qui *strumosam* & monstrosam *glandulam thyroïdeam* gestabat, reperiebantur steatoma, atheroma & hydatides; materia purulenta, gluten, sanguis coagulatus; corpus sebaceum, calciforme, variæque & diversæ sortis aliæ materies quibus scatebat prædictus tumor. CLAR. DE HAEN.



OBS. 85. In cadavere juvenis qui *difficili deglutitione*, & *anhelitu*, laborabat, occurrebant tumores quasi cancrosi, circà supremam laryngis partem & proxima pharyngis latera, qui tumores nonnullis in locis erant exulcerati. VALSALVA.



Traditis subnectere licet observationem Libr. II. 789.



Œsophagus

Œſophagus inſlammatus.

OBS. 86. Inſtituta ſectione cadaveris cujuſdam juvenis, poſt *morſum à cane rabido hydrophobiâ* ſublati, inveniebatur œſophagus phlogoſi tactus. Tracheæ arteriæ facies interior nonnihil etiam rubens, nonnullas inflammationis notas præ ſe ferebat. Cyſtis fellea bile nigricante ſcatebat inculpato hepate. Cerebrum cum ſuis involucris, ſiccius & aridius videbatur quàm ſolet. Vaſa demùm in quâlibet parte ſanguine fluidiſſimo turgentia annotabantur. EX ACT. PARISIENSIBUS.

Œſophagus ſcirrhoſus.

OBS. 87. Vir quatuor & triginta annorum, per integrum annum de *dolore in ſcrobiculo cordis* querebatur, cùm incidit in cibi faſtidium, maciem & debilitatem poſt ſe trahens. Accedit *deglutiendi difficultas*, cum dolore in parte inferiori regionis epigaſtricæ. Poſteà omnia benè ſe habere videbantur, cùm ingruit *paroxyſmus nephriticus*, quem excipit lapidis ejectio. Intereà perſiſtit deglutiendi difficultas, cum dolore circà orificium ſuperius ventriculi. Dein vomitu dejicit duo corpora polypoſa nonnihil putrida & magnitudine nucis piſtaciæ, ſuccedente dolore acuto in pectore. Poſt nonnullos menſes *dolore in hypochondrio ſiniſtro* conflictatur; quem brevi ſequitur *fluxus alvi* pertinaciſſimus, qui tandem jam macie confectum ægrum ad plures mittit.

Epiploon peritoneo hærens & inteſtinis, craſſiſſimum & ſcirrhoſum deprehenditur. Hepar extùs tuberculoſum varios abſceſſus fovebat. Stomachus tuberculis albicantibus obſitus, in parte poſticâ ſcirrhoſus, & ſteatomatoſus, diaphragmati arctè hærebat. Parum aquæ ſtagnabat in utroque pectoris latere. Pulmo ſiniſter diaphragmati accretus recondebat abſceſſum hiantem trans diaphragma in ventriculum. Pars inferior œſophagi craſſiſſima, ſubalbicans & ſcirrhoſa, nonnullis minoribus abſceſſibus ſcatebat. EX ACTIS EDIMBURGENSIBUS.



OBS. 88. Vir ſexagenario major moleſtiſſimâ *deglutiendi difficultate*, multis abhinc annis laborabat. Perſiſtente & increſcente

CERVIX. morbo, tandem denegatis alimentis, ſenſim marcore conficitur; viribuſque quaſi exhauſtis fame enecatur.

Ventriculus & inteſtina planè inania deprehenduntur. Vaſa meſenterica ſanguine nigerrimo turgebant. Tumor ſcirrhoſus & calloſus inferiorem œſophagi partem occupabat, non ſecùs ac oſtium ſuperius ventriculi, quod hinc obſtruebatur. Cyſtis inſuper fellea, triplo major, bilem atram & glutinoſam recondebat. DEIDIER.



OBS. 89. Mulier triginta annorum, *inſultibus epilepticis* obnoxia; inter imbriferem tempeſtatem *anginâ* correpta eſt, quæ ſenſim *deglutiendi facultatem ademit*, tumore circà jugulum manifeſto. Per ſex ſeptimanas cliſteribus nutrientibus ſuſtentata eſt.

Principium gulæ quod excipit pharyngem, ſcirrhoſum & cartilaginoſum deprehenditur; & ità obturatum ut ejus cavum ulli ſtylo pervium fuerit. STOFFELIUS.

Œſophagus cartilagineus.

OBS. 90. Virgo quinque & quinquaginta annorum, vitreæ valetudinis, jam pridem *deglutiendi difficultate* laborabat; quâ ſenſim ingraveſcente nil ampliùs ingeritur, ſi excipias nonnullas juſculi vel aquæ guttas; adeò ut denegatâ alimoniâ ſenſim macie conficeretur; fruſtrà injectis enematibus nutrientibus; ac poſt ſex elapſos menſes, inter haſce anguſtias occubuit.

In propatulum venit œſophagi principium induratum, craſſius & calloſum; annulum ſcilicet cartilagineum mentiens. E NOSTRIS ADVERSARIIS.



OBS. 91. Quidam conſiſtentis ætatis *deglutitionis difficultatem* patiebatur, cum *dolore* gravativo *ſub mucronatâ cartilagine;* nullo tumore in faucibus conſpicuo. Pergente & ingraveſcente morbo ſenſim contabeſcit, ac tandem ſupremum diem clauſit.

Diſſecto cadavere, tribus ſuprà os ventriculi digitis, œſophagus à cartilagine annuliformi, exiguo foramine præditâ, ab ipſomet tubo enatâ, obturatus deprehendebatur. BECKERS.



OBS. 92. Fœmina jamdiù *deglutiendi difficultate* tenebatur. Stylus

ex offe balenix confectus, in œfophagum intrufus, invenit circà claviculas obftaculum quod nullo modo fuperare potuit. Adeò ut nullis ingeftis alimentis, poft plures menfes, fame enecta, obiit. CERVIX.

Celebratâ corporis fectione, in confpectum veniebat œfophagus cartilagineus & dorfi fpinæ accretus. E MISCELL. CURIOSIS.

De hâcce læfione. Vide etiam *Œfophagus fcirrhofus.*

Œfophagus tumore compreffus.

OBS. 93. Virgo quadraginta annorum per plurium annorum decurfum variis ægritudinibus, & præfertim *phthifi* conflictabatur. Cùm meliùs fe habere videbatur in *deglutiendi difficultatem* incidit, quæ fenfim ingravefcens febrem lentam comitem habet. Poft annum unum ut dimidium neceffe fuit & jufculum per fyphonem injiceretur. Sub hoc rerum ftatu *fubitò inter loquendum fuffocata* interiit.

Reperiuntur glandulæ thyroïdeæ, fub mufculis colli, tumefactæ & induratæ, ac ità protenfæ ut œfophagum circumcingerent; qui præterea fcirrhofus & fex lineas craffus animadvertitur. In eâ verò œfophagi parte, quæ nono tracheæ annulo fubjacet aderat tumor atheromatofus, ovi gallinacei magnitudinem æquans, canalem omninò obftruens. MANGETUS.



OBS. 94. Cuidam mulierculæ paulatim fuccrevit humilis & latus *tumor*, firmiter *infidens lateri afperæ arteriæ*, paulùm fuprà jugulum. *Difficilis fit refpiratio* & *impeditur deglutitio*; adeò ut gula præter nonnullas lactis guttulas vix quidquam ampliùs tranfmiferit. Hinc atrophia, quæ mortem poft fe trahit.

Diffecto cadavere offenditur tumor, ad inftar carcinomatis, colore lividus, radicibus diffufus per quamcumque colli partem quo tam arctè premebatur gula ut vix fpecillum ferreum admitteret. Infuper occurrit arteria cervicalis tam ampla, ut facillimè recepiffet duos digitos; fed planè vacua. TULPIUS.



OBS. 95. Quidam, elapfis fex annis à violentâ *epigaftrii contufione*, & ictu calcis equini, *fanguinis fputo* aliquandiu ftipatâ,

CERVIX. in tussim catarrhalem incidit cum insigni *deglutiendi difficultate*. Tum tumebat epigastrium cum dolore æstuante & molestissimo quibus pergentibus, vires sensim collabuntur & accedit lethum.

Cadaver examini anatomico traditum exhibebat glandulas tumidas circà œsophagum, cujus cavitas ab harum compressione fermè oblitterabatur. MAUCHARD.

His addere licet observationes Libr. I. 1022, 1580, 1581. Libr. II. 144. Vide prætereà *Tumores interni pectoris*.

Œsophagus tumore obturatus.

OBS. 96. Vir sex & quadraginta annorum, pluribus abhinc mensibus, de *dolore hypochondrii dextri*, & ructibus acidis conquerebatur, cùm accedit *deglutiendi difficultas* à quodam obice, uti videbatur, in parte infimâ œsophagi. Dein ingruunt *tussis*, cum *spirandi difficultate*, febris lenta & sudores nocturni. Intereà plane deficit appetitus, urget orthopnæa; & suffocatus obiit.

Thorax continebat seri subflavi libras duas. Glandulæ bronchiales justo majores reperiebantur. Pulmonis dextri superficies tuberculis duris & nonnihil purulentis, quorum majora ad nucem juglandem accedebant, erat exasperata demùm secto œsophago in conspectum venit tumor è variis tuberculis coagmentatus, & prope orificium ventriculi situs. E DIARIO MEDICO.



OBS. 97. Mulier jamdudùm decumbens maximâ *deglutiendi difficultate* angebatur, cum siti intensissimâ. Auctâ gulæ angustia, vix quid liquidi in ventriculum immisit. Tandem ad extremam perducta maciem, post octennium, extincta est.

Introspecto cadavere; occurrit in ventriculi orificio superiori scirrhus pugni magnitudinem excedentis, substantiæ œsophagi innatus, quo planè obturabatur ductus. Insuper mesenterium pancreas, hepar, &c. labe scirrhosâ etiam tacta deprehendebantur. COITERUS.



OBS. 98. Vir sex & quinquaginta annorum in tantam incidit

deglutiendi difficultatem ut omnis ferè denegaretur tranſitus ſolidorum & potulentorum. Fruſtrà omnibus tentatis remediis, poſt annum & dimidium, fame & maraſmo confectus, nulla adveniente febre, interiit. CERVIX.

Reperiebatur quoddam tuberculum in mediâ œſophagi parte, eo latere quo tracheæ arteriæ adjacet ſitum, non admodùm magnum; ſed cancroſum, lividum, ſanioſum cum vaſis varicoſis. MANGETUS.

OBS. 99. Quædam fœmina inter paſtum *ſpinam cyprini incautè deglutit*, quæ parte ſuperiori œſophagi infigitur; unde *deglutiendi difficultas*, quæ ſenſim increſcens; tandem omnem aditum præcludit alimentis: hinc miſella ægra poſt quatuordecim menſes fame enecatur.

Luſtrato cadavere; reperitur tumor ſarcomatoſus, albicans in œſophago, hâc mole planè obturato; nullo remanente ſpinæ veſtigio. EX ACT. PARISIENSIBUS.

OBS. 100. Vir conſiſtentis ætatis, vino deditus, vomitu corripitur; vel potiùs *deglutiendi difficultate;* cùm alimenta ſub ingreſſu ſtomachi repellerentur. Hic morbus pertinaciſſimus, nulli remedio cedens, brevi debilitatem & maciem poſt ſe trahit; tandem maraſmo confectus obiit.

Inveniebatur in œſophago propè orificium ſuperius ſtomachi, tumor durus & glanduloſus, quo planè obturabatur hic ductus. EX ACTIS EDIMBURGENSIBUS.

OBS. 101. In cadavere mulieris, cui *deglutitio impediebatur*, occurrit tuberculum ingens & durum, quo os ventriculi obturabatur; adeò ut quidquid aſſumebatur, attacto ore ventriculi, mox remearet atque redderetur. FERNELIUS.

OBS. 102. Secto corpore cujuſdam qui poſt curatum ulcus œſophagi venereum, *deglutiendi difficultate* torquebatur; reperitur caruncula quæ deglutitionem cum dolore difficilem reddidit. RHODIUS.

Ulcus pharyngis & œsophagi.

OBS. 103. Virgo triginta annorum post insultum catarrhalem ferocissimum, orthopnœâ stipatum, de *dolore* & *æstu faucium* querebatur, cum nonnullâ *deglutiendi difficultate.* Hunc morbum congruis præsidiis victum excipiunt dolores per totum corporis habitum, pro aëris constitutione, nunc mitiores, nunc acerbiores. Anno ætatis quadragesimo, sufflaminatis mensibus, evanescunt prædicti dolores : sed recurrit *faucium ardor*, cum dolore & inflammatione, ac *deglutiendi difficultate.* Post varias remissiones & innumera præsidia cujusvis sortis, tandem obiit.

Reperiebatur in œsophago ponè cartilaginem cricoïdem ulcus in tracheam erosam hians. Œsophagus præter ulcus latissimum, varias glandulas scirrhosas exhibebat ; cum nonnullis cicatricibus quæ ductum constringebant. E DIAR. NOSOC. MILITAR.



OBS. 103. (*a*) Vir cui inter *deglutitionem potionum pars per nares redibat*, subitaneâ morte quasi suffocatur.

Lustrato corpore reperitur ulcus ad altiores pharyngis partes, quod ad posteriora nasi foramina se perduxerat. Sinistri pulmonis superior lobus, durus & magna ex parte corruptus, deprehenditur. CLAR. MORGAGNUS.



OBS. 104. In cadavere cujusdam viri triginta annorum ob omninò ferè *denegatam deglutitionem* fame enecati, reperiebatur ulcus ingens cancrosum quod totam gulam occupabat. LINDENIUS.



OBS. 105. Cultro anatomico tradita cadavera variorum *syphilide* extinctorum, exhibebant exulcerationes, tum in œsophago, tum in trachæâ. SEVERINUS.



Œsophagus perforatus.

OBS. 106. Nobilis quinquagenario major, triduò post epulas lautissimas, molestiam in ore ventriculi patiebatur, quam leniebat vomitus, inter cujus nisum subitò clamorem horrendum edit, de quâdam disruptione ut dilaceratione quærulo. Pergente morbo summis cruciatibus indesinenter torquebatur. Intereà exacerbati *dolores* syncopem minantur: nulla erat febris, nec tussis, nec spirandi difficultas. Quemvis corporis motum prohibebat dolorum vehementia, vix unquam de summâ acerbitate tantillùm remittentiam. *In ipso pectore* propè diaphragma primò sedem habere videbantur, qui dein ad dorsum & ad totum pectus propagabantur. Tandem vires deficiunt, & succedentibus horrendis symptomatibus suffocatus obiit.

Nil notatu dignum occurrit in abdomine; sed primâ pectoris vel plevræ sectione magna prosilit aëris copia. Inculpati deprehenduntur pulmones, non secùs ac cor: sed exhalat è pectore insignis & inassuetus nidor prodeuns è quodam latice putrido, cui innatabat postica utriusque pulmonis pars; qui humor ad sex libras accedens minimè discrepabat à materiâ in ventriculo contentâ. Nitidè expurgato corpore patet œsophagus transversim disruptus propê diaphragma. BOERHAAVIUS.

OBS. 106. (*a*) Juvenis decimum septimum ætatis annum agens *hæmophthisim* immanem patiebatur; dein sputa excreabantur purulentâ. Post remissionem duorum mensium erumpit *sanguis è naribus* majori sanè proventu. Pluries recurrente hâc hæmorrhagiâ, de *æstu* intolerabili *in orificio sinistro ventriculi* queritur cum *læsâ respiratione*, & difficili decubitu in latus dextrum. Quibus persistentibus tandem migravit ad Superos.

Vasa stomachi, omenti & mesenterii sanguine plus æquo turgebant. Pulmones plevræ adnati tuberculis purulentis scatebant. Œsophagus propè ventriculum erosus & perforatus conspicitur. Stagnabat demùm materia saniosa & purulenta in cavo pectoris dextro. EX ACT. PHYS. MED. GERMANIÆ.



Hujusce læsionis exemplum præbet observatio Lib. II. 334.



CERVIX.

Œsophagus putris & sphacelatus.

OBS. 107. Cuidam juvenis, inter cœnam *ossiculum in gulâ* remansit. Variis instrumentis incassum immissis, ità exacerbatur dolor ut nil ampliùs deglutire posset. *Tumet collum :* ingruit *febris : respiratio difficilis* evadit : ac tandem obiit.

Œsophagus cum vicinis partibus, eo præsertim loco ubi ossiculum infixum fuerat, planè spacelatus cum maximo fœtore invenitur. Ossiculum verò nullum deprehenditur ; quod fortè per superiora, unà cum alimentis rejectum, vel ad intestina delapsum fuerat. FABR. HILDANUS.



Pro affinibus haberi debent observationes Libr I. 396. Libr. II. 766, 767.

Œsophagus summè dilatatus.

OBS. 108. Secto cadavere cujusdam viri *voracis* & *famelici* ; deprehendebatur œsophagus in thorace mirum in modum dilatatus ; adeò ut singularem quasi ventriculum constitueret. Rugosa annotabatur hæc cavitas, & materiâ lentâ ex albo flavescente obducta. Ab hoc pseudo-ventriculo per orificium summe angustum transitus erat ad duorum transversorum digitorum distantiam in ventriculum verum, cujus constitutio erat naturalis. BLASIUS.



Œsophagus

Œſophagus diviſus.

OBS. 109. In cadavere infantis quinque annos nati, cui *deglutitio* fuerat *difficilis*, in propatulum veniebat œſophagus à primâ coſtâ ad ſextam diviſus; adeò ut materiæ deglutiendæ hìc duplex daretur via. BLASIUS.



OBS. 110. *Haud abſimilem œſophagi conformationem* exhibebat corpuſculum infantis recens nati, cultro anatomico ſubjectum. BLASIUS.

Œſophagus inſtar muſculi carnoſus.

OBS. 111. Inſtitutâ ſectione cadaveris cujuſdam monachi *duo cornua geſtantis*, qui cum maximâ voluptate *ingeſta ruminare* ſolebat, in propatulum veniebat œſophagus undequaquè carnoſus & craſſus inſtar muſculi. RHODIUS.



De tracheâ oſſeâ. *Vide* obſervationem Libr. II. 944.



De tracheâ nigrâ fuligine obductâ. *Vide* obſervationem Libr. II. 284.



SECTIO TERTIA.

DE THORACE EXTERNO.

Cutis adusta à fulmine.

OBSERVATIO 112. Examini traditum cadaver cujusdam viri *fulmine tacti*, & illicò enecati varias ambustionis notas exhibebat circà ambitum, præsertim in cervice & pectore. Cutis in locis adustis tota dura & contracta & quasi carnea deprehendebatur. Subjacentes verò musculi erant intacti. Nullæ etiam annotabantur læsiones in pulmonibus, corde, aliisque visceribus. EX ACTIS LONDINENSIBUS.

Haud absimilem casum exhibet observatio Libr. II. 458.

Mammæ cancrosæ.

OBS. 113. Nobilis matrona levem *contusionem* patitur *in sinistrâ mamillâ*, quam doloris expertem neglexit. Hinc emergit tumor indolens, è quo successu temporis prodeunt plures pustulæ cancri exulcerati faciem induentes. Tandem misellam ægram ad libitinæ rationem duxit hic morbus contumacissimus.

Secta mamma exhibet carnem duram, admodùm nigrescentem; sed non omnem putridam. In utero dissecto invenitur materia alba lapidefacta; adeoque durissima ut vix cultro hanc discindere licuerit. GARNERUS.



OBS. 114. Cadaver mulieris quæ *cancrum alterius mammæ* ab octennio gestabat, sex menses ante obitum exulceratum, basis tumoris costis, nonnihil tumidis & cariosis, hærens, materiam quamdam compactam, carneam, & quasi cartilagineam exhibebat

adeò ut nullum glandularum, musculorum, & adipis vestigium cerneretur. PETIT.

OBS. 115. Sectis nonnullis mammis, quæ ob molem duram & inæqualem *pro scirrhosis* habebantur, occurrebant cystis albæ, crassæ & lacerabiles, quæ præter lympham copiosam, quâ turgebant; alias exiguas hydatides pedunculi vestigio omnino carentes continebant. CLAR. DE HAEN.

Huicce classi adscribi debet observatio Libr. I. 632.

Mammæ osseæ.

OBS. 116. Quædam virgo jam senescens, continuâ *spirandi difficultate* premebatur, cum metu perpetuo futuri cancri in mammis quæ *lapide duriores* videbantur. Licèt multis adversùs hanc molestissimam læsionem pugnaret remediis, non potuit tamen fatalem à se mortis fatum avertere.

Post obitum, examini anatomico subjectæ mammæ totæ osseæ reperiebantur, & tam duræ ut cultro quantumvis acuto discindi nequiverint. Tam arctè hæc ossea materia cum ambiente cute concreverat, ut nullo negotio ab invicem separari potuerint. Insuper pectus aquâ scatebat. E MISCELLANEIS CURIOSIS.

Tumores externi pectoris.

OBS 117. Vir quatuor & triginta annorum *phthisicus*, *tumorem* mollem in dextro *ossis sacri* latere gestabat, à quatuor circiter mensibus. Aperto tumore pus crassum & impensè flavum per tredecim dies exivit. Quinto die à sectione *alius* patet *tumor in* supremo dextro *thorace* qui superveniente diarrhæâ colliquativâ *retrocessit*, pergente sputo purulento. Post decem dies recrevit tumor, qui leviter apertus pus saniosum per quatuor dies fudit. Tandem deficiente appetitu, *submissam vocem* edit, & *laboriosissimè* sub vesperam *respirat.* Dein pulsus oblitteratur & frigent artus: ac quindecimo die à primâ aperturâ occubuit.

THORAX EXTERNUS. Stylus immissus in sinum thoracis, hinc versùs axillam, illinc ad colli vertebras iter ostendit. Pulmo dexter plevræ hærebat circà sinum, qui ratione illius coalitûs in cavum pectoris minimè penetrabat. Os sacrum erosum & cariosum annotatur; stylusque inductus ultrà sphitamæ longitudinem ascendit, & sine ullâ resistentiâ specum vertebrarum intravit. Pulmones denique livescentes & ab omni purulentiâ liberi annotantur. CLAR. DE HAEN.



OBS. 118. Quidam sex & triginta annos natus continuâ *dyspnœâ*, *palpitatione cordis* & pulsus inæqualitate laboravit. Exurgit in parte anticâ & superiori *pectoris tumor cum pulsatione*, qui sensim ad ovi gallinacei magnitudinem accedit; à cujus eruptione respiratio in dies fit difficilior; donec mors accedat.

Lustrato cadavere reperitur in cavitate hujusce tumoris præter carnem glandulosam è diversis lamellis confectam, ichor purulentus ad libram semis. Pulmones passim erant purulenti & pericardium siccissimum. Animadvertitur in ventriculo cordis dextro polypus, vel excrescentia carnea (concretio sanguino-lymphatica.) Juxtàm auriculam cordis sinistram, cartilaginosa quædam occurrit excrescentia, nucis avellanæ magnitudinem superans. BONETUS.



Casum similis argumenti exhibet observatio Libr. II. 327.

Anevrisma externum.

OBS. 119. Vir septem & quinquaginta annorum *rheumatismo scorbutico* obnoxius, *tuberculum* pisi magnitudinem vix æquans *in latere dextro pectoris* percipit. Cuti concolor tactui renitebat *cum pulsatione*. Sensim increscens avellanam brevi superat. Id mali contraxisse videbatur à *violentâ sternutatione*, cui obnoxius erat. Post annum *panis libralis molem assequebatur tumor*; & suprà claviculam aliquantùm ascendebat. Tractu temporis tumor livet & nigricat cum superficie inæquali. Accedunt febris, dispnæa, tussis molesta, aliaque gravissima symptomata. Tandem fragor in pectore ab ægro & adstantibus subitò auditur. Posteà facilior fit respiratio; subsequente tamen die è vivis eripitur.

Inciso cadavere occurrit anevrisma arteriæ thoracicæ superioris cum duabus costis fractis & cariosis. Intrà thoracis cavum pene-

trabat prædictus tumor foramine duos pollices lato. Plura observare non licuit. CLAR. LE CLERC.



OBS. 119. (*a*) Vir triginta annorum, robustus & vegetus, unà cum equo præceps actus; paucis post diebus *tumore duro*, & *pulsante in regione sub axillari* sinistrâ conflictatur; qui sensim auctus dolorem & stuporem brachii, *anhelosam respirationem*, cum insigni præcordiorum anxietate, produxit. Per annum integrum miseram vitam traxit, donec ingruente apoplexiâ raperetur.

Deprehendebatur arteria axillaris in anevrisma verum dilatata. Saccus anevrismaticus ingens partim latebat partim extùs prominebat. Stratis quasi carnosis lamellatim dispositis replebatur, adeò quidem ut liberum sanguini iter relinqueretur. Tres costæ superiores cariosæ deprehendebantur. CLAR. BAADERUS.



De hâc re. Vide *Anevrisma cervicis.*

Fractura ossis sterni.

OBS. 120. Quidam juvenis inter ludum metularum, *præceps delabitur* in silicem ingentem & acutum; quo fracto pectore *subito extinguitur.*

Cadavere examini anatomico tradito deprehendebatur fractura in osse sterno, è quâ varia emergebant fragmenta; quorum cuspides dilaceraverant pericardium & ipsammet auriculam dextram; hinc sanguinis uberrimus proventus in cavum pectoris. DUVERNEY.

Ossificatio cartilaginum.

OBS. 121. In omnibus ferè cadaveribus eorum qui *octogesimum ætatis annum* superabant, etsi de nullâ ferè spirandi difficultate querebantur, occurrebant costarum cartilagines ossium duritiem mentientes; adeò ut serrâ opus esset ad reserandum pectus. E NOSTRIS ADVERSARIIS.



THORAX EXTERNUS. OBS. 122. In corporibus variorum *senio confectorum*, qui dum viverent *spirandi difficultate tenebantur*, cartilagines costarum in substantiam osseam induratæ deprehendebantur. PLATERUS.



OBS. 123. Lustrato cadavere cujusdam *senis*, qui *gravi asthmate* diù laboraverat; in conspectum veniebat cartilago mucronata, osseam duritiem mentiens. DIEMERBROECK.

Costæ luxatæ & fractæ.

OBS. 124. In variis cadaveribus *lue epidemicâ scorbuticâ* extinctorum in nosocomio Parisiensi, qui dum viverent, de doloribus & impotentiâ artuum inferiorum querebantur, cum dolore capitis & acerbissimo gingivarum pruritu è quibus erumpebat sanguis serosus & acerrimus; & oris fœtore intolerabili. Quibus addere licet varias maculas artus inferiores deturpantes & crebriores hæmorrhagias. Reperiebantur costæ à connexione cartilaginosâ resolutæ. Ossa recurrebant passim carie læsa, præsertim in connexionibus ligamentosis. EX ACTIS PARISIENSIBUS.



OBS. 125. Cultro anatomico subjectis cadaveribus nonnullorum qui *violentas cordis palpitationes* passi fuerant, in propatulum veniebant costæ, cordi prospicientes, è propriâ sede depulsæ & fractæ. FERNELIUS.



Exemplum luxationis costarum refert BONHIUS.



Inter affines recenseri queunt observationes Libr. II. 432, 601.



Caries coſtarum & ſterni.

OBS. 126. Vir quidam quadragenarius *lue venereâ* jamdudùm affectus, præprimis de ſummo in parte anticâ pectoris dolore querebatur, qui exacerbans intrà noctem agripniæ diuturniori anſam dabat; atrophiâ membra interdùm exſiccantur; ſuffocantur vires, & tandem vitam pertæſus animam efflavit æger.

Ad emphitheatrum cadaver delatum reſecui encephali; vaſa ſanguine turgida occurrunt; lympha in ventriculis ſtagnabat; quartus ſummam adeptus capacitatem turgebat liquore flaveſcente, licèt liquor alios obruens ventriculos pellucidus eſſet: pectus liquamine nigricante defœdabatur; è ſuperficie pulmonum extimâ ſtillabat ſanies quâ conſpurcabantur bronchia paſſim exeſa; ſternum intùs carioſum annotàbatur, laminæ oſſeæ pure ſtagnanti valdè à ſe erant diſſitæ, & plevram cui annexi erant pulmones vellicabant. PORTAL.



OBS. 126. (*a*) Quidam ſeptuageſimum ætatis annum agens, catarrhis obnoxius, *obtuſo* quodam *dolore*, *versùs claviculam* dextram, jam menſes aliquot, laborabat. Accedit *febris* cum aliquâ corporis debilitate, quæ die decimo quarto ab invaſione, ægrum inter *convulſiones*, è medio ſuſtulit.

Lien ſemi-putris reperitur. In thorace ſub integumentis communibus, ad finem muſculi ſerrati minoris antici, inter primam & ſecundam coſtarum legitimarum, abſceſſus erat, pure pauco & albo ſcatens, qui illæsâ plevrâ, primam coſtam corroſerat, ac tranſverſim diſruperat. Dum vixit hujuſce abſceſſûs indicium apparuit. Pulmonum ſubſtantia erat pure referta. In utroque cordis ventriculo ingentes erant polypi. MONICHEN.



OBS. 127. Adoleſcens octodecim annorum immanem *pectoris contuſionem* patitur. Poſt ſex menſes, cùm benè ſe habere videbatur, erumpit in parte anticâ *pectoris tumor durus* ab ſcrophulis parùm diſcrepans; qui tamen non impedit quominùs ſolitis fungatur muniis æger. Anno integro elapſo, de doloribus acerbiſſimis in parte priùs læsâ queritur, quibus decumbere cogitur. Accedens demùm *febris acuta* brevi miſellum ægrum in orci fauces præcipitem dat.

THORAX EXTERNUS.

Institutâ cadaveris sectione, in conspectum veniebant binæ costæ carie defœdatæ. DU-VERNEY.

OBS. 127. (*a*) Cujusdam pectoris filia de gravissimis *doloribus lumborum* querula, tandem incidit in molestam *inguinis fistulam*, quæ perenni suo cursu eousquè consumpsit tenellum corpus ut tandem accesserit lethum.

Reperitur caries in costâ spuriâ, cujus proximiores carnes ab ichore erosæ longam & anfractuosam fistulam exhibebant; quæ ideo omnem opem medicam claudebat. TULPIUS.



His subnectere licet observationes Libr. I. 1649. Libr. II. 136, 327, 367, 759, 845. Libr. IV. 119, 167, 171. Vide insuper *Anevrisma pectoris.*



De Mammis strumosis. *Vide* observationem Libr. I. 1583.



SECTIO

SECTIO QUARTA.
DE ABDOMINE EXTERNO.

Umbilicus urinis pervius.

OBSERVATIO 128. Senex duorum & nonaginta annorum, post longas equitationes, *ischuriâ* corripitur. Accedunt anxietates, nauseæ, motus convulsivi, aliaque horrenda symptomata. Mors sanè instare videbatur, cùm fortunato & inopinato eventu urina per umbilicum profluxit. Pluribus tandem elapsis mensibus, tabe confectus vitam cum morte commutavit.

Lustrato abdomine occurrit ductus patulus è vesica ad umbilicum protensus conum representans, cujus basis vesicæ hærebat & apex umbilico implantabatur. Vesica summè contracta, latera quatuor lineas crassa, cum cervice protinùs occlusa exhibebat. PORTAL.



Similem ferè casum sistunt *Acta Medic. Paris. Diarium medicum.*

Hernia ventriculi.

OBS. 129. Mulier quædam viginti quinque circiter annis nata gravidationis tempus solitum inter angustias emensa, doloribus in abdomine sævissimis inter quos erumpit tumor in regione epigastricâ prehenditur, quibus sævientibus fœtum mortuum enititur, cessant in instanti dolores, sed denuò cum convulsionibus, sudoribus frigidis stipatis recrudescentes, lethum accersunt.

Cadaver dissectionibus nostris anatomicis subditum, uterum & tubas sanguine concreto turgentes exhibet; intestina colluvie sanguineâ inquinata occurrebant; & ventriculus propè cartilaginem xiphoïdeam inter fibras musculares diaphragmatis sese insinuaverat; valdè constringebatur, adeoque ejus pars maxima, in thorace erat locata, & alia in abdomine; prior vacua annotabatur, & posterior aut pars ventriculi abdominalis sanguinolentâ colluvie turgebat. PORTAL.

Hernia umbilicalis.

OBS. 129. (*a*) Cuidam mulierculæ validus pedis *ictus in ventrem impingitur* inter rixas. Paulò post queritur de *dolore umbilici*, qui brevi tumet, & in tantam molem increvit ut capitis humani magnitudinem assequeretur. Hoc pondus moles-

ABDOMEN EXTERNUM.

tissimum per plures annos gestavit; cum tandem diarrhæâ, febrem comitem habente extinguitur.

Secto abdomine & lustrato tumore, in conspectum venit saccus herniosus, recipiens maximam intestinorum tenuium partem, colon ferè integrum cum cæco; pylorum, cum portione ventriculi & duodeni. EX ACTIS LONDINENSIBUS.

OBS. 129. (*b*) Infans vix spiritum ducebat, cùm jam *meconium evomeret*, posteà lac & pultem, alvo planè siccâ. *Tumor* aderat *in umbilico*, pugni magnitudine; qui pro sarcomate habetur, & novaculâ abscinditur. Persistente vomitu ingruunt convulsiones lethales.

Reperitur in abdomine magna copia congrumati sanguinis. Intestina tenuia fœtidâ amurcâ repleta erant. Cæcum & colon quæ primâ conformatione per umbilicum exierant, resecta fuerant. Rectum vix calami magnitudinem assequebatur. E MISCELLAN. CURIOSIS.

Hernia inguinalis.

OBS. 130. Viri sexagenarii inter nives extincti lustrato cadavere patet *amplissima hernia* in latere sinistro. Saccus è peritoneo oriundus, quasi in duos loculos divisus magnam intestini ilei partem comprehendit. Annuli patulus hiatus trium digitotrum capax, à ventris caveâ in saccum herniosum intestina admisi cum annexo mesenterio, funiculi instar duro & tenso. Multus in imo sacco fuscus liquor fuit, qualis etiam in pelvi repèrire solet. CLAR. HALLER.



OBS. 131. In cadavere herniosi erat *tumor* pugno duplo major *in inguine dextro*, quo dissecto post cutem primum occurrit cellulosa tela, multis quasi nervis aut tendineis fibris percursa. Huic suberat peritoneum sacci instar recondens ilei portionem cum suo mesenterio. Tres quatuorve annotabantur intestini flexiones. Nil omenti reperitur in scroto, nec testis, in inguine retentus in utroque latere. CLAR. HALLERUS.



OBS. 131. (*a*) In cadavere mercatoris viginti annorum, cui à biennio *hernia inguinalis* inculpatè, gesta, triduò antè mortem, incarcerata fuit; saccus peritonei arctè cum integumentis externis concreverat. Omentum cum sacco arctissimè coiverat. Intestini ilei portio, dimidiâ suæ diametri parte intra herniam erat; reliquâ sui portione in abdomine. Gangræna saccum, & ipsum intestinum invaserat. CLAR. DE HAEN.



OBS. 131. (*b*) Secto viro herniofo & quadragenario, erat *hernia in utroque latere.* In dextro facco peritonei, duas uncias lato, qui ad teftem ufque defcendebat, & cum eo concreverat, adeò ut peritoneum à vaginali tunicâ feparare non poffes, nil reperiebatur, etfi oftium unciam latum inteftina faciliimè recipere poterat. Altera hernia brevis & ftrictior inanis quoque fuit. CLAR. HALLERUS. ABDOMEN EXTERN.

OBS. 132. Fœmina quadragenaria à biennio *herniam* geffit, quæ quoties prolabebatur, fponte retrocedebat. Tandem ftrangulabatur; & nihil proficientibus remediis, decimo morbi die obiit.

Saccus quatuor craffis tunicis obveftitus nullam è fectione aquam fudit. Omentum prodigiosâ portione cum facco concretum erat. Inteftini verò ilei pars, in facco herniofo intercepta, nullibi accreta deprehendebatur. CLAR. DE HAEN.

OBS. 132 (*a*) Secto *herniofo* apparet faccum depreffum per aliquot uncias ante vafa fpermatica peritoneum lineâ craffum. Continebat hic faccus omentum defcendens antè vafa feminalia, undique peritoneo adnatum. Inteftinum hic nullum elapfum erat, CLAR. HALLERUS.

OBS. 133. In cadavere cujufdam *herniofi* quatuor & feptuaginta annorum, ab alio morbo extincti, faccus peritonei maximus recondebat portionem fefquipedalem ilei, ac in inteftinum cæcum cum fuo vermiculari proceffu, & quâdam mefenterii portione. Aderat quoque omenti pars arctiffimè peritonei facco adnata. CLAR. DE HAEN.

Hunc ordinem ingrediuntur obfervationes Libr. I. 211, 214, 343, 416, 451.

Hernia femoralis.

OBS. 134. Fœmina octo & triginta annorum, quæ jampridem *herniam* femoralem patiebatur, incidit in vomitum, immanibus ventris torminibus ftipatam, alvo remanente ficcâ. Omnibus incaffum tentatis præfidiis, fexto à morbi principio die placidè expiravit.

Ileum fub ligamento inguinali detrufum efformabat herniam parvam. Tubus inteftinalis fuperior lividus niger & gangrænofus confpiciebatur. Portio inteftini incarcerata, vicinioribus partibus firmiter accreta magnam affumpti mercurii partem retinebat CLAR. HASENOHRL.

ABDOMEN EXTERNUM.

Hernia veſicæ.

OBS. 135. Fœmina quinque & triginta annorum jamdiù poſt caſum geſtabat duo *corpora extrà vaginam propendentia*, unum ovo columbino magnitudine par, alterum mole minus & mollius. Majus in dies increſcens, foramine pervium, menſes ſolito tempore dimittebat. Poſteà *inſolitum quid circà vaginam anteriorem adparuit*, cum dolore, inflammatione, & *iſchuriâ* : ſequuntur puris effluxus & calculorum ejectio. Intereà ſæviebat dolor & urina guttatim ſtillabat ; accedente *ani prolapſu*. Ac demùm imminente gangrænâ moritur.

Ventriculus ingens ad umbilicum uſque deſcendebat. Inteſtina tenuia ducebant ſuâ continuatione in corpus magnum propendens de pudendis. Veſica è ſede dimota conſtituebat alterum corpus minus, extrà prolapſum. Renes tres calculos recondebant. Hinc patet herniam eſſe inteſtinalem incumbentem in extrà prominentem vaginam, & prolapſum veſicæ portione parvâ tumentis. CLAR. DE HAEN.



OBS. 136. Vir octogenarius à duodecim annis *herniâ inguinali* laborabat, non ſecus ac *mingendi difficultate*, identidem recurrente, cùm quaſi ſubitò corripitur dolore gravativo in inguine, febre, vomitu & ſingultu. Tum innoteſcit affectus iliacus, quem brevi ſequitur interitus.

Examini ſubjecto cadavere reperitur veſica partim per annulum abdominalem extrà abdomen depulſa in ſcrotum ſcilicet, cui arctè hærebat. EX ACTIS CHIRURG. PARISIENS.



OBS. 137. In cadavere viri quinque & ſeptuaginta annorum poſt *iſchuriam* pertinaciſſimam extincti, extùs obſervatur tumor in inguine ſiniſtro, herniæ inſtar ; qui ſectus nil aliud exhibet, quàm ſaccum vacuum. Aperto abdomine, poſt accuratius examen, patet pars veſicæ extrà ventris cavum, vel vera hernia veſicæ. EX ACTIS CHIRURG. PARISIENS.



OBS. 138. Quidam *herniosus calculo vesicæ laborare videbatur*, qui tamen nusquam deprehendi potuit, nec cathetere, nec candelâ.

ABDOMEN EXTERNUM.

Deffecto mortui cadavere, reperiebatur vesica cum calculo unam scroti partem replens: alterâ intestini portionem recipiente. BARTHOLINUS.



OBS. 139. In cadavere cujusdam *herniosi*, affectu iliaco sublati; occurrit in scroto non solùm; intestini portio; sed etiam pars vesicæ continens quatuor lapides ad nucis avellanæ molem accedentes. EX ACTIS CHIR. PARISIENS.



Hanc seriem subit observatio Libr. I. 1241.

Hernia uteri.

OBS. 140. Mulier *prægnans ad sinistrum inguen* fortuitò *percutitur.* Hinc emergit *tumor* qui brevi tempore *tantum incrementum* sumpsit, ut nullo modo intrà abdomen, recondi posset. Tandem motûs infantis tactu & visu percipitur. Instante partûs tempore tumoris instituitur sectio, & extrahitur infans cum secundinis, salvus & incolumis: sed mater post longam & laboriosam curationem lypothymiâ correpta fatis cessit.

Secto cadavere reperiebatur uterus sanus, cum omnibus visceribus planè inculpatis. SENNERTUS.

Uteri prolapsus.

OBS. 141. In quâdam muliere octo & viginti annorum, post *partum laboriosum, corpus teres insignis magnitudinis ad pudendum* se offerebat. Longitudinem spithamæ habebat. Partem superiorem crassiorem duplici spithamâ comprehendere vix licebat. Cogitatur de extirpatione; sed tertio die ab eo quo ligatura prima injecta fuit, migravit ad superos.

Aperto ventre uterus desiderabatur, ut potè qui totus inversus extrà corpus propendebat, testes intrà sui cavum continens. BLASIUS.



ABDOMEN EXTERNUM.

OBS. 142. Sæpiùs occurrunt *excrescentiæ fungosæ*, uteri prolapsum mentientes, quas se vidisse testantur, utero in suo situ inculpato BARTHOLINUS, SCHULZIUS, &c.

Vagina obstructa.

OBS. 143. Virgo quatuor & viginti annorum, menses nusquam experta, *hypogastrium durum* & *tumidum* habebat. Tandem ab obstetrice *atresiâ* laborare deprehenditur. Vaginæ factâ sectione, immissus digitus in amplum cavum penetrat; & prosilit nigerrimi sanguinis copia. Triduò post obiit.

Uteri stupenda moles & monstrosæ tubæ tumorem unà formabant qui totum hypogastrium explebat; aquâ turbidâ & fœtidâ in abdomine stagnante; quæ ortum habebat à variis hiatibus tubarum putr'darum. Corpus solidum totam vaginam; cui arctè erat accreta, replebat. Porrò suprà hunc obicem erat portio vaginæ ità dilatata ut caput infantis capere posset, plena sanie fusco-nigrâ. Tubæ immensæ & dilaceratæ eâdem materiâ scatebant; non secùs ac uterus pollicem in substantiâ crassus. CLAR. DE HAEN.

OBS. 143. (*a*) Secto cadavere virginis cujusdam vigesimo circiter anno vitæ *morbo ignoto* demortuæ uterus sanguinolentis concretionibus turgens occurrebat; ovaria erant ingentia, & tubæ Fallopianæ adeò flatu erant turgidæ ut adipiscerentur volumen intestinorum tenuium, turundâ sanguineâ obturabatur vagina, & ejus extremitas membranâ *hymenis* adeò strictè erat clausa ut vix aciculam recepisset, naturam cartilagineam claustrum virginale redolebat, quatuorque conis inter se connexis videbatur conflatum repaguli instar mensium cohibuerat fluxum.

An mensium suppressione defuncta sit virgo anatomicis pensitandum relinquimus? PORTAL.



OBS. 144. Institutâ sectione cadaveris cujusdam fœminæ *lue venerea* affectæ, quæ *magnum corpus intrà dilatatissimam vaginam*, ex quâ vix propendebat, gesserat, occurrit intestinum ileum utero arctè accretum, ope cujusdam tumoris pugni magnitudinem æquantis; quod etiam per vaginam putredine exesam, viam sibi paraverat in sinum pudoris; in quo latitans tumor nil aliud erat quàm hernia intestinalis. BONETUS.



Haud absimilem fermè casum exhibet observatio Libr. IV. 135.

ABDOMEN EXTERNUM.

Fiſtula ad ventriculum pertingens.

OBS. 145. Quædam virgo, ineunte pubertate, de *dolore* vehementi *in hypochondrio ſiniſtro*, *tumido* queritur. Erumpit *abſceſſus* è quo, tempore opportuno, educitur maxima puris copia. Ferruminato ulcere omnia benè ſe habere videbantur; cùm paulò poſt recurrunt dolores cum ſuppurationis indiciis. Senſim ad crepaturam tumens abſceſſus aperitur cum fluxu materiæ purulentæ, immixtis alimentis & nonnullis fruſtis carioſis coſtarum. Remanet *ulcus fiſtuloſum*, per quod maxima ingeſtorum copia exitum ſibi parabat. Intereà menſes fluebant :*alvus* erat *obſtructa* & perpetuò *urgebat fames*. Sub hoc rerum ſtatu miſellam vitam protraxit ad quadrageſimum ſecundum ætatis annum. Quo tempore ſufflaminantur menſes, deficit appetitus; & tandem macie confecta obiit.

Reperitur ſtomachus perforatus & hians in fiſtulam. Pylorus & inteſtina erant ultrà modum conſtricta. Varia inſuper occurrebant ſteatomata in ſuperficie hepatis & lienis. WINCHERUS.



OBS. 145. (*a*) Fœmina gracilis & ad ſenium accedens *febre tertianâ* laborabat, incaſſùm adhibitis cujuſvis fortis remediis accedunt *vomitus* continui erumpente *tumore in hypochondrio ſiniſtro* ſub coſtis ſpuriis qui in ſuppuratum abit. Aperto abſceſſu defluxit pus cum materiâ ingeſtorum. Remanet fiſtula ad ventriculum pertingens, adeò ut quoties biberet ægra & in latus ſiniſtrum ſe inclinaret fluerent potulenta per ulcus apertum.

Poſt obitum ſectâ; reperitur ventriculus ſummè contractus, & tuberculis duris propè arcum ſuperiorem exaſperatus, quorum nonnulla ad avellanæ molem accedebant. Ulcere perforatus hiabat in fiſtulam, cui hærebat: Pylorus ſcirrhoſus conſpiciebatur; cum inteſtinis inanibus & contractis. CLAR. SONYER DULAC.



Hujuſce læſionis exemplum præbet obſervatio Libr. I. 140. Vide inſuper *Ventriculus perforatus*.



ABDOMEN EXTERNUM.

Sanguis effusus intrà musculos.

OBS. 146. Lustrato cadavere cuiusdam *hydropici*, qui quindecim dies antè obitum, subitò correptus fuerat *dolore* acerbissimo *in latere abdominis*, nullâ arte sedando; cujus causa visum & tactum planè fugiebat; sectis musculis abdominalibus reperitur, haud citrà omnium admirationem, cavitas amplissima inter binos latiores musculos continens libras duas & ampliùs, sanguinis floridi & congrumati. E NOSTRIS ADVERSARIIS.

Abscessus musculorum abdominis.

OBS. 147. Puella quatuordecim annorum quæ per triennium *cachexiâ* ad hydropem vergente laborabat, *febre* corripitur *cum alvi fluxu* pituitoso. In abdomine manu contracto percipitur *tumor, circà regionem umbilicalem;* qui leviter compressus dolebat, cum quâdam fluctuatione. Aperto abscessu *magna puris copia educitur*. Ægra tamen in pejus ruit, & quinto ab apertione die interiit.

Inventi sunt abdominis musculi in loco tumoris, circà partem sinistram umbilicalem putres. Hepar ingens mediam thoracis partem replebat, repulso diaphragmate. Pure demùm & putrilagine omnia erant conspurcata in abdomine. RIVERIUS.

OBS. 148. Vir quadraginta annorum jamdudùm *febre quartanâ* laborabat, cùm erupit è latere *ventris* sinistro *tumor phlegmonodeus* ad suppuratum vergens, qui opportuno tempore sectus ingentem fœtidissimi puris quantitatem reddidit. Per tres septimanas, usque scilicet ad obitum fluxit hæc spurities.

Ventre circà umbilicum inciso, tanta copia puris putridissimi effluxit, ut de ejus collectione in abdominis cavum cogitarent adstantes. Sed ulteriori sectione deprehenditur cloaca inter musculos transversos & obliquos. VIERIUS.



Inter affines numerari debent observationes Libr. I. 909, 913.



Musculi

ABDOMEN EXTERNUM.

Musculi abdominales absumpti.

OBS. 149. Quædam mulier gravida ob inordinatam victûs rationem *in hydropem* incidit, protuberantibus ventre & artubus inferioribus. Posteà de ardore intenso conqueritur & fœtum mortuum exiguum peperit. Sequuntur insignia *tormina*, ac demùm mors.

Præter ingentem aquæ fœtidissimæ copiam, reperitur omentum putrefactum. Musculi abdominales erant consumpti, unà cum peritoneo. Intestina occurrebant inflammata, cum ventriculo sphacelato. Jecur demùm admodùm durum papulis refertum deprehendebatur. MANGETUS.



Huic adnectere licet observationem Libr. I. 1011.

Musculi recti transversim secti.

OBS. 150. Quidam juvenis triginta circiter annorum, *petasorum opifex*, qui multis abhinc annis, inter suæ artis assiduos labores, *tabulæ crepidini abdomine incumbebat*, de quâdam *incedendi difficultate* & *de doloribus imi ventris*, nonnihil tumidi querebatur. Tandem *febre* quâdam epidemicâ correptus, octavo morbi die occubuit.

Lustrato imo ventre reperiebantur bini musculi abdominales recti transversim secti; adeò ut horum pars superior ad pollicem & ultrà ab inferiori recedebat, superstite duntaxat membranâ; simili fermè modo quo musculos capitis mastoïdeos, pluries transversim sectos, integra vagina membranacea, in laqueo suspensis observavi. E NOSTRIS ADVERSARIIS.

ABDOMEN EXTERNUM.

Tumor cyſticus inguinalis.

OBS. 151. Cuidam in flumen anteà per ſumma frigora delapſo undequè ægrè erepto, erumpit *tumor in inguine* quem celavit integro anni ſpatio. Pugni magnitudinem ſuperans *cruris dolorem & ſtuporem* concitat. Tumor erat durus, inæqualis & indolens, ac veluti ex abdomine natus. Anxietates, noctu præſertim moleſtas, patiebatur in abdomine. Alvus erat ſicca; urina parca & nauſea frequens cum raro vomitu. Tandem accedunt *animi deliquia*, quæ mortem poſt ſe trahunt.

Luſtrato cadavere invenitur prædictus tumor materiâ quâdam ichoroſâ & purulentâ ſcatens, ex inguine continuatus per ſiniſtram pelvis partem, inter rectum & veſicam. Ren ſiniſter mole majus duas hydatides ad molem avellanæ accedentes exhibebat. CLAR. DE HAEN.



OBS. 151. (*a*) Quidam procerus & euſarcos geſtabat ab anno tumorem in inguine ſiniſtro, qui quatuor pollices habebat in majore diametro, cum febre & *ſtupore cruris;* etſi tumor erat valdè indolens. De *anxietatibus* in abdomine, noctu ingraveſcentibus querebatur. Alvus erat dura; urina parca, cum nauſeâ & vomitu. Sub quâ rerum conditione, dubitantibus medicis de tumoris ſede, accedunt animi deliquia & mors.

Prædictus tumor ichore, muco & materiâ quâdam puriformi ſcatens, protendebatur in abdomen inter rectum & veſicam. CLAR. DE HAEN.

Proſtata tumens.

OBS. 152. Sanum puerum quinque annorum, *ulcus in inguine* invaſit. Id neglectum duxit ad *urinæ incontinentiam* quæ ſibi relicta primùm, inde acribus injectionibus tentata, manſit inſuperabilis. Sub hoc ſtatu tredecim ferè annos languit donec ultimò acceſſit *febris hectica*; ſub quâ ſitiebat cibos faſtidiebat, acutè febriebat, cum dolore capitis. Ingruit *diarrhœa*, cum æſtu in regione ventriculi & frigidæ deſiderio, pulſu debili & molli. Hanc excipiunt alvus ſicca & frigidi ſudores, mortis prodromi.

Ren ſiniſter magnus ſcirrho, taboque varius in parte exteriori conſpicitur. Ejus ſubſtantia purè expreſſis papillis ſtillante, ſcatebat. Dexter longè deteriori conditione fuit & penitùs purulentus annotabatur. Vaſa urinaria pure defœdabantur. Proſtata verò erat tumens & ſcirrhoſa; ac penis ſphacelatus. Phymoſis erat perfecta adeò ut calculi inter craſſius præputium & glandem colligerentur CLAR. HALLERUS.

ABDOMEN EXTERNUM.



OBS. 152. (*a*) Quidam ſexagenarius inter *uſum immodicum ſpiritûs vini* ægrè habere cœpit, tuſſivit & macilentus evaſit. Poſteà incidit in *iſchuriam veſicalem*, quæ cathetere ſolvitur. Tandem poſt dolorem illatum effluxit ſanguis loco urinæ: hinc reliquam manuum opem ſprevit. Subſequente demùm glandis inflammatione ad fata deceſſit.

Veſica lotio turgebat. Hâc ſectâ ſcirrhus in ejus cervice magnitudine pugni comparuit; non intrà veſicam, ſed loco proſtatæ & ſphincteris. Veſiculæ ſeminales tuberum enormium inſtar ſcirrhoſæ & induratæ inquirentibus obvenerunt. E MISCEL. CURIOSIS.



OBS. 152. (*b*) Miles quinquagenarius *tumorem in perineo* perſentiebat, qui brevi ad ovi gallinacei molem prominuit. Hinc dyſuria, ſtranguria & poſtremò *iſchuria*; omni denegato aditu catheteri. Mille cruciatus perpeſſus æger, tandem obiit.

Luſtrato cadavere nil aliud erat tumor quàm glandula proſtata, in abſceſſum magnum, partim pure, partim ſanguine, plenum diſtenta. CLAR. BAADERUS.



OBS. 153. Septuagenarius nonniſi *catheteris ope urinam reddebat.* Tandem impeditâ catheteris immiſſione *ſpirandi difficultate* corripitur, & paulò poſt cum ſtertore moritur.

Veſicæ fibræ adeò creverant ut cordis lacertes figurâ & magnitudine referrent. Tumens proſtata ad pyri magnitudinem accedebat; & ex aſſiduo catheteris impetu phlogoſim imâ parte conceperat. CLAR. MORGAGNUS.

OBS. 154. Sexagenario major incidit in *colicam*, quam comi-

ABDOMEN EXTERNUM.

tabatur *urinæ ſuppreſſio*. Irritis omnibus præſidiis accedunt vomitus, *ſingultus* & *convulſiones*, quibus decimo morbi die obiit.

Veſica inſtar capitis in immenſum extenſa erat & ſanguine ſeroſo referta. Glandulæ proſtatæ erant inſtar pugni tumefactæ, cum maximâ duritie. DOLÆUS.



OBS. 155. Inſtitutâ ſectione cujuſdam viri ſexagenarii *iſchuriâ veſicali* ſublati, reperiebatur proſtata tumens, & quaſi cartilaginoſa. CLAR. MORGAGNUS.

In harum numero adſcribi debet obſervatio Libr. I. 1308.

Ulcus proſtatæ.

OBS. 156. Quidam per decennium *ſtranguriâ* virulentâ vexatus, tandem ex *ſuppreſſâ urinâ*, fruſtrà tentatâ catheteris immiſſione, interiit.

Secto cadavere reperitur veſica ultrà modum diſtenta. Proſtata præter naturam tumebat & ulcere afficiebatur. PARÆUS.



OBS. 157. In corporibus variorum *gonnorrhæâ* laborantium; ulcera reperta ſunt in proſtatis; vel callum occurrit ulceris præteriti ſignum. BARTHOLINUS; SEVERINUS, &c.



ABDOMEN EXTERNUM.

Cicatrices in urethrâ.

OBS. 158. Vir quinque & viginti annorum, post *gonorrheam* virulentam pertinacissimam, & varia infortunia hinc oriunda, de compressu sterili querebatur; ob *difficultatem semen emittendi*, cujus vibratio solita planè impediebatur. Post varia incassùm adhibita remedia; tandem *febre acutâ* prehenditur, quæ paulò post mortem accersit.

Sectâ urethrâ, in conspectum venit cicatrix in osculis vasorum seminalium semen eructantibus, quorum directio minimè prospiciebat extremo peni; sed vesicæ. Hinc intercipiebatur seminis fluxus, quem promovere solebat prementibus digitus. EX ACT. CHIR. PARISIENS.

Testes scirrhosi.

OBS. 159 Juvenis quinque & viginti annorum qui multis abhinc annis *contusionem* passus fuerat *in inguine* & *teste dextro*, de dolore in parte læsâ queritur, quem excipit *tumor qui pro herniâ inconsultò habetur.* Incrementum maximum sumit hic tumor, admoto bracherio haud sine noxâ. Universus *venter durus* erat & *dolens.* Ac tandem obiit.

Testis dexter molem capitis infantis biennis habens, inguen & scrotum replebat. Partim cartilagineus, partim steatomatosus erat. Funiculus vasorum testi prospicientium in informem massam abierat, quâ ferè replebatur universum hypogastrium. CLAR. DE HAEN.



OBS. 149. (*a*) Juvenis quinque & viginti annorum à *contusione inguinis* & testis dextri immanes dolores cum partis affectæ intumescentiâ patiebatur. Sensim ingravescente morbo tandem post sexennium obiit.

Testis dexter molem capitis infantis biennis æquabat, cartilagineus & steatomatosus conspiciebatur. Testi hærebat informis massa circà vasa spermatica ad abdomen producta & ferè totam pelvim & hypogastrium replens, & ipsummet pancreas attingens. CLAR. DE HAEN.



ABDOMEN EXTERNUM.

Infarcta seminis receptacula.

OBS. 160. Quidam veneri plus æquo indulgens multis abhinc annis; tandem *castimoniæ* addictus post sex circiter menses inappetentiâ & nauseis corripitur, quas excipit *insultus epilepticus* ferocissimus & lethalis.

Secto cadavere, nullum vitium ullibi inventum est præter semen viridescens in cavo canalium vesicularum deferentium seminarium magnâ copiâ congestum. SAUVAGES.

Testes putridi.

OBS. 161. Quidam *contusionem* patitur *in altero teste*, qui paucis post diebus in *tumorem* attollitur, cum dolore vehementi & pulsatili. Frustrà variis usurpatis remediis ingruit gangræna, quæ brevi ad regionem umbilicalem propagatur. Die undecimo à primo infortunio obiit.

Scrotum capitis infantis magnitudinem assequebatur. Testis erat quasi putridus, cum pure ad septem uncias in scroto stagnante. Cremaster inculpatus deprehenditur. Tunica albuginea variis in locis erosa cernebatur. Vasa spermatica, corpus pampiniforme, & annulus abdominalis cum proximiore intestino varias gangrænæ notas exhibebant; visceribus aliàs sanis. E MISCELL. CURIOSIS.

Testium defectus.

OBS. 162. Institutâ sectione cadaveris cujusdam *stipatoris* laqueo suspensi, nulli deprehendebantur testes, nec in scroto, nec in abdominis cavo: vesiculæ tamen seminales debitam magnitudinem, & solitam formam præ se ferebant; nil aliàs notatu dignum occurrebat. CABROLIUS.



Podex impervius.

OBS. 163. Puerulus cui *denegabatur anus* per decem dies vixit, nihil excèrnens, neque per anum; neque per virgam: undè *ventris inflatio* & *vomitus excrementorum.*

Lustrato cadaverculo nullus finis in intestinis reperiebatur: sed ità cum vesicâ, ejusque collo contusa & annexa videbantur ut vix divelli & separari ab invicem potuerint. GARNERIUS.

OBS. 163. (*a*) Examini traditum corpus pueri cui *podex clausus* erat, exhibebat intestinum rectum longitudine novem digitorum transversorum, ad podicem usque firmissimè, arctissimequè ad funis modum quasi contortum, nullo planè meatu, vel hiatu conspicuo; reliquis visceribus secundùm naturam constitutis. SCHULTZIUS.

OBS. 164. In cadavere infantis cui *claudebatur anus*, in conspectum veniebat caro quædam quæ in ano altiùs increverat. Adeò ut intestini exitus percipi nullo modo posset; quo factum ut paucis diebus vitam finierit. BENEVENIUS.

OBS. 165. In cadaverculo pueri recens nati qui *nil egerebat* deprehendebantur in intestino recto laterum coalitus, & septa membranacea quæ fæcum exitum planè prohibebant. JESSENIUS.

His addere expedit observationes Libr. I. 498, 515.

Ossa pelvis fracta.

OBS. 166. Quidam operarius post *lapsum gravissimum ab alto*, *impotentiâ crurum* corrripitur, præter ecchymosim latissimam, circà regionem illiacam, tumidam & phlogosi tactam. Urinæ sufflaminantur. Incassùm adhibitis opportunioribus remediis decimo quarto morbi die fatis cessit.

ABDOMEN EXTERNUM.

Inferior pelvis facies purulentiâ erat conſpurcata : & annotabatur fractura in oſſe ilio, cum dilaceratione muſculi pſoas, & iliaci. DUVERNEY.



OBS. 166. Quidam, poſt immanem *contuſionem in regione hypogaſtricâ*, in *impotentiam artuum* inferiorum incidit. Sufflaminantur urinæ, alvo manente ſiccâ. Febris excandeſcit ; exacerbantur ſymptomata, & poſt menſem circiter occubuit.

In conſpectum veniunt oſſa pubis in plures partes fracta, cum variis muſculis dilaceratis, & maxima ſanguinis grumoſi effuſi copiâ. DUVERNEY.

Oſſa pelvis carioſa.

OBS. 168. Ruſtica quadraginta annorum *dolore* corripitur *circà iſchium ſiniſtrum*, quem ſenſim exacerbatum ſequitur *femoris, pediſque ſiniſtri atrophia*, cum *incedendi difficultate*. Urget dolor circà oſſis innominati regionem, cum *ſtranguriâ* moleſtiſſimâ. Pes ſiniſter graviter intumuit ; cui medetur ſcarificationibus & fonticulo. Tandem viribus exhauſtis ad plures migravit miſella ægra.

Inveniebatur ovarium ſiniſtrum ingens continens aquæ uncias octodecim. Epiploon partim conſumptum annotabatur. Hepar & lien erant ſemi-putrida ; ſimili fermè labe inquinabantur pulmones : ac demùm os ilium carie læſum annotabatur. SPONIUS.



Pro affinibus haberi debent obſervationes Libr. I. 1649, 1684.



SECTIO

SECTIO QUINTA.

DE DORSO.

Fiſtula dorſi.

OBSERVATIO 169. Decenni puero *dorſum gravi baliſtâ contunditur*; hinc emergit *tumor* qui negligitur. Dein *tuſſi*, *gravi anhelitu* debilitate, febribus, *ſputo* craſſo & *purulento* per ſexennium laboravit puer, qui cachexiâ & tabe conficitur. Tum à *ſecto dorſi tumore* meri *puris libra una*, & amplius, educitur; ac ſubſidet tumor. Pergit tuſſis moleſta, cum puris affluxu per vulnus. Accedit diarrhæa: dolet inguen dextrum ſine tumore. Tandem obiit.

Immiſſo ſtylo in vulnus detegitur fiſtula ad infimam coſtam carie læſam pergens. Pulmones illæſi deprehenduntur, cum modicâ aquâ in utroque pectoris latere. Exemptis abdominis viſceribus reperitur materia purulenta, intùs & extùs muſculis incumbens, quæ ad inguen pervenerat, & fere ad mediam coxam inter muſculos viam ſibi paraverat. CLAR. DE HAEN.

Hernia dorſalis.

OBS. 170. Virgo quinquagenaria & robuſtiſſima, à biennio *tumorem circà anum* geſtans, qui ſenſim increſcens moleſtiſſimus fiebat, inter labores meſſis, ardente ſyrio, *ſubitaneâ morte* rapitur.

Luſtrato cadavere occurrit extùs tumor quidam cyſticus portentoſus, qui ab oſſe ſacro totum femur poſticum decurrebat uſque poplitem; qui tumor ſectus exhibet majorem meſenterii & inteſtinorum partem. Aperto abdomine nulla ferè conſpiciebantur inteſtina. Ventriculus regionem umbilicalem occupabat, pylore ad pelvim attracto. Portio tubi inteſtinalis in abdomine, extrà ſitum naturalem contenta, varias inflammationis natas exhibebat. Aditus ſacci hernioſi inter anum & coxigem ſitus medium digitum facilè excipiebat. PAPIN.

Abſceſſus dorſi, & lumborum.

OBS. 171. Vir quadraginta annorum variis per intervalla morbis, dolore ſcilicet capitis; *ictero*, viſcerum obſtructionibus, cachexiâ, ac poſtremò *dolore iſchiadico* per biennium laboravit. Donec tandem invaleſcente febre, & accedente *nephritide* extinguitur.

In cadavere hæc fuere obſervatione digna; nimirùm omentum corruptum; tuberculum ſcirrhoſum inter cervicem veſicæ & inteſtinum rectum; ingens abſceſſus puris libras duas continens ſub muſculo pſoas ſiniſtro, cum carie trium vertebrarum; tumor ſcirrhoſus, ſuppuratus, inſtar ſteatomatis, duorum pugnorum magnitudine, ortus ab inferiori parte pancreatis; hepar ſcirrhoſum & purulentum; lien corruptus & calculoſus; pulmo inflammatus multis refertus tuberculis; apoſtema ſub alâ dextrâ inter plevram & coſtas maximi pugni magnitudine, cum carie trium coſtarum, &c. FABR. HILDANUS.

OBS. 172. Quidam *lumborum dolore* diutiſſimè affectus, nil conferentibus remediis, tandem diem ſuum obiit. Inter varia remedia, paulò antè obitum, *cauterium* femori quatuor digitis ſuprà genu, affixum fuerat, *e quo ſingulis diebus fluebat pus ad unciam unam*, & ampliùs. Nuſquam potuit chirurgus conjicere undenam pus illud manaret.

Aperto cadavere, præter pulmonem purulentum, reperitur in lumbis ingens abſceſſus è quo ad cauterium uſque inventus eſt canaliculus per quem puris quædam portio affluebat. CHOMEL.

In hoc ordine collocari debent obſervationes Libr. I. 586, 1125.

Tumores dorsi & lumborum.

OBS. 173. Puella per triennium miris agitabatur *convulsionibus*, quibus totum corpus contractum fuit, cum *doloribus atrocibus*, & perpetuis, mente sanâ. Post nonnullam intermissionem omnia recrudescunt symptomata & ægram, anno ætatis duodecimo, è medio tollunt.

Nil notatu dignum occurrit in capite. Recluso abdomine variæ annotantur in hepate grandiori hærentiæ morbosæ. Glandulæ mesentericæ materiâ quâdam sebaceâ turgebant: sed invenitur corpus quoddam glandulosum & quasi cartilagineum, lumborum vertebris ità connexum ut nulla vi divelli potuerit. Hic tumor duos pollices crassus & quinque latus, vertebras firmiter cingens, è pluribus corpusculis diversiformibus & racematim dispositis, solidiori & asperiori tunicâ conclusis, contexebatur. MANGETUS.

OBS. 173. (*a*) Cuidam post maximum dolorem erumpit *tumor sub scapulâ*, non procul à dorsi spinâ ad decimam ferè costam, qui tractantium manibus cedebat, & *compressus evanescebat.* Accedit febris lenta cum ictericâ facie; unde suspicio de hepate vitioso. Inciso tumore adparuit magna vis sanguinis inter musculos costales effusi, verum nempè anevrisma spurium. Eâ nocte quæ incisionem secuta est, hæmorrhagia & ipsa mors ingruit.

Lustrato cadavere repertus est plurimus cruor grumosus in sacco morboso, qui tamen cæcus & undique clausus nihil cum alterutro ventre commercii habuit. CLAR. HALLERUS.

OBS. 173. (*b*) Sexagenarius *dolorem in lumbis* continuò *pulsantem à gravi contusione* patiebatur. Oritur demùm eodem in loco *tumor* rubor, non admodùm dolens; quo disrupto erumpit copiosus ichor fœtidus cum multis ossium fragmentis. Pergente hoc fluxu dolor per totum dorsum se extendit, cum ardore molestissimo. Accedunt sudores nocturni horripilationes. Tandem & frequentes post quinquennium inter hasce ærumnas fatis cessit.

DORSUM. Sinus invenitur inter dorsi & lumborum musculos diversæ amplitudinis & figuræ, cujus rami ad costas, plevram & scapulas extendebantur; cum carie vertebrarum. CLAR. STORCK.



Affinem casum exhibet observatio Libr. I. 1679.

Medulla spinalis rescissa.

OBS. 174. Puella *exploso sclopeto* fortuitò *in dorso percutitur*: statim resolutâ inferiore corporis parte, omni *denegato incessu*, facta est; & post viginti circiter dies interiit.

Institutâ cadaveris sectione patet globum plumbeum spinalem medullam disrupisse, atque in corpore vertebræ substitisse. PLATERUS.

Spina bifida.

OBS. 175. Observabantur in infante nuperrimè nato *bini tumores*; unus enim *in occipite*, alter *in spinâ dorsi*. Primus tactu mollis, colore fusco, & multis pilis obsitus, nucem juglandem mole æquabat. Alter in spinâ dorsi, ovi anserini magnitudinem habuit initium sumens ab ultimâ thoracis vertebrâ tendens usque ad os coccygis, instar fungosæ carnis. Secundo à nativitate die ingruit *artuum inferiorum paralysis*. Intereà caput *hydrocephalo* afficitur; emergit tussis, cum spirandi difficultate & stertore. Accedunt denique *convulsiones lethales*.

Secto dorsi tumore duo aquæ limpidissimæ cochlearia effluxere. Vertebræ deformes & in utramque partem dilatatæ, quarum structura depravata spinæ bifidæ, de quâ Tulpius, tam similis est quàm ovum ovo. Medulla spinalis in liquorem limpidum resoluta videbatur. Secto capite, reperitur in osse occipitis foramen rotundum ubi pericranium in tumorem elevabatur. Cerebrum continebat aquæ limpidissimæ uncias quinquaginta. LECHELIUS.

OSB. 176. In cadaverculo recens nati apparuit *tumor* mollis, nucem juglandem ſuperans, *in regione oſſis ſacri* prominens, qui ſpina bifida ab auctoribus vocitatur. Tegumentis & muſculis ablatis patet ſaccus è medullæ ſpinalis involucris prognatus. Foramen rhomboïdeum exhibebant vertebræ per quod exitum ſibi paraverat ipſamet, uti videbatur, ſubſtantia medullæ ſpinalis. Talem ferè caſum vidit amicus noſter DEWIND. PORTAL. DORSUM.



OBS. 177. Puella trimeſtris *tumorem* mollem, magnitudine ovi *ſuprà lumborum vertebras* geſtabat, è quo diſrupto effluxit materia ſeroſa & purulenta. Tertio ab apertura die, convulſionibus correpta obiit.

Inveniebatur medulla ſpinalis planè denudata, deficiente poſticâ parte duarum vertebrarum. C. BAUHINUS.

OBS. 178. In cadaverculo recens nati, cui erat ſpina bifida, vel *hernia ſpinalis*; deerat pars poſterior thecæ vertebralis in lumbis: hinc medullæ ſpinalis involucra, hoc repagulo deſtituta in tumorem humore quodam lymphatico turgentem abibant. CLAR. LECAT.

Medullæ ſpinalis hydrops.

OBS. 179. Quidam *artuum ſtupore* & ſpaſmis levioribus tentabatur, ingraveſcit morbus cum tenſionibus dolorificis, quæ levantur motu continuo & verſatili in curru; vel lecto cum baſi arcuatâ, uti ſunt puerorum incunabula. Inter paroxyſmos ſudore & horrore torquebatur. Accedunt *cardialgia*, *fœtor oris* cum ptyaliſmo: alvus adſtringitur: ingruit *paralyſis*. Poſt duodecim annos inter haſce ærumnas tabe confectus obiit.

Omentum occurrit putre & ferè conſumptum. Pulmones corrupti & materiâ ichorosâ per totum infarcti videbantur. Cerebrum & medulla ſpinalis copioſo ſero immergebantur. WILLISIUS.



DORSUM. OBS. 180. Quidam *arthritide vagâ ſcorbuticâ* quinque menſes laborabat. Poſteà ingruunt alternatim *ſpaſmi horrendi*, & *membrorum reſolutiones*; *phreneſis* & *inſultus apoplectici*. Tandem viribus attritis fatis ceſſit.

Capite aperto, ventriculi omnes cerebri aquâ limpidâ ad ſummum impleti, & quaſi diſtenti apparebant; imò & ſpina medullaris aquis immergi videbatur. Luſtrato pectore occurrunt pulmones vitiati cum ſtagnante colluvie ſerosâ. BONETUS.



OBS. 181. Puer lactans *tumorem* geſtabat *in lumbis pellucidum*; ac ſi aquam contineret, pugni magnitudinem æquantem; cum *debilitate artuum* inferiorum. Aperto tumore erumpit aqua ſubflava, ac tertio die obiit.

Luſtrato tumoris inciſi fundo manifeſtè apparuit medulla ſpinalis, è cujus thecâ prodierat partitis vicibus major aquæ copia. CLAR. MORGAGNUS.



OBS. 182. Quidam ſartor qui ſe *vino* implere conſueverat, *aphoniâ* correptus, intrà biduum mortuus eſt.

Multa erat aqua ſub tenui meninge. Loborum anteriorum cerebri ſuperficies obducebatur materiâ quâdam ſaniosâ. Theca vertebrarum aquâ ſcatebat, quæ etiam parciori copiâ erat collecta in ventriculos cerebri. MORGAGNUS.



OBS. 183. Puer triennis *ophthalmiâ* & lippitudine frequenter laborans, per quindecim dies ſubſtinuit *convulſivos motus*; quos excepere *veternus*, & mors.

Apertum caput fontanellam oppidò hiantem, & ſuturam coronalem ad naſum protenſam exhibuit. Cerebrum & medulla ſpinalis vaſto ſeri gurgite reſtagnabant. CLAR. MANGETUS.



OBS. 184. Mulier ſexaginta annos nata, ob *contractos artus* inferiores lecto affixa, cùm aliquanto plura quam ſolebat ediſſet, *de improviſo oculos torquet*, atque ſtatim moritur.

Inſtitutâ cadaveris ſectione aqua non multa reperiebatur in variis cerebri receſſibus, & circà medullam ſpinalem. CLAR. MORGAGNUS.



OBS. 185. Vir ſexagenarius *exſiccatis veteribus crurum ulceribus*, repentè queritur de *ſummâ capitis imbecillitate*. Die tertio delirabat: dein *paralyticus* evadit; & accedente ſtertore ad plures migrat. DORSUM.

Deprehendebatur aqua circà ambitum cerebri, in ventriculis, & in vertebrarum thecâ. CLAR. MORGAGNUS.



OBS. 186. Secto capite cujuſdam qui dum viveret *tremori* erat obnoxius, animadvertitur ſerum vireſcentis coloris, cerebrum alluens; cujus portio in ſpinalem dorſi medullam erat decidua. BARTHOLINUS.



OBS. 187. Quidam inter ærumnas, *dolore circà renes* vexabatur, qui non rarò ad alterutram coxarum pertingebant. Mortui ſecto cadavere, in propatulum veniebat hydrops medullæ ſpinalis. WEPFERUS.



OBS. 188. In cadaveribus variorum *apoplecticorum*, & *epilepticorum*, magnam aquæ copiam in cerebri ventriculis, atque in ſpinâ dorſi vidit COITERUS.

Pro affinibus haberi debent obſervationes Libr. II. 18, 458. Vide inſuper *Colluvies ſeroſa cerebri*.

Vertebrarum caries.

OBS. 189. Cuidam ſutori juveni & robuſto erumpit, poſt *violentam contuſionem*, *tumor in lumbis* moleſtiſſimus, & cancri naturam redolens. Poſt varia incaſsùm tentata remedia, tum topica, tum interna ferro abſcinditur. Tanto irruit proventu in hoc vulnus latex quidam lymphaticus, ut intrà biduum æger conficeretur.

Deſiderabantur aphophyſes ſpinoſæ quatuor ultimarum vertebrarum lumbarium, adeò ut è denudatis medullæ ſpinalis involucris exſurgebat tumor. CLAR. LECAT.



DORSUM.

OBS. 190. Quidam transit flumen gelidissimum, & abhinc queri cœpit de *debilitate & tremore pedum.* Accedunt cum macie, vehementissimi *ischii & abdominis dolores;* qui in dies magis sævientes. tandem post quatuor menses ægrum illuc mittunt unde negant redire quemquam.

Reperiuntur in mesenterio sex tumores tunicati, pugnum adæquantes. Intestina subsidentia in lateribus latitabant. Materiam cineritiam, fœtidam & acrem continebant prædicti tumores; atque subjacentes lumborum vertebræ cariosæ & putridæ deprehendebantur. E MISCELLANEIS CURIOSIS.



OBS. 191. Quidam juvenis *crapulæ & mero addictus*, in acerbissimos & continuos *renum dolores* incidit, cum febriculâ. Tandem emaciatus & doloribus confectus, derepentè interiit.

Illæsi deprehenduntur renes; sed duæ lumborum vertebræ corrosæ cernebantur. Proximior aortæ pars putredine tacta, disrupta invenitur. Hinc maxima sanguinis effusio, subitaneæ mortis causa. AUBERTUS.

OBS. 192. Juvenis quindecim annorum, malè conformato pectore, & *asthmate* ab incunabulis laborans, tandem *phthisicus* periit.

Dorsi incurvati vertebræ, numero quinque, carie læsæ, & in partes fractæ deprehendebantur præsertim ab internâ parte; cum exulceratione posticæ partis pulmonum. BLANCARDUS.



OBS. 193. In cadavere cujusdam senis, qui per aliquot annos *dolore* continuo *circà regionem ossis sacri* vexabatur; reperiebatur in eâ parte ubi bifurcatur vena cava abscessus ingens, cum carie ossis sacri. HILDANUS.



Hunc ordinem subeunt observationes Libr. I. 1636, 1649, Libr. II. 542, 781. Libr. IV. 117, 171, 174. Vide *Anevrisma.*



Vertebrarum

Vertebrarum luxatio.

OBS. 194. Quidam post crapulam, gravissimam *capitis contusionem* patitur, casu ab alto. Sensu & motu planè orbatus, quasi *exanimis jacet* per duodecim circiter horas. Revocato animo, cum *resolutis pedibus & manibus*; urinâ & fæcibus præter voluntatem fluentibus, de dolore in illâ cervicis parte, quam nucham vocant, querebatur; non secùs ac de cardialgiâ. Tandem octo elapsis horis obiit.

Vasa cerebri sanguine tumebant. Circà principium medullæ spinalis magna sanguinis stagnabat copia. Quarta verò cervicis vertebra è genuinâ sede erat depulsa. SCHMIT.

OBS. 195. Quidam rusticus *ebrius*, ictibus gravissimis *capiti percussus*, fugâ suæ saluti consuluit. Post nonnullas horas, præviâ siti immani *convulsionibus* lethalibus corripitur.

Aperto capite reperitur sanguis effusus inter cranium & duram matrem, cum fissurâ tabulæ internæ cranii. Præterea occurrit luxatio primæ cervicis vertebræ, ità à secundâ remotæ, ut pollex inter utramque admitteretur. SCHMIT.

Vertebræ ferruminatæ.

OBS. 196. Sectis tribus cadaveribus senum in quibus vertebræ lumbares, dorsi, & cervicalium perquàm plures erant ferruminatæ, cartilagines perfectè naturales, tùm consistentiâ, tùm colore occurrebant, membrana ligamentosa quâ obvelantur vertebrarum corpora valdè erat indurata, imò ossea; eadem observanda veniunt erga cartilagines costarum, nasi, &c. quæ licèt primò intuitu in osseam substantiam permutatæ viderentur, ob membranam exteriorem quæ hanc naturam erat adepta; tamen sanæ subtùs explorabantur. PORTAL.

OBS. 196. (*a*) Institutâ sectione cadaveris cujusdam senis, *octogenario* majoris, & *atrophiâ* confecti; in conspectum veniebant omnes vertebræ lumbares cum inferioribus dorsalibus, & osse sacro ferruminatis, & hinc cujusvis motionis planè expertes. E NOSTRIS ADVERSARIIS.

Artus.

SECTIO SEXTA.
DE ARTUBUS.

Musculi exsiccati.

OBSERVATIO 197. Lustrato cadavere cujusdam vetulæ *diuturniori rheumatismo*, multis abhinc annis conflictatæ, & lecto affixæ ob contractos artus inferiores, & vel levissimi motûs plane expertes, in propatulum veniebant musculi partium læsarum aridi, exsiccati & quasi tendinei; nonnullis ossibus invicem coalescentibus & accretis; aliis è sede depulsis. E NOSTRIS ADVERSARIIS.

Ossificatio arteriarum artuum.

OBS. 198. *Morbo ignoto* demortui cadaver cujusdam sexagenarii exhibuit ossificationem in arteriâ crurali. Ossificatio arteriæ intùs erat, illæsis cæteris involucris, radiorum instar fasciculi ossei è centro ad circumferentiam propagabantur, eorumque extremitates tumidæ circulum efformabant instar periostei aream osseam ambientis.

Quâ observatione fulcitur sententia D. Lasone, qui putat periosteum cum membranâ arteriarum intimâ valdè esse assimile. PORTAL.



OBS. 198. (*a*) Quidam juvenis, *mœrore confectus*, vitam in luctu trahebat. Sensim contabescens in *atrophiam* adducitur. Pulsus erat durus & renitens; sed sinè febre. Tandem inopinatâ morte extinguitur.

Vasa cerebri sanguinem atrum continebant, etsi parùm tumebant. Omnia viscera inculpata deprehendebantur. Arteria radialis cartilaginea, cum variis segmentis osseis occurrit. BARRERUS.



OBS. 199. Juvenis melancholicus, *mœrore* & *tristitiâ obrutus*; sensim *macilentus* & languidus evadit. Arteria brachii, inter explorandum pulsum, dura & rigida deprehenditur, sinè febre. Tandem omnem spem deponens interiit.

Occurrit arteria brachii cartilagineo-ossea; cujus insolita durities ad axillarem usquè protendebatur. BARRERUS.



OBS. 199. (*a*) In cadavere cujusdam sexagenarii *hydrope* sublati, reperiebantur arteriæ artubus prospicientes, planè osseæ, ramis inferioribus suam flexilitatem servantibus. KULMUS. ARTUS.

Tumor brachii.

OBS. 200. Cuidam *humerus* intrà quindecim annos *quater effractus* paulatim *increscebat* in stupendam molem. Luxurians pondus immanes concitabat dolores; summamque spirandi difficultatem, cum vigiliis contumacissimis.

Factâ vivendi fine, docuit anatome omnia sub cute visci crassitiem & steatomatis naturam induisse; parumque discrepasse à materiâ veri cancri. Ipsa verò ossa non modò à se invicem sejuncta, verùm etiam mallio minutatim confracta, adeo flaccida & mollia, ut instar ceræ scalpello facilè conciderentur. TULPIUS.

Tumor femoris.

OBS. 201. Quidam de *tumore pulsante in poplite* querebatur; infrà per paucos menses sic excrevit ut parvum melonem æquabat, *cum immani dolore.* Accessit universi cruris œdema; genu præsertim ultrà modum tumente. Denique gangræna ut mox sphacelus invasit, subsequente disruptione, quæ hæmorrhagiam lethalem post se trahit.

Dissecto poplite, arteria cruralis, ubi à latere femoris interiori ad posteriora deflectit, incipiebat dilatari. Infrà usque ad suram frustrà truncum arteriæ quæsivisses: nil enim nisi ingens cavum sanguine congrumato plenum occurrebat, cum maximâ partium vicinarum strage, & ipsorum ossium carie. MORGAGNUS.

OBS. 202. Virgo inopinato terrore percussa de dolore genu queritur. Dein erumpit *tumor in femore*, qui per septennium *monstrosus* & molestissimus, tandem carcinomatis exulcerati naturam induit; quod decem annos gestavit, expeditè tandem incedens per amplissimam urbem, ac si nihil omninò ponderis femori inhæsisset.

Dissectus post obitum tumor, ac bilanci impositus tantummodò

ARTUS.

ponderabat, proprer fungosam substantiam, libras sexdecim: foris quidem glaber & inæqualis; sed intùs steatomatosus, gipseâ pituitâ, induratis calculis, & dilatatis venis repletus: latitans extrinsecùs sub externo femoris musculo. TULPIUS.



OBS. 203. Viro quadraginta annorum parvus *tumor & pulsans circà inguen dextrum* oboritur. Per triennium augetur; dein molestissimus evadit, cum tumore œdematoso totius cruris. Mense ultimo sæviebant dolores & ad pedem propagabantur. Tandem doloribus & vigiliis attritus obiit.

Deprehenditur ingens saccus anevrismatis qui à cute summi femoris anteriore ad crassissimum nervum cruralem posticum perveniebat. Arteria cruralis è cujus dilatatione tumor inceperat, erat mediocriter dilatata, sed dilacerata & erosa; unde ejectus sanguis cedentibus musculis, hanc ingentem cavitatem effecerat. VALSALVA.

Ossa mollia.

OBS. 204. Quædam fœmina triginta annorum, Parisiis celebratissima, post puerperium ex utroque latere claudicat. Duobus elapsis annis abortum patitur. Paulò post à casu dolorem contrahit in crure, & dein in altero; utroque tumente. Intereà *dolores totum corpus pervadunt*, & planè impeditur incessus. Progrediente morbo erumpunt urinæ albicantes & quasi lacteæ. Tum sensim inflectuntur & *toroquentur artus* inferiores; adeò ut pedes in altum sensim sublati, auribus utrimque admoverentur. Diversimodè etiam torquentur brachia; nec immunis fuit ossea pectoris compages. Quatuor annos traxit inter hasce ærumnas misella mulier; cùm in *febrem acutam tussi, sputo cruento & spirandi difficultate* stipatam incidit; quâ brevi rapitur.

Lustrato cadavere, omnia fermè ossa, haud citrà omnium adstantium admirationem mollia & flexibilia inveniebantur. EX ACTIS PARISIENSIBUS.



OBS. 205. Fœmina quadraginta annorum incidit in *diabetem, febre lentâ*, marcore, siti, cibi fastidio, & *doloribus ad omnes pertingentibus* stipatam. Post octodecim menses & varias remis-

ſiones, exacerbantur dolores, labuntur vires & decumbere cogitur. Poſt nonnullos menſes *oſſa artuum* tactu mollia & *flexilia* deprehenduntur. Tandem poſt biennium macie confecta obiit. ARTUS.

Oſſa pectoris diverſimodè inflexa, & mollia, obſervantur. Hepar ſolito majus occurrit & inteſtina flatulenta. Oſſa artuum mollia & quaſi membranacea, ſi excipias horum extrema in connexionibus, annotantur. Oſſa cranii digitorum impreſſioni, etſi non deformia, cedebant. EX ACTIS LONDINENSIBUS.



OBS. 206. Virgo triginta annorum, *dolores per univerſum corpus patiebatur*, abſque febre, qui quovis attactu exaſperantur. Sub hâc rerum conditione tribus elapſis menſibus, decumbere cogitur, ob ferociores dolores, & omnium *oſſium proclivitatem ad fracturam*, quæ ſenſim intrà decem menſes omnia fermè frangebantur. Tandem obiit.

Nullum ferè os reperitur integrum. Ipſæmet vertebræ & oſſa innominata fracta deprehenduntur; nimirùm corticis inſtar madidæ & putridæ intrà manus frangebantur. Oſſa cranii admotis digitis depremebantur. Carnes prætereà albicantes erant molliores; omnibus cartilaginibus planè inculpatis. SAVIARDUS.



OBS. 206. (*a*) Fœmina ritè menſtruata, trigeſimo ætatis anno, dolores univerſi corporis cum pyrexiâ experiebatur; dolebant potiſſimùm extrema corporis. Poſt novem menſes exſurgunt *ſcorbuti* ſigna; *crura flexilia* evadunt & franguntur. Per quadriennium ſubſequens diſſolvebantur cætera oſſa, cum *diſpneâ*, gibboſitate, dolore ad vertebras, *corporiſque decurtatione*, ultrà quinque & viginti pollices.

In cadavere, viſcera ſana conſpiciebantur, pulmonibus tantùm & corde flaccidis. Oſſa omnia præter dentes remollita occurrebant; & cultro haud magis reſiſtebant quàm muſculi. GOOCHUS.



OBS. 207. Mulieri quinquagenariæ, *lue venereâ* laboranti dolor obortus eſt ad maxillam inferiorem, cum hæmorrhagiâ immani. Dein de *doloribus ad oſſa* queritur, quaſi à quovis motu frangerentur, cum quodam *crepitu articulorum. Oſſa* demùm *artuum inferiorum flecti* cœperunt, quaſi eſſent carnea.

Poſt obitum inventa ſunt oſſa cranii, pelvis femoris, tibiæ, &c.

ARTUS. flexibilia, non secùs ac si ex crassiore papyro essent conflata: Superficie autem erant spongiosa: ad meditullium verò quibusdam locis cariosa. VALSALVA.



OBS. 208. Fœmina viginti & duorum annorum *febre* corripitur, cum *atrocissimis doloribus per omnes corporis partes*; quibus continuò sævientibus corpus decrescere videtur. Intereà *ossa incurvantur*, & mollia evadunt. Vigente appetitu, accedit *leucophlegmatia.* Tandem decimo octavo mense à decubitu fatis cessit.

Reperiuntur omnia ossa, ipsâmet cerâ molliora, exceptis solis dentibus, qui solitam servabant firmitatem. Ossa incisa carnes fungosas referebant; nullo remanente in plerisque medullæ vestigio. EX ACTIS PARISENSIBUS.



OBS 209. Paupercula octo annorum ab ipsis incunabulis *variis morbis* obnoxia; & *urinæ stillicidio* quatuor abhinc annis laborans; tandem interiit.

Hepar siccum & aridum, velut semi-coctum, deprehenditur. Cerebrum insolitam exhibebat madorem ossa artuum erant mollia, ità ut nonnulla instar ceræ tractarentur. Spina erat incurvata; pancreas durum; intestina flatu distenta pulmones purulenti; ac demùm pericardium aquâ turbidâ repletum. HILDANUS.



OBS. 210. Cuidam erumpit *tumor in carpo* circà radicem pollicis; qui *lupiæ faciem* præ se ferebat. Varia admota remedia resolventia & incidentia non impediunt quominùs tumor solitum incrementum sumat. Haud feliciùs adhibentur caustica: hinc ad amputationem devenitur.

Omnia ferè ossa carpi mollitiem carneam mentiebantur. Catrilagines verò nativam duritiem servabant. PETIT.

OBS. 211. Quidam miles *tumore* ovi magnitudinem superante, *in pede* propè cruris connexionem conflictabatur. Post ejus spontaneam disruptionem, res in pejus ruebant; adeò ut de *cruris amputatione* cogitaretur. Post accuratum examen hæc faustè peragitur operatio.

Luſtrato membro reſecto, deprehendebantur oſſa târſi mollia & quaſi mirè carnea. PETIT. ARTUS.



OBS. 412. Quidam geſtabat *in genu tumorem* quemdam *anomalum*, nullâ arte domandum. Amputatum & diſſectum membrum exhibet in genu oſſa tumida, mollia, ad càrneam naturam accedentia; pâtellam ſcilicet cum proximioribus partibus tibiæ & femoris. PETIT.



OBS. 213. In cadavere cujuſdam qui *tumorem in metacarpo* per plures menſes geſtaverat, reperiebatur os metacarpi digito medio proſpiciens, carnis inſtar molle. PETIT.



Ad hânc claſſem revocanda obſervatio Libr. IV. 208.

Oſſa convulſionibus fracta.

OBS. 214. Puer tertio ætatis anno *epilepſiâ* corripiebatur; cujus inſultus adeò per ſeptennium increverunt, ut inter violentam membrorum concutionem, *oſſa humeri & tibiæ confringerentur.*

Poſt obitum ſectus exhibet os humeri ſiniſtri effractum. Os femoris ejuſdem lateris extrorſum violenter à ſuo capite divulſum. Reperitur etiam tibia in medio fracta, ejus cavitate omninò oblitterata; adeò ut nullum animadverteretur medullæ veſtigium. E MISCELLANEIS CURIOSIS.



Ossa cariosa.

OBS. 215. In cadavere cujusdam juvenis undecim annos nati, jamdudùm *scrophulosi*, præter vulgatissimam viscerum abdominalium stragem, in propatulum veniebat circà vicinia tumorum externorum cervicem & artus tùm superiores deturpantium, materia quædam concreta lardo simillima, cum ossibus subjacentibus carie læsis. E NOSTRIS ADVERSARIIS.

Circà hance ossium læsionem. Vide *Anevevrisma*, &c.

Femoris fractura.

OBS. 216. Vir robustus *ex arbore delapsus femur luxasse videbatur.* Duobus circiter exactis mensibus, semper lectulo affixus, gravi pectoris morbo, quasi *catarrho suffocativo* corripitur; & extinguitur.

Secto cadavere patuit chirurgos deceptos fuisse. Reperitur scilicet cervix femoris in medio perfracta, ejus capite acetabulo hærente. CLAR. MORGAGNUS.



OBS. 217. In cadavere cujusdam mulieris *post lapsum in tenellâ ætate*, à finistris *claudæ*, artus quatuor digitis brevior quàm dexter erat œdematosus. Os femoris cervice & capite orbatum deprehendebatur: caput quidem in suo acetabulo hærebat affixum. CLAR. MORGAGNUS.



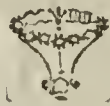

Femoris luxatio.

OBS. 218. Puer ſeptennis ſub ludibundo pedum exercitio *dolorem percepit ad coxam dextram*, cui brevi poſt *tumor* aceſſit. Poſt quatuor menſes crus brevius adparet ; deinde ad duos digitos brevius redditum eſt. Vix ſeptem menſibus ab origine morbi elapſis, diarrhœâ, febre & convulſione periit.

Caput oſſis femoris ad crepidinem ſuperiorem acetabuli locatum deprehenditur, planè deficiente ligamento terete. Prætereà annotabatur corpus quoddam quaſi glandulofum ; cavum acetabuli replens ; adeò ut caput oſſis intrà illud excipi ultrà non poſſet. CLAR. DE HAEN.

OBS. 219. Mulier ſexagenaria dyſpnæâ & tuſſi laborans, *caſu os femoris lædit.* Accedit febris, ingraveſcente ſpirandi difficultate. Undecimo morbi die interiit.

Jecur erat ſolito durius. Stagnabat aquæ libra in pectoris cavo. Tandem quod ad femur attinebat ; luxatum inventum eſt : laxato videlicet eo ligamento, quo femoris caput intrà oſſis innominati acetabulum alligatur. CLAR. MORGAGNUS.



OBS. 220. In cadavere puellæ ſexennis, & *claudicantis*; occurrit oſſis innominati accetabulum multò amplius & profundius quàm par erat. Caput femoris quod ei inſerebatur, non tantùm non proportionatum ; ſed etiam præter morem exiguum. Laxatis ligamentis ſurſùm ac deorſùm ferebatur prædictum caput. KERKRINGIUS.



Coxæ purulentia.

OBS. 221. Quædam vidua *dolores atrociſſimos in iſchio ſiniſtro* patiebatur, qui ſeſe ad extremum pedem porrigebant. Tumens pars affecta cauſtico incaſſùm fuit aperta. Poſt quindecim dies ab operatione *hydropica* facta eſt ; ac tandem ſuffocata ſupremum diem clauſit.

Sectâ coxâ uſque ad os, inventæ ſunt parvæ glandulæ ſuppuratæ quæ pus concretum continebant. RIVERIUS.



ARTUS.

OBS. 222. Puer ſexdecim annorum ex alto cadens, *contuſionem* patitur *in inguine*, ac *coxendice*. Paulò poſt doloribus circà partes læſas torquetur cum *claudicatione*; ac decem elapſis menſibus obiit.

Reperitur fœda purulentia circà connexionem coxæ & femoris; non ſecùs ac in inguine. DOLDIUS.



OBS. 223. Faber lignarius quadraginta annorum, inter varios morbos quibus per biennium conflictatus fuit, *dolore* quodam *iſchiadico* torquebatur; & tandem migravit ad Superos.

Inventus eſt circà rotatorem femoris dextri muſculum ingens abſceſſus puris libram & ampliùs continens; cum luxatione femoris, à planè eroſis articuli ligamentis. HILDANUS.



OBS. 224. Puer decennis immani *coxæ dolore*, *cum claudicatione*, & cruris impotentiâ vexabatur. Nihil conferentibus præſidiis, tandem fatis ceſſit.

Inventa eſt coxa purulentiâ ſaniosâ conſpurcata; quâ magna pars oſſis eroſa & in cinerem verſa videbatur. BENIVENIUS.

Coxæ caries.

OBS. 225. Quidam miles de immani *dolore in pede dextro* queritur, ſuccedente *gangrænâ*, quæ brevi ad genu propagatur. Amputato artu juxtà medium femoris, metus fuit nullo ferè erumpente ſanguine, ne gangræna altiùs penetraverit circà nonum ab operatione diem patet ulcus propè magnum trochanterem, cum nonnullis gangrænæ notis: dein detegitur hic proceſſus carie læſus. Congruâ curâ ad cicatricem adducitur prædictum ulcus & omnia benè ſe habere videbantur. Cùm ingruit *febris vehemens*, erumpente tumore in inguine dextro, è quo paucis poſt diebus prodit ſtupenda puris copia, quæ ſuſpicionem movet ſtagnantis puris in abdomine. Tandem macie confectus æger, circà ſeptimum ab amputato crure menſem, obiit.

Luſtrato cadavere, reperitur caput femoris extrâ acetabulum, materiâ quâdam densâ & firmâ repletum, nullo remanente ligamentorum veſtigio. Totum os ab operatione reſiduum, carioſum & putre conſpiciebatur. Aperto abdomine, in propatulum venit colluvies purulenta in ejus cavo, cum maximâ inteſtinorum labe. Occurrit in ſiniſtro pectoris latere ſtupenda aquæ copia: hinc

pulmo ultrà modum compressus & densus, aliàs sanus, vix ovum gallinaceum superabat. TSCHEP.

ARTUS.

OBS. 225. (*a*) Puer decem annorum, egregiâ formâ, & ingenio perspicacissimo prædictus, *post casum* in latus dextrum, uti ferebatur, de *dolore coxendicis* conqueritur, quem brevi sequitur *claudicatio*. Intempestivâ curatione exasperatur morbus. Dolor sævissimus *cruris impotentiam* post se trahit post plures menses erumpit *tumor circà medium* & extremum *femur*, qui dein nonnullas purulentiæ notas præbet; tandem sectus, pauco educto pure, in *fistulam* nullâ arte exhauriendam abit. Intereà exsurgit febris lenta tussi stipata: sputa excernuntur sordida & purulenta. Tandem marasmo confectus obiit puer meliori fato dignus.

Tota coxendicis connexio in fœtidissimam putrilaginem abierat, pars dimidia femoris, usque scilicet ad fistulam, hâc spurcitie defœdabatur. E NOSTRIS ADVERSARIIS.

OBS. 225. (*b*) Viro *scrophuloso* circà quadragesimum ætatis annum erumpit *tumor in parte posticâ femoris* sinistri, qui sensim increscens molestus evadit. Totum intereà crus fit œdematosus, cum fluctuatione manifestâ juxtà longitudinem fasciæ latæ. Tùm femore fortuito casu fracto, dolores exacerbantur; femur summum fœtorem spargit; ac tandem accedit delirium lethale.

Præter fracturam femoris, reperitur integrum os cariosum & putridum. Fragmenta ossea acuminata in musculos adacta exhibebat tumor scirrhosus, proximioribus carnibus putredine conspurcatis. E DIARIO NOSOC. MILLITARIUM.

OBS. 226. Introspecto cadavere pueri septennis, *rachitide scrophulosâ* denati, reperiebatur caput femoris cum proximiori parte ossis innominati, carie læsum & putridum. Mesenterium tumoribus scrophulosis scatebat. EX ACTIS CHIRURG. PARISIENSIBUS.

OBS. 227. In cadaveribus variorum qui neglectam *inflammationem* lumborum & *coxarum* passi erant in conspectum veniebant ossa femoris, ossa innominata & lumborum vertebræ pure corrupta & cariosa. CLAR. DE HAEN.

ARTUS.

OBS. 228. Inter sectionem puellæ quæ *dolorem* fere perpetuum in *superiore coxendicis parte*, & partibus vicinis passa fuerat; inveniebatur os femoris erosum, cujus maxima pars in pulverem quasi erat redacta. BENIVENIUS.



OBS. 229. Cádaver cujusdam pueri qui *immani coxæ dolore*, cum *maximâ debilitate* conflictatus fuerat exhibet magnam ossis femoris partem carie læsam. BENIVENIUS.

Artus cretacei.

OBS. 230. In cadavere senis, jamdudùm *arthritici*, cujus digiti incurvati & diversimode contexti plane impediebantur, reperiuntur ossium connexiones ligamentosæ materiâ quâdam cretaceâ & tophaceâ obductæ; nonnullis manuum phalangibus à propriâ sede dimotis. E NOSTRIS ADVERSARIIS.



OBS. 231. Quidam *chiragrâ* & *podagrâ* à quinquennio conflictatus erat; ac tandem usu pedum omninò privatus vitam sedentariam ducere cogebatur.

Mortui dissecto corpore, reperti sunt tophi in artubus, qui hinc ad motum impares erant. Tendines erant contracti, rigidi & aridi. HÆFERUS.



OBS. 232. In cadavere senis *arthritici* cujus manus & pedes jamdudùm contractionem morbosum patiebantur, deprehendebantur connexiones partium læsarum tantâ materiæ tophaceæ copiâ obrutæ, ut nonnulla ossa è suo acetabulo dimoverentur. E MISCELLANEIS CURIOSIS.



Ankyloses.

OBS. 233. Cuidam circà vigesimum ætatis annum motus artuum difficilè exercentur. Progrediente morbo sensim *artus* & *spina dorsi rigiditatem contrahunt.* Maxilla inferior immobilis evadit, non secùs ac caput. Circà denique ætatis annum sexagesimum, omnes ferè motus præpediuntur; ac brevi post vivere desiit.

Secto corpore omnia ossa plerumque difformia, invicem ferruminata reperiuntur. Sola genua, & carpus sinister levem motum edere poterant. EX ACTIS LONDINENSIBUS.



OBS. 233. (*a*) Lustratis artubus per quàm plurium hominum qui dum viverent ankylosi, in uno aut altero articulo laboraverant. Nullum materiæ cretaceæ vestigium explorabatur, sed tantùm ligamenta aut caliptræ articulares valdè erant contracta, quibus rescissis ex se ossa disjungebantur. Probant indicatæ observationes uti olim in dissertatione Academiæ chirurgicæ communicata asserui, *ankilosim* sæpiùs quàm vulgò creditur produci absque ullo medio conglutinante ossa inter se. PORTAL.



OBS. 234. Puer duodecennis à teneris *claudicans*, alio morbo extinctus, exhibuit caput ossis femoris suo cum acetabulo firmissimè junctum; ità ut videretur à casu, aliâve violentâ causâ, concitatam fuisse inflammationem hinc suppuratio, & erosio tam capitis ossis quàm acetabuli; adeò ut ambo hæc in unum corpus penitissimè coaluerint. CLAR. DE HAEN.



OBS. 234. (*a*) Quibus aliam, inter artis raras annumerandam, subjecto affinem addo observationem.

Viro triginta circiter quatuor annos numeranti ob *syphilidis suspicionem* adhibetur hydrargirosis, tamque larga & frequens, ut brevi exoriretur uberrimus salivæ profluxus; quotidie nullis progressis balneis inungebatur, lituque peracto in aquam frigidam demergebatur; intereà accedit macies, & interdùm sæviunt lypothymiæ, quas excipiebat motûs in articulis difficultas, & dein suppressio. Incœpta sistitur medicatio, fluere desinit saliva; refocillantur vires, motum pristinum recuperant artus, & negotiis vacat æger; medicis chirurgisque tamen denuò corium mercurio inungendum præbet; obsequiosè pluries iterantur unctiones, balneisque posteà corpus sudore diffluens alluebant aquâ frigidâ; vasto gurgite saliva fluxit, succedunt frequentes lypothymiæ, marcescunt artus; & motus

ARTUS.

eorum numquam rediturus omnimodè perimitur; supinus quasi unico conflaretur osse lecto affigitur, undecimque annos ab infortunio numerans, ankylosi generali laborat, vixque potest maxillam inferiorem à superiori quatuor lineis deducere, alimenta trita ei subjiciuntur, ægrèque deglutit, fortè ex ferruminatione cornuum ossis hyoïdis... Sic miserias humanas pertæsus vitam sustentat æger ingenio acutiori præditus ab excretione summâ salivæ causam morbi repetit; observavit enim ankylosim produci quâ proportione flueret saliva, aut vice versâ, discuti cùm cohiberetur salivæ fluxus. Nullo modo affecti videntur musculi; sentit enim dum vellicatur & ipsos etiam contrahendo tegumenta corrugat, pristinam corpulentiam adeptus est; tumor nullus adest circà articulos; inque potest deduci hanc ankylosim retractione ligamentorum & defectu sinoviæ potiùs quàm ejus concretione. Foveri felix tamen ille, si diù suspensos circà morbi strages nos teneat & fortunatissimus si motum pristinum artubus medicina largiri valeat. PORTAL.

Hydrargirus in artubus.

OBS. 235. Puella duodecim annos nata *lue venereâ* ex partibus contracta laborabat, propter quam adhibentur *inunctiones hydrargyrosæ.* Post annum ingruente diarrhæâ extinguitur.

Examini anatomico subjecto corpore, inveniuntur circà juncturas guttulæ tremulæ hydrargyri. FONTANUS.



OBS. 236. In cadavere cujusdam *siphytitici* qui antè obitum *litu hydrargiroso* inungebatur, mercurius crudus copiosus repertus est in cranio, atque in scapularum, brachiorumque juncturis. RENODEUS.



OBS. 237. Institutâ sectione variorum post *hydrargyrosim* extinctorum, repertus fuit hydrargyrus in capsulis artuum ligamentosis. FONTANUS, RHODIUS, &c.



OBS. 238. Sectis corporibus variorum qui post *pleniorem hydrargyrosim* abierant, occurrebat argentum vivum in cavitatibus tibiæ. CASTELLUS.

FINIS.

APPENDIX.

LIBER PRIMUS,

Ventriculus ingens.

FŒMINA quatuor & ſexaginta annorum, *ſuperata hemiplegiâ, inſultu nephritico corripitur*, & calculum, phaſeoli magnitudine, excrevit. Dein ingruunt dolores in ſcapulâ ſiniſtrâ & hypochondrio ejuſdem lateris: vires proſternuntur cum pedibus œdematoſis. Tandem quarto antè obitum die erumpit *vomitus*, primò bilioſus & pituitoſus, demùm chyloſus alvo clauſâ. Tùm dolores ſæviebant in abdomine; urgebat tuſſis cum pulſu febrili & debili. Pergente vomitu, exacerbantur, dolores præſertim in inguinibus. Tandem cruciatibus confecta animam exhalavit.

Ventriculus invenitur adeo diſtentus, ut ſex menſuras ad minimum caperet. Inteſtina flatibus mirè turgebant. Occurrit hernia inguinalis cujus protuberantia vix ad avellanæ magnitudinem accedebat. Cyſtis fellea novem calculos recondebat. Ovaria demùm tuberculoſa deprehendebantur. CLAR. BAADERUS.

Ulcus ventriculi.

Quidam potator à triennio de ingenti *ardore in epigaſtrio*, quaſi à ferro candente patiebatur, cum fœtore oris. A præpoſterâ curatione malum exacerbatur, accedentibus anorexiâ, vomitu cum atrocibus inteſtinorum doloribus, aſcite, febre lentâ & tabe, quibus demùm è vivis rapitur.

Abdomen continebat viginti menſuras ſeri prope viridеſcentis. Aperto ſtomacho è ſede depulſo exivit fœtor horrendus; & in propatulum venit circà antrum pylori ulcus tres pollices latum, ſordidum & cœnoſum. Inteſtina erant inflammata; hepar exangue, meſenterium obſtructum & pericardium ſero diſtentum, vaſis ferè inanibus. CLAR. SAUVAGES.

Inteſtina flatu mirè diſtenta.

Vir conſiſtentis ætatis poſt *colicam flatulentam in tympanitidem* delabitur, doloribus ferociſſimis ſtipatam. Variis incaſſùm tentatis præſidiis, ad plures migravit.

Reſerato abdomine patent inteſtina flatibus ſuprà modum diſtenta, non ſecùs ac ventriculus, hinc ſumme tumens. Veſicula fellea bile nigricante & copioſâ ſcatebat. Pancreas annotabatur durum & obſtructum; æque ac meſenterium. Cœcum inſuper immenſe dilatatum ſtupendam molem præbebat. E DIARIO MEDICO.

Inteſtina inflammata.

In cadavere cujuſdam qui per ſeptimanam omnia *vomitu* rejecerat cum febre, *dolore & tenſione* abdominis inventum eſt cœcum è ſede ſuâ ità dimotum ut ventriculo incumberet firmiterque hæreret, colo & recto multùm anguſtatis & quaſi inanibus; cæteris inteſtinis ſummè diſtentis & inflammatione tactis. CLAR. SAUVAGES.

Hidatides in hepate.

Juvenis quatuor & viginti annorum *tumido epigaſtrio* à quadriennio laborabat, cùm febre acutâ corripitur. Die quinto à febris invaſione delirare cœpit; ac nono obiit.

Luſtrato cadavere, hepar occurrit mole portentoſus; ac veluti pluribus ſcirrhis obſeſſum lymphæ plures menſuras in variis loculis continebat, in quâ liberè fluctuabant numeroſiſſimæ hydatides, diverſæ magnitudinis, citrà ullius pedunculi veſtigia. CLAR. DE HAEN.



Lien putris & gangrænofus

Quidam febre corripitur cum dolore in hypochondrio finiftro. Congruis adhibitis præfidiis meliùs fe habere videbatur, cùm fubitò fudore frigido, pulfu planè oblitterato, prehenditur & obiit.

Secto abdomine in confpectum venit lien putridus & gangrænofus, cæteris vifceribus inculpatis. EX ACTIS PARISIENSIBUS.

Pancreatis exulceratio.

Quidam chirurgus fævis *lumborum doloribus* excruciatus; arenulas rubras cum urinis excernens, graviffimo fæviente vomitu, demum obiit.

Reperiebatur pancreas tumidum & cancrofum, cum diaphragmate exulceratione perfecto, & duobus vertebris cariofis. BERTODIUS.

Vefica contracta & callofa.

Puer *febre hecticâ & lithiafi* laborans; tandem dyfenteriâ cum prolapfu inteftini è medio tollitur.

Aperto cadavere reperitur vefica circà calculum in fubftantiam denfam & compactam ità contracta, ut vix fupereffet cavitas ad excipiendum lotium. Occurrebant ureteres ampliffimi & callofi. Simili labe afficiebantur renes, alias purulenti. CLAR. DE HAEN.

Veficæ inverfio.

Quædam virgo in *ifchuriam* incidit, frequentibus motibus convulfivis ftipatam. Tumebat abdomen cum dolore & vomitu. Protuberabat in finu pudoris tumor quidam cyfticus ad ovi gallinacei magnitudinem accedens & fub-diaphanus. Nulla adhibitâ curâ ingravefcunt fymptomata ufque ad lethum.

Inventi funt ureteres in fua infertione obftructi, ad inteftini

craſſitiem accedentes, ob retentam urinam. Luſtratâ veſicâ annotantur ejus membranæ internæ inverſio, & per urethram extruſio. NOELIUS.

Ulcus uteri.

Mulier ſexagenaria ab obitu mariti mœrore confecta levem fluxum cruentum è genitalibus, menſtruorum inſtar, patiebatur. ingruunt dolores in artubus inferioribus ad arthriticos accedentes, quos poſt ſex menſes excipit alvi fluxus. Dein erumpit fluor albus cum ventris dolore, qui ſenſim exacerbatur fluxu genitali purulentiam redolente. Quibus perſiſtentibus & ingraveſcentibus tandem tabe abſumpta obiit.

Uterus ingens & à propriâ formâ degener totus carcinomatoſus ſe præbet. Facies interior varias protuberantias ulceroſa & pure conſpurcatas exhibebat. CLAR. RAULIN.

Tumores cyſtici in abdomine.

Puella octennis *tumorem geſtabat in regione hepatis.* Vehementi contuſione partis affectæ inter caſum, ſubito evaneſcit hic tumor. Tum excandeſcit febris cum doloribus vehementioribus in abdomine. Venter protuberat cum dejectionibus alvinis frequentibus, & albo vireſcentibus quibus pergentibus accedunt convulſiones quæ brevi mortem poſt ſe trahunt.

Reſerato abdomine patet fiſſura, tres pollices longa in hepate, cujus ope ad cyſtim planè vacuam devenitur, quæ ne quidem hydatidum veſtigium exhibebat. Nil etiam continebat abdomen. EX ACTIS PARISIENSIBUS.

Hydrops lacteus.

Sectis cadaveribus variarum puerperarum *inflammatione abdominis* extinctarum, reperiebatur materia lactea fluxilis & grumoſa, ad libram unam quandoque accedens, in abdomen effuſa. CLAR. SAUVAGES.



LIBER SECUNDUS.

Cor crustâ obductum.

VIR temperamenti sanguineo-pituitosi, *difficultate respirandi* duobus abhinc mensibus premebatur, quæ omnem ferè decubitum impediebat. Variis incassum adhibitis suffocatus Interiit.

Pectus aquâ subviridi scatebat. Pericardium solito crassius aquam fuscam continebat. Cor crustâ quâdam spongiosâ obvestiebatur, cujus crassities ad septem vel octo libras accedebat. Maxima occurrebat adipis copia in abdomine. EX ACT. PARISIENSIBUS.

Ruptura cordis.

Vir quidam nobilis, strenuus, ætatis consistentis, habitûs formosioris atque athleticus sinè symptomatibus evidentioribus sub diætâ acutiori vivens uno verbo cui summam senectutem promisisset quilibet ad latus uxoris repentè occubuit.

Lustrato cadavere ut investigaretur mortis inopinatæ causa occurrit pectus sanguine turgens, thalamus sinister cordis fissus erat, & ex ostio sanguis manabat. BONHNIUS.

Pericardium purulentum.

Quidam inaurator cordis palpitatione & dyspnæâ laborabat; cum nonnullâ suspicione anevrismatis. Variis celebratis venæ sectionibus, aliisque frustrà adhibitis remediis, repentè obiit.

Secto cadavere inventus fuit abscessus liquore meliceride turgidus, ad basim pericardii, inter unam alteramque ejus tunicam CLAR. SAUVAGES.

Anevrisma internum pectoris.

Quidam consistentis ætatis de dolore juxtà spinam dorsi continuo, cum variis exacerbationibus, querebatur qui sepius ad sternum aliasve pectoris partes producebatur. De rheumatismo cogitatur; & hinc plura usurpantur remedia. Intereà sensim accedit tabes; dolores ferociores evadunt; erumpit vomitus, pergens usque ad ultimum fatum.

ABDOMEN EXTERNUM.

Aperto abdomine patet ingens tumor inter duos proceſſus diaphragmatis, hærens inferioribus pectoris vertebris & ſuperioribus lumbaribus; ac caput infantis recens nati æquans; quo œſophagus & ventriculus extrà ſitum naturalem propellebantur. Accuratiori examini ſubjectus hic tumor genuinum aortæ anevriſma exhibet. EX ACRIS PARISIENSIBUS.

Pulmones purulenti.

Mulier ſex & trigintà annorum, inter primates conſpicua, tuſſi ſiccâ corripitur, quam preſſo-pede ſequitur febris lenta, cum macie; & dein menſium ſufflaminatione: quibus pergentibus ſenſim in atrophiam delabitur. Intereà nulla excernuntur ſputa, nec de minimo dolore pectoris querebatur. Reſpiratio in quocumque decubitu liberè exercebatur & vultûs color à naturali minimè recedebat. Tribus elapſis à ſuppreſſis menſibus, erumpit ſanguis majori proventu è vaſis hæmorrhoidalibus. Succedit ſtupendus virium lapſus, tuſſis pertinaciſſima exaſperatur. De noctibus inſomnibus querebatur nobilis ægra, donec tandem atrophiâ plane confecta ad ſuperos migravit.

Luſtrato cadavere, uterque pulmo ſed præſertim dexter pure ſordido ſcatebat. Nulla alia erat labes notatu digna in cæteris pectoris & abdominis partibus. PORTAL.





INDEX TOTIUS OPERIS

NOSOLOGICO ORDINE DIGESTUS.



PARS PRIMA,

Morbos generales internos respiciens.



ORDINE anatomico, ut magis congruo, conscriptum opus, descriptionem partium læsarum, potiùs quàm functionum historiam, uno tramite exhibet. Observationes enim quæ ad eumdem morbum spectant, aliæ ad operis limen, aliæ ad calcem subjiciuntur; sed cùm in praxi maximo sit emolumento symptomata morbifica talem, vel talem partem affectam designantia apprimè cognoscere, ut remedium congruum & tempestivum possit adhiberi, aut saltem valeat medicus morbi levitatem aut sævitiem prænunciare, magnâ fore utilitate existimavit auctor benè meritus si quis morborum symptomata in variis observationibus hùc & illùc descripta colligeret, continuoque sermone exponeret, pensum mihi dedit, & quantum potui, absolvi. Tædio plena certè res erat, sed ut gressus summi anatomici, in scientiarum viâ premerem, & forte quasdam spicas de ejusdem vastâ doctrinâ legerem, operi lubens manum accinxi.

Triplici parte divisum instar morborum conspectûs indicem exhibeo. Morbos generales, aut peculiares, qui interanea corporis hospitantur primus liber recenset & læsiones quas partibus infligunt

indicat. Secundus vitia quibûs obturpari ſolent externæ partes colligit. Tertius ſequioris ſexûs & infantum morbos deſcribit ; & ut clarus undique , quantùm fieri poterat in re perquàm abſtruſâ , eluceret ordo in duas columnas hiſtoriam cujus libet morbi exerui. Prior morborum ſymptomata *eſſentialia* aut *accidentalia* continuo ſermone exponit , poſterior morborum ſtrages oculis ſubjicit. Ulteriùs adhuc paſſim occurrit diviſio , morbi à cauſâ ignotâ , aut ſaltem in opere prætermiſſâ columnam ineunt , & iis ſubjiciuntur morbi affectionibus aliis ſuccedanei , aut cujus cauſa planè innotuerat. Temporis ſpatium in hoc opere condendo certè maximum abſumi , ſed illud non lugebo , & laboris non me pœnitebit ſi ut mihi profeci aliis proficiam.

SECTIO PRIMA.

DE GENERALIBUS ET INCERTÆ SEDIS.

FEBRES.

FEBRIS CONTINUA.

FEBRIS CONTINUA.

Morborum ſymptomata.	*Extiſpicia cadaverum.*
Cum capitis dolore ad quem accedit affectus comatoſus	Ventriculus ſero repletus, aqua in cranio & thecâ ſpinali. *pars* III. *obſ.* 438.
Cum æſtu in regione lumborum.	Ren ſiniſter putridus. *pars* I. *obſ.* 1095.
Stipatur dolore in hypocondrio dextro , ictero cui ſuccedit affectus comatoſus.	Hepar ſcirrhoſum. Viſcera omnia colore luteo diffuſa. *pars* I. *obſ.* 639.
Cum dolore immani ventriculi & hepatis , quem excipit abdominis potuberantia , ſpirandi que difficultas.	Veſicula ſellea calculis ſcatet. *pars* I. *obſ.* 874.

FEBRIS CONTINUA.

Symptomata.	*Extispicia.*
Absque causâ evidenti, capitis dolores & motus convulsivos lethales sibi adjungit.	Gelatina inter cerebrum & cranium, ventriculus inflammatus. *pars* III. *obs.* 438.
Cum respiratione interceptâ & lipothimiis frequentibus.	Sanguis concretus in venâ cavâ. *pars* III. *obs.* 484.
Interea profluit alvus.	Hepar tuberculosum. *pars* I. *obs.* 7, 49.
Cum dorsi dolore.	Pancreas putridum *pars* I. *obs.* 1050.
Cum vertigine.	Aqua in cerebro cujus vasa sanguine turgida. *pars* III. *obs.* 429.
Adsunt tussis, vocisque clangor; sputa, primis morbi temporibus, crassa. febris tandem lenta, absque ullo pectoris dolore.	Cystis fellea bile turget; pulmones tuberculosi. *pars* I. *obs.* 232.
Cum ventris intumescentiâ, & macie, oritur post insolationem & haustum liquoris frigidi.	Colluvies purulenta in abdomine. *pars* I. *obs.* 1769.
Cum dolore capitis, & duritie in hypochondriis.	Viscera abdominalia putrida. *pars* I. *obs.* 1661.
Cum intensissimâ tussi.	Pulmones inflammati. *pars* II. *obs.* 128.
Adest spirandi difficultas: accedit & diarrhœa lethalis.	Hydrops pectoris. Pulmo sinister costis adhærens. Pericardium aquâ intùs contentâ erosum. *pars* II. *obs.* 684.
Suffocantur vires, dolet graviter latus, difficilè aspirat æger.	Pulmones scirrhosi, absque purulentiâ. *obs.* 215.
Urgent spirandi difficultas, tussis, calor intensus. In utrumque latus cubandi, grave admodum.	Pericardium sero pureque turgens. *pars* II. *obs.* 682.

FEBRIS CONTINUA.

Symptomata.	*Extispitia.*
Cum rigoribus periodicis, mox delirat æger, adest & narium hæmorrhagia.	Pulmones inflammati, & lien tumidum. *pars* II. *obs.* 116.
Convulsiones accersunt paralisis lateris dextri & delirium à pericranii puncturâ.	Pus stagnans in cranio. *pars* III. *obs.* 497.
Franguntur penitus vires, sæviunt dolores totius corporis ad quos accedit narium hæmorrhagia, mentisque obnubilatio.	Pulmones gangrænosi, intestina inflammata, *pars* II. *obs.* 295.
Cum spiratione difficili.	Hydrops thoracis. Pulmo costis hærens. Pericardium aquâ distentum. *pars* II. *obs.* 687.
Stipatur tussi, dolore pungenti & spirandi difficultate cum sputis purulentis.	Pulmonum substantia gangrænâ erosa *pars* II. *obs.* 301.
Cum vomitu, dolore æstuante, & pulsatione circà stomachi regionem.	Ventriculus & intestina inflammata *pars* I. *obs.* 332.
Cum vomitu biliosо post ingurgitationem.	Intestina inflammata. *pars* I. *obs.* 333.
Urget diarrhœa.	Phlogosis intestinorum. *pars* I. *obs.* 335.
Adsunt cardialgia, vomitus, dentiumque strepitus.	Lumbricis intestina scatent. *pars* I. *obs.* 301.
Dolore immani torquetur caput, delirat æger.	Aquæ quantitas magna in tertio cerebri ventriculo. *pars* III. *obs.* 385.
Vomitus, & dolores abdominis sæviunt.	Intestina inflammata. *pars* I. *obs.* 331.
Cum cephalalgiâ & delirio subsequenti.	Pulmones putridi intacto cerebro. *pars* II. *obs.* 311.

Cum dolore

FEBRIS CONTINUA.

Symptomata.	*Extispicia.*
Cum dolore pectoris, spirandi difficultate, pulsu celeri, sputo cruento, quæ mitescunt symptomata, sed demùm recurrunt, & ægrum de medio tollunt.	Pericardium purulentum. *pars* II. *obs.* 671.
Cum delirio.	Vasa meningum sanguine turgida cum effuso sanguine. Cerebri substantia laxa & humida. *pars* III. *obs.* 244.
Cum dolore hypochondrii dextri, spiritu difficili, cordis anxietatibus.	Hepar purulentum. *pars* I. *obs.* 704.
Capite valdè laborat æger, difficilè spirat.	Exulceratum diaphragma. *obs.* 778. *pars* II.
Urget ingens vomitus, sævit dolor sub nothis costis.	Colluvies serosa in abdomine & pericardio, intestina & ventriculus flatu turgida; renes ingentes, sinister putridus. *pars* I. *obs.* 1093.
Cum virium defectu, & eruptionibus miliaribus per totum corpus.	Tumor diaphragma obsidens; ventriculus & intestina inflamata. *pars* II. *obs.* 783.
Cum dysenteriâ.	Erosa intestina. *pars* I. *obs.* 152.
Delirat ægrotans; petechiis, lethiferisque convulsionibus corripitur.	Omentum & intestina putrida; lien ingens; pulmones plevræ adhærentes & scirrhosi. *pars* I. *obs.* 438.
Sævit diarrhoea, quâ curatâ, vires fatiscunt.	Viscera sana; sanguis in cerebri substantiam effusus. *pars* III. *obs.* 295.
Concomitatur colicam Saturninam.	Intestina inflammata; ventriculus lividus. *pars* I. *obs.* 336.
Cum vomitu, dolore stomachi, tumore in regione epigastricâ, & difficultate spirandi,	Ventriculus inflammatus & colluvie æruginosâ scatens. *pars* I. *obs.* 74.

FEBRIS CONTINUA.

Symptomata.	*Extiſpicia.*
Cum dolore in hypocondriis.	Lien putridus. *pars* I. *obſ.* 953.
Cum diarrhæâ bilioſâ, animi deliquiis & convulſionibus ſubſequentibus.	Stomachus perforatus, & partibus vicinis accretus. *pars* I. *obſ.* 141.
Cum reſpiratione difficili cui accedit diarrhæa.	Pulmones & hepar inflammata.
Cum orthopnœâ, corporis jactatione & pulſatione ſuprà ventriculum.	Anevriſma abdominis. *pars* I. *obſ.* 1626.
Concomitatur lumborum dolorem cum ſuppreſſione urinæ.	Inflammatio renum & partium ambientium. *pars* I. *obſ.* 1070.
Diuturna; delirium furioſum ſibi adjungit.	Hepar ingens aridum & fiſſum; veſicula fellis bile turget. *pars* I. *obſ.* 816.
Cum vomitionibus continuis, dolore in abdomine implacabili, & alvo ſiccâ.	Colon inflammatum; epiploon abſumptum, & hepar putridum. *pars* I. *obſ.* 422.
Albo fluore fovetur.	Ulcus uteri & vaginæ. *pars* I. *obſ.* 1391.
Tumor exploratur in hypocondrio dextro; tuſſi & ſpirandi difficultate gravatur æger cum ſingultu ſubſequenti.	Hepar ingens & inflammatum; inteſtina phlogoſi correpta. *pars* I. *obſ.* 597.
Tumor abdominis, & dejectio vermium.	Omentum & meſenterium putrida; inteſtina inflammata & lumbricis ſcatentia. *pars* I. *obſerv.* 407
Cum vomitu ſanguinolento & cruentis dejectionibus.	Abſceſſus in meſenterio. *pars* I. *obſ.* 155.
Cum extremorum refrigeratione, vomitu & alvi profluvio.	Hepar inflammatum. *pars* I. *obſ.* 598.
Cui ſeſe adjungit iſchuria.	Ren ſiniſter cum uretere inflammatus; veſica craſſa turget materiâ tenaci. *pars* I. *obſ.* 1071.

Symptomata.	*Extispicia.*	
Ventriculi cum dolore.	Vesicula fellis lapidibus scatet. *pars* I. *obs.* 861.	FEBRIS CONTINUA.
Invadit scabiosum cum vomitu & alvi profluvio quem excipit atrophia.	Hepar inflammatum. *pars* I. *obs.* 597.	
Cum somnolentiâ quam excipit delirium.	Gelatinosa aqua in cerebro. *pars* III. *obs.* 487.	
Cum dolore summo capitis, spiritu difficili & apoplectico insultu lethali frigus intensissimum prehendit.	Aqua in ventriculis cerebri gelatina; juxtà ejus vasa, sanguis fluidissimus. *pars* I. *obs.* 408.	
Sequitur colicam hepaticam.	Pus stagnans inter tunicas ventriculi. *pars.* I. *obs.* 88.	
Potatorem corripit.	Calculus biliaris obliterans ductum cysticum, vesiculâ felleâ inani. *pars* I. *obs.* 900.	
Fronte vulnerato ingruit, cum delirio & convulsionibus.	Dura meninx purulenta. *pars* III. *obs.* 523.	
Scandescit post multas animi contentiones & corporis labores.	Pulmones putridi, & lapides in vesicâ felleâ. *pars* I. *obs.* 147.	*Succedanea.*
Cum convulsionibus post insolationem.	Lumbrici mortui in tubo intestinali. Cerebrum illæsum, exceptâ aquâ stagnante in ventriculis. *pars* II. *obs.* 378.	
A capitis percussione sævit, cum delirio, somnolentiâ & dolore obscuro in regione hepatis.	Dura meninx putrida & hepar pure conspurcatum.	
Post animi pathema scandescit febris continua cum doloribus in hypocondrio dextro.	Lien putridus. *p.* I. *obs.* 163.	

FEBRIS CONTINUA. *Succedanea.*

Symptomata.	*Extiſpicia.*
Poſt caſum ab alto.... cum dolore lumborum ad quem accedunt vomitus cum ponderis ſenſu in ventriculo.	Colluvies purulenta in abdomine. *pars* I. *obſ.* 1773.
Exurgit in hydropico poſt coalitionem vulneris inflicti ſcroto.	Hepar & lien ſcirrhoſa. *pars* I. *obſ.* 635.
Cum rigore ſuccedit doloribus colicis.	Abſceſſus in meſenterio. *pars* I. *obſ.* 131.
Poſt frigus intenſiſſimum ſcandeſcit, & ſoporem lethargicum cum oculorum obnubilatione ſibi adjungit.	Aqua limpida inter corticem cerebri & corpus calloſum. Pulmones phlegmonodei & purulenti. *pars* III. *obſ.* 369.
Pediſſequa tumoris hypocondriorum.	Aqua in pectore, hepar ingens. *pars* I. *obſ.* 614.

FEBRIS PUTRIDA.

FEBRIS PUTRIDA.

Symptomata morborum.	*Extiſpicia cadaverum.*
Concomitatur pulmonum inflammationem cum ſputis purulentis & tandem macie.	Pulmones putridi. *pars* I. *obſ.* 334.
Excipit febrem tertianam duplicem.	Pulmones putridi, lien & ſplen ſolito majores. *pars* II. *obſ.* 336.
Sequitur ſpirandi difficultatem.	Pulmonum, ventriculi, & inteſtinorum flatulentia. *pars* II. *obſ.* 244.
Cum dolore capitis acerbiſſimo & fluxu materiæ purulentæ ex aure dextrâ.	Cerebrum colore luteo diffuſum abſceſſum recondit; & os petroſum carie occurrebat exeſum. *pars* III. *obſ.* 121.



FEBRIS ARDENS.

FEBRIS ARDENS.

Symptomata morborum.	*Extiſpicia cadaverum.*
Febris ardens cum pectoris anguſtiâ; artubus & abdomine tumentibus, remittitur & denuò recrudeſcit cum lateris ſiniſtri dolore.	Hepar & pulmo inflammata; pericardium cordi adhærens. *pars* II. *obſ.* 696.
Cum ſpiritu difficili, tumore hypochondriorum, oboriente extremitatum refrigeratione.	Pulmones tabidi præſertim in parte ſiniſtrâ. *pars* II. *obſ.* 283.
Intrà triduum enecat ægrum.	Cor marcidum, pericardio ſicco. *pars* II. *obſ.* 455.
Cum dejectione ſanguinis per os & dolore hypochondrii dextri.	Mediante diaphragmate hepar. Coſtis adhærens. *pars* I. *obſ.* 838.
Cum ſiti inextinguibili.	Viſcera inflammata. *pars* I. *obſ.* 1567.
Cum ventris doloribus.	Viſcera abdominis inflammata. *pars* I. *obſ.* 1569.
Cum dolore & tenſione hypochondrii dextri.	Pus album ſtagnans inter tunicam & parenchyma hepatis. *pars* I. *obſ.* 757.
Inflammatur ren; ſingultu ſtipatur febris.	Viſcera inflammata. *pars* I. *obſ.* 156.
Poſt dyſenteriam malè curatam.	Inteſtina flatu turgida, hepar ingens & abſceſſum recondens. *pars* I. *obſ.* 171.
Poſt lapſum ſuccedit dolori gravativo pectoris cum cordis compreſſione ſpirandi difficultate, ſiti, leypothymiis & rubore genarum interdùm recurrente.	Pericardium purulentum. *pars* II. *obſ.* 674.
Invadit quemdam tumore in hypochondrio dextro laborantem.	Hepar purulentum. *pars* I. *obſ.* 713.

FEBRIS ARDENS.

Symptomata.	*Extiſpicia.*
Colicâ hepaticâ inſignitur.	Hepar purulentum & cyſtis fellea calculis fœta. *pars* I. *obſerv.* 709.
————————	Putridum hepar. *pars*. I. *obſ.* 788.
————————	Lien inflammatum. *pars* I. *obſ.* 939.
————————	Cor aridum. Cyſtis fellea bile turgida. Hepar & pulmones putridi. *pars* II. *obſ.* 449.
————————	Inflammatum hepar. *pars* I. *obſ.* 141.

FEBRIS LENTA.

FEBRIS LENTA.

Symptomata morborum.	*Extiſpicia cadaverum.*
Cum hæmorrhagiâ narium cui ſuccedit ſpirandi difficultas, vomitus, diarrhæa & cardialgia.	Pulmones plevræ annexi & putriditate affecti, pericardium quaſi cartilagineum cordi hærens epiploon & hepar putrida. *pars* I. *obſ.* 780.
Cum lotio purulento.	Ulcus veſicæ. *pars* I. *obſ.* 780.
Cum tuſſi, dolore thoracis in parte ſiniſtrâ & ſputo ſanguinis.	Pulmonum tubercula & ulcus. *pars* II. *obſ.* 202.
Cum pedum tumore, ſuccedit tuſſi pure & ſputis purulentis & ſanguinolentis.	Pulmones exeſi. *pars* II. *obſ.* 381.
Invadit mulierem quæ tempore geſtationis ſanguinem ſpuebat & cui ſecundina non fluxerant.	Pulmones putridi plevræ adhærentes. *pars* II. *obſ.* 149.
Cum tuſſi & tandem corporis emphyſemate.	Tumor ſcirrhoſus in corde. *pars* II. *obſ.* 545.

FEBRIS LENTA.

Symptomata.	*Extiſpicia.*
Spirandi difficultas adeſt; ſequitur hæmoptoen.	Pulmones intumeſcentes & tuberculoſi. *pars* II. *obſerv.* 237.
Cum tuſſiculâ, hypochondrii dextri tumore reſpiratione difficili & ſputis ſanguinolentis.	Pulmones ſcirrhoſi plevræ & diaphragmati hærentes. Pericardium ichore plenum, & cor cruſtâ obductum. *pars* II. *obſ.* 177.
Cum affectu ſopóroſo.	Sanguis in vaſis cerebri, aqua in pericardio, & concretio polypoſa in corde. *pars* II. *obſ.* 619.
Cum voracitate.	Abſceſſus in meſenterio. *pars* I. *obſ.* 561.
Fluxu alvi.	Abſceſſus in ventriculo. *pars* I. *obſ.* 175.
Cum ſpirandi difficultate quæ maciem ſibi adjungit.	Pulmones aridi. *pars* II. *obſ.* 285.
Cum tumore abdominis, poſt ejus contuſionem.	Glandulæ meſenterii ſcirrhoſæ. *pars* I. *obſ.* 527.
Cum doloribus lithiaſeos, dyſuriâ.	Veſica pure conſpurcata & renes calculoſi. *pars* II. *obſ.* 235.
Spirandi difficultate gravatur æger, cordis palpitatione tumore œdematoſo dein ſubſequente.	Pulmones quaſi œdematoſi plevræ adnati pericardium craſſum cordi adhærens. *pars* II. *obſ.* 704.
Cum alvi fluxu ictero ſuccedens.	Vermes in hepate (aut potiùs concretiones ſanguinolentæ aut lymphaticæ.) *pars* I. *obſ.* 836.
Cum dolore hypochondrii dextri & tandem lypothimiis & cutis flavedine.	Abſceſſus in hepate; diaphragma eroſum pulmones pure turgidi. *pars* I. *obſ.* 716.
Cum dolore pectoris & tumore circà glandulas cervicales.	Pulmones purulenti & glandulæ cervicales tuberculoſæ. *pars* II. *obſ.* 204.

	Symptomata.	*Extiſpicia.*
FEBRIS LENTA.	Dolore ſtipatur in regione hepatis cui ſuccedit vomitus ſanguinis.	Hepar tuberculoſum. *pars obſerv.* 681.
	Cum ſpirandi difficultate & cordis palpitationibus.	Aqua in thorace, cor ingens, lapides in tunicis arteriæ pulmonaris. *pars* II. *obſ.* 438.
	Cum vomitu contumaciſſimo, & hypochondrio dextro tumido.	Muſculi abdominales graciles, hepar ingens & ſteatomatoſum. *pars* I. *obſ.* 638.
	Cum ventris torminibus.	Abſceſſus in hepate. *part.* I. *obſ.* 641.
	Tument hypochondria, & ſpirandi difficultate gravatur ægrotans.	Hepar ingens & durum; lien contractus & quaſi oſſeus; epiploon putridum partibus vicinis annexum. Intactum pancreas. *pars* I. *obſ.* 994.
	Cum dolore pectoris, & ſpirandi difficultate.	Intactum pancreas; inteſtinum colon ſcirrhoſum, ſummè arctatum. *pars* II *obſ.* 380.
	Cum ventris prominentiâ & alvi fluxu.	Scirrhoſum hepar & meſenterium. *pars.* I. *obſ.* 626.
	———————	Pulmonum tubercula. *pars* II. *obſ.* 236.
	Cum faciei œdemate; deinde ſævit aſthma cum tuſſi & ſputo cruento.	Aqua in thorace, & præcipuè in pericardio. *pars* I. *obſ.* 633.
Succedanea.	Expuitioni ſanguinis.	Pulmones coſtis adhærentes & bronchia ſanguine obruta. *pars* I. *obſ.* 2. (*a*)
	Dolori renum diuturno.	Concretio in rene mentiens, figuram cochleæ. *pars* I. *obſ.* 1211.
	Mictioni puris cum ſanguine.	Ren ſiniſter planè conſumptus; dexter ſabulo infarctus. *pars* I. *obſ.* 1125.

Pectoris

Symptomata.	*Extispicia.*	
Pectoris angustiæ.	Pulmones cum thymo lividi, cor marcidum.	FEBRIS LENTA.
Cum spirandi difficultate, succedit peripneumoniæ quæ curata videbatur.	Pulmones exesi. *pars* II. *obs.* 376, 356.	
Vomitui cum dolore stomachi, orto post casum ab alto.	Omentum intestinis agglutinatum; hepar tuberculosum; vesicula fellis bile turgida; saccus aquâ turgens lieni adnatus. *pars* II. *obs.* 855.	
Tussi cum sputo purulento.	Pulmones putridi. *pars* II. *obs.* 335.	
Dolori in regione epigastricâ.	Pulmones absumpti, hepar sanum. *pars* II. *obs.* 359.	
Expuitioni sanguinis, post lapsum à scalâ; & sibi pustulosas eruptiones in thorace adjungit.	Purulenti pulmones. *pars* II. *obs.* 364.	*Succedanea.*
Dolori in hypochondrio & icterum sibi conciliat.	Hepar purulentum. *pars* I. *obs.* 164.	
Asthmati.	Pulmones putridi & calculosi. *pars* II. *obs.* 254.	
Hæmophtisi.	Pulmones tuberculosi. *pars* II. *obs.* 239.	
Suppressioni mensium.	Mesenterium scirrhosum. *pars* I. *obs.* 544.	
Tussi & sputo purulento.	Pulmones putridi. *pars* II. *obs.* 335.	
Cum spirandi difficultate post variolas.	Hepar purulentum. *pars* I. *obs.* 734.	
Cum æstu interaneorum icterum sequitur.	Intestinum colon hepati putrido & ingenti annexum, lapides in cystide felleâ. *pars* I. *obs.* 736.	

	Symptomata.	*Extispicia.*
FEBRIS LENTA.	Post lapsum scandescit febris cum perpetuâ tussi, sputis purulentis, & tumore circà costas, quo secto pus effluxit.	Pulmones putridi. *pars* II. *obs.* 364.
	Febri acutæ cum ventris dolore.	Viscera abdominis putrida. *pars* II. *obs.* 1602.
	Post abdominis contusionem exoritur cum tumore in parte percussâ.	Glandulæ mesenterii scirrhosæ. *pars* I. *obs.* 527.
	Succedit dolori sinistri lateris cum spiritu difficili, & cordis palpitationibus.	Aqua in pericardio & abdomine. Cor solito majus. *pars* II. *obs.* 629.
	Febri epidemicæ cum dyspnæâ, tussi & fluxu alvi.	Pulmones putridi. *pars* II. *obs.* 383.
Sibi adjungit	Ventris tumorem cum dolore in regione epigastricâ.	Lien tuberculosus. *pars* I. *obs.* 947.
	Vomitum biliosum cum artuum contractione.	Glandulæ mesenterii scirrhosæ. *pars* I. *obs.* 530.
	Lateris dolorem cum spirandi difficultate.	Pulmones putridi. *pars* II. *obs.* 188.
	Alvi profluvium biliosum.	Hepar tuberculosum. *pars* I. *obs.* 685.
	Succedanea catharro, sibi soporem adjungit.	Sanguis in vasis cerebri, aqua in pericardio, & concretiones polyposæ in thalamis cordis. *pars* II. *obs.* 619.
		Omentum pure exesum; mesenterium scirrhosum, & aquæ viridis in abdomine quantitas maxima. *pars* I. *obs.* 571.
		Visceribus putridis. *pars* I. *obs.* 1700.

Symptomata.	*Extispicia.*	
——	Pulmones purulenti & glandulæ mesenterii infarctæ materiâ pingui & albicante. *pars* I. *obs.* 170.	**FEBRIS LENTA.**

FEBRIS ACUTA.

Symptomata morbomru.	*Extispicia cadaverum.*	
Cum dolore & tensione hypochondrii dextri.	Hepar putriditate diffluens. *pars* I. *obs.* 792.	**FEBRIS ACUTA.**
Cum capitis dolore, lotio vix fluente.	Ventriculi cerebri aquâ turgidi. *pars* III. *obs.* 379.	
Cum dolore in regione epigastricâ.	Peritoneum & limbus diaphragmatis inflammata. *pars* I. *obs.* 3.	
Cum morsu ventris, aphthis in faucibus, dentium stridore & motûs manuum læsione.	Peritoneum, hepar inflammata. Cystis fellea bile turgida; pulmones crustâ obducti. *pars* I. *obs.* 9.	
Cum tumore hypochondrii dextri, dolore oculorum, cardialgiâ & convulsionibus.	Lumbricus in ductu choledoco. *pars* I. *obs.* 907.	
Cum dolore sinistri lateris, nauseis urgentibus asthmaticum invadit; dein propinato emetico, oriuntur convulsiones lethales.	Pulmones pure erosi. *pars* II. *obs.* 388.	
Cum dipsnæâ & ardore interno.	Pulmones aridi, intestina inflammata. *pars* II. *obs.* 288.	
Cum dolore & tumore in hypochondrio dextro, tussi & difficultate spirandi, subsequenti singultu, & mentis obnubilatione.	Hepar & intestina inflammata. *pars* I. *obs.* 597.	

FEBRIS ACUTA.

Symptomata.	Extiſpicia.
Cum difficultate ſpirandi; tuſſi, & difficili ſuprà dorſum decubitu, pulſu parvo, celeri, & inæquali.	Inflammata pleraque corporis viſcera. *pars* II. *obſ.* 679.
Cum doloribus univerſalibus.	Cyſtis fellea bile turgida. *p.* I. *obſ.* 34.
Cum lypothymiis, ſputis purulentis, urinis turbidis.	Pericardium purulentum. *p.* II. *obſ.* 673.
Cum dolore hypochondrii ſiniſtri ad humerum uſque producto.	Omentum circumvolutum; lien putridus & gangrenoſus. Hepar putredine affectum. *pars* I. *obſ.* 955.
Cum ſpiratione anxiâ & celeri; dolore, tuſſi, cordis tremore, dolore versùs ſternum, animi deliquiis, pulſu duro & inæquali, & tandem morte triduò adveniente.	Pericardii inflammatio. *p.* II. *obſ.* 669.
Cum dolore lateris, tuſſi ſputo cruento, ſpiratione, ſiti, & eryſipelate in facie.	Pulmones inflammati, pericardium putridum. *p.* II. *obſ.* 680.
Cum immani diarrhœâ.	Glandulæ meſenterii atheromatoſæ. *pars* I. *obſ.* 517.
Cum fluxu hepatico & vomitu interpolatis.	Inteſtina inflammata. *pars* I. *obſ.* 1026.
Succedanea. Scabiei intempeſtivè exſiccatæ.	Pancreas ſcirrhoſum, & cor quaſi uſtulatum. *pars* II. *obſ.* 16.
Dolori hypochondrii dextri.	Inflammatio meſenterii. *pars* I. *obſ.* 516.
Leipothymiis, & dolori ardenti in thorace ſiniſtro, cum cordis palpitationibus, & ſputis purulentis.	Pericardium pure conſpurcatum. *pars* II. *obſ.* 673.

FEBRIS ACUTA.

Symptomata.	*Extispicia.*
Vomitui ſangnuineo.	Hepar ingens omentum, exeſum. *pars* I. *obſ.* 577.
Caſui in occipite, cum gravedine ſuprà nares.	Pus in cranio, juxtà os æthmoïdeum. *pars* III. *obſ.* 504.
Aſcitem.	Lien purulentum. *p.* I. *obſ.* 950.
Dolores nephriticos.	Corpus teſtaceum in pelvi. Pancreas & inteſtina ſphacelata. *pars* I. *obſ.* 1052.
Febrem lentam cum dyſpnæa, tuſſi & fluxu alvi fœtido.	Pulmones putridi. *p.* I. *obſ.* 387.
Sphacelum totius corporis.	Cor diſtentum. *p.* II. *obſ.* 429.

Sibi adjungit

FEBRIS MALIGNA.

FEBRIS MALIGNA.

Symptomata morborum.	*Extiſpicia cadaverum.*
————	Lumbricus ductum pancreaticum obturans. *pars* I. *obſ.* 1062.
————	Viſcera inflammata. *pars* I. *obſ.* 1564.
Cum cardialgiâ, tuſſi, ſpirandi difficultate, lateris dolore, urinis turbidis, nauſeis, intumeſcentiâ regionis epigaſtricæ, & tandem convulſiones lethales.	Hepar infarctum, inteſtina & pulmones inflammata. *pars* II. *obſ.* 306.
Cum levi ſpirandi difficultate, pulſu intermittente & raro, abſque ullo pectoris dolore.	Aqua in pericardio. *pars* II. *obſ.* 612.
Cum vomitu, alvi ſuppreſſione prægreſsâ.	Inteſtina inflammata. *pars* I. *obſ.* 338.
Hernioſum corripit cum vomitu & doloribus ventris.	Inteſtina inflammata. *pars* I. *obſ.* 344.

FEBRIS MALIGNA.

Symptomata.	Extiſpicia.
Cum dolore hypochondriorum, ventris intumeſcentiâ, hemorrhagiâ narium.	Abſceſſus in cerebro & abdomine. *pars* III. *obſ.* 531.
Cum ſummo viſcerum ardore.	Viſcera putrida. *p.*II. *obſ.* 1611.
Ardor.	*Obſ.* 1616.
Febris maligna, epidemica cum cardialgiâ, dein tuſſi & ſpirandi difficulate, lateris dolore ſtipatâ, urinis turbidis & convulſionibus.	Ventriculus, inteſtina & pulmones inflammata, hepar infarctum & cyſtis fellea inanis. *pars* II. *obſ.* 306.
Cum cardialgiâ, dolore lateris, ſpirandi difficultate ſtipato, & tumore in regione epigaſtricâ dein oboriente cum convulſionibus.	Ventriculus & inteſtina paſſim gangrænoſa, meſenterium putridum, & pus ſtagnans in abdomine. *pars* I. *obſ.* 162.
Cum ventris dolore continuo & acerbiſſimo.	Viſcera putrida. *p.* I. *obſ.* 1610.
Cum delirio & ſopore comatoſo.	Cerebrum inflammatum. *p.* II. *obſ.* 412.
Peſtilens cum leipothymiis brevi ægrum enecans abſque delirio.	Cerebelli purulentia, aqua in ventriculis cerebri. *p.*III. *obſ.* 521.
Febris maligna poſt animi pathemata ſæviens, menſes ſufflaminat, & ſibi adjungit leipothymias, abdominis intumeſcentiam cum delirio.	Pulmones infarcti inteſtina, paſſim inflammata. *pars* III. *obſ.* 12.
Nullo delirio ſtipata.	Abſceſſus cerebelli. *pars* III. *obſ.* 85.
Cum vomitu.	Viſcera abdominis inflammata. *pars* I. *obſ.* 353.
Succedit dyſenteriæ.	Inteſtina eroſa. *pars* I. *obſ.* 389.

FEBRIS MALIGNA.

Symptomata.	*Extispicia.*
Cum vomitu immani, post alvi suppressionem.	Pulmones putridi; hepar scirrhosum; intestinum ileum inflammatum, & coalitum. *pars* I. *obs.* 439.
	Plexus choroïdes sanguine turgidus. *pars* I. *obs.* 80.
Exacerbant, & erumpunt petechiæ, sæviunt vomitus, nauseæ, & somnolentia lethalis.	Pulmones plevræ hærent, hepar & renes inflammantur; ventriculi cerebri sero cruento turgebant. *pars* III. *obs.* 270.

FEBRIS EPIDEMICA.

FEBRIS EPIDEMICA.

Symptomata morborum.	*Extispicia cadaverum.*
Cum siti inextinguibili.	Ariditas viscerum. *pars* I. *obs.* 1553.
Mali moris in Italiâ grassans, lethifer, nisi fluat alvus.	Cystis fellea bile turgens. *p.* I. *obs.* 34.
Cum difficili respiratione & eruptione petechiarum, & subsultu tendinum.	Pulmones infarcti. *p.* II. *obs.* 37.
Cum dolore capitis, æstu, virium prostratione, pulsu duro & intermittenti, ac eruptione petechiarum quam sequitur narium hemorrhagia lethalis.	Vasa cerebri sanguine turgida & pulmo inflammatus. *pars* II. *obs.* 113.
Cum nauseâ, vomitu, diarrhœâ dein oboriente cum dejectione vermium, sæviebat dolor in cordis scrobiculo, qui spirationem lædebat.	Viscera abdominalia inflammata; vasa cerebri sanguine turgida, & pulmo gangrænosus. *pars* II. *obs.* 304.
Continua, cum virium prostratione, tussi, dolore lateris.	Pulmones absumpti. *pars* II. *obs.* 361.

	Symptomata.	*Extispicia.*
FEBRIS EPIDEMICA.	Cum tuſſi, ſingultu, corporis intumeſcentiâ, dolore œſophagi, dejectionibus bilioſis, & tandem tabe.	Aqua in abdomine, pulmones & lien putridi. *pars* II. *obſ.* 343.
	Ad continentium naturam accedens cum capitis & lumborum dolore, ſtipata ſiti, comate vigili & phrenitide & vermium dejectione.	Pulmones inflammati, & vermes circà viſcera naturalia. *p.* II. *obſ.* 123.
	Cum capitis dolore crudeliſſimo, nauſeâ & vomitu, convulſionibus, &c.	Vaſa encephali ſanguine turgida, aquâ, & ſanguis circà cerebrum & medullam ſpinalem. *pars* III. *obſ.* 412.
	Maligna epidemica cum cardialgiâ; dein tuſſi & ſpirandi difficultate lateris dolore ſtipatâ, urinis turbidis convulſionem accerſentibus.	Ventriculus, inteſtina, & pulmones inflammati, hepar & cyſtis fellea inanis. *pars* II. *obſ.* 306.
	Spatio ſexdecim horarum, hominem jugulat.	Stomachus quaſi eſcharrâ uſtulatus. *pars* I. *obſ.* 168.
	Cum cardialgiâ.	Ventriculus & inteſtina gangrænoſa. *pars* I. *obſ.* 162.
	Cum dolore capitis, virium defectu, maculis purpureis circà pectus.	Meſenterium putridum, puſtulæ gangrænoſæ inſtar carbunculorum in abdomine & thorace. *pars* I. *obſ.* 1683.
Peſtis.	Peſtilential[illegible]n quâ erumpit bubo ſub axillâ, & oritur ſopor lethargicus.	Cor gangrænoſum, hepar inflammatum, & viſcera colluvie turgida. *pars* II. *obſ.* 540.
	Epidemica intermittens.	Pancreas ſchirroſum. *pars* I. *obſ.* 1037.
	Cum anthracibus.	*Pars* I. *obſ.* 805.

Abſque

Symptomata.	*Extispicia.*
Febris epidemica. Absque ullâ eruptione cum febre ardente, sopore.	Mediastinum & pericardium putrida; cor sanguine infarctum, hepar ingens, vesicula fellea inflammata. *pars* II. *obs.* 758.
Absque ullo tumore.	*pars* I. *obs.* 424.
Cum vomitu biliosо.	Bilis serosa, sed nigerrima in vesiculâ felleâ. *pars* I. *obs.* 852.
Intra triduum nutricem rapit.	Item. *pars* I. *obs.* 853.
Cum phrenitide.	Abscessus inter sternum & mediastinum; cor ingens, pulmones, cerebrum, hepar, maculis defœdata. *pars* II. *obs.* 317.

Extispicia.

Anthraces in intestinis, vesicula fellea subcærulea, bile nigrâ, turgida; cor pustulosum. *pars* II. *obs.* 548. Hepar inflammatum; pulmones anthracibus deturpati. *p.* II. *obs.* 323. Stomachus gangrænâ tactus, cystis fellea bile atrâ turgens. *pars* I. *obs.* 845. Pulmones & hepar putridi. *pars* II. *obs.* 318. Viscera inflammata. *pars* I. *obs.* 1618, 1619, 351, 366. Carbunculus in rene sinistro. *pars* I. *obs.* 1080. Vermes in cerebro. *pars* III. *obs.* 544.

Febris cum siti maximâ, vomitu ingestorum, diarrhœâ & convulsione occulorum.	Pulmones inflammati, & pericardium absque ullâ aquæ guttulâ. *pars* II. *obs.* 83.
Mali moris. Cum ventris intumescentiâ.	Tumor saccatus pure infarctus in abdomine. *p.* I. *obs.* 1767.
Sese adjungit pleuro-peripneumoniæ.	Puris quantitas maxima inter cerebrum & ejus involucrum; substantia encephali exesa; pulmo inflammatus plevræ adhærens; intestina phlogo ea. *pars* III. *obs.* 506.
Catarrhalis. Febris catarrhalis cum tussi violentâ, spirandi difficultate, &c.	Pulmones infarcti, & crustâ quâdam sebaceâ obducti. *pars* II. *obs.* 59.
Cum tussi molestâ abit in febrem lentam quam prehendit sopor lethalis.	Sanguis in vasis cerebri, aqua in pericardio, & concretiones polypofæ in thalamis cordis. *p.* II. *obs.* 619.
Catarrhis proclivis incidit in febrem cum difficili respiratione.	Pulmones infarcti. *p.* II. *obs.* 43.
Febris catarrhalis sese adjungit dolori sinistri lateris, cum difficultate spirandi.	Pulmo inflammatus, & partibus vicinis annexus. *pars* II. *obs.* 22.

Symptomata.	*Extiſpicia.*
Febris catarrhalis. Cum ſpirandi difficultate, & pulſu debili.	Pericardium aquâ turgens. *pars* II. *obſ.* 550.
Bilioſa. Cum cardialgiâ & convulſione; hepar ſcirrhoſum, pulſu intermittente, alvi fluxu, & tandem aſcite.	Hepar ſcirrhoſum, cor dilatatum & lapideſcens. *p.* I. *obſ.* 565.

FEBRES INTERMITTENTES.

Symptomata morborum.	*Extiſpicia cadaverum.*
Febris intermittens. Cum tumore in hypochondrio ſiniſtro, & vomitu bilioſo.	Lien & hepar mole portentoſâ; ren ſiniſter amplior & purulens. *pars* I. *obſ.* 913.
Icterum, hydropem & epilepſiam ſecum adducit, & interdùm tument artus.	Hepar ſolito majus, lien ingens, epiploon & meſenterium putrida, vermes in inteſtinis, aquâ in thorace & cerebro. *pars* III. *obſ.* 414. *pars* II. *obſ.* 241.
Cum dolore hypochondriorum mulierem hyſtericam cruciat.	
Dyſenteriæ ſuccedit.	Ventriculus & omentum inflammata. *pars* I. *obſ.* 229.
Cum convulſionibus.	Inteſtina lumbricis ſcatentia. *pars* I. *obſ.* 301.
Febrem intermittentem ſequitur apoplexia ſubitanea.	Viſcera pleraque putrida. *p.* I. *obſ.* 959.
E genere ſubintrantium cum cardialgiâ & ventris protuberantiâ.	Idem. *pars* I. *obſ.* 1088.
Cum ſyncope lethali, oritur poſt venæ ſectiones numeroſiſſimas.	Vaſa cerebri flatu turgida; cor inane, aqua in pericardio. *p.* II. *obſ.* 621.
Epidemica.	Pancreas ſcirrhoſum. *pars* I. *obſ.* 1037.
Subſequitur tumorem lateris ſiniſtri, & narium hæmorrhagiam.	Lien ingens & durus continet materiam inſtar fæcis vini rubri. *pars* I. *obſ.* 919.

Symptomata.	*Extiſpicia.*
Febris intermittens. Malè curata hydropem accerſit.	Aqua in abdomine ; lien tumidus. *pars* I. *obſ.* 73.
Sibi icterum adjungit cum duritie hepatis.	Veſicula fellea bile viſcida & calculis turgens, & accreta peritoneo. *pars* I. *obſ.* 857.
Poſt venæ ſectiones numeroſas intermittens febris cui ſuccedit ſyncopes lethalis.	Vaſa cerebri flatu turgida, cor inane, & aqua in pericardio. *pars* II. *obſ.* 621.
Febris tertiana. Stipata ventris torminibus hydropeum mutuatur.	Viſcera corporis inflammata. *pars* I. *obſ.* 1566.
Cum tumore in hypogaſtrio, in quartanam degenerat.	Hepar tumens & quaſi exuſtum, lien nigricans. *pars* I. *obſ.* 748.
Cum pleuritide.	Vermes in inteſtinis. *pars* I. *obſ.* 307.
Cum tumore duro circà regionem hepatis.	Pulmones cruſtâ obducti, & vermes in inteſtinis. *p.* II. *obſ.* 61.
Cum ventris torminibus.	Hepar ſcirrhoſum & ingens, glandulæ meſenterii, & pancreas indurata. *pars* I. *obſ.* 1029.
Cum cephalalgiâ vigiliis, phrenitis pulſudus.	Meninges inflammatæ & vaſa cerebri ſanguinis turgida. *obſ.* 8.
Cum dolore capitis præter expectationem in ſyncopem lethalem degenerat. *obſ.* 55.	Vaſa cerebri flatulenta, hydrops pericardii, lien ingens, cyſtis fellea lapillis ſcatens.
Cum convulſionibus lethiferis.	Viſcera inflammata. *pars* I. *obſ.* 1566.
Cum anhelatione.	Inteſtina contracta ; ventriculus bile turgebat. *pars* I. *obſ.* 497.
In apoplexiam degenerat.	Hepar ingens. *pars obſ.* 611.
Succedit vomitui, cum duritie hypochondrii dextri.	Aqua in capite. *p.* III. *obſ.* 462.

Extiſpicia.

Hepar ſcirrhoſum, & veſicula fellis calculis turgida ; lien & pancreas exigua, ventriculi facies interna inflammata. *pars* I. *obſ.* 617. Viſcera corporis putrida. *p.* I. *obſ.* 818.

Succedit. Alvi ſuppreſſioni.	Inteſtini recti parietes coaliti. *pars* I. *obſ.* 503, 514.
Tumori hypochondriorum.	Hepar ingens & induratum ; pulmo dexter coſtis hærens ; pericardium aquâ ſubcruentâ ſcatet. *pars* I. *obſ.* 341.

Symptomata.	*Extiſpicia.*
Febris tertiana. Peripneumoniæ, & abit in continuam lethalem.	Pulmones paſſim ſcirrhoſi & paſſim putridi. *p.* II. *obſ.* 19.
Suppreſsâ febre tertianâ, oritur tumor in hypochondrio dextro quem ſequitur hydrops.	Hepar ſteatomatoſum. *pars* I. *obſ.* 164.
Curatâ tertianâ vernali, accedit obtuſus dolor in hypochondrio dextro, cum ventris & ſcroti intumeſcentiâ.	Serum in abdomine; hepar ſcirrhoſum. Liquamine turget cyſtis fellea. Lien ſolito major & induratus. Pectus aquâ turget. *p.* I. *obſ.* 618.
Dyſenteriæ ſuccedit.	Inteſtina tenuia inflammata. *pars* I. *obſ.* 348, 349.
Degenerat in febrem continuam lentam cum doloribus.	Pancreas ſcirrhoſum. *pars* I. *obſ.* 1034.
In febre tertianâ vicies ſepties mittitur ſanguis.	Vaſa inania. *pars* II. *obſ.* 461.
Tempore invaſionis paroxyſmi, mors.	Sanguis concretus in vaſis. *p.* I. *obſ.* 51.
Febris redolens naturam tertianæ.	Pancreas putridum. *pars* I. *obſ.* 1055.
Tertiana duplex. Ægrum ſubitò enecat.	Abſceſſus in abdomine. *p.* I. *obſ.* 1686.
Quemdam poſt catarrhum invadit.	Aquâ turget pectus. *pars* I. *obſ.* 239.
Cum tuſſiculâ.	Pulmones pure exeſi. *pars* II. *obſ.* 386.
Abit in febrem putridam.	Pulmones puſtuloſi, & hepar ſolito majus. *pars* II. *obſ.* 338.
Succedit æſtui ventriculi.	Hepar obſtructum. *pars* I. *obſ.* 125.
In quartanam mutatur; accerſit corporis tumorem œdematoſum cum tuſſi.	Hydatides in ſuperficie cordis; pulmones inflammati, veſiculæ fellis craſſi parietes. *p.* I. *obſ.* 856.
Motus convulſivos ſibi accerſit.	Cor marcidum. *p.* II. *obſ.* 451.
Semi-tertiana. Cum dolore circà regionem hepatis, dyſpnæâ, &c.	Omentum dilaceratum, pulmones putridi; ventriculus & inteſtina hepate ingente è ſede dimota. *pars* II. *obſ.* 366.
Exacerbans febrem ſemi-tertianam mentitur.	Hepar inflammatum; calculi in veſiculâ felleâ; pulmo ſiniſter putridus. *pars* I. *obſ.* 600.

Symptomata.	*Extiſpicia.*
Febris quartana. Cum menſium ſufflaminatione quam ventris excipit tumor, & dein oſſium per alvum dejectio.	Perforatus uterus & inteſtinum rectum exeſum. *p.* I. *obſ.* 1399.
Cum dolore hypochondrii ſiniſtri famelicum cruciat, qui dein arthriticus evaſit.	Lien diſruptus. *p.* I. *obſ.* 981.
Decubitu denegato.	Pancreas purulentum. *pars* I. *obſ.* 1049.
Menſtrua arcet, & ſibi adjungit tumorem in ſiniſtro hypochondrio cui ſucceſſit aſcites.	Tubarum purulentia. *pars* I. *obſ.* 1464.
Cum vomitione materierum acidarum, in triplicem, & dein in continuam evadit.	Ventriculus liquamine turgens; hepar induratum; ſplen exiguum. *pars* I. *obſ.* 42.
Abſque ullo pectoris dolore, tuſſi, aut expuitione, puellam ſubitò enecat.	Pulmones pure exeſi. *pars* II. *obſ.* 391.
Capitis ſummum dolorem concomitatur.	Siniſter cerebri ventriculus ſero turget. *pars* III. *obſ.* 390.
Cum dejectionibus cruentis, abſque ullo dolore aut tumore ventris.	Abſceſſus in meſenterio. *p.* I. *obſ.* 554.
Poſt ſe trahit. Aſcitem.	Pulmones abſumpti, & viſcera abdominalia cruſtâ obducti. *pars* I. *obſ.* 360, 520.
	Sanguine infarcta vaſa encephali, aqua in ventriculis cerebri, & in cavo thoracis; hepar ingricans. *pars* III. *obſ.* 227.
Artuum & ventris intumeſcentiam, cum facie ſub tumidâ, quam excipit mors ſubitanea.	Aqua in abdomine, & vaſa inania. *pars* I. *obſ.* 459.
Poſt multas venæ ſectiones, in hydropem abit.	Cor & veſicula fellea inania. *pars* I. *obſ.* 459.
Aſcitem.	Hepar partim ſcirrhoſum & partim putridum. *p.* I. *obſ.* 761.
Succedit. Dolori & tenſioni chronico hypochondrii ſiniſtri.	
Cum abdominis & artuum intumeſcentiâ ſuccedit vomitioni ſanguinolentæ.	Aqua in thorace & cerebri ventriculis. *pars* III. *obſ.* 371.
Febris erratica. Cum tumore in regione hepatis.	Hepar ſteatomatoſum. *pars* I. *obſ.* 168.

Symptomata.	*Extispicia.*
Febris erratica. Cum dolore in utroque hypochondrio, & alvi fluxu succedaneo.	Omentum consumptum, hepar ingens & putridum. *p.* I. *obs.* 746.
Quam sequuntur ardor lumborum, tumor & dolor epigastrii & hypochondrii dextri, cui posteà sese adjungit chronicus vomitus.	Viscera putrida. *p.* I. *obs.* 1594.
Lien putridus. *p.* I. *obs.* 973, 974. Ingens sanguinis concreti quantitas in vasis hæret. *p.* I. *obs.* 478. Aqua in abdomine, intestina torrefacta.	
Febricula. Cum tussi ad quam accedunt dolor thoracis, & dein animi deliquia.	Viscera thoracica putrida. *p.* II. *obs.* 678.
Post nisum scandescit cum intumescentiâ in scrobiculo cordis.	Serum sanguinolentum in pectore. *pars* II. *obs.* 649.

ÆSTUS MORBOSUS.

Symptomata morborum.	*Extispicia cadaverum.*
Æstus morbosus. Æstus ingens viscerum in febre malignâ.	Viscera inflammata, præsertim ventriculus. *p.* I. *obs.* 1616.
Æstus corporis intensissimus.	Pericardium cordi adnatum. *pars* I. *obs.* 713.
Æstus plantarum pedis, cum pulsatione & ardore in abdomine.	Anevrisma in abdomine. *pars* I. *obs.* 1627.
Circà hepatis regionem, in matronâ pavidâ.	Putrefactum intestinum colon. *pars* I. *obs.* 449.
In hypochondriis.	Lien cartilagineus. *p.* I. *obs.* 985.
Interaneorum macie accedente cum febre lentâ post icterum.	*pars* I. *obs.* 736.
Suppressâ diarrhoeâ oriuntur ædores per totum abdomen & emergunt anxietates singultus, Venter prominet & ingruit delirium.	Ventriculus crassus contractus & inflammatus, intestina contracta & in inglomeramen circum voluta. *pars* I. *obs.* 70.
Emergit circà cordis scrobiculum ictu inflicto capiti.	Superficies interna ventriculi inflammata. *pars* I. *obs.* 80.

Symptomata.	*Extiſpicia.*
Æſtus morboſus. Æſtus generales poſt crapulam.	Abſceſſus ventriculi. *pars* I. *obſ.* 84 (*a*).
Circà ventriculum.	Ventriculus bile turgens. *p.* I. *obſ.* 136.
Gutturis poſt aſſumptum venenum.	Ventriculus inflammatus. *p.* I. *obſ.* 164.
Ventriculi compeſcitur vomitu bilioſo viribus tamen fatiſcentibus accedit lethum.	Colluvies bilioſa in ventriculo, pancreas & hepar ſcirrhoſa & ductus choledocus ventriculo proſpiciens. *pars* I. *obſ.* 34.
Ventriculi cum algore partium externarum corporis.	Ventriculus inflammatus. *p.* I. *obſ.* 161.

SUDORES.

Symptomata morborum.	*Extiſpicia cadaverum.*
Sudores. Lochiis ſufflamminatis, convulſiones accedunt.	Uterus ſanguine infarctus, & cor dilatatum. *pars* II. *obſ.* 405.
Seſe adjungunt ſymptomatibus phthiſeos.	Vomica pulmonis. *pars* II. *obſ.* 142.
Poſt dolores abdominis, oboriuntur cum vomitionibus.	Ventriculus inflammatus. *p.* I. *obſ.* 157.
Cum vomitu materierum nigerrimarum, & dolore in epigaſtrio.	Pylorus conſtrictus, ventriculus inflammatus. *p.* I. *obſ.* 159.
Poſt vomitum ſanguinis.	Pulmones gangrænoſi, ventriculus, lien & omentum contracta, liquamen in abdomine. *pars* I. *obſ.* 247.
Sudores nocturni in hecticâ febre.	Meſenterium ſcirrhoſum. *p.* I. *obſ.* 520.



VIRIUM EXOLUTIO.

Symptomata morborum.

Virium exolutio. Animi deliquia cum ventris doloribus, pulsu inordinato, & tandem lethalis leipothymia.

Debilitas corporis, cum gravitate circà præcordia, & oris ſiccitate.

Debilitas crurum cum dolore in regione renum.

Lypothymia in delirium ſoporoſum abiit.

Syncopes quemdam poſt nephritidem & ventriculi dolores invadit; & ſpatio trium horarum, de medio tollit.

Languor poſt lapſum.

Debilitas crurum urinæ & aſpirationis difficultatem accerſit, abdomine interdùm tumente cum vomitu materierum nigerrimarum ſubſequenti.

Syncopes. Syncopes frequens, tandem flatulentiæ, & orthopneæ obnoxium virum repentè lollit.

Sequitur cordis dolorem.

Poſt ſanguinis expuitionem ſuccedit cordis palpitationibus.

Cum palpitatione cordis.

Cum ventriculi dolore bis recurrit, & poſteà mortem ſubitaneam ſibi accerſit.

Extiſpicia cadaverum.

Anevryſma abdominis. *p.* I. *obſ.* 1625.

Lien marcidus, lapilli in veſicâ & in renibus. Proceſſus falciformis oſſeus occurrit. *pars* I. *obſ.* 852.

Renes putriditate exeſi. *pars* I. *obſ.* 1136.

Cerebri durities. *pars* III. *obſ.* 84.

Ventriculus turget ſanguine concreto. *pars* I. *obſ.* 46.

Pulmones pure exeſi, & pericardium ſterno adhærens. *pars* II. *obſ.* 393.

Ulcera in ſtomacho, renes duri, omentum & pulmones putrida. *pars* I. *obſ.* 1205.

Sanguis concretus in thalamis cordis *pars* I. *obſ.* 7015.

Ulcus cordis ſanguine concreto infarcti. *p.* II. *obſ.* 529.

Cor tumidum. *pars* II. *obſ.* 442.

Cor ſanguine concreto infarctum. *pars* II. *obſ.* 538.

Lien ingens, cor dilatatum, aqua in thoracis cavo. *pars* II. *obſ.* 421.

Cum

Symptomata.	*Extispicia.*
Syncopes. Cum cordis palpitatione.	Cordis abscessus. *p.* II. *obs.* 513.
Cum respiratione difficili sæpè occurit.	Cor processibus ligamentosis pericardio annexum. *p.* II. *obs.* 698.
Cum gravi anhelitu, & frigore in artubus.	Pericardium cordi accretum. *pars* II. *obs.* 708.
Lypothimia. Post dolores renum.	Steatomatosus tumor basi uteri adhærens. Moles hydatidum in abdomine. *pars* I. *obs.* 692.
Post vomitum sanguinis.	Ventriculus gangrænosus; lien extùs cartilaginosus, & intùs putridus; pancreas scirrhosum, & liquamen in abdomine. *pars* I. *obs.* 155.
Dolorem colicam sequitur.	Pancreas syderatum. *pars* I. *obs.* 1059.
Ascitem concomitatur.	Pulmones putridi, lapis ventriculo accretus, hepar scirrhosum, & colluvies in abdomine. *pars* I. *obs.* 58.
Asciti succedit.	Omentum & peritoneum crassa, intestina coarctata. &c. *pars* I. *obs.* 232.
Post exsiccatam dorsi fistulam.	Peritoneum absumptum. *p.* I. *obs.* 12.
Vomitu prægresso materierum nigerrimarum.	Pylorus contractus, ventriculus inflammatus. *p.* I. *obs.* 159.
Post mensium suppressionem.	Lapides in pericardio, pulmones scirrhosi, & subnigricantes. *pars* II. *obs.* 719.
Capitis doloribus curatis accedunt leipothymiæ lethales.	Abscessus cerebelli, sinus lateralis sinister disruptus. *pars* III. *obs.* 18.
Absque causâ evidenti sæpè occurrunt cum spirandi difficultate & anxietatibus, sibi maciem accersentibus.	Aqua in thorace, præcipuè in pericardio. *pars* II. *obs.* 648.
Lypothimiæ antecedunt cordis palpitationes.	Cor dilatatum & lapidescens. *pars* II. *obs.* 567.
Ventris dolori sese adjungunt post exercitium immodicum.	Pulmones costis hærentes. *p.* II. *obs.* 16.
Palpitationes cordis concomitantur.	Cor dilatatum. *p.* II. *obs.* 450.

Symptomata.

Lypothymiæ cordis palpitationes sequuntur.

Post prandium lautissimum.

Sæpè recurrunt in morbo ignoto.

A decubitu qualicumque, in febre inflammatoriâ pectoris.

Sese mutuò succedunt cum rubore genarum in febre ardenti, cum dolore pectoris.

Excipit diarrhœam biliosam.

Lypothymiæ sese adjungunt spirandi difficultati.

Artuum inferiorum debilitas dolores capitis interconcomitatur.

Extispicia.

Sanguis concretus in corde. *pars* II. *obs.* 483.

Sanguinea colluvies in abdomine. *pars* I. *obs.* 1759.

Pulmones & hepar putrida. *pars* I. *obs.* 799.

Mediastinum tumens & inflammatum. *p.* I. *obs.* 757.

Pericardium & pulmo sinister purulenta. *p.* II. *obs.* 674.

Aqua cruenta in abdomine. Jecur ingens, & inflammatum; cystis fellea inanis, & intestina inflammata. *pars* I. *obs.* 603.

Sanguis concretus in bronchiis. *pars* II. *obs.* 483.

Cerebrum quasi corneum; aqua in ventriculis, corpus callosum laxum. *pars* III. *obs.* 18.

Extispicia.

Cordis purulentia. *pars* II. *obs.* 518. Aqua in pectore; valvulæ cordis semilunares osseæ. *pars* II. *obs.* 577. Pericardium cordi adhærens. *pars* II. *obs.* 699. Cor putridum. *p.* II. *obs.* 532. Sanguis concretus in cordis thalamis. *pars* II. *obs.* 500. Valvulæ osseæ. *p.* II. *obs.* 592. Vermes in thalamis cordis, aut potiùs sanguis concretus. *pars* II. *obs.* 573. Cordis purulentia. *pars* II. *obs.* 517. Cor sanguine concreto turgens. *pars* II. *obs.* 538.



SANGUINIS INOPIA

Symptomata morborum.

Sanguinis inopia. Poſt venæ ſectiones frequentes, oritur febris intermittens cui ſyncopes ſucceſſit.

Poſt numeroſas venæ ſectiones, febris quartana in hydropem abit.

In febre tertianâ vicies ſepties mittitur ſanguis.

Extiſpicia cadaverum.

Vaſa cerebri flatu turgida; cor inane, & aqua in pericardio. *pars* II. *obſ.* 421.

Vaſa inania; aqua in abdomine. *pars* II. *obſ.* 459.

Vaſa inania. *pars* II. *obſ.* 461.

FLUXUUM ET ERUPTIONUM RETROCESSUS.

Symptomata morborum.

Fluxuum & eruptionum retroceſſus. Ulcere cruris cum ſcabie retropulſis, ſuffocatio imminet.

Suppreſſo fluxu fiſtulæ, oriuntur dolor in hypochondrio dextro, vomitus, & tandem icterus.

Spirandi difficultas & corporis intumeſcentia ab exſiccatâ fontanellâ.

Exſiccatis ulceribus crurum veteribus, ſæviunt dolores rheumatici cum pectoris dolore

Fluxus purulentus ex auribus à variolis contrahitur, dolore capitis immani ſupprimitur, deinde oriuntur motus convulſivi brevi lethales.

Ulceribus cruris exſiccatis, mors.

Eâdem cauſâ mors ſubitanea.

Extiſpicia cadaverum.

Pulmones inflammati. *pars* II. *obſ.* 66.

Hepar ingens & ſcirrhoſus; ſteatoma meſenterio adnatum. *p.*I. *obſ.* 633.

Abſceſſus in abdomine. *pars* I. *obſ.* 1685, 1687.

Pericardium ſanguine ex auriculis cordis effuſo diſtentum. *pars* I. *obſ.* 723.

Abſceſſus cerebri juxta oſſa petroſa carie affecta. *pars* III. *obſ.* 113.

Cerebri laterales ventriculi aquâ turgent. *p.* III. *obſ.* 372.

Pericardium colluvie nigra turgidum & ſciſſura in thalamo cordis ſiniſtro. *pars* II. *obſ.* 664.

Symptomata.	*Extispicia.*
Fluxuum & eruptionum retrocessus. Exanthemata frigore repulsa mortem subitaneam producunt.	Cor sanguine obrutum. *p.* I. *obs.* 854.
Ac horas intempestivè retrocedentes sequuntur diarrhœa & atrophia.	Aqua effusa in basim cranii. *pars* III. *obs.* 245.
Fluxu ani fistulæ imminuto, exurgit vomitus.	Ventriculus inflammatus, & pure conspurcatus. *pars* I. *obs.* 41.
Bubones evanescunt, & subitò moritur æger.	Intestina inflammata. *pars* I. *obs.* 342.
Scabies depulsa intempstivis remediis, oritur deffluvium humoris salsi in pulmones, & tandem febris hectica.	Pulmonum purulentia. *pars* II. *obs.* 346.
Eâdem causâ orthopnæa lethalis.	Jecur durum; aqua in thoracis cavo, & in pericardio præcipuè. *pars* II. *obs.* 642.
Dolores in regione epigastricâ, cum cardialgiâ, nauseâ, vomitu & doloribus colicis.	Pancreas & omentum scirrhosa. Liquamen in abdomine. *pars* I. *obs.* 254.
Fluxus ichorosus. Evanescens relinquit retractionem genuum.	Viscera adipe obruta. *pars* I. *obs.* 1554.
Setaceo exsiccato, sequitur ophtalmia quam excipiunt tussis, & sputa purulenta.	Pulmones passim indurati, & passim putridi cum aquâ in thorace. *pars* I. *obs.* 219.
Fluxu hemorrhoïdali suppresso, sæviunt dolores ventris cum vomitionibus.	Ventriculus in parte infimâ syderatus. *pars* I. *obs.* 165.
Suppresso fluxu mensium dolores in toto corpore sæviunt cum vomitu.	Aqua subcruenta in abdomine; omentum exesum, hepar annexum partibus vicinis, intestina contracta. *pars* I. *obs.* 268.
Suppressioni mensium hectica febris sese adjungit.	Steatomata ingentia, & in sinistro latere. *pars* I. *obs.* 543.
Repulso vetusto herpete, sævit dolor in thorace, ad aurem sinistram usque protensus, cum spirandi difficultate, leipothymiâ, & tandem suffocatione.	Mediastinum sanguine turgens. Pulmones eâdem labe erant affecti. *pars* II. *obs.* 756.



DOLORES GENERALES.

Symtomata morborum.	*Extiſpicia cadaverum.*
Dolores generales. Poſt hauſtum frequentem aquæ, manè jejuno ventriculo, lethales evadunt.	Lapis intrà ventriculi tunicas. *pars* I. *obſ.* 59.
Menſibus ſuppreſſis, totum corpus aggrediuntur, ſomnolentiâ & vomitu interdùm recurrentibus.	Aqua ſtagnans in abdomine; omentum exeſum; hepar pallidum, partibus vicinis accretum; inteſtina versùs diaphragma propulſa. *pars* I. *obſ.* 268.
Dolores immanes in toto corpore ſæviunt, & maciem ſibi adjungunt.	Viſcera corporis, excepto corde, putrida. *pars* I. *obſ.* 1611.
Univerſales cum febre, difficili ſpiritu, &c.	Pulmones coſtis annexis, veſicâ felleâ conſtrictâ & quaſi callosâ, bilis effuſa in ventriculo & duodeno. *pars* I. *obſ.* 349.
Dolores ingruentes poſt partum.	Meſenterium ſcirrhoſum. *p.* I. *obſ.* 540.
Sæviunt tempore plenilunii (fabulam redolet hæc obſervatio.)	Lien lapideſcens. *p.* I. *obſ.* 995.
Invadunt puellam febre hecticâ laborantem, cum ſudoribus nocturnis pedum ædematiâ, & diarrhœâ colliquativâ.	Meſenterium ſcirrhoſum, hepar diaphragmati adnatum, paſſim ſteatomatoſum venæ cavæ adhæret. Lien eâdem labe inquinatur; pulmones paſſim putridi, & ſteatoma circà tracheam arteriam. *pars* I. *obſ.* 522.



INSULTUS CATARRHALES.

Symptomata morborum.	*Extispicia cadaverum.*
Insultus catarrhales. Catarrhalis affectio, absque dolore in thorace, senem ad tumulum ducit.	Pulmones inflammati. *pars* II. *obs.* 127.
In hydropem pectoris & ascitem degenerat.	Aqua in abdomine. *pars* II. *obs.* 858.
Cum motibus convulsivis, & manuum ieterdum tremore.	Aquâ in thecâ cranii, & pleraque abdominis viscera putriditate affecta. *pars* III. *obs.* 472.
Catarrhus, post animi pathemata, virum suffocat.	Cor dilatatum sanguine concreto. *pars* III. *obs.* 424.
Sibi palpitationes cordis adjungit.	Pectus sero turget; pulmones inflammati; pericardium purulentum. *pars* II. *obs.* 677.
Neglectus abit in diuturnam tussim cum sputo purulento, sanguinis expuitione, quam sequuntur pedum œdematia, & febris lenta.	Pulmones pure exesi. *pars* II. *obs.* 381.
Catarrhis obnoxius prehenditur difficultate spirandi, tussi, quibus succedunt horripilationes circà vesperam, sputa cruenta, dolores nocturni, diarrhœa colliquativa.	Vomica pulmonis. *pars* II. *obs.* 142.
Deffluvium humoris salsi in pulmones, & tandem febris hectica oriuntur, scabie repulsâ remediis intempestivis.	Pulmonum purulentia. *pars* II. *obs.* 345.
Sese adjungit sopori lethargico cum oculorum obnubilatione in febre continuâ.	Aqua limpida inter corticem cerebri & corpus callosum. Pulmones passim phlegmonodei, & passim putridi. *pars* III. *obs.* 369.
Mulier catharris & gravedine capitis obnoxia, continuas fundit lacrymas.	Spongiæ instar, aqua turget cerebrum. *pars* III. *obs.* 383.
Catharralis affectus cum perpetuo capitis dolore.	Aqua in cranio. *p.* III. *obs.* 430.

Extiſpicia.

Aqua in cranio. *pars* III. *obſ.* 2. Hepar ingens, & cyſtis fellea bile concretâ ſcatens. *pars* I. *obſ.* 598. Sanguis concretus in vaſis. *pars* II. *obſ.* 494.

CACHEXIA.

Symptomata morborum.	*Extiſpicia cadaverum.*
Cachexia. Evenit cum vomitu erupto tumore circa cartilaginem enſiformem.	Hepar tuberculoſum. *pars* I. *obſ.* 666.
Cum doloribus in regione hepatis.	Hepar album & tuberculoſum, *pars* I. *obſ.* 671.
Cum ſpirandi difficultate, febre vomitu, diarrhœâ; & tandem, pedum œdematiâ.	Aqua in capite, thorace, & abdomine. *pars* II. *obſ.* 138.
Cum dolore circa præcordia.	Omentum putridum; glandulæ meſenterii ſteatomatoſæ; pancreas ſcirrhoſum & purulentum, pulmones putridi. *pars* I. *obſ.* 718.
Cum tumore hypochondrii ſiniſtri, febrem intermittentem, & dein diarrhœam ſibi accerſit.	Omentum retractum & tuberoſum, hepar putridum; lapides in cyſtide felleâ, lien ingens. *p.* II, *obſ.* 374.
Cum tuſſi & diſpnæâ, ſuccedit pectoris morbo acuto, & pthiſim poſt ſe trahit.	Pulmones pure abſumpti. *p.* II. *obſ.* 374.
Cachectica ad animi deliquia proclivis de repentè concidit.	Pericardium aqua diſtentum & eroſum. Cum cordis ſuperficie exteriori. *pars* II. *obſ.* 683.
Cachectica inter febrem continuam, & bilioſam extinguitur.	*pars* I. *obſ.* 695.
Poſt menſes ſuppreſſos, mulier cachectica de ardore quæritur in ſiniſtro pectoris latere cui ſuccedit orthopnæa cum ſenſu ponderis & ſputo cruento, pulſu duro, & tandem frigore extremorum accedente.	Serum in thorace, pulmones præduri, & ſanguis in thalamis cordis. *pars.* I. *obſ.* 109.
Morbo pectoris enecatur cachecticus,	Pulmones putridi. *pars* II, *obſ.* 354.

Symptomata.	*Extispicia.*
Cachexia. Accedit post suppressionem mensium.	Hepar hydatibus infarctum; lien ingens, intestina inflammata, pulmones tuberculosi, & aqua in pectore. *pars* I. *obs.* 695.
Longiori in carceribus remorâ fovetur, & dein sibi adjungit tussim cum expuitione puris, & demùm ingruit febris lenta.	Pulmones duri, & serum stagnans in thorace.
Post vitam sedentariam.	Cor ingens & semiputridum. *pars* II. *obs.* 407.
Cachecticus ingenio tardo, & quasi hebes, epilepsiâ corripitur.	Gelatina in cerebro, mesenterium putridum. *pars* III. *obs.* 475.
In ascitem degenerat (exemplum unicum brevitatis causâ retulimus.)	Hepar tuberculosum. *pars* I. *obs.* 682.
Phthisim post se trahit.	Pulmones pure absumpti. *p.* II. *obs.* 371.

Extispicia.

Bile vitiosâ infarcta cystis fellea. *pars* I. *obs.* 849. Sese adjungit febri quartanæ. *pars* I. *obs.* 920. Lien ingens. *p.* I. *obs.* 937. Intestina verrucis infarcta. *p.* I. *obs.* 365.

TABES.

Symptomata morborum.	*Extispicia cadaverum.*
Tabes. Cum spirandi difficultate.	Pulmones exsucci & non putridi. *pars* II. *obs.* 290.
Melancholicum aggreditur.	Viscera abdominis scirrhosa. *pars* I. *obs.* 537.
Cum leipothymiis crebrò recurrentibus, absque causâ Indiæ incolæ tabescunt.	Sanguis concretus in thalamis cordis. *pars* II. *obs.* 474.
Cum respiratione difficili, tussi, &c.	Lapilli in pulmonibus. *pars* II. *obs.* 260.
Cum ventris torminibus, & diarrhœâ chilosâ.	Glandulæ mesenterii materiâ caseosâ infarctæ. *pars* I. *obs.* 519.
Absque ullo prægresso pectoris dolore, ne quidem præsente, & sinè ullâ tussi.	Ulcus pulmonum. *pars* II. *obs.* 207.

Tabes.

Symtomata.	*Extispicia.*
Tabes. Cum dysuriâ & pedum œdematiâ, sese adjungit tumori dolorifico ventris.	Tumor circà mesenterium intestina undique comprimens. *pars* I. *obs.* 1643.
Cum ascite.	Hydrops vesicularis. *pars* I. *obs.* 1706.
Asthmate & tussiculâ insignitur.	Pulmonum tubercula. *pars* II. *obs.* 234.
Cum dolore hypochondriorum & inappetentiâ.	Hepar ingens, ventriculus contractus, & pulmo sinister consumptus. *pars* I. *obs.* 218.
Sese adjungit ventris tumor.	Tumor steatomatosus in abdomine. *pars* I. *obs.* 1665.
Tumescit venter cum fluctuatione; rectè fluunt menses absque ullâ macie artuum.	Hydrops peritonei. *pars* I. *obs.* 1724.
Absque causâ sensibili.	Cordis purulentia. *pars* II. *obs.* 224, 225.

Extispicia.

Mesenterium putridum & intestina invicem accreta. *pars* I. *obs.* 570. Corpus glandiforme juxtà pylorum. *pars* I *obs.* 102. Omentum scirrhosum. *pars* I. *obs.* 242. Abscessus in mesenterio. *pars* I. *obs.* 557. Pulmo purulens. Lien tumidus & aqua in abdomine. *pars* II. Pulmonum membrana crassissima, & viscera abdominis inter se adnata. *pars* II. *obs.* 225. Pulmonum purulentia & plevræ adhærens. *pars* II. *obs* 175. Pulmonum &c. Abscessus renis. *pars* II. *obs.* 1221, 1444. Hepatis. *pars* I. *obs.* 814. Pancreatis. *pars* I. *obs.* 1057. Viscera putrida. *p.* II. *obs.* 1607. Renes infarcti liquore concreto cum vermibus. *pars* I. *obs.* 1210. Mesenterium scirrhosum & quasi lapidescens. *pars* I. *obs.* 573. Hepar induratum. *pars* I. *obs.* 143, 659, 1024. Lien scirrhosus, glandulæ mesenterii putridæ. *pars* I. *obs.* 566. Omentum è sede depulsum, mesenterium purulentum. *pars* I. *obs.* 565. Pulmones sanguine infarcti, plevræ annexi, cor exsuccum, hepar inflammatum. *pars.* I. *obs.* 542. Lien contractus, glandulæ mesenterii steatomatosæ. Pulmonum purulentia. *pars* II. *obs.* 348. Pulmo pure absumptus, & hepar decolor. *pars* II. *obs.* 393. Tumoribus diaphragma hùc & illùc dispersis scatet. *pars* II. *obs.* 782. Mesenterium scirrhosum, & pulmones lapillis infarcti. *pars* II. *obs.* 387.

Symptomata.	*Extiſpicia.*
Tabes ſuccedanea. Tuſſi purulentæcum dolore circà diaphragma, aſcitem poſt ſe trahente.	Pulmones pure exeſi. *pars* II. *obſ.* 373.
Doloribus in abdomine protuberante ſævientibus.	Hepar purulens inteſtino colo adnatum, omentum nullum, ichor in abdomine. *pars* I. *obſ.* 753.
Dyſuriæ.	Ren dexter diſtentus calculis, venæ emulgentes lapideæ; cyſtis fellea bile concretâ turgida, pulmones tuberculoſi. *p.* I. *obſ.* 1086.
Diuturno acidorum uſui cui ſeſe adjungit vomitus frequens.	Ventriculus craſſus & ſcirrhoſus. *p.* I. *obſ.* 94.
Aſſumptis corallis & margaritis.	Ventriculi interna tunica eroſa. *pars* II. *obſ.* 267.
Aſthmati cum tuſſi interdùm recurrente.	Pulmones lapillis turgent. *p.* II. *obſ.* 267.
Febriculæ cum tuſſi.	Pulmonum ſcirrhus. *pars* II. *obſ.* 227.
Prehendit ſputum cruentum, & ſibi adjungit ſpirandi difficultatem.	Pulmones indurati circuitum ſanguinis coërcent. *p.* II. *obſ.* 216.
Intumeſcentiæ ventris.	Hydrops cyſticus in abdomine. *pars* I. *obſ.* 1694.
Hypochondrii dextri.	Excreſcentia glanduloſa inteſtina comprimens. *p.* I. *obſ.* 1640.
Excipit dolorem ſtomachi jamdiù ſævientem cum alvo pertinaciter adſtrictâ, & hypochondrio dextro tumido.	Cor tabidum; cyſtis fellea calculis fœta. *pars* I. *obſ.* 872.
Inflammationi pulmonum cum ſputo purulento.	Pulmones putridi. *pars* I. *obſ.* 474.
Appetitui canino à pediculis abſumptis, ad icterum de bellandum.	Pediculi in primis viis ſcatent. *pars* I. *obſ.* 53.
Diuturnis vomitionibus quibus ſuccedit ardor ventriculi ad ſuperiorem œſophagi partem aſcendens.	Aqua in abdomine & pericardio, pylorus ſcirrhoſus aditum præcludit alimentis. *p.* I. *obſ.* 836.
Vomitionibus.	Pylorus craſſus & cartilagineus adeòque conſtrictus ut vix ſtylum admitteret. *p.* I. *obſ.* 184, 188, 189.

Symptomata.

Tabes succedanea. Vomitionibus diuturnis cum dolore stomachi.

Dolori summo in vertice, cum vomitione frequenti.

Extispicia.

Pylorus & ventriculus contracti. *pars* I. *obs.* 191, 198, 201.

Aqua ad libras circiter duas stagnans in ventriculis. *pars* III. *obs.* 387.

Eâdem labe tactus pylorus; ventriculus præterea erat ingens. *pars* I. *obs.* 185.

SCORBUTUS.

Symptomata morborum.

Scorbutus. Cum dolore in hypochondrio dextro tumido.

Cum respiratione anhelosâ gravitate capitis, & dein apoplexiâ lethali.

Stipatur dolore ventriculi quem prehendit vomitus lethalis.

Subitò extinguitur scorbuticus.

Epidemicum.

Puer defœdatus maculis rubris scorbuticis, de dolore capitis obtuso querulus, atrophiâ consumitur quæ dein vomitum accersit lethalem.

Extispicia cadaverum.

Hepar durum, mesenterium semiputridum, intestina inflammata. *pars* I. *obs.* 670.

Cerebrum planè illæsum, pulmo discolor & infarctus ichore. *pars* II. *obs.* 65.

Ventriculus inflammatus, hepar & lien indurata, & solito majora; hydatides in mesenterio. *pars* I. *obs.* 632.

Pericardium penè absumptum, & ulcus cordis. *pars* II. *obs.* 534.

Obstructum mesenterium. *p.* I. *obs.* 797.

Pia meninx erosa, cerebrum fœtidum tumoribus scirrhosis turget. *pars* III. *obs.* 211.

Extispicia.

Pericardium cordi adnatum. *pars* II. *obs.* 714. Lien putridum. *pars* I. *obs.* 965. Cor ingens & putridum. *p.* II. *obs.* 407. Pulmonum abscessus. *pars* II. *obs.* 174. Lien lapidescens, hepar exangue & exsuccum. *p.* I. *obs.* 81, 256, 277. Viscera putrida. *p.* I. *obs.* 267, 1606.

LUES VENEREA.

Symptomata morborum.	*Extispicia cadaverum.*
Lues venerea. Hydrargirum in cafsùm adhibitum, in febrem lentam cum pectoris angustiâ degenerat.	Thymus putris cum visceribus vicinioribus. *pars* II. *obs.* 766.
In somnum caroticum abit, & epilepticam gummate in cranico gerentem, de medio tollit.	Cranium carie læsum, cerebrum excavatum juxtà gumma, saniem absque fœtore recondit. *pars* II. *obs.* 764.
Cum summâ spirandi difficultate.	Thymus scirrhosus. *pars* II. *obs.* 764.
Sæviunt capitis dolores; oculi obnubilantur.	Ossa cranii carie læsa, & cerebrum putriditate affectum. *p.* II. *obs.* 25.
Cum doloribus vagis in capite, dysuriâ, alvo adstrictâ, ileo & ventris tumore subsequente.	Scirrhus circà os sacrum. *p.* I. *obs.* 1636.
Cum hemorrhagiâ uteri lethali.	Ovaria scirrhosa. *p.* I. *obs.* 667.
Cum dolore capitis intolerabili.	Cranium carie læsum. *pars* I. *obs.* 32.
Mors inter hydrargirosim.	Cor tuberculis scatens. *pars* I. *obs.* 550.
Syphiliticus queritur de dolore continuo capitis.	Tria ossa candida, duræ matri inhærentia, cum ossis carie exesis. *pars* III. *obs.* 205.
Falsò pro ejus signo habetur dolor pertinax ad spinam dorsi.	Anevrisma aortæ. *p.*I. *obs.*1630.
Syphiliticus laborat tumore in sinistro capitis latere, dolore cum partium stupore, vertiginibus & febre cum delirio, dein accedentibus.	Tumor fungosus è durâ meninge prorumpit; aquâ obruitur ventriculus sinister cerebri, & variis locis putredine afficitur. *pars* II. *obs.* 23.

Extispicia.

Vesiculæ seminales turgidæ, ossa carie exesa, glandulæ mesenterii comprimentes aortam, & cor dilatatum. *pars* II. *obs.* 430.

Scabies hepatis. *p.* I. *obſ.* 694. Abſceſſus hepatis. *pars* I. *obſ.* 776. Diaphragma puſtulis obſitum. *pars* II. *obſ.* 786. Vaſa lymphatica oculis inermibus hùc & illùc conſpicuâ, pulmones tuberculoſi, thimus putris, & exoſtoſes in pluribus locis. *pars* II. 81.

SCROPHULÆ.

Synptomata morborum.

Scrophulæ. Cum dolore capitis, & tumore pulſatili in parte ſiniſtrâ, è quâ ſectâ, ſanguis congrumatus fluit.

Cum ventris doloribus quos ſequitur atrophia.

Scrophuloſus de ſummâ ſpirandi difficultate queritur, & tumores circà tracheam arteriam gerit.

Cum ſputis purulentis, ſpirandi difficulate, & macie ſubſequenti.

A pubertate puer tuſſi aridâ, & tandem febre lentâ laborat.

Scrophuloſi tumores in pede, aſthmaticum moleſtant.

Melancholicum invadunt.

Extiſpicia cadaverum.

Cranium carie læſum, & meninges putridæ. *pars* II. *obſ.* 24.

Glandulæ meſenterii infarctæ. *pars* I. *obſ.* 1599.

Glandulæ bronchiales, & meſenterii turgidæ. *pars* I. *obſ.* 1581.

Aqua in thorace, pulmo ſiniſter & thimus calculos plures fovebant. *pars* II. *obſerv.* 769.

Pulmonum tubercula. *pars* II. *obſ.* 243.

Pulmones pure exeſi & materiâ gypſeâ infarcti. *p.* II. *obſ.* 392.

Meſenterium ſcirrhoſum. *p.* I. *obſ.* 546.

Extiſpicia.

Bronchiales & meſentericæ glandulæ infarctæ, pancreate illæſo. *p.* II. *obſ.* 225. Pericardium cordi adhærens. *pars* II. *obſ.* 692. Meſenterium ſcirrhoſum, & arida viſcera corporis. *pars* I. *obſ.* 522. Hepar triplo majus ſolito. *pars* I. *obſ.* 67, 589. Hepar ingens cum cyſtide bile glutinoſâ obruta. *pars* I. *obſ.* 592. Ductus thoracicus turgens, materiâ gypſeâ infarctus. *pars* II. *obſ.* 771. Glandulæ meſenterii & thimus ſcirrhoſa. *pars* II. *obſ.* 763. Glandulæ maxillares cum meſentericis induratæ. *p.* I. *obſ.* 1580, 1584, 1585, 1586, 1587, 1588. Thyroïdea glandula tumens in centro, nunc recondit adipoſam, nunc maſſam ſteatomatoſam, nunc concretiones tophaceas, nunc hydatides. *pars* II. *obſ.* 82.



ARTHRITIS.

Symptomata morborum.	*Extiſpicia cadaverum.*
Arthritis. Cum febre & ſopore: dein ſpirandi difficultate cum ſputis albis & viſcidis.	Pulmones exeſi, & infarcti humore albo & viſcido. *pars* II. *obſ.* 145.
Cum renum calculo, & vomicâ pulmonum.	Pulmones putridi, & renes calculis infarcti. *pars* II. *obſ.* 394.
Malè tractata degenerat in pulmonis inflammationem.	Pulmo niger, tumidus; hepar magnum. *pars* II. *ob*. 308.
Cum reſpiratione læsâ.	Pulmo inflammatus & infarctus materiâ pituitoſâ, lapis in rene dextro. *pars* I. *obſ.* 1161.
Cum febre & doloribus internis.	Pulmones & hepar putrida. *pars* II. *obſ.* 758.
Inter dolores arthriticos exoriuntur vomitus, & ventriculi ardor lethalis.	Pulmones tumidi & putridi. *pars* II. *obſ.* 168.
Cum nephritide conjuncta.	Calculus ingens in veſicâ urinariâ. *pars* I. *obſ.* 1318.
Cum vomitu, dolore ſtomachi & ſtranguriâ poſt curatam lithiaſim.	Pylorus tumidus & obſtructus, renes putridi & calculus in veſicâ urinariâ. *pars* I. *obſ.* 1353.
Dolores arthritici cum ſtranguriâ febrem ardentem ſibi adjungunt.	Calculus in veſicâ urinariâ, & rene ſiniſtro; hepar inflammatum. *pars* I. *obſ.* 1156.
Cum dolore hypochondrii ſiniſtri.	Lien putridus. *pars* I. *obſ.* 76.
Curatâ febre quartanâ.	Lien diſruptus. *pars* I. *obſ.* 981.
Cum lithiaſi, & cordis palpitationibus, in paralyſim, & dein apoplexiam abit, ſuppreſſis bilioſis vomitionibus, & ſeceſſibus.	Cor ingens, veſicula fellea bile turgida; ſanguis effuſus in ventriculos cerebri. *pars* III. *obſ.* 262.
Arhiticus. Curis ſollicitus, laborat motibus convulſivis, vertigine, & apoplexiâ lethali.	Sanguis concretus in ventriculis cerebri. *pars.* III. *obſ.* 273.
Caput ad latera minimè poteſt flectere.	Tophi circà vertebras. *pars* II. *obſ.* 61.

RHEUMATISMUS.

Symptomata morborum.

Dolores rheumatici ſæviunt exſiccatis ulceribus crurum veteribus, & ſubitò de medio ægrum corripiunt.

Extiſpicia cadaverum.

Pericardium diſtentum ſanguine effuſo ex auriculis cordis diſruptis.

HYPOCHONDRIASIS.

Symptomata morborum.

Hypochondriaſis. Cum cordis palpitatione, pulſu inæquali & intermittenti aſthmate, & vertigine interdùm reccurrente.

Cum vertigine, pulſatione, & doloribus in abdomine.

Hypochondriacus de debilitate crurum conqueritur, & inter mercuriales unctiones moritur.

Ad fatuitatem uſque.

Cum doloribus nephriticis, crebris.

Ructibus, & vomitu contumaci ſtipatur.

Cum tenſione in hypochondrio ſiniſtro.

Item.

Hypochondriaſi ſeſe adjungit tumor in hypochondrio ſiniſtro cum reſpiratione difficili, & vomitu ſanguinis.

Hypochondriacus queritur de dolore continuo in parte poſticâ capitis ad cervicem & ſcapulas uſque ſeſe propagante, & dein convulſivus evaſit.

Extiſpicia cadaverum.

Valvulæ cordis oſſeæ, vena cava & cor illæſa. *pars* II. *obſ.* 580.

Aqua in cranio ſtagnat: hepar ingens, &c. *pars* I. *obſ.* 596.

Viſcera putrida. *pars* I. *obſ.* 1596.

Calculus in veſicâ felleâ. *pars* II. *obſ.* 873.

Lien durus & ſcirrhoſus. *pars* I. *obſ.* 944.

Epiploon ſcirrhoſum, & tuberculoſum. *pars* I. *obſ.* 245.

Lien induratus & ſcirrhoſus, quâdam appendice inſtructus. *pars* I. *obſ.* 943.

Lien ingens. *pars* I. *obſ.* 931.

Lien ingens, volumine hepatis, pondere quinque librarum, paſſim durus. *pars* I. *obſ.* 914.

Vaſa cerebri ſanguine turgida, tumores ſcirrhoſi in plexu choroïdeo, aqua viſcida in ventriculis, & abſceſſus in ſubſtantiâ cerebri. *pars* III. *obſ.* 210.

Extispicia.

Lien lapidescens. Aorta cartilaginea & lapidescens. *pars* I. *obs.* 230. Infarctæ glandulæ mesenterii. *pars* I. *obs.* 1582. Omentum scirrhosum. *pars* I. *obs.* 245.

HYDROPS.

Symptomata morborum.	*Extispicia cadaverum.*
Hydrops. Anasarca cum pulsatione venarum cervicis.	Cor distentum, valvulæ auriculares thalami sinistri osseæ. *pars* II. *obs.* 587.
Absque ullo pectoris dolore.	Aqua in abdomine, & pus in thorace. *pars* II. *obs.* 363.
De nullo vitio pectoris querulus, morte repentinâ tollitur leucophlegmaticus.	Pulmones pure exesi. *pars* II. *obs.* 384.
Cum phthisi, & fluore uteri teterrimo.	Pulmones putridi, ovaria ingentia, omentum & uterus putrida. *pars* II. *obs* 363.
Cum gangrænâ suprà umbilicum.	Omentum tuberculosum. *p.* I. *obs.* 234.
Stipatur cordis palpitationibus cum pulsu tardo, & inæquali quem excipit affectus soporosus.	Omenti hydrops, pectus gelatinâ scatet; aqua in pericardio & ventriculis cerebri, pulmo undique annexus. *pars* III. *obs.* 371.
Cum abdominis protuberantiâ.	*Pars* I. *obs.* 1044.
Cum dolore lateris dextri.	Abscessus in dextrâ abdominis parte. *pars* I. *obs.* 1648.
Anasarca diuturna absque ullo pectoris vitio, excepta tussi, & sputo cruento vigentibus paucis horis antè mortem.	Pulmonum putredo. *pars* II. *obs.* 346.
Cum ascite.	Hepar ingens & induratum, & colluvies in abdomine. *pars* II. *obs.* 795, 802, 1697.
Cum dolore in regione iliacâ.	Cœcum intestinum tumidum. *pars* I. *obs.* 384.

Symptomata.	*Extiſpicia.*
Hydrops. Pthiſim concomitatur.	Pulmo dexter purulentus, ſiniſter ſanus. *pars* II. *obſ.* 165.
Sibi febriculam cum urinis turbidis, & leipothymias frequentes adjungit.	Pulmones putridi. *pars* II. *obſ.* 365.
Febri tertianæ intempeſtivè curatæ.	Hepar ſteatomatoſum. *purs* I. *obſ.* 1648.
Succedit febri tertianæ, & ventris torminibus ſtipatur.	Omentum abſumptum; concretio lymphatica inductu pancreatico; lien ingens, cyſtis bile turgens. *pars* I. *obſ.* 264.
Quartanæ.	Inteſtina torrefacta. *pars* II. *obſ.* 459.
Febri intermittenti malè curatæ.	Scirrhoſæ glandulæ meſenterii, hepar putridum, lien durus, & renes putridi. *pars* I. *ob* . 739.
Immodico uteri & alvi fluxui cum ventris torminibus.	Bilem albicantem & merè lacteam fovet cyſtis fellea. *pars* I. *obſ.* 849.
Cordis palpitationi.	Pulmones cruſtâ obducti, cor pericardio adhærens. *pars* I. *obſ.* 698.
Tumori circà umbilicum, & ſibi adjungit tumorem in ſiniſtro hypochondrio cum vomitu frequenti.	Aquæ quantitas maxima in abdomine, hepar ingens, lien ſolito majus lapideſcens. *pars* I. *ob*. 993.
Poſt uteri hæmorrhagiam exoritur.	Hydrops ovarii dextri. *pars* I. *obſ.* 1511.
Excipit dolorem capitis acutiſſimum.	Lapis in cerebro juxtà torcular herophili. *pars* III. *obſ.* 552.
Doloribus nephriticis.	Epiploon ingens & ſcirrhoſum, ſtomachus inflammatus, hepar exiguum; ren dexter lapidem recondit. *pars* I. *obſ.* 231.
Ictero & hæmorrhagiæ narium.	Lien lapideſcens. *pars* I. *obſ.* 997.
Dolori dorſi.	Renes & lien calculoſi. *pars* I. *obſ.* 996.
Venæ ſectionibus numeroſiſſimis ad febrem quartanam debellandam.	Vaſa inania, aqua in abdomine. *pars* II. *obſ.* 459.

Symptomata.

Hydrops ſuccedit ſcabiei cum cordis palpitationibus.

Diuturnis doloribus.

Cachexia poſt menſium ſuppreſſionem.

Hominem vitam ſedentariam degentem invadit hydrops cum ſpirandi difficultate & præcordiorum anguſtiâ.

Hæmophthiſi cum febre lentâ & ſpirandi difficultate.

Hæmorrhagiæ narium cum vermibus ſuccedanea vitio pectoris, & ſibi hydropem adjungunt.

Tumori ventris in inguine ſiniſtro.

Hypochondriorum.

Mors ſubitanea tollit hydropicos. Suffocatur hydropica.

Mors ſubitanea poſt caſum ex alto.

Epilepſiam ad ſe trahit.

Extiſpicia.

Omnia viſcera ſana excepto corde ulcere eroſo. *pars* II. *obſ.* 533.

Hepar ingens, calculi in veſicâ felleâ, meſenterium ſcirrhoſum, &c. *p.* I. *obſ.* 340.

Ventriculus & inteſtina putrida. *p.* I. *obſ.* 233.

Aorta oſſea; hepar ſcirrhoſum; aqua in abdomine. *pars* II. *obſ.* 772.

Pulmonum tubercula. *pars* I. *obſ.* 245.

Pulmones mediaſtino hærent; inteſtina lumbricis ſcatent; glandulæ in ſtomacho tumidæ. *pars* I. *obſ.* 82.

Ovaria ingentia. *pars* I. *obſ.* 1497.

Lien tumidus cum appendice. *pars* I. *obſ.* 948.

Colluvies purulenta in abdomine. *pars* I. *ob*. 983, 1770.

Aquæ quantitas maxima in abdomine. *pars* I. *obſ.* 1068.

Aqua in cerebro: cerebellum ſolito durius. *par.* III. *obſ.* 469.

Extiſpicia.

Cor & veſicula fellea inania. *pars* II. *obſ.* 459. Vermes in ductibus biliaribus; aut meliùs concretiones bilioſas. *pars.* I. *obſ.* 908. Aqua in pectore & abdomine; pericardium cordi adnatum. *pars* II. *obſ.* 707. Ovarium dextrum centum libras ponderans. *pars* I. *obſ.* 1485. Ren dexter quaſi lapideſcens; ſiniſter hydatibus infarctus. Aqua ſtagnans in rene. *pars* I. *obſ.* 1206. Uterus plenus hydatidibus. *pars* I. *obſ.* 1082. Uterus putrefactus. *pars* I. *obſ.* 1398. Aqua in abdomine, & ejus viſcera putrida; pulmones pure aſſumpti. *pars* II. *obſ.* 375. Valvulæ cordis lapideæ. *pars* II. *ob*. 571. Pericardium ſero turgidum, & cor putriditate affectum. *pars.* II. *obſ.* 630. Cor lapideſcens. *pars* II. *obſ.* 558. Hydrops ovariorum

pars II. *obs.* 1517, 1528, 1529, 1530. Pulmones coſtis adhærentes, illæſis aliis viſceribus. *pars* II. *ob.* 31. Viſcera abdominalia pure conſpurcata. *pars.* I. *obſ.* 564. Glandulæ meſenterii ſcirrhoſæ, putridæ. *pars* I. *ob.* 572, 1611. Lien putridus. *pars* I. *obſ.* 954, 972, 973. Pancreas ſemi-putridum. *pars* I. *obſ.* 1058. Hepar purulentum. *pars.* I. *obſ.* 791, 812, 729, 739. Petrefactum. *pars* I. *obſ.* 676, 833. Pancreas pure conſpurcatum. *pars* I. *obſ.* 1050. Scirrhoſum. *pars* I. *obſ.* 1041. Ventriculus contractus. *pars* I. *obſ.* 13, 29.

TUMORES GENERALES.

Symptomata morborum.	*Extiſpicia cadaverum.*
Tumores generales. Intumeſcit totum corpus & ingruit aſthma exſiccatâ fontanellâ.	Abſceſſus in abdomine. *pars* I. *obſ.* 1685, 1687.
Veneno aſſumpto.	Ren dexter ingens hydatidibus infarctus, ſiniſter abſumptus, epiploon exeſum, meſenterium ſcirrhoſum & tubæ turgidæ. *p.* I. *obſ.* 603.
Prægreſſo dolore dorſi, & dein fluxu hæmorrhoïdali cui ſeſe adjungit tremor corporis.	Pancreas purulentum, pulmones putridi, colluvies ſeroſa in cranio. *pars* I. *obſ.* 1046.
Poſt iſchuriam.	Renes quaſi cartilaginoſi. *pars* I. *obſ.* 1075.
Propinatum venenum creat vomitum cruentum, ſitim, quibus pergentibus totum paulò ante mortem tumeſcit corpus.	Ventriculus & lien gangrænâ correpti. *pars* I. *obſ.* 966.



VENENA.

Symptomata morborum.	*Extiſpicia cadaverum.*
Venena. Cantharides intùs aſſumptæ iſchuriam creant.	Ventriculus & veſica eroſa. *pars* I. *obſ.* 1230.
Dolores veſicæ iſchuriam & penis inflammationem adducunt cum doloribus atrocibus.	Ulcera in renibus, veſicâ & urethrâ eroſâ. *pars* I. *obſ.* 1269.
Vinum adulteratum pondus creat in ventriculo cum æſtu hypochondriorum & paſſione hypochondriacâ ſubſequenti.	Viſcera ſcirrhoſa. *pars* I. *obſ.* 1573.
Arſenicum faucium & ventriculi ardorem cum vomitu & ſingultu procreat.	Via alimentaris & pulmones inflammati. *pars* I. *obſ.* 109.
Convulſiones & vomitum cum ſiti & ardore ſummo ventriculi.	Ventriculus gangrænoſus. *p.* I. *obſ.* 154 (*a*).
Uſus immodicus hydrargiri puerum de medio tollit.	Ventriculi & inteſtinorum inflammatio hydrargirum, æthiops inſtar mineralis paſſim obſervatur in fiſtulâ alimentari. *pars* I. *obſ.* 73.
Venenum corrodens, vomitiones cum reſpirandi difficultate, faucium ardorem, & motus convulſivos adducit.	Ventriculus & inteſtina ſyderata. *pars* I. *obſ.* 164.
Sublimatum corroſivum intùs aſſumptum ventriculis inflammationem movet.	Ventriculus ſyderatus. *pars* I. *obſ.* 172.
Dolores & phrenitidem producit.	Ventriculus eroſus. *pars* I. *obſ.* 132.
Ad urinæ fluxum reſtituendum intùs aſſumptæ cantharides ſubitò enecant.	Ventriculus & veſica exulcerata, ureter ſiniſter calculo obturatur. *pars* I. *obſ.* 1230.
Spiritus vitrioli intùs aſſumptus, mulierem ſuſtulit.	Tunica interior ventriculi, eroſa, & fermè conſumpta. *pars* I. *obſ.* 36.
Œnanthe vomitum creat cum cardialgiâ quam preſſo pede ſequuntur convulſiones.	Ventriculus & duodenum inflammata. *pars* I. *obſ.* 418.
Venenum creat vomitum cruentum cum cardialgiâ, ſitim, & tandem corporis intumeſcentiam lethalem.	Ventriculus lividus, lien gangrenâ corruptus. *pars* I. *obſ.* 966.

Symptomata.	*Extispicia.*
Venena. Vini potatio nimia ardorem faucium, oris amaritiem cum ventris tumore accersit.	Viscera putrida. *pars* I. *obs.* 1598.
Acidorum usus tabem lethalem, cum frequenti vomitu affert.	Ventriculus scirrhosus. *pars* I. *obs.* 94.
Post assumptos flores antimonii, apoplexia cum ptyalismo sævit.	Gelatina in cerebro, pectore & stomacho. *pars* III. *obs.* 481.
Nimio usu papaveris rhæados, affectus comatosus.	Colluvies nigra & putris in cerebro. *pars* III. *obs.* 532.
Post usum internum mercurii crudi, ingruit singultus mortis prodromus.	Pylorus durus, & nonnihil exulceratus. *pars* I. *obs.* 192.
Cantharidum ad debellandam ischuriam cum tumore duro circà pubem.	Vesica scirrhosa & infarcta materiâ cruentâ. *pars* I. *obs.* 1071.
Uvarum.	Ventriculus perforatus. *pars* I. *obs.* 155.
Panis castanei confecti.	Ventriculus distentus & nonnihil inflammatus. *pars* I. *obs.* 22.

CORPORA EXTRANEA

VERMES.

VERMIUM singulatim & suo loco historiam tradere deberem, sed cùm sectiones breviores essent meliùs faciendum puto si uno capite de iis agam, indicando tamen partes quibus hærebant; fatendum prætereà quòd hanc sectionem multæ præmant difficultates cùm Clinici sæpè pro vermibus concretiones lymphæ, bilis, salivæ, succi pancreatici habuerint. Ex internâ vasorum & membranarum superficie continuò serum, lubricans depluit, quòd linimenti, in statu naturali vices gerit, continuoque halitu madescit superficies, sic prohibentur partium ferrumina, sic quodlibet viscus motus nativos potest peragere; lymphæ naturam redolet hic liquor, sæpèque concrescit in cavis membranarum, & hinc exoriuntur corpora extranea, quæ gelatinæ lapidis, &c. consistentiâ gaudent; imò sæpè vermium, pulicum figuram nanscuntur, quod maximos viros hallucinavit, easque enim concretiones

pro animalculis habuere; de iis tamen non immeritò dubitavit ILL. MORGAGNIUS, cùm ſæpè in aquam demiſſa, veluti liquoris concreti, diſſolvantur, & aquam colore imbuant; ex irritatione mechanicâ, non verò morſu vermium falsò incuſatorum oriuntur ſtrages horrendæ quæ nobis recenſendæ incumbunt.

Symptomata.	*Extiſpicia.*
Cephalalgia pertinax animæ functiones lædit.	Lumbricus rubens ventriculos cerebri hoſpitatur. *p.*III. *obſ.* 435.
Contuſo ſupercilio, deſipit quidam qui ſenſim atrophiâ corripitur.	Vermes in encephalo. *pars* III. *obſ.* 435.
Apoplexiâ prehenditur juvenis lumbricis laborans, & ſanguinis profuſioni obnoxius.	Sanguis concretus in ſubſtantiâ cerebri. *pars* III. *obſ.* 313.
Curatis variolis ſævit capitis dolor ingens macieſque exoritur.	Vermis niger & piloſus juxtà cerebellum vivens extrahitur. *pars* III. *obſ.* 536.
Dolor acer circà radicem naſi ad quem accedunt convulſiones.	Vermis vivens in ſinu longitudinali duræ meningis. *pars* III. *obſ.* 539.
Totius capitis ingentes dolores.	Vermes proſiliunt ſecto cranio. *pars* III. *obſ.* 540.
Item.	Scorpiones in cerebro. *p.* III. *obſ.* 546.
Syphyliticus queritur de ſummo capitis dolore.	Vermis rubens juxtà ſinus cerebri. *pars* III. *obſ.* 543.
Phrenitis.	Meninges vermibus eroſæ. *pars* III. *obſ.* 545.
Narium pruritus falsò habetur pro ſigno vermium in corpore.	Aqua in ventriculis cerebri. *pars* III. *obſ.* 378. (*a*).
Orthopnæa.	Vermes tracheam arteriam creant. *pars* III. *obſ.* 78. (*a*).
Cordis palpitationes cum tremore totius corporis quemdam enecant.	Vermis albus *roſtello* adhæret cordes thalamis. *pars* II. *obſ.* 572.
Syncopes cordis palpitationes accerſit hypochondriis tumentibus.	Vermis in corde. *p.* II. *obſ.* 573.
Mors ſubitanea.	Vermis in pericardio. *pars* II. *obſ.* 720.
Febris cum cardialgiâ, vomitu, dentium ſtrepitu quibus ſeſe adjungit abdominis intumeſcentia.	Inteſtinum ileum vermium glomeramine obturatur & granoſas maculas exhibet. *pars* II. *obſ.* 301.

Symptomata.	*Extispicia.*
Curatâ febre intermittente exoriuntur convulsiones lethales.	Intestinum ileum inflammatum & vermibus inquinatum. *pars* II. *obs.* 302.
Hydropicus excrementa per os evomit.	Intestina dilatata & vermibus infarcta.
Motus convulsivi puerum bimulum de medio tollunt.	Lumbricus teres in ductu intestinali. *pars* II. *obs.* 301.
Affectus lethargicus.	Cerebrum illæsum, & vermes in intestinis. *pars* II. *obs.* 305.
Morbus epidemicus.	Vermes intestina infarciunt. *pars* II. *obs.* 36.
Febris lenta cum alvi fluxu.	Vermes in hepate. *p.* I. *obs.* 836.
Erosio gingivarum.	A vermibus. *pars* II. *obs.* 307.
Eâdem causâ foventur dysenteria, & dolores abdominis.	*Pars* II. *obs.* 309.
Symptomatibus horrendis morbus stipatus mulierem enecat.	Tænia in intestinis. *pars* II. *obs.* 313, 314.
Dolor hypochondrii dextri.	Item. *obs.* 315.
Ascarides cum lotio excernuntur.	Iisdem conspurcatur vesica urinaria. *pars* I. *obs.* 1265.
Vomitus cum singultu falsò vermibus adscribitur.	Ulcus ventriculi. *p.* I. *obs.* 108.
Vermibus mulier obnoxia hydropica evadit.	Intestina inflammata, & colluvies in abdomine. *pars* I. *obs.* 82.
Capitis dolores cum intolerabili pruritu lethales.	Pediculi sub cranio. *pars* IV. *obs.* 1.



SECTIO SECUNDA,

Morbos internos Capitis colligens.

VERTIGO.

Symptomata morborum.	*Extispicia cadaverum.*
VERTIGO. Cum febre, capitis & hepatis dolore, convulsionibusque sine ullâ purulentâ expuitione.	PULMONES & hepar putriditate affecti. *pars* II. *obs.* 133.
Accersit vomitum & dolorem ventriculi.	Omentum putridum, ventriculus rigescens. *pars* I. *obs.* 250.
Invadit crapulosum.	Ventriculus inflammatus in parte inferiore. *pars* I. *obs.* 43.
Cum cephalalgiâ, delirio, & affectu comatoso interdùm recurrentibus.	Pars superior corporis callosi putrida. *pars* III. *obs.* 155.
Febre acutâ enecatur puella vertigini obnoxia.	Substantia cerebri humida; aqua in ventriculis, vasa meningum repleta. *p.* III. *obs.* 392.
In affectum caroticum abit.	*Pars* III. *obs.* 458.
In apoplexiam.	Aqua in cerebri ventriculis. *pars* III. *obs.* 447.
Item.	Glandula pineälis ingens carcinomatis naturam redolet. *p.* III. *obs.* 177.
Item.	Vasa cerebri & pulmonum sanguine turgida, sanguis prætereà effusus intrà substantiam cerebri. *pars* I. *obs.* 294.
Cum convulsionibus sævit & spirandi difficultatèm accersit.	Intestina flatu turgida; renes calculosi, aqua in thorace; pulmones duri & exesi, aqua in pericardio & cranio. *pars* II, *obs.* 344.

Vertigo,

Symptomata.

Vertigo. Apoplecticum affectum accersit; quo curato ingruit asthma cum ictero & febre lentâ.

Succedanea. Capitis contusioni, & apoplexiam accersit.

Cum vomitu & stupore post casum ab alto invadit ebrium quem sustulit apoplexia inopinata.

Succedit dolori capitis.

Abusu meri fovetur, & in apoplexiam lethalem degenerat.

Post vulnus occipiti inflictum, paraylisim sibi accersit.

Extispicia.

Pulmonum tubercula, hepar durum. *pars* II. *obs.* 233.

Tumor tunicatus in sinistro cerebri hemisphærio. *pars* III. *obs.* 195, 200.

Ventriculi cerebri sanguine turgent, cranium fractum occurrit. *pars* III. *obs.* 228.

Aqua in cerebro. *p.* III. *obs.* 441.

Sanguis concretus in cerebro. *pars* III. *obs.* 277.

Ventriculus cerebri dexter aquâ limpidâ turgens, illæso sinistro ventriculo. *p.* III. *obs.* 400.

Extispicia.

Sanguis concretus in corde. *p.* II. *obs.* 477. Aqua in ventriculis cerebri. *pars* III. *obs.* 464.

APOPLEXIA.

Symptomata morborum.

Apoplexia. Cum convulsionibus ingruit, & subitò virum enecat.

Curatur, sed denuò cum paralysi dextri lateris recrudescit.

Hemiplegiam cui gangræna succedit, post se trahit.

Prehendit virginem cephalalgiâ cum convulsionibus laborantem.

Intereà scandescit febris, & hemiplegia ingruit.

Extispicia cadaverum.

Vertebrales & carotides arteriæ disruptæ. *pars* III. *obs.* 229.

Aqua in cerebro. *pars* III. *obs.* 420.

Aqua in cranio & thecâ spinali. *pars* III. *obs.* 461.

Aqua in cerebro. *pars* II. *obs.* 422.

Aqua in ventriculis cerebri, vasa piæ meningis sanguine infarcta, plexus choroïdes hydatidosus. *pars* III. *obs.* 169.

Symptomata.	*Extiſpicia.*
Apoplexia. Derepentè mulierem cephalalgiâ laborantem invadit, & de medio tollit.	Serum in ventriculis cerebri. Gelatinâ obducuntur ejus vaſa, & ſanguine fluidiſſimo turgent. *pars* III. *obſ.* 408.
Poſt ſe trahit paralyſim dextri lateris, convulſiones ſiniſtri & intereà lapillos excernit æger.	Cerebrum putridum, renes lapillis ſcatentes. *pars* III. *obſ.* 147.
Cum convulſionibus, ſingultu ac cephaleâ, ſeſe adjungit.	Aqua & ſanguis effuſa in cerebro. *pars* III. *obſ.* 411.
Stipatur paralyſi utriuſque lateris ſiniſtri.	Sanguis effuſus intrà ſubſtantiam cerebri & ejus vaſa infarciens. *pars* III. *obſ.* 296.
Cum reſolutione brachii ſiniſtri.	Ventriculi cerebri aquâ cruentâ ſcatent, & foveola intrà ſubſtantiam cerebri inſculpta ſanguine turget. *p.* III. *obſ.* 304.
Dextri.	Aqua in cerebro. *pars* III. *obſ.* 413.
Item.	Vaſa encephali varicoſa & ſanguine infarcta. *p.* III. *obſ.* 58.
Inter uſum aquarum mineralium plures enecat.	Sanguis effuſus intrà ſubſtantiam cerebri. *pars* III. *obſ.* 309, 311, 312.
Quadragenarium de medio tollit.	Aqua in cranio. *pars* III. *obſ.* 450.
Arthriticus convulſionibus laborans apoplexiâ tollitur.	Sanguis concretus in cerebro. *pars* III. *obſ.* 273.
Bibacem prehendit.	Sanguis effuſus intrà ſubſtantiam cerebri. Aqua in dextro ventriculo. *p.* III. *obſ.* 303.
Ebrium.	Duræ matris vaſa anevriſmatica; ſanguis effuſus in ſubſtantiâ cerebri. *p.* III. *obſ.* 268.
Scorbuticum jamdiù reſpiratione anheloſâ, & capitis gravitate laborantem corripit.	Cerebrum inculpatum; pulmo ichore infarctus. *pars* II. *obſ.* 41.
Poſt ſe corporis paralyſim trahit.	Ventriculi cerebri ſanguine concreto turgent. *p.* III. *obſ.* 290.
Apoplexiam ſubitaneam prehendunt convulſiones.	Venæ encephali flatu turgidæ; ſerum in ventriculis. Grumus ſanguinis occurrebat in thalamis nervorum opticorum, & in quarto ventriculo. *pars* III. *obſ.* 264.

Symptomata.	*Extispicia.*
Apoplexia. Febre ſtipatur.	Sanguis concretus in ventriculis cerebri. *pars* III. *obſ.* 263.
Seſe adjungit febri intermittenti.	Viſcera corporis præcipua corrupta. *pars* III. *obſ.* 959.
Tollit quemdam fumo tabaci & maſticationi nicotianæ familiarem.	Materies nigricans inſtar fuliginis in cranio. *pars* II. *obſ.* 3.
Ingruit inter prandium.	Cranium & theca vertebralis aquâ turgent. *pars* III. *obſ.* 430.
Succedanea. Inſolationi.	Sanguis concretus in ventriculis cerebri, & hydatides in plexu choroïdeo. *p.* III. *obſ.* 276.
Quam prehendunt paryliſis partis ſiniſtræ, & convulſio dextræ, ſuccedit virtigini cum capitis dolore gravativo.	Ventriculi cerebri ſanguine diſtenti. *pars* III. *obſ.* 289.
Vertigini octo poſt capitis contuſiones.	Hydatides in cerebri ſubſtantiâ. *pars* III. *obſ.* 195, 200.
Doloribus ſincipitis.	Sanguis intrà ſubſtantiam cerebri. *pars* III. *obſ.* 306, 307.
Vulneri infrà orbitam inflicto.	Vulnus pertingebat cerebri ventriculum & cranium ſanguine turget. *pars* III. *obſ.* 239.
Epilepſiæ.	Cerebrum inflammatum, & ſanguis concretus in ventriculis cerebri. *pars* III. *obſ.* 280.
Vertigini.	Aqua in cerebro. *pars* III. *obſ.* 447.
Bis vertigini ſuccedit.	Glandula pinealis ingens, ſubſtantia cerebri inculpata. *pars* III. *obſ.* 137.
Item.	Vaſa cerebri & pulmonum ſanguine turgida, ſanguis effuſus in ſubſtantiam cerebri. *p.* III. *obſ.* 294.
Hemicraniæ.	Abſceſſus in cerebro. *p.* III. *obſ.* 524.
Narium hemorrhagiæ & vertigini.	Sanguis concretus in cerebri ventriculis. *pars* III. *obſ.* 284.
Stipata immani ptyaliſmo poſt aſſumptos flores antimonii.	Materia mucoſa in cerebro, pectore & ſtomacho. *pars* III. *obſ.* 481.

Symptomata.	*Extispicia.*
Apoplexia succedanea. Vertigini & tremori.	Aqua in ventriculis cerebri; plexus choroïdes hydatidosus. *pars* III. *obs.* 425.
Post casum ab alto sanguis per aures & os fluit, & dein sævit apoplexia.	Sanguis effusus in cerebrum; cranium fractum occurrit. *p.* III. *obs.* 230.
Item.	In ventriculos cerebri. *p.* III. *obs.* 154.
Post ictum oculo sinistro inflictum.	Sanguis effusus in basi cranii; vasa oculi disrupta. *pars* III. *obs.* 231.
Post capitis dolores.	Membranarum coalitio. *p.* III. *obs.*
Item.	Hydrocephalus. *p.* II. *obs* 350.
Item.	Cerebrum putridum. *pars* III. *obs.* 146.
Apoplexia ictum in bregmate excipit.	Lamina interna ossis coronalis fissa, aculeis cerebrum vellicat, externa erat illæsa. *p.* II. *obs.* 36.
Succedit ischuriæ, & post se trahit hemiplegiam.	Tumor steatomatosus in abdomine. *pars* I. *obs.* 658.
Ventris intumescentiæ cum cruribus œdematosis.	Pulmones plevræ adhærent. *pars* II. *obs* 17.
Cum convulsionibus post colicam ingruit.	Intestina inflammata. *pars* I. *obs.* 460.
Paralysi cum difficultate spirandi.	Pulmones tuberculosi; pericardium aquâ turget *pars* II. *obs.* 628.

Extispicia.

Aqua in ventriculis cerebri, & plexus choroïdes hydatidosus. *pars* III. *obs.* 130. Sanguis effusus in ventriculos cerebri. *pars* III. *obs.* 292, 293. Intrà substantiam cerebelli. *pars* III. *obs.* 314. Intrà substantiam cerebri, & in ventriculum sinistrum. *p.* III. *obs.* 300. Circà medullam oblongatam. *pars* III. *obs.* 248. Cor sanguine turgidum. *p.* II. *obs.* 441, 493. Gelatinâ cerebrum inquinat. *pars* III. *obs.* 486. Ventriculos cerebri replet. *p.* III. *obs.* 489. Aqua in ventriculis cerebri. *pars* III. *obs.* 287, 395, 449, 450. Hydatides in durâ & piâ meninge; aqua in cranio & thecâ vertebrali. *pars* III. Sanguis effusus circà glandulam pinealem, & in quarto ventriculo. Sanguine & pilis infarciuntur cerebri ventriculi. *pars* III. *obs.* 291. Hydrocephalus. *p.* III. *obs.* 361.

AFFECTUS SOPOROSI.

Symptomata morborum.	*Extiſpicia cadaverum.*
Affectus ſoporoſus. Carus concomitatur iſchuriam.	Ren ſiniſter ingens calculis infarctus. *pars* I. *obſ.* 1158.
Noſtalgiæ ſeſe adjungit.	Ventriculi cerebri & cor ſanguine polypoſo turgent.
Motus convulſivos lethales accerſit.	Lien magnus & quaſi oſſeus; aqua in cerebro; gelatina juxtà tractum meningis. *p.* III. *obſ.* 477.
Excipit capitis dolorem.	Tumor ſteatomatoſus in latere ſiniſtro cerebri. *pars* III. *obſ.*
Vertigine prehenditur cui dein ſuccedit ſenſuum abolitio	Sanguis effuſus in cerebri ventriculos. *pars* III. *obſ.* 261.
Somnolentus digitos continuò naribus admovet, febricitat, & vermibus ſtragulari conclamitat.	Abdomen intactum, ventriculi cerebri aquâ ſcatent. *pars* III, *obſ.* 378.
Quem excipit catarrhus.	Aqua limpida inter corticem cerebri, & corpus calloſum; pulmones putridi. *p* III. *obſ.* 369.
Exoritur in febre continuâ.	Pulmones putridi partibus vicinis annexi. *pars* III. *obſ.* 352.
Succedaneus. Vertigini.	Aqua in cerebro *pars* III, *obſ.* 458.
Iſchuriæ.	Renes & ureteres calculis infarcti. *pars* III. *obſ.* 1266.
Item.	Colluvies circà vias urinarias. *pars* I. *obſ.* 1766.
Vomitui & doloribus ventris.	Pylorus ſcirrhoſus; aqua in cranio & cerebri ventriculis. *pars* II. *obſ.* 186.
Epilepſiæ cum dolore in ſiniſtro capitis latere.	Abſceſſus in cerebro, in doloris ſede. *pars* III. *obſ.* 106.
Cephalalgiæ, pulſu ſano ſuperſtite	Abſceſſus in cerebello. *pars* I. *obſ.* 184.
Vertigini & cephalalgiæ.	Meninges craſſæ. *p.* III. *obſ.* 1.
Paraphrenitidi.	Cerebrum intactum; veſicula fellis bile atrâ tumens. *pars* I. *obſ.* 859.

Symptomata.	*Extispicia.*
Succedaneus Delirio, cum palpitatione cordis.	Cerebrum & cerebellum duriora; ventriculi cordis concretionibus ſcatent. *p.* II. *obſ.* 88.
Excipit ictum cranio inflictum.	Contrafiſſura cranii, & ſanguis ſtagnans in cerebro. *p.* II. *obſ.* 38, 39.
Item.	Pus inter cranium & duram meningem, ſanguis effuſus in ventriculos cerebri. *pars* III. *obſ.* 525.
Item.	Sanguis effuſus in ventriculos cerebri. *pars* III. *obſ.* 154.
Circà os temporum.	Abſceſſus cerebri juxtà locum percuſſum. *p.* III. *obſ.* 134.
Item.	Sanguis effuſus in cranium. *pars* III. *obſ.* 234.
Frontis.	Abſceſſus in parte anticâ cerebri. *pars* III. *obſ.* 135.
Vulnus acinace occipiti inflictum cui ſeſe implicat hemiplegia.	Aqua & pus in ventriculis cerebri. *pars* III. *obſ.* 111.
Inflammationi palpebrarum.	Fractura in orbitâ, & abſceſſus in cerebri parte anticâ. *p.* III. *obſ.* 114.
Poſt eruptionem petechiarum in febre.	Cerebrum, hepar, ventriculus & inteſtina inflammata. *p.* II. *obſ.* 602.
Lethargus. Cum paralyſi dextri lateris.	Cerebrum & cerebellum corrupta. *pars* III. *obſ.* 508.
Lethargicus evadit quidam cordis oppreſſionibus & leipothymiis laborans cum œdemate corporis, & dein ſphacelo ortis.	Pericardium cordi adnatum. *pars* II. *obſ.* 702.
Cum paralyſi totius ferè lateris ſiniſtri, ſeſe adjungit fluxui purulento è naribus.	Pus è cerebro ad nares, mediante foramine carie efformato appellit. *pars* III. *obſ.* 106.
Poſt capiti inflictum vulnus, ſubſequuntur convulſiones.	Cranium illæſum, ſanguis in cerebro ſtagnans. *p.* III. *obſ.* 238, 242, 260.
Succedit capitis intumeſcentiæ.	Hydrocephalus. *p.* II. *obſ.* 327.
Doloribus nephriticis & iſchuriæ.	Renes & ureteres calculis infarcti. *pars* II. *obſ.* 1174.

Symptomata.

Catalepsia. Sæpiùs recurrens in epilepsiam lethalem abit.

Amentiæ succedit.

Extispicia.

Sanguis effusus inter anfractus cerebri, vasa encephali sanguine turgida, & colluvies sanguinolenta in cranio stagnat. *pars* III. *obs.* 243.

Cerebrum exsuccum. *pars* III. *obs.* 77.

Extispicia.

Aqua in cerebri substantiâ. *pars* III. *obs.* 456. In ventriculis. *p.* III. *obs.* 401. Abscessus in parte anticâ cerebri. *pars* III. *obs.* 131. Cranium cariosum; cerebrum illæsum. *pars* II. *obs.* 29. Intestina lumbricis inquinata. *pars* I. *obs.* 305. Aquâ turget cerebrum. *p.* III. *obs.* 427. Hydrocephalus. *pars* II. *obs.* 348. Renes & ureteres calculosi. *p.*I. *obs.* 1243. Colluvies gelatinosa & saniosa in cranio fracto. *pars* II. *obs.* 33. Abscessus cerebri. *pars* III. *obs.* 126.

PARALYSIS.

Symptomata morborum.

Paralysis. Puerum titubantem, linguâ balbutientem invadit, & cui sese adjungit capitis intumescentia.

Lateris dextri, subitò exoritur cum balbutie & spirandi difficultate lethali dein subsequente.

Sinistri in apoplexiam degenerat.

Inferiorum artuum quinto mense graviditatis mulierem corripit.

Brachii dextri cui succedit dolor capitis.

Hemiphlegia lateris sinistri cum tussi & spirandi difficultate noctu exacerbantibus.

Extispicia cadaverum.

Hydrocephalus. *p.*III. *obs.* 315.

Ulcus in utroque ventriculo cerebri, & abscessus pulmonis. *pars* III. *obs.* 138.

Ventriculi sinistri cavitas erosa & infarcta concretionibus polyposis. *pars* III *obs.* 288.

Uterus clausus fœtum mortuum recondit. *pars* III. *obs.* 1457.

Aqua in ventriculis cerebri. *pars* II. *obs.* 97.

Substantia encephali putrida. *pars* III. *obs.* 529.

Symptomata.	*Extispicia.*
Paralysis. Hemiphlegiâ laborans & cui incassùm adhibita fuerat machina electrica, subitò enecatur.	Sanguis & aqua in ventriculis cerebri. *pars* III. *obs.* 266.
Sinistri lateris, & convulsio dextri, febrem exacerbantem & brevi lethalem sibi adjungunt.	Pia meninx purulenta in parte dextrâ, & vasa encephali sanguine turgida. *pars* III. *obs.* 117.
Cum lethargo sese adjungit fluxui purulento è naribus.	Per foramen è cerebro fluebat pus. *pars* III. *obs.* 106.
Hemiphlegia sinistri lateris cum convulsionibus dextri lateris invadunt subitò septuagenarium, & brevi enecant.	Sanguis concretus inter dextrum cerebri lobum & duram meningem. *pars* III. *obs.* 241.
Extremitatum inferiorum stupor cum caro & cardialgiâ, &c.	Hydrops cerebri & medullæ spinalis. *pars* II. *obs.* 179.
Succedanea. Dolori vago pectoris.	Aqua in thorace, & cerebrum putridum. *pars* III. *obs.* 151.
Insultui apoplectico, & sibi adjungit summam spirandi difficultatem.	Pulmones tuberculosi; pericardium aquâ turget. *pars* II. *obs.* 628.
Volvulo.	Hepar ingens & induratum; colluvies viridescens in ventriculo. *pars* I. *obs.* 610.
Dolori capitis gravativo circà radicem nasi cum fluxu puris è naribus, & apoplexiam accersit.	Pus in ventriculis cerebri nares appellebat. *p.* III. *obs.* 110.
Vulneri exiguo occipiti inflicto.	Pus inter pixidem osseam & cerebri involucrum. *pars* III. *obs.* 5.
Emetico propinato paralysis artuum superiorum & inferiorum.	Pylorus scirrhosus. *p.* I. *obs.* 115.
Hemiplegia lateris dextri succedit oculorum convulsioni, dein sibi convulsionem brachii dextri accersit.	Aqua & pus in ventriculis stagnant. *pars* III. *obs.*
Apoplexiæ & intereà penis gangrænâ corripitur.	Pulmo dexter scirrhosus, aqua in latere sinistro pectoris, & in cavitate cranii. *pars* III. *obs.* 409.
Convulsionibus & surditati post cephalalgiam.	Aqua in cerebri ventriculo sinistro, & plexus choroïdes scirrhosus. *pars* III. *obs.* 172.

Paralysis,

Symptomata.

Paralyſis ſuccedanea ſtranguriæ cum dolore crurum.

Extiſpicia.

Calculus in veſicâ urinariâ; aqua in cerebro, & plexus choroïdes hydatidoſus. *pars* III. *obſ.* 165.

Symptomata.

Apoplexiæ.

Paralyſis ſiniſtræ partis, & convulſio dextri, vertigini & capitis dolori gravativo ſuccedunt.

Extiſpicia.

Aqua in cerebro. *p.* I. *obſ.* 420.

Sanguinolenta colluvies in ventriculis cerebri. *pars* III. *obſ.* 265.

Symptomata.

Dextri lateris & convulſio ſiniſtri cum excretione calculorum per vias urinarias.

Extiſpicia.

Cerebrum putre, renes lapillis infarcti. *pars* III. *obſ.* 147.

Symptomata.

Excipit capitis contuſionem.

Extiſpicia.

Abſceſſus cerebri in parte adverſâ loco percuſſo. *pars* III. *obſ.* 130.

Extiſpicia.

Suturæ laxæ. *pars* II. *obſ.* 12. Corpora ſtriata putrida. *pars* III. *obſ.* 163. Aqua in cranio & thecâ ſpinali. *pars* III. *obſ.* 465.

MORBI AB ANIMI PERTURBATIONIBUS.

Symptomata morborum.

Morbi ab animi perturbationibus.

Terror menſes ſupprimit mulieri quæ dein aſthmatica evadit cum tuſſi purulentâ.

Extiſpicia cadaverum.

Pulmones & inteſtina inflammata, glandulæ ventriculi tumidæ. *pars* II. *obſ.* 153.

Symptomata morborum.

Poſt animi curas excandeſcit febris cum vehementi lateris dolore, delirio, & reſpiratione difficili.

Extiſpicia cadaverum.

Pulmones cruſtâ obducti. *p.* II. *obſ.* 54.

Symptomata morborum.

Inter animi pathemata ingruunt inſultus hyſterici lethales.

Extiſpicia cadaverum.

Ovaria ſcirrhoſa. *p.* I. *obſ.* 1499.

Symptomata.	*Extiſpicia.*
Morbi ab animi perturbationibus. Mulier valetudinaria terrore à ſpectro, uti aïebat, perturbata, incidit in dolores pectoris cum hypochondrii tenſione & reſpiratione difficili.	Pulmones cruſtâ obducti & ſanguine obruti. *pars* II. *obſ.* 449.
Poſt animi pathemata, ſanguinis ſputum, & huic ſuccedit febris lenta cum dolore pectoris.	Vaſa cordis ſanguine infarcta, & pulmones cruſtâ obducti. *p.* I. *obſ.* 56.
Animi commotionem excipiunt cordis palpitationes cum artuum inferiorum œdemate	Cor dilatatum, & ſanguine infarctum. *pars* II. *obſ.* 423
Mœror mortem ſubitaneam ſibi adjungit.	Cor & vaſa pulmonaria ſanguine turgida. *pars* II. *obſ.* 444, 445.
Mors improviſa inter iræ impetum.	Sanguis in pericardio, & abſceſſus in trunco aortæ. *pars* II. *obſ.* 667.
Poſt mœrorem ſævit cordis dolor cum thoracis anguſtiâ, febre auctâ, ſpirandi difficultate, agripniâ, & tandem lypothimiâ lethali.	Pericardium purulentiâ conſpurcatum. *pars* II. *obſ.* 672.
Catharrus ſuffocans ſequitur mentis concitationem.	Cor dilatatum & ſanguine infarctum. *pars* II. *obſ.* 424.
Accerſunt cordis palpitationes quas excipit mors ſubitanea.	Valvulæ cordis lapideſcentes; cor ſanguine turgens. *pars* II. *obſ.* 582.
Poſt animi pathemata oritur cordis palpitatio quæ ſibi ſpirandi difficultatem adjungit.	Cor ſanguine polypoſo diſtentum. *pars* II. *obſ.* 423.



DELIRIUM.

Symptomata morborum.

Delirium ſoporem accerſit lethalem.

Cum convulſionibus febrem vulneri frontis ſuccedaneam ſequitur.

Item.

Cum epilepſiâ.

Item.

Excipit capitis dolorem cum febre continuâ.

Symptoma peſtis cum anthracibus in parte anticâ femoris.

Cum ſpirandi difficultate variolosum cruciat.

Buboni ſeſe adjungit.

In febre ardenti exoritur, & convulſionibus prehenditur.

Cephalalgiam concomitatur.

Furioſus excandeſcit in febre chronicâ.

Cum febre vehementi & dolore circà coſtas mendoſas.

Quemdam febre tertianâ duplici, & tumoribus brachii dextri laborantem invadit.

Seſe adjungit febri malignæ epidemicæ.

Cum tremore prehendit capitis dolorem.

Extiſpicia cadaverum.

Cerebrum & cerebellum ſubſtantiâ ſolidiori; concretiones in ventriculo. *pars* III. *obſ.* 88.

Abſceſſus in durâ matre. *p.* III. *obſ.* 522.

Meninges putridæ. *p.* II. *obſ.* 20.

Aqua in ventriculis cerebri. *pars* III. *obſ.* 448.

Ventriculi cerebri humore aqueo ſcatent. *pars* III. *obſ.* 39.

Ventriculus tertius cerebri lymphâ turget. *p.* III. *obſ.* 386.

Cerebrum inflammatum. *p.* III. *obſ.* 14.

Puſtulæ in bronchiis. *pars* II. *obſ.* 7.

Cor ſanguine infarctum. *p.* I. *obſ.* 60.

Pulmones & hepar putrida, cerebrum illæſum. *p.* II. *obſ.* 311.

Tumor cyſticus in cerebro. *pars* III. *obſ.* 198.

Hepar durum & ingens; cerebrum colluvie purulentâ inquinatum. *pars* I. *obſ.* 816.

Diaphragma inflammatum. *pars* II. *obſ.* 774.

Ventriculus inflammatus, veſica fellis aëre turgida. *p.* I. *obſ.* 70.

Aqua in abdomine & encephalo ſtagnans, hydatides præterea annotabantur in hepate & cerebro. *pars* III. *obſ.* 67.

Pulmones ſcirrhoſi, valvulæ aortæ valdè induratæ; aqua ſanguine permixta in cranio & tubo vertebrali. *pars* III. *obſ.* 10.

Symptomata.	*Extiſpicia.*
Delirium. Puer delirans floccos colligit, linguam habet exuſtam, fæces nigras dejicit, &c.	Cyſtis lymphâ turgens in cerebro. *pars* III. *obſ.* 195.
Cum convulſionibus in febre petechiali advenit.	Pulmones ſcirrhoſi plevræ adnati. Omentum & inteſtina putriditate affecta, lien ingens. *pars* I. *obſ.* 438.
Comes alvi fluxûs.	Inteſtina putrida. *p.* I. *obſ.* 442.
Excipit quemdam colicâ laborantem.	Inteſtinum cœcum putridum. *pars* I. *obſ.* 450.
Poſt ſe convulſiones trahens accedit melancholicum vomitionibus & capitis dolori obnoxium.	Omentum exeſum, inteſtinum colon inflammatum. *pars* III. *obſ.* 419.
Delirium ſuccedaneum. Capitis dolori cum convulſionibus ſævit.	Abſceſſus cerebri. *pars* III. *obſ.* 132.
In febre ardente.	Gelatina circà vaſa cerebri. *pars* III. *obſ.* 479.
Alvi fluxui.	Abdominis inculpata viſcera, hydatides in meningibus, & aqua in ventriculis cerebri. *p.* III. *obſ.* 4.
Item.	Inteſtina putrida. *p.* I. *obſ.* 442.
Lypothymiæ.	Delirium ſoporoſum. *pars* III. *obſ.* 84.
Iſchuriæ.	Ren dexter & ureter calculoſi. *pars* I. *obſ.* 1224.
Animi perturbationibus.	Hepar inflammatum. *pars* I. *obſ.* 224.
Poſt capitis contuſionem ingruit, & tetanos ſibi accerſit.	Aqua in ventriculis & juxtà baſim cerebri. Meningum purulentia. *pars* III. *obſ.* 19.
Poſt cereviſiæ hauſtum viget; remediis fugatur, ſed denuò recrudeſcens convulſiones lethales accerſit.	Meninges oſſeæ *pars* III. *obſ.* 240. (*a*).
Poſt inſolationem oriens convulſionibus ſtipatur.	Cerebrum inflammatum. *p.* III. *obſ.* 122.
Poſt caſum ex alto cum dolore in vultu.	Sanguis ſtagnat in cranio, & cerebri involucra inflammata. *pars* III. *obſ.* 400.
Propinato arſenico.	Ductus alimentaris exeſus. *p.* I. *obſ.* 154.

Symptomata.

Delirium succedaneum cum somnolentiâ & dein ictero stipato dolore obscuro hepatis post contusionem capitis.

Extispicia.

Dura meninx & hepar putrida. *pars* I. *obs.* 732.

Extispicia.

Capsulæ atrabilariæ solito majores. *pars* I. *obs.* 1219. Lien sanus. *pars* I. *obs.* 1010. Cor constrictum. *pars* II. *obs.* 456. Diaphragma putridum. *pars* III. *obs.* 776. Cerebrum corruptum & intestina corrugata. *pars* III. *obs.* 149. Aridum cerebrum. *p.* III. *obs.* 77. Gangrænosum. *pars* III. *obs.* 141.

MELANCHOLIA.

Symptomata morborum.	*Extispicia cadaverum.*
Melancholia cum capitis dolore quem sequuntur convulsiones.	Pus cerebrum inquinat. *p.* III. *obs.* 530.
Siti molestissimâ stipatur.	Ventriculi thalami infarcti pituitâ. *pars* II. *obs.* 507.
Melancholici insaniunt.	Venæ capitis varicosæ. *p.* III. *obs.* 64.
Tabe conficiuntur.	Viscera abdominis scirrhosa. *pars* I. *obs.* 537.
Febre cum dolore dorsi cui succedunt fluxus hemorrhoïdales, & corporis intumescentia.	Pancreas & pulmones purulenti, cerebrum turgens colluvie serosâ. *pars* I. *obs.* 1046.
Sibi asthma & dein tabem accersit.	Hepar scirrhosum; pectus aquâ scatet; pericardium cordi adnatum. *pars* II. *obs.* 705.
Furorem & dein amentiam.	Cerebrum exsuccum & flavum. *pars* III. *obs.* 79.
Melancholicus gladio se confodit, sanatur; sed demùm oborto vomitu enecatur.	Cor marcidum, aqua citrina in pericardio. *pars* III. *obs.* 454.
Semet-ipse suspendit clavo fenestræ.	Lien putridus. *p.* I. *obs.* 963.
Post usum fructuum horrariorum moritur.	Pancreas calculosum. *pars* I. *obs.* 1045.
Queritur de summo capitis dolore.	Sanguine nigro turgent venæ encephali, aqua stagnat in ventriculis cerebri. *p.* III. *obs.* 384.
Nostalgia sibi adjungit convulsiones cum pulsu exili & somnolentiâ.	Vasa cerebri sanguine infarcta. Ventriculi cerebri laterales aquâ turgidi. *p.* III. *obs.* 375.

Symptomata.

Nostalgia abit in carum.

Extispicia.

Ventriculi cerebri sanguine polyposo turgent. *p.* II. *obs.* 487.

AMENTIA.

Symptomata morborum.

Amentia delirium furiosum excipit.

In catalepsiam degenerans sequitur febrem post orta animi pathemata.

Extispicia cadaverum.

Concretio gelatinosa in cerebro. *pars* III. *obs.* 475.

Cerebrum exsuccum. *pars* III. *obs.* 778.

Exsuccum cerebrum colore flavo tinctum. *pars* II. *obs.* 80.

MANIA.

Symptomata morborum.

Mania lochiis suppressis oritur, & post septennium oborta hemorrhagiâ uteri sedatur, quâ tamen, nimis perdurante, moritur ægra.

Succedit cephalalgiæ & animi perturbationibus, & post se trahit syncopem lethalem.

Post studium intensum.

Extispicia cadaverum.

Uterus passim scirrhosus & passim cartilagineus. *pars* I. *obs.* 1369.

Hepar exiguum, vasa encephali sanguine turgentia, meninges osseæ, plexus choroïdes hydatidosus, & aqua in ventriculis cerebri. *pars* III. *obs.* 36.

Cerebrum ingens, compactum; vasa ejus sanguine turgida. *pars* III. *obs.* 87.

Extispicia.

Meninges ossificatæ, & aqua in ventriculis cerebri. *pars* II. *obs.* 37. Aqua in ventriculis cerebri, plexus choroïdes scirrhosus. *pars* III. *obs.* 173. Cerebrum perdurum. *pars* III. *obs.* 98. Cranii ossa solito multò majora. *pars* II. *obs.* 7. Cerebrum durum, & tantillum aquæ sub durâ meninge. *pars* III. *obs.* 94. Cerebrum durum, exceptis fornice & glandulâ pineali. *pars* III. *obs.* 93. Vermes in naribus. *pars* II. *obs.* 49.

PHRENITIS.

Symptomata morborum.	*Extiſpicia cadaverum.*
Phrenitis inter febrem malignam ingruit.	Pia meninx inflammata. *p.* III. *obſ.* 12.
Succedanea doloribus capitis.	Aquâ turgent ventriculi encephali. *pars* III. *obſ.* 388.
Item.	Cerebrum putridum. *pars* III. *obſ.* 152.
Item.	Meninges inflammatæ & vaſa capitis ſanguine turgida. *p.* III. *obſ.* 8.
Inflammationi pectoris cum vomitu bilioſo.	Pulmones inflammati, vaſa cerebri ſanguine turgida & pus in baſi cranii ſtagnans. *p.* II. *obſ.* 68.
Ab aſſumpto veneno.	Membrana exterior ventriculi exeſa. *pars* III. *obſ.* 132.

Extiſpicia.

Ventriculi cerebri turgent aquâ ſubcæruleâ. Diaphragma & hepar inflammata. *pars* II. *obſ.* 774 (*a*). Pus in baſi cranii ſtagnat. *pars* III. *obſ.* 22. Vermes ſub cranio deliteſcunt, meninges eroſa occurrunt, *pars* III. *obſ.* 545. Cerebrum putre. *pars* III. *obſ.* 162. Meninges inflammmati. *pars.* III. *obſ.* 10.

Paraphrenitis. Cum cephalalgiâ quam ſubſequitur lethalis ſopor.	Veſicula fellis bile turgida. *p.* I. *obſ.* 235.

CONVULSIONES.

Symptomata morborum.	*Extiſpicia cadaverum.*
Convulſiones artuum ſuperiorum cum paralyſi cruris ſiniſtri excipiunt, iſchuriam cum tumore circà cartilaginem enſiformem.	Aqua in abdomine & pericardio & cerebro. *p.* III. *obſ.* 405.
Apoplexiam ſubitaneam & lethalem ſibi accerſunt.	Venæ encephali flatu turgidæ, aqua & ſanguis in ventriculis, &c. *pars* III. *obſ.* 264.
Arthriticum moleſtant, & in apoplexiam degenerant.	Sanguis concretus in cerebro. *pars* III. *obſ.* 273.
Invadunt melancholicum de dolore circà ſcapulam querulum.	Tumores ſcirrhoſi in cerebro, vaſa ſanguinea turgida, plexus choroïdes tuberculoſus, aqua in ventriculis cerebri. *pars* III. *obſ.* 210.

Symptomata.	*Extispicia.*
Convulsiones cum capitis dolore gravativo, apoplexiam post se trahunt, & prægnantem enecant.	Vasa cerebri sanguine turgida; aqua intùs & extrà cerebrum. *pars* III. *obs.* 403.
Phthisicum prehendunt quoties supinus decumbit.	Ventriculi cerebri humore flavescente turgidi. *pars* III. *obs.* 394.
Cum delirio in febre.	Aqua in ventriculis cerebri. *pars* III. *obs.* 426.
Excipiunt dolores capitis inter febrem sævientes.	Gelatina in cranio. *pars* III. *obs.* 478.
Melancholicum dolore capitis laborantem invadunt.	Pus in cerebro stagnat. *pars* III. *obs.* 530.
Ingruunt in febre biliosâ cui succedit ascites.	Hepar scirrhosum, cor dilatatum & lapidescens. *pars* II. *obs.* 565.
Cum spirandi difficultate sese adjungunt cordis palpitationi.	Cor mirè dilatatum. *pars* I. *obs.* 405.
Quas prehendunt ventris tormina lethalia.	Pancreas exulceratum. *pars* I. *obs.* 1054.
Universales cum doloribus atrocibus, mente remanente sanâ in apoplexiam abeunt.	Aqua in cerebro, plexus choroïdes putris. *pars* III. *obs.* 175.
Universales ptyalisma totius corporis post se trahunt.	Tumor vertebris lumbaribus adnatus; glandulæ mesenterii steatomatosæ.
Chloroticam cum spirandi difficultate cruciant.	Pia meninx varicosa, gelatina in cerebro. *pars* III. *obs.* 438.
Succedaneæ. Hemorrhagiæ narium.	Meninges osseæ. *p.* III. *obs.* 40.
Spirandi difficultati cum dolore pectoris.	Latex albicans in thorace, & pulmones pure exesi. *pars* II. *obs.* 368.
Post vulnus inflictum occipiti.	Pus inter pixidem osseam & cerebri involucra. *p.* III. *obs.* 506.
Item.	Abscessus in cerebri latere. *pars* III. *obs.* 507.
Item.	Pus in cerebro. *p.* III. *obs.* 526.
Animi perturbationibus & intereà difficilis trahitur spiritus.	Pulmones putridi. *pars* II. *obs.* 418.
Post casum ab alto ebrium invadunt, & delirium furiosum sibi adjungunt, donec recurrentes ægrum jugulent.	Cranium illæsum, sanguis effusus inter hæmisphærium dextrum cerebri & duram matrem. *pars* III. *obs.* 225.

Symptomata.	*Extispicia.*
Convulsiones. Convulsio oriens in brachio sinistro brevi totum corpus invadit; aderat faucium dolor cum febre.	Serum in sinistro cerebri ventriculo & in thorace, pulmones putridi; & aqua in pericardio. *pars* II. *obs.* 629.
Variolis prægressis, fluunt aures & sæviunt capitis dolores lethales.	Abscessus in cerebro juxtà ossa petrosa carie affecta. *p.* III. *obs.* 113.
Capitis dolori succedunt, & post se soporem trahunt.	Glandula pinealis ingens, aqua in pericardio, pulmones tuberculosi. *pars* III. *obs.* 176.
Presso pede cum visûs & olfactûs abolitione sequuntur ictum capitis.	Tumores steatomatosi in cerebro; ossa ethmoïdes & frontis cariosa. *pars* III. *obs.* 201.
Adveniunt in colicâ Saturninâ.	Omentum exesum, colon contractum, cœcum dilatatum *p.* I. *obs.* 450.
Emetico propinato asthmaticum invadunt.	Pulmones pure exesi, *pars* II. *obs.* 388.
Excipiunt sputa purulenta absque ullo dolore pectoris.	Pulmones putridi. *pars* II. *obs.* 344.
Convulsio dextri lateris & paralysis sinistri sibi febrem lethalem adjungunt.	Pia meninx purulenta in parte sinistrâ, & vasa ejusdem lateris sanguine turgida. *p.* III. *obs.* 117.
Dolores capitis prehendit.	Plexus choroïdes hydatidibus exasperatus, aqua in cerebro. *pars* III. *obs.* 168.
Insolationem.	Cerebri durities. *p.* III. *obs.* 34.
Cum cæcitate succedunt doloribus atrocissimis.	Abscessus cerebri propè ventriculos. *pars* III. *obs.* 133.
Cum delirio post capitis vulnus.	Intestina contracta, cerebrum putridum. *pars* III. *obs.* 149.
Pleuriticum torminibus ventris laborantem invadunt.	Intestina inflammata. *pars* I. *obs.* 499.
Tetanos. Juvenem lithiasi laborantem corripit quoties decumbere tentat.	Calculus in vesicâ delitescens. *pars* I. *obs.* 1277.
Succedit delirio post capitis contusionem orto.	Aqua in ventriculis & juxtà basim cerebri meninges putridæ. *pars* III. *obs.* 19.
Ebrium invadit.	Gelatina in cerebro. *pars* III. *obs.* 485.

Symptomata.	*Exitſpicia.*
Convulſiones vomitum cephalalgiæ ſuccedaneum excipiunt.	Viſcera putrida. *p.*I. *obſ.* 1591.
Aſſiduò recurrentes dyſuriam accerſunt.	Calculum recondit ren ſiniſter. *pars* I. *obſ.* 1176.
Ingruunt in febre malignâ epidemicâ ſtipatâ cardialgiis & doloribus.	Ventriculus, inteſtina & meſenterium putrida; liquamen in abdomine. *pars* I. *obſ.* 162.
In diarrhœâ bilioſâ cum animi deliquiis frequenter recurrentibus.	Hepar ingens & inflammatum cyſtis felleâ inanis; inteſtina flatulenta, liquamen in abdomine. *pars* I. *obſ.* 438.
Seſe adjungunt buboni peſtilentiali.	Cor ſanguine turgens, pulmones inflammati; hepar ingens, & cyſtis fellea bile turgida. *p.* I. *obſ.* 604.
Ventris torminibus.	Inteſtina flatulenta & paſſim gangrænoſa. *pars* I. *obſ.* 426.
Affectui ſoporoſo.	Lien magnus, & quaſi oſſeus; aqua in cerebro, & gelatina juxtà tractum vaſorum meningis. *pars* III. *obſ.* 277.
Hydrophobiæ.	Pulmones ſanguine concreto infarcti. *pars* II. *obſ.* 39.
Iſchuriæ.	Renes calculis aut pure infarcti. *pars* I. *obſ.* 1139.
Febri tertianæ.	Cor marcidum. *p.* III. *obſ.* 451.
Doloribus veſicæ.	Calculus in veſicâ. *pars* I. *obſ.* 1283.
Capitis gravedini.	Aqua in cerebro. *pars* III. *obſ.* 473.
Convulſiones apoplexiæ comites mortem afferunt ſubitaneam.	Vertebrales & carotides arteriæ diſruptæ. *p.* III. *obſ.* 229.
Convulſio ſuccedanea apoplexiæ.	Meninges oſſeæ. *p.* III. *obſ.* 41.
Animi commotioni.	Cerebrum putridum. *pars* III. *obſ.* 144.
Vomitioni ſanguinis inter febrem quartanam exorienti.	Aqua in thorace & cerebri ventriculis. *pars* III. *obſ.* 371.
Poſt labores immodicos quemdam corripiunt.	Sanguis in vaſis cerebri ſtagnat. *pars* III. *obſ.* 62.

Symotomata.

Convulsiones inter dolorem & tumorem abdominis.

Post febrem lentam.

Extispicia.

Mesenterium hydatidibus infarctum. *pars* I. *obs.* 549.

Medulla oblongata colluvie flavescente inquinata, &c. *p.* III. *obs.* 3.

Extispicia.

Ventriculus & intestina constricta, bilis effusa in ventriculo. *pars* I. *obs.* 466. Ventriculi cerebri turgent aquâ subcæruleâ. Diaphragma & hepar inflammata. *pars* II. *obs.* 774. Pus in basi cranii stagnat. *pars* III. *obs.* 22. Vermes sub cranio delitescunt; meninges erosæ occurrunt. *pars* III. *obs.* 545. Cerebrum putre. *pars* III. *obs.* 162. Meninges inflammatæ. *pars* III. *obs.* 10. Pulmones putridi. *pars* II. *obs.* 368. Gelatina in cerebro. *pars* III. *obs.* 92. Lumbrici in intestinis. *pars* I. *obs.* 304. Intestina contorta. *pars* III. *obs.* 466. Renes succenturiati perquàm tumidi. *pars* I. *obs.* 1117. Pia meninx inflammata cerebro inculpato. *pars* III. *obs.* 15.

Symptomata.

Tetanos. Sævit operatione castrationis peractâ.

Opisthotonos. Ebrium in solo decumbentem.

Extispicia.

Peritoneum inflammatum. *p.* I. *obs.* 5.

Gelatina in ventriculis cerebri. *pars* III. *obs.* 487.

EPILEPSIA.

Symptomata morborum.

Epilepsia cum insultu hysterico interdùm recurrente.

Sibi mutuò succedunt cum syncope.

Leucophlegmaticum prehendit.

Cum tussi continuâ & vomitu frequenti.

Extispicia cadaverum.

Pancreas putridum. *pars* I. *obs.* 1053.

Pulmones inflammati. *p.* III. *obs.* 1 8.

Aqua in cerebro; plexus choroïdes hydatidosus. *pars* III. *obs.* 166.

Ductus biliaris calculo obturatus. *pars* I. *obs.* 89.

Symptomata.	*Extispicia.*
Epilepsia excipit æstum maximum plantarum pedis, & pulsationem in abdomine.	Anevrisma abdominis. *pars* I. *obs.* 1627.
Degenerat in passionem iliacam quâ, cessante, excernuntur vermes per anum.	Intestina complicata & contorta. *pars* I. *obs.* 461.
Epileptica gummata venerea in fronte gerit, & inter hydrargirosim, orto sopore, enecatur.	Cranium cariosum, cerebrum juxtà gummata excavatum recondit saniem. *pars* II. *obs.* 27.
Pluries sibi dolorem in latere dextro capitis adjungit, hæmorrhoïdali fluxu non sedatur, & lethalem accersit soporem.	Abscessus cerebri in sede doloris. *pars* III. *obs.* 214 (*a*).
Cum convulsionibus inter quas franguntur ossa humeri & cruris.	Ossa fracta medullâ carent. *pars* I. *obs.* 214.
In apoplexiam lethalem abit.	Cerebrum quasi inflammatum, ventriculi sanguine concreto turgentes. *pars* I. *obs.* 282.
Cachecticum ingenio tardo & quasi hebetem corripit.	Gelatina in cerebro. *p.* III. *obs.* 476.
Succedanea asthmati.	Pulmones calculosi, & aqua in thorace. *pars* III. *obs.* 266.
Dolori sincipitis curatæ.	Duræ matri hæret cerebrum & sanguis effusus stagnat in cranio. *pars* III. *obs.* 301.
Diarrhœæ & vomitui.	Hepar scirrhosum, cystis fellea bile turgens, ventriculus inflammatus, & aqua in cerebro. *p.* I. *obs.* 160.
Hemophthisi diuturnæ.	Pulmones sani; aqua & gelatina in cerebro; vasa ejus sanguine infarcta. *p.* III. *obs.* 481.
Delirio furioso.	Vasa cerebri sanguine turgida, plexus choroïdes scirrhosus. *pars* III. *obs.* 173.
Catalepsiæ.	Sanguis effusus inter cerebri anfractus; vasa ejus turgent, & sanguis stagnat in basi cranii. *pars* III. *obs.* 243.
Post capitis contusionem.	Exostosis cranio adnata, cerebrum deprimit. *p.* II. *obs.* 19.

Extiſpicia.

Abſceſſus in cerebro. *p.* III. *obſ.* 528. Oſſicula echinata inter lamillas ſinûs longitudinalis. *pars* I. *obſ.* 48. Cerebrum putre exceptis ventriculis. *pars* III. *obſ.* 534. Materia viſcida inſtar adipis, ventriculos cerebri inquinat. *pars* III. *obſ.* 491. Tumor fungoſus in ventriculo cerebri. *pars* III. *obſ.* 209. Sanguis effuſus inter cerebellum & thecam oſſeam. *pars* III. *obſ* 235. Hepar ingens, inteſtina flatu diſtenta, ventriculi laterales cerebri & ramuli venæ jugularis ſanguine concreto diſtenti. *p.* III. *obſ.* 272. Cranii prava conformatio. *pars* II. *obſ.* 4. Tumores ſteatomatoſi in cerebro. *pars* III. *ob.* 22. In corpore ſtriato. *pars* III. *obſ.* 220. Medulla oblongata putrida. *pars* III. *obſ.* 160. Ventriculi cerebri laterales colluvie ſeroſâ diſtenti. *pars* III *obſ.* 399. Sanguine turgentes. *p.* III. *obſ.* 280. Aqua in ventriculis & hydatides in cerebro. *p.* III. *obſ.* 454. Lien ſcirrhoſus. *p.* I. *obſ.* 492. Meninges puſtuloſæ. *p.* III. *obſ.* 8. Tubercula duo in ſupremo vertice encephali, materia gelatinoſa in cerebro. *p.* III. *obſ.* 480. Caput illæſum, lapides in renibus. *p.* III. *obſ.* 1173.



LIQUORUM STAGNATIO IN CRANIO.

AQUA effusa in cranium, cranii volumen adauget, ossa à contactu disjungendo. *pars* III. *obs.* 315. Partum difficilem imò impossibilem reddit. *pars* III. *obs.* 321. Paralysim creat. *pars* III. *obs.* 320. Apoplexiam. *pars* III. *obs.* 323, 341, &c. &c. Convulsivos motus. *p.* III. *obs.* 323, 324, 328, 418, 419, &c. Lethargum. 352, 352 (*a*). Vertiginem cum balbutie. *p.* III. *obs.* 344. Ischuriam. *p.* III. *obs.* 343. Dolores capitis. 348, 349, 351. Epilepsiam 363. Delirium. 407. Cæcitatem. *p.* II. *obs.* 365, 416. Cæterùm vide suo loco.

Hydrocephalos. *p.* III. *obs.* 315. Aqua extra cerebrum. 343. In cerebri ventriculis. 367. Intùs & extùs. 403. Sanguis effusus extrà cerebrum. *pars* II. *obs.* 225. Intùs & extùs. 249. In ventriculos. 261. Intrà substantiam cerebri. 294. In cerebellum 313. Humor mucosus in ambitu cerebri. *pars* III. 466. In cerebro. 480. Purulentus. 493. Colluvies saniosa. 529. Nigra & putris. 532.

SECTIO SECUNDA,

DE MORBIS INTERNIS PECTORIS.

TUSSIS.

Symptomata morborum.

Tussis. CUM empyematis signis, solo opio diù sedatur.

Cum respiratione difficili opportunis remediis mitescit; sed denuò recrudescit.

Cum febre, deglutiendi difficultate & orthopnæâ.

Extispicia cadaverum.

PECTUS purulentiâ turgens. *pars* II. *obs.* 849.

Pulmones plevræ annexi & undique purulentiâ conspurcati. *pars* I. *obs.* 1167.

Pus concretum in bronchiis. *pars* II. *obs.* 4.

Symptomata.	*Extispicia.*
Tussis cum spuitione purulentâ, dolore violentissimo pectoris, ventris intumescentiâ, & tandem tabe cui se adjungit ascites.	Pulmo pure exesus. *pars* I. *obs.* 373.
Delirio & pectoris dolore stipatur.	Pulmones putridi plevræ & diaphragmati accreti. *pars* II. *obs.* 116.
Intereà sævit spirandi difficultas quam presso pede sequitur febris maligna.	Pulmones præduri & scirrhosi, ventriculus contractus. *pars* II. *obs.* 212.
Cum dolore stomachi, spuitione calculorum cui se adjungit artuum & abdominis œdema.	Pulmones putridi & lapillis scatentes. *pars* II. *obs.* 253.
Tussis sicca cum angustiâ pectoris, pulsatione carotidis sinistræ, pulsu duro & inæquali, spirandi difficultate, & tandem abdominis intumescentiâ maciem præcedente.	Aqua in ventre & pericardio, cor sanguine turgens, omentum putridum. *pars* II. *obs.* 613.
Post violentam tussim exoritur cephalea cum sensu interno pulsationis.	Anevrisma arteriarum meningis & caries ossium cranii. *p.* III. *obs.* 54.
Assidua cum febre lentâ.	Pectus inculpatum, ventriculus & intestina contracta, pancreas & glandulæ mesenterii scirrhosæ. *pars* II. *obs.* 944 (*a*).
Purulenta, ægro difficilè spirante, febrem lentam sibi accersit.	Pulmones putridi.
Continua cum vomitu frequenti concomitans insultum epilepticum.	Ductus biliaris calculo obturatus. *pars* II. *obs.* 899.
Cum febre acutâ, spirandi difficultate, tussi & tumore in hypochondrio dextro.	Hepar tumidum & inflammatum, intestina phlogosi correpta, materies sordida in abdomine. *pars* II. *obs.* 597.
Vomitu stipatur, & asciti sese adjungit.	Hydrops cysticus. *pars* I. *obs.* 1693.
Tussis sicca cum spiritu difficili & cibi fastidio in peripneumoniam lethalem abit.	Tuberculum parti posticæ ventriculi adnatum. *p.* I. *obs.* 101.

Symptomata.	*Extispicia.*
Tussis gangrænæ pedis socia, quâ mitescente, altera minùs sævit; tussis tamen paucis elapsis diebus, denuò recurrit & ægrotum tandem de medio tollit.	Pulmonum emphysema. *p.* II. *obs.* 35.
Cum spirandi difficultate, sputo cruento, alvi fluxu & febre.	Hepar ingens, pulmonesque pure absumpti. *pars* I. *obs.* 362.
Tussis nulla in phthisi.	Pulmones putridi. *p.* I. *obs.* 391.
In pleuritide.	Pulmones indurati, & concretiones sanguineæ in thalamis cordis. *pars* II. *obs.* 205.
In tabe.	Pulmonum ulcus. *p.* II. *obs.* 207.
Cum sputo cruento, spirandi difficultate, concomitatur cordis palpitationem.	Cor sanguine turgidum. *pars* I. *obs.* 544.
Improvisò excandescit, & puellam subitò enecat.	Tracheæ infarctus pituitosus. *pars* II. *obs.* 70.
Quolibet anno inter hyemem occurrit, & tandem in pleuritidem degenerat.	Pulmo & hepar scirrhosa. *pars* II. *obs.* 87.
Febrem & motus convulsivos sibi accersit.	Vasa meningis sanguine obruta, ventriculi aquâ infarcti. *pars* III. *obs.* 377.
Interdùm recurrit cum spuitione purulentâ.	Pulmones illæsi, sinus frontales pure conspurcati. *pars.* II. *obs.* 48.
Tussis catarrhalis sibi adjungit vehementem febrem cum dolore lateris dextri, pectoris & abdominis intumescentiâ succedaneâ.	Pulmo purulentus, & cor sanguine concreto infarctum. *p.* II. *obs.* 152.
Abit in asthma convulsivum artuum intumescentiâ stipatum.	Aqua in pericardio, pancreas & mesenterium scirrhosa. *p.* II. *obs.* 622.
Tussicula febrem tertianam concomitatur.	Pulmones pure conspurcati. *pars* II. *obs.* 386.
Cum dolore obscuro circà tracheam arteriam inter quem corpus membranaceum dejicitur.	Trachea pure scatens. *pars* II. *obs.* 71.

Tussicula

Symptomata morborum.	*Extispicia cadaverum.*
Tussicula. Tussiculosus morbus.	Pulmonum tubercula. *pars* II. *obs.* 228.
Tussicula à morbillis fovetur, & febre acutâ cum vocis clangore & spirandi difficultate stipatur.	Materies purulenta in bronchiis. *pars* II. *obs.* 4.
Tussis cum pectoris dolore in febrem lentam degenerans oritur lochiis suppressis.	Pulmonum putredo. *pars* II. *obs.* 339.
In phthisim abit.	Pulmones purulenti, stomachus è sede dimotus, hepar ingens. *pars* II. *obs.* 362.
Degenerat in eundem morbum, & capilli defluunt.	Pulmones pure exesi. *pars* II. *obs.* 374.
Tussicula post usum spiritûs vini per intervalla recurrit, & tumorem abdominis sibi adjungit.	Viscera abdominalia scirrhosa. *pars* I. *obs.* 1578.
Sæviente tussi œdematosus corporis tumor discutitur.	*Pars* I. *obs.* 856.
Tussim sequuntur lypothimiæ cum ventris dolore post exercitium immodicum.	Pulmones costis adhærentes. *pars* I. *obs.* 16.
Concomitatur pectoris inflammationem.	Pulmones infarcti. *p.* I. *obs.* 336.
Curatâ peripneumoniâ excandescit cum difficultate cubandi in sinistrum latus.	Pulmones seroso latice turgent, cor crustâ obductum. *p.* II. *obs.* 681.
Rheuma cum febre, & dein dolore lumborum, & pulsu debili.	Aqua in cranio, thorace, & præcipuè in pericardio. *pars* II. *obs.* 637.
In icterum abit.	Pulmones & hepar putrida; vesica fellea calculis fœta. *p.* I. *obs.* 741.
Stertor. Cum dolore faciei puellam enecat.	Bilis in ventriculo, pulmones inflammati. *pars* II. *obs.* 126.



TUMORES.

Symptomata morborum.	*Extiſpicia cadaverum.*
Tumores glandularum thyroïdearum cum cephalalgiâ ſuccedente tumore ponè aurem & in cervice cum febre hecticâ.	Scirrhoſæ glandulæ corporis. *pars* I. *obſ.* 528.
Circà jugulum cum validâ pulſatione, difficultate ſpirandi, & tuſſi quam prehendit ſpuitio ſanguinea.	Aorta anevriſmatica diſrupta tracheæ proſpiciebat. *pars* II. *obſ.* 802.
In parte dextrâ & ſuperiore pectoris, cum pulſatione manifeſtâ & ſpirandi difficultate, mortem ſubitaneam ſibi accerſit.	Anevriſma in arcu aortæ. *p.* II. *obſ.* 797.
Pulſans ſub claviculâ dextrâ cum tuſſi, reſpiratione difficili, & pulſu debili.	Anevriſma aortæ. *p.* II. *obſ.* 796.
Circà ſcapulas.	Pectus pure turgidum. *pars* II. *obſ.* 939.

DOLORES.

Symptomata morborum.	*Extiſpicia cadaverum.*
Dolor pectoris. Cum ſpirandi difficultate.	Pulmones putridi. *pars* I. *obſ.* 1169.
Diffuſus ccum pondere in abdomine, & vomitu.	*Pars* I. *obſ.* 948.
Inter conatum exoritur cum tumore in hypochondrio dextro.	Hepar purulentiâ conſpurcatum. *pars* I. *obſ.* 703.
Dolor pectoris cui ſuccedit fluxus hemorrhoïdialis dolore punctivo in hypochondrio ſiniſtro ſtipatus.	Lien tumens cum appendicibus. *pars* I. *obſ.* 948.
Cum gravitate in ſiniſtro latere.	Sanguis concretus in ſiniſtro latere. *pars* II. *obſ.* 473.
Invadunt quemdam ſtrumis & lue venereâ laborantem.	Pulmones infarcti, & cruſtâ obducti. *pars* II. *obſ.* 69.
Diuturnus inter quem erumpit efflorefcentia cum calore & pruritu, quì repulsâ, ſubitò moritur æger.	Hepar mole majus, pus in veſicâ felleâ, cor ingens. *pars* I *obſ.* 854.
Cum tuſſi, pectoris oppreſſionibus & ſpirandi difficultate.	Cor tumidum & ſerum ſtagnans in cavo pectoris. *pars* II. *obſ.* 418.

Symptomata.	*Extispicia.*
Dolor pectoris cum tussi, delirio, & convulsionibus.	Pulmones putridi, diaphragmati & plevræ adhærentes. *p.* II. *obs.* 115.
Exoritur & ad aurem usque sinistram propagatur herpete repulso.	Mediastinum crassum sanguine turgens. *pars* II. *obs.* 756.
Cum vomitu diuturnam colicam excipiente.	Lapides in vesicâ felleâ. *p.* I. *obs.* 865.
Nullus adest.	Pulmones pure consumpti, plevræ undique accreti. *pars* II. *obs.* 210, 372, 375, 383.
Pungens denuò difficilem reddit spiritum.	Ossificatio in pulmonibus, aqua in pericardio & in thorace. *pars* III. *obs.* 278
Succedaneus hæmorrhoïdibus & diarrhæâ biliosâ suppressis.	Pulmones plevræ accreti, cor tumidum, & aqua in cerebro & medullâ spinali. *pars* I. *obs.* 18.
Cum tussi & sputo abundanti dolores abdominis prehendit.	Pulmones tumidi, duri, inflammati & plevræ adhærentes. *pars* I. *obs.* 119.
Cum respiratione difficili post animi pathema.	Pulmones crustâ obducti. *p.* II. *obs.* 54.
Dolor pungens in sinistro latere cum sputo cruento & orthopnæâ, sævit post scabiem retropulsam & ulceris cruris subsidentiam.	Pulmones inflammatione notati. *pars* II. *obs.* 66.
Scandescit post vomitum sanguinis.	Lien putridus. *pars* I. *obs.* 956.
Diuturnæ immorationi in solo humido.	Ventriculi inflammatio. *pars* I. *obs.* 68.
Circumscriptus. Dolor lateris sibi cordis palpitationes cum deliquiis animi frequentioribus adjungit.	Pulmones inflammati & cor purulentiâ defœdatum. *pars* II. *obs.* 517.
Circà sternum cum tussi, sputo flavo, & respiratione difficili.	Pulmones præduri & purulentiâ tacti. *pars* II. *obs.* 217.
In pectoris anticâ parte cum respiratione difficili.	Pulmones inflammati. *pars* II. *obs.* 81.
Dolor cordis sibi accersit syncopem.	Cordis ulcus. *pars* II. *obs.* 529.

Symptomata morborum.

Dolor pectoris circumſcriptus vires frangit.

Ingraveſcens mulierem enecat.

Lateris ſiniſtri cum tuſſi ſiccâ & ſpirandi difficultate, &c.

Spiritum reddit difficilem; urina parcè fluit; pedes intumeſcunt, & efflorefcentia mediâ nocte erumpit.

Circà regionem cordis, cum ſpirandi difficultate quolibet corporis motu exacerbatur, palpitationibus cordis interdùm recurrentibus, facili tamen decubitu.

Extiſpicia cadaverum.

Cor tuberculis obſitum. *p.* II. *obſ.* 547.

Excreſcentia carnea in corde. *pars* II. *obſ.* 551.

Pulmones cruſtâ obducti. *p.* II. *obſ.* 30.

Hepar mole majus, veſicula fellea pure turgens, cor prægrande fovens ſanguinem concretum. *pars* I. *obſ.* 854.

Pericardii hydrops. *pars* II. *obſ.* 634.

Extiſpicia.

Pulmones inflammati. *pars* II. *obſ.* 73, 74, 76. Pulmones tumidi veſiculis ſero turgidis infarcti, cor marcidum. *pars* II. *obſ.* 453. Pulmonum purulentia. *pars* II. *obſ.* 336.

PECTORIS INFLAMMATIO.

Symptomata morborum.

Inflammatio pectoris cum vomitu bilioſo, phrenitide ſubſultu tendinum ſtipatâ.

Cum ſputo cruento invadit quoſdam eryſipelate laborantes.

Stipatur dolore lateris.

Seſe adjungit febri putridæ & maciem accerſit.

Succedit diuturnæ ſpuitioni materiæ catarrhalis.

Extiſpicia cadaverum.

Pulmones cruſtâ obducti. *p.* I. *obſ.* 68.

Abſceſſus pulmonis. *pars* I. *obſ.* 141, 146.

Pulmones putridi. *pars* I. *obſ.* 336.

Pulmones putridi. *pars* II. *obſ.* 334.

Pulmonum ulcus. *p.* I. *obſ.* 201.

Extiſpicia.

Pulmones inflammati ac cruſtâ viſcidâ obducti. *pars* II. *obſ.* 58. Pulmones duri plevræ annexi, & cor purulentiâ tactum. *pars* II. *obſ.* 110. Vermes in inteſtinis. *pars* I. *obſ.* 306.

PLEURITIS.

Symptomata morborum.	*Extiſpicia cadaverum.*
Pleuritis cum cephalalgiâ exacerbatur accedente diarrhœâ.	Pulmones inflammati & pericardium aquâ plenum. *pars* I. *obſ.* 84.
Cum delirio.	Pulmones inflammati, ſanguis concretus in thalamis cordis & in plexu choroïdeo. *p.* II. *obſ.* 119.
Cum comate ſoporoſo cui delirium & convulſiones ſuccedunt.	Pulmones inflammati plevræ inhærent, & cor ſanguine concreto turget. *pars* II. *obſ.* 85.
Dolor ſternum occupat.	Cor mole maximum, pulmones inflammati, hepar durum, & omentum putridum. *pars* II. *obſ.* 93.
Pus expuit pleuriticus & poſteà empyemate pectoris laborat.	Pulmones purulenti. *pars* II. *obſ.* 194.
Cum pauco ſputo.	Pulmones inflammati & ſanie infarcti. *pars* II. *obſ.* 114.
Cum febre duplici tertianâ.	Pulmones cruſtâ obducti & vermes in inteſtinis. *pars* II. *obſ.* 61.
Cum delirio ac demùm comate.	Pulmones putridi, & cor cruſtâ gelatinoſâ obductum. *p.* II. *obſ.* 149.
Pleuriticus in partem doloroſam cubat.	Pulmones plevræ adhærentes; pericardium ſero turgidum, & cor ſanguine infarctum. *pars* II. *obſ.* 100.
Qui materiem albam, denſam, ramoſam expuit.	Materies purulenta in bronchiis. *pars* II. *obſ.* 5.
Sexto morbi die moritur.	
Sputis ſufflaminatis miteſcit morbus, ſed denuò recrudeſcens ægrum jugulat.	Pulmones putridi. *pars* II. *obſ.* 744.
Falsò incuſatur.	*Pars* I. *obſ.* 768.
Pleuriticus excipitur caro.	Pulmones inflammati, cor ſanguine turgens, vaſa cerebri infarcta. *pars* II. *obſ.* 96.

Symptomata.	*Extiſpicia.*
Pleuritis poſt frigus gravidam invadit.	*Pars* II. *obſ.* 67.
Septimo die ægrum enecat.	Pulmonum ulcus & pectoris hydrops. *pars* II. *obſ.* 211.
Pleuritidi ſuccedit macies cum febre lentâ & pedibus œdematoſis.	Pulmonum purulentia. *pars* II. *obſ.* 203.
Spirandi difficultas cum ſputo cruento & diarrhœa in febrem lentam degenerans.	Pulmones putridi. *pars* II. *obſ.* 156.
Inordinatum cordis motum cum ſpirandi difficultate poſt ſe trahit.	Cor pericardio adhærens. *p.* II. *obſ.* 703.
Phrenitidem.	Aqua in thorace, plevra & pulmones inflammata. *pars.* II. *obſ.* 741.
Abit in febrem lentam.	Pulmones pure exeſi. *pars* II. *obſ.* 378.
Abſque ullo ſputo.	Plevra gangrænoſa. *pars* II. *obſ.* 742.
Bilioſa.	Pulmones cruſtâ croceâ obducti. *pars* II. *obſ.* 63, 64.

Extiſpicia.

Diaphragma inflammatum, inteſtina & cutis flavedine tincta; lien ingens & induratus; pulmo ſiniſter nonnihil inflammatus. *pars* I. *obſ.* 601. Pulmones putridi & aqua ſtagnans in thorace & abdomine. *pars* I. *obſ.* 192, 194, 206. Thorax pure prægnans. *pars.* II. *obſ.* 176. Pulmones putridi & plevræ adhærentes. *pars* II. *obſ.* 79, 80, 81, 83, 84, 85, 87, 88, 89, 92, 95, 96, 101, 102, 103, 104, 105. Plevra putrida ab axillis ad diaphragma uſque. *pars* II. *obſ.* 737. Pulmones cruſtâ obducti; pericardium concretionibus inſtar pilorum ſcatet. *pars* I. *obſ.* 729. Plevra inflammata, pulmones intacti. *pars* II. *obſ.* 745. Cor ſanguine concreto turget. *pars* II. *obſ.* 498. Pulmones indurati, & concretiones in thalamis cordis. *pars* II. *obſ.* 205. Pulmonum abſceſſus. *pars* I. *obſ.* 180, 181. Pulmones inflammati & plevræ adhærentes. *p.* II. *obſ.* 120, 122, 139.



PERIPNEUMONIA.

Synptomata morborum.	*Extispicia cadaverum.*
Peripneumonia cum phrenitide.	Pulmones inflammati, & vasa cerebri sanguine turgida. *pars* II. *obs.* 137.
Cum pulsu inæquali.	Pulmones & hepar indurata, pericardium aquâ turgidum. *p.*II. *obs.* 130.
Cum sputo solito copiosiori.	Pulmo purulentus, & crustâ obductus. *pars* II. *obs.* 57.
Cum pulsu molli, parvo & celeri in orthopnæam degenerat.	Pulmones alioquin sanus sanguine infarctus. *pars* II. *obs.* 87.
Subitò lethalis post pastum liberaliorem.	Plevræ tumor osseus. *pars* II. *obs.* 449.
Dolorem capitis sibi adjungit.	Abscessus in encephalo. *p.* III. *obs.* 527.
In febrem hecticam abit, cum thoracis intumescentiâ ; fame.	Pulmones scirrhosi, & hydrops chylosus. *p.* II. *obs.* 942.
Viginti duabus venæ sectionibus aggressa & synco-lethalem accersit.	Cerebrum exangue *pars* III. *obs.* 74.
Curata recrudescit cum impotentiâ cubandi in sinistrum latus.	Pericardium sero turgens, cor crustâ obductum. *p.*II. *obs.* 681.
Pure copioso sputis dejecto recrudescit.	Pulmo inflammatus & purulentiâ tactus. *pars* II. *obs.* 192.
Cum fame caninâ mulierem gravidam enecat.	Hepar mole maximum. *p.* I. *obs.* 595.
Sanata apparens abit in febrem hecticam.	Pulmones pure exesi. *pars* II. *obs.* 376.
Cum spirandi difficultate abit in phthisim cum dolore profundo in latere dextro.	Pus ab hepate per foramen diaphragmatis in thorace depluit. *pars* I. *obs.* 780.

Extispicia.

Inflammati pulmones. Hepar ingens & lien obstructus. *pars* II. *obs.* 125. Pulmones crustâ obducti. *pars* II. *obs.* 662. Pulmones accreti. *pars* III. Pulmones phlogosi, tumidi, & cor ingens. *pars* II. *obs.* 436. Pulmones putridi. *pars* II. *obs.* 355. Cum pericardio purulento. *pars* II. *obs.* 689. Pulmones inflammati, hepar ingens & lien obstructus. *pars* II. *obs.* 125. Plevræ purulentia. *pars* II. *obs.* 736.

Pulmones phlogosi, tumidi, & cor ingens. *pars* II. *obs.* 436. Pulmones sanguine turgidi. *pars* II. *obs.* 129. Pulmones crustâ obducti, & intestina phlogosi tacta. *pars* II. *obs.* 61.

Symptomata.	*Extispicia.*
Pleuro-peripneumonia. Inter pleuro-peripneumoniam oritur tumor thoracis cum pectoris oppressione, extremorum frigore, pulsu obliterato.	Colluvies purulenta in thorace. *pars* II. *obs.* 931.
Ponderis sensatio in pectore absque ullâ spirandi difficultate cum febre acutâ subsequenti.	Lapis tunicatus diaphragmati incumbit. *pars* II. *obs.* 846.
In latere dextro pectoris asthma concomitatur.	Pulmones putridi. *pars* II. *obs.* 281.

SPIRANDI DIFFICULTAS.

Symptomata morborum.	*Extispicia cadaverum.*
Dyspnæa cum tussi & cordis anxietate antecedente.	Hepar tuberculosum. *pars* I. *obs.* 678.
Hypochondrio dextro tumido.	Item. *pars* I. *obs.* 678.
Sinistro.	Lien ingens *pars* I. *obs.* 914, 915.
Post lapsum ab alto.	Item. *pars* I. *obs.* 317.
Cum tussi siccâ & abdomine tumido.	Lien putridus. *pars* I. *obs.* 957.
Cum tumore in hypogastro.	Ovarium dextrum cartilaginosum solito majus, sanguis in bronchiis. *pars* II. *obs.* 1.
Cum tussi & tabe subsequenti.	Lapides in pulmonibus. *p.* II. *obs.* 260.
Cum dolore lateris sinistri.	Pulmones crustâ obducti. *p.* II. *obs.* 60.
Cum tussi lethargiam antecedente.	Omentum absumptum, mesenterium scirrhosum, hepar tuberculosum, pulmones indurati, pericardium crassum. *p.* II. *obs.* 222.
Cum capitis gravitate.	Cerebrum intactum; pulmo ichore infarctus. *p.* II. *obs.* 41.

Dispnæa

Symptomata.	*Extiſpicia.*
Diſpnæa cum dolore lateris intenſiſſimo.	Fellis veſica bile turgens, lien major, pulmones putridi. *p.* II. *obſ.* 307.
Cum tuſſiculâ & ſputis nonnihil purulentis.	Materies purulenta in bronchiis. *pars.* I. *obſ.* 4.
Ventre tumido.	Ingens ovarium dextrum *p.* I. *obſ.* 1506.
Cum pondere circà cordis ſcrobiculum.	Cor pericardio accretum, & cruſtâ adipoſâ obductum. *pars* I. *obſ.* 470.
Stipatur cordis palpitationibus quibus ſeſe adjungit intumeſcentia totius corporis.	Cor dilatatum; valvulis ejus oſſeis. *pars* II. *obſ.* 575.
Cum pectoris dolore ſubito oritur à repulſo diuturno herpete.	Mediaſtinum craſſum, ſanguine turgens. *pars* I. *obſ.* 556.
Cum tuſſi, pectoris gravitate, cordis palpitatione, & tandem leypothymiâ.	Aqua in thorace; cor duplo majus; aorta oſſea, & hepar ſcirrhoſum. *pars* II. *obſ.* 580.
Cum cordis dolore.	Membrana oſſea cor tegens. *pars* II. *obſ.* 562.
Intereà ſævit tuſſis, vomitu & febre lentâ ſtipata.	Omentum, pulmones & thymus paſſim putrida & ſcirrhoſa. *pars* II. *obſ.* 761.
Cum dolore pungente in pectore invadit ſtrumoſum ſyphilide laborantem.	Pulmones infarcti, & cruſtâ obducti. *pars* II. *obſ.* 71.
Cum tuſſi, præcordiorum anguſtiâ & decubitu difficili in ſiniſtrum latus, & pedum œdemate.	Aqua ſtagnans in abdomine, & pulmo plevræ hærens. *pars* II. *obſ.* 19.
Cum pondere in thorace.	Pulmones calculoſi. *pars* II. *obſ.* 258.
Cum iſchuriâ.	Tumor abdominis ſteatomatoſus. *pars* I. *obſ.* 165.
Cum præcordiorum anguſtiâ & cordis palpitatione leucophlegmatiam ſibi adjungit.	Aqua in abdomine, cor difforme, & valvulæ oſſeæ. *pars* II. *obſ.* 57.
Cum tuſſi & ſputo cruento.	Cor ſanguine concreto turgidum, &c. *pars* II. *obſ.* 544.
Cum vehementi cordis palpitatione, ſiti &c.	Cor illæſum, pulmo plevræ adhærens; lumbrici in inteſtinis. *pars* II. *obſ.* 611.

Symptomata.	*Extispicia.*
Dispnæa cum tussi & febre lentâ pedissequâ.	Pulmones & thymus lividi & scirrhosi, cor marcidum. *p.* II, *obs.* 448.
Cum cordis palpitatione, tussiculâ siccâ, & pectoris oppressione.	Purulentia cordis & pulmonis. *pars* II. *obs.* 519.
Stipatur tussi siccâ, siti, & pedum œdemate.	Aqua in pericardio. *pars* II. *obs.* 110.
Cum tussi siccâ & cordis palpitationibus nautas ex Indiis orientalibus reduces invadit.	Pulmones putriditate affecti. *pars* II. *obs.* 47.
Simul difficilè deglutit æger, laborans tumore circà laryngen.	Tumor cartinomatosus œsophagum & tracheam comprimit. *pars* IV. *obs.* 94.
Cum febre & tussi puellam sex mensium corripit.	Pulmones putridi. *p.* I. *obs.* 185.
Cum febre, tussi, sputo cruento, sensatione ponderis in medio thoracis, cordis palpitationibus, &c.	Hydrops mediastini. *pars* I. *obs.* 757.
Respiratio sana.	Pulmones lapillis scatent. *p.* II. *obs.* 257.
Item.	Pulmones costis adhærent. *pars* II. *obs.* 14, 26.
Item.	Pulmones putridi. *p.* I. *obs.* 956.
Cum tussi, sputo crasso, ventris intumescentiâ, pectoris angustiâ, pulsu celeri, duro & parvo.	Aqua in pericardio, concretiones in corde. *pars* II. *obs.* 618.
Cum pondere circà regionem cordis præcedenti cerebras lypothymias.	Aqua in pericardio, & cor inane. *pars* II. *obs.* 645.
Cum pulsu parvo, facie pallidâ, &c.	Aqua in pericardio. *pars* II. *obs.* 1646.
Cum pulsu debili.	Cor majus & aqua in pericardio. *pars* II. *obs.* 638.
Cum cordis palpitationibus.	Aorta ossea. *pars* II. *obs.* 772.
Item.	Aorta tuberculosa, & aqua stagnans inter ejus laminas. *p.* II. *obs.* 772.
Item.	Cor tumidum, & valvulæ sigmoïdeæ petrefactæ aut osseæ. *pars* II. *obs.* 405, 406.

Symptomata.	*Extispicia.*
Dispnæa cum tumore duro in hypogastrio, & abdominis intumescentiâ.	Renes ingentes. *p.* I. *obs.* 1065.
Cum dolore, angustiâ pectoris, & hæmophtisi.	Cor ingens. *pars* II. *obs.* 405.
Cum impotentiâ cubandi suprà dorsum, & cordis palpitatione.	Pulmones putridi, & cor ingens. *pars* II. *obs.* 406.
Cum punctorio dolore in hypochondrio dextro, sudore ubertim profluente, & loquelâ suppressâ.	Cor & plevra adipe obruta. *pars* II. *obs.* 465.
Cum anxietatibus, tussi siccâ, lypothymiis interdùm recurrentibus, & tandem macie.	Hydrops pectoris & aqua in pericardio. *pars* II. *obs.* 648.
Cum cordis palpitatione, nullâ tamen agripniâ.	Pulmones gangrænosi. *pars* II. *obs.* 299.
Cum tussi & abscessu in axillâ, quo clauso, mors subitanea.	Plevra putrida. *pars* I. *obs.* 738.
Molestiori evadente; paralysis dextri lateris, & dein apoplexia sæviunt.	Pulmones aridi & tuberculosi, aqua in pericardio. *p.* II. *obs.* 628.
Cum œdemate artuum, nullâ concomitante spirandi difficultate.	Aqua in cavitate thoracis, & in pericardii cavo stagnans. *p.* II. *obs.* 632.
Vertiginosum ingruit.	Sanguis concretus in cordis thalamis. *pars* II. *obs.* 477.
Cum tussi & dolore pungente febrem concomitantibus.	Pulmo putredine affectus. *p.* II. *obs.* 301.
Item.	Mesenterium scirrhosum. *p.* I. *obs.* 521.
Cum cordis palpitationibus interdùm recurrentibus.	Cor dilatatum concreto sanguine turgens, aorta ossea. *pars* II. *obs.* 433.
Item.	Sanguis concretus in auriculis. *pars* II. *obs.* 604.
Cum siti ingenti.	Aqua salsa in thorace, & pulmonum adhærentia. *p.* I. *obs.* 21.
Cum febre absque ullo pectoris dolore.	Materies purulenta in bronchiis. *pars* II. *obs.* 4.

Symptomata.	*Extispicia.*
Dispnæa cum dolore infrà mammam, & sono in asperâ arteriâ quasi *bullientis aquæ.*	Pulmones inflammati, & aqua in pericardio. *pars* II.
Cum delirio variolas concomitans.	Pustulæ in bronchiis. *pars* II.
Cum marasmo, & vesicæ calculo.	Cor pericardio accretum, ren dexter putridus, sinister aquâ distentus, lapis in vesicâ urinariâ. *pars* I. *obs.* 134.
Cum pruritu totius corporis.	Aqua in pectore, & pulmones crustâ obducti. *p.* II. *obs.* 55.
Cum dolore in pectore tumido, fluctuatione, & phlogosi in pede sinistro, maciem accersit.	Pulmones erosi, aqua in pericardio, & concretiones in corde tecto crustâ adiposâ. *p.* I. *obs.* 623.
Cum sputo cruento sequitur febrem continuam.	Ossificatio in pulmonibus, renum lythiasis & sanguis in bronchiis. *pars* II. *obs.* 280.
Chronica cum sputis perulentis, & pulsa in carpo obliterato.	Cor & aorta sanguine polyposo turgida. *pars* II. *obs.* 427.
Quam prehendit mors subitanea.	Pulmones aëre turgentes, gelatina & aqua in cerebro. *p.* III. *obs.* 470.
Comes febris acutæ.	Pulmones exsucci & aridi, intestina inflammata. *pars* I. *obs.* 288.
Cordis palpitationem cum convulsionibus concomitatur.	Cor ingens. *pars* II. *obs.* 405
Febris epidemicæ socia.	Pulmones infarcti. *pars* II. *obs.* 37.
Sese adjungit febri succedaneæ, sanguinis spuitioni, & dolori hypochondrii dextri.	Pulmones infarcti. *pars* II. *obs.* 37.
Dolor pectoris asciticum molestat.	Aqua in abdomine. *pars* I. *obs.* 1477.
Invadit quemdam tumore cancroso in calcaneo obsitum.	Pulmonum ulcus. *pars* II. *obs.* 199.
Viget cum dissenteriâ chronicâ, sensu ponderis in scrobiculo cordis, & tandem morte subsequente, post secessum sanguinis ejusmodi copiosissimum.	Aqua in abdomine, pancreas, hepar & appendix vermicularis infarcta, pulmo dexter gangrænosus. *pars* II. *obs.* 612.

Symptomata.	*Extiſpicia.*
Diſpnæa febris hecticæ eſt ſocia.	Pulmonum tubercula. *pars* II. *obſ.* 236.
Cum tuſſi & pedum œdemate.	Pectus purulentum. *pars* II. *obſ.* 939.
Cum pulſu parvo & debili, impotentiâ ſeſe movendi, pleuritide prægreſsâ.	Aqua in pericardio. *pars* I. *obſ.* 647.
Cum tuſſi, febriculâ & ſopore.	Pulmones flaccidi & cor putridum. *pars* II. *obſ.* 527.
Cum dolore pectoris.	Pulmones inflammati. *pars* II. *obſ.* 72, 73, 74.
Item.	Pulmones tuberculis ſcatent, ad jugula retrahuntur, & cum plevrâ adhærent. *p.* II. *obſ.* 247.
Cum dolore ſuprà umbilicum, & ſubitaneâ abdominis intumeſcentiâ.	Pulmo ſanus, hepar purulentum diaphragmate eroſo in thoracis cavum effuderat, lapides in veſicâ felleâ, lien ſolitò major erat. *pars* II. *obſ.* 710.
Sibi adjungit tumorem hypochondrii dextri.	Hepar purulentum. *pars* I. *obſ.* 706.
Falsò hydropi pectoris adſcribitur.	Hydatides in hepate. *pars* I. *obſ.* 699.
Cum calore volæ manuum.	Pulmones putridi. *p.* I. *obſ.* 25.
Cum dolore infimi ventris.	*Pars* I. *obſ.* 163.
Cum crebris animi deliquiis.	Valvulæ cordis oſſea. *pars* II. *obſ.* 584.
Cum febre malignâ ſtipatâ tumore in regione epigaſtricâ.	*Pars* I. *obſ.* 62.
Cum cardialgiâ.	Pus ſtagnans inter tunicas ventriculi. *pars* I. *obſ.* 25.
Cum tumore epigaſtrii, vomitu & febre acutâ.	Ventriculus æruginoſâ colluvie turget. *pars* I. *obſ.* 74.
Cum dolore ſtomachi & vomitu, hydropicum moleſtat.	Epiploon ſcirrhoſum, hepar exiguum, ventriculus inflammatus. *pars* I. *obſ.* 231.
Cum febre & dolore circà umbilicum.	Inteſtina inflammata. *pars* I. *obſ.* 329.
Cum tuſſi & inflammatione hepatis.	Hepar pure conſpurcatum. *pars* I. *obſ.* 597.
Cum tumore & dolore hypochondrii dextri.	Hepar & inteſtina inflammata. *pars* I. *obſ.* 597.

Symptomata.	*Extispicia.*
Dispnæa cum dolore sinistri lateris.	Lien lapideus. *pars* I. *obs.* 993.
Ascitem sibi adjungit cum dolore circà scrobiculum cordis ubi tumor persentitur durus.	Pancreas scirrhosus. *pars* I. *obs.* 1013.
Cum siti molestâ, æstu maximo.	Pericardium cordi adnatum. *pars* II. *obs.* 706.
Febris pestilentialis comes.	*Pars* I. *obs.* 844.
Difficilè spiritum trahunt metallurgi.	Pulmones exsucci, aridi, &c. attenuati. *pars* II. *obs.* 291.
Cum doloribus hypochondrii dextri, vomitu bilioso, cardialgiâ & diarrhæâ.	Vomica in hepate. *pars* I. *obs.* 728.
Antecedit palpitationes cordis, & sibi adjungit tumorem in epigastrio, anasarcam, &c.	Cor tumidum. *pars* II. *obs.* 407.
Cum tussi & angustiâ cordis sese adjungit doloribus thoracis.	Cor sanguine turgidum, & aqua in thorace. *pars* II. *obs.* 418.
Cum dolore pectoris, tussi, pulsatione in scrobiculo cordis, & œdemate crurum.	Stomachus flatu distentus, cor pericardio adhærens. *pars* II. *obs.* 701.
Absque tussi, & ullo inflammationis signo.	Tumor tunicatus è vertebris lumbaribus superioribus prorumpens. *pars* II. *obs.* 782.
Juvenem accersit.	Pulmones sani, cor sanguine turgens. *pars* II. *obs.* 447.
Cum dolore circà mucronatam cartilaginem, medicos in varias sententias adducit.	Cor maximum, pulmones exigui. *pars* II. *obs.* 419.
Cum sputo ichoroso, maculis corpus defœdantibus, agripniâ, &c.	Omentum putridum, pulmo crustâ obductus & putridus, aqua in pericardio, & sanguis dissolutus & putridus in vasis stagnans. *pars* II.
Cum tabe.	Pulmones sicci & non putridi. *pars* II. *obs.* 296.
Febrem putridam antecedit.	Pulmonum purulentia. *pars* II. *obs.* 244.
Cum pulsu duro & difficili decubitu.	Aqua in pectore, cor ingens, aorta dilatata, ossea, pulmo semi-putridus. *pars* II. *obs.* 420.

Symptomata.	*Extiſpicia.*
Diſpnæa cum dolore ſtomachi, & crurum œdemate.	Pancreas, meſenterium, orificium ſtomachi ſyderata, hepar marcidum, & plures calculi in veſicâ felleâ. *pars* I. *obſ.* 783.
Cum pondere in regione cordis, quemdam immediatè poſt prandium jugulat.	Pulmones ſanguine infarcti, & ventriculus ingens. *pars* II. *obſ.* 40.
Cum pectoris doloribus, ſuppreſſis hæmorrhoïdibus & diarrheâ biliosâ.	Pulmones coſtis adhærentes, cor tumidum, & aqua in cerebro & medullâ ſpinali. *pars* II. *obſ.* 18.
Anguſtia pectoris cum pondere in epigaſtrio & vomitu ſubſequenti.	Pancreas ſcirrhoſum tredecim libras ponderat. *pars* I. *obſ.* 1013.
Cum pulſu perquàm duro, & difficili decubitu.	Aqua in pectore, cor ingens, aorta dilatata & oſſea, pulmo ſemi-putridus. *pars* II. *obſ.* 6420.
Cum pulſatione circà cartilaginem enſiformem & artuum inferiorum intumeſcentiâ.	Cor ſanguine concreto infarctum. *pars* II. *obſ.* 411.
A tumoribus ortis circà claviculas poſt vomitum ſanguinis & ventriculi dolores.	Hepar putridum, ventriculus è ſede depulſus. *pars* II. *obſ.* 156.
Menſibus ſufflaminatis.	*Pars* II. *obſ.* 175.
Alvo profluente, ſubitò lethalis.	Aqua in pericardio, adeps circà cor. *pars* II. *obſ.* 22.
Seſe adjungit tumori cancroſo in calcaneo.	Pulmonum ulcus. *pars* II. *obſ.* 199.
Succedanea cordis palpitationi.	Cor pericardio adhærens. *p.* I. *obſ.* 698.
Pectoris anguſtiæ cum cordis palpitatione.	Pulmonum adhærentia, cor ingens. *pars* II. *obſ.* 409.
Dolori obſcuro pectoris, & ſibi ſputum cruentum adjungit.	Pulmones ſcirrhoſi, & cor putridum. *pars* II. *obſ.* 522, 523.
Catarrho.	Pulmones partibus vicinis annexi. *pars* II. *obſ.* 20.
Item.	Lien maximus. *pars* I. *obſ.* 936.
Exercitio immodico, & ſævit cum tuſſi & ſputis purulentis.	Aqua in pericardio & mediaſtinum adipe obrutum. *pars* II. *obſ.* 626.
Faciei intumeſcentiæ, & cordis palpitatione ſtipatur.	Aqua in thoracis cavo, pericardium craſſum cordi accretum. *pars* II. *obſ.* 709.

Symptomata.	*Extispicia.*
Dispnœa succedanea dolori & tumori in hypochondrio dextro, & morte subitaneâ desinit.	Aqua in pericardio, & cor maximum sanguine polyposo infarctum. *pars* II. *obs.* 615.
Dolori pectoris sævienti post terrorem.	Pulmones crustâ obducti. *p.* II. *obs.* 53, 54.
Longo usui decocti lignorum sudorificorum.	Pulmones exsucci & aridi. *pars* II. *obs.* 287.
Cordis palpitationibus cum ventris torminibus.	Pancreas scirrhosum. *pars* I. *obs.* 1014.
Insolationi, & sibi alvi fluxum adjungit.	Pulmones purulenti. *pars* II. *obs.* 162.
Fluxui purulento, diuturno per sedes.	Lien & pancreas scirrhosa & ingentia. *pars* I. *obs.* 928.
Capitis dolori.	Lien ingens. *pars* I. *obs.* 929.
Mensium suppressioni, anxietates secum advehit.	Cor crustâ obductum, aqua in thorace. *pars* I. *obs.* 460.
Dolori pectoris diuturno.	Ossificatio in pulmonibus, aqua in pericardio & in thoracis cavitate. *pars* II. *obs.* 279.
Inappetentiæ.	Pulmones scirrhosi. *pars* II. *obs.* 227.
Ictero.	Cor ingens. *pars* II. *obs.* 518.
Vomitui cruento.	Hepar putridum. *p.* I. *obs.* 784.
Viget post exsiccatam fontanellam.	Abscessus in abdomine. *pars* I. *obs.* 1685, 1687.
Post casum ab alto.	Pulmones inflammati. *pars* II. *obs.* 121, 124.
Post longum urinæ fœtidæ & purulentæ mictum.	Aqua in pectore, pulmones infarcti, sanguis concretus in corde, &c. *pars* I. *obs.* 1084.
Post dyssenteriam malè curatam.	Hepar ingens & purulentum. *pars* I. *obs.* 711.
Post ictum hypochondrio dextro inflictum, febre lentâ subsequente.	Hepar purulentum; vesicula fellis continet octo libras fellis, & tumor lieni adhæret. *pars* I. *obs.* 855.
Post inunctiones mercuriales.	Viscera putrida. *p.* I. *obs.* 1591.
Angustia pectoris cum vomitu post colicam diuturnam.	Lapides in vesicâ felleâ. *pars* I. *obs.* 865.
Sævit pluribus diebus à deglutitâ castaneâ quæ in œsophago immorata fuerat.	Castanea œsophagum recondit juxtà tracheam arteriam purè conspurcatam. *pars* II. *obs.* 80.

Dispnœa,

Symptomata.	*Extiſpicia.*
Diſpnæa. Aſthmaticus febre acutâ cum dolore ſiniſtri lateris, nauſeis urgentibus, &c. prehenſus, emetico propinato enecatur.	Pulmones pure exeſi. *pars* II. *obſ.* 388.

Extiſpicia.

Meſentericæ glandulæ ſteatomatoſæ. Pulmones ſcirrhoſi. *pars* II. *obſ.* 218. Mediaſtinum adipe obrutum. *pars* II. *obſ.* 753. Ren dexter ingens abſceſſum recondens, pulmones inculpati. *pars* I. *obſ.* 1107. Sanguis concretus in ventriculis cordis. *pars* II. *obſ.* 501. Tracheæ arteriæ infarctus pituitoſus. *pars* II. *obſ.* 69. Meſenterium ſcirrhoſum. *pars* I. *obſ.* 533. Glandula thyroïdea ingens & hydatidibus fœta, trachea ſubtùs carioſa & hydatidibus à glandulâ pendentibus obturata. Cyſtis fellea ingens. *pars* II. *obſ.* 79. Bile turgidâ ventriculus diſtentus, inteſtina & pulmo inflammata. *pars* I. *obſ.* 844. Diaphragma extrà ſedem. *pars* II. *obſ.* 790. Materies ſordida & purulenta in bronchiis. *pars* II. *obſ.* 4, 4 (*a*), 4 (*b*), 4 (*c*), 4 (*d*), 4 (*e*), 4 (*f*); 5, 5 (*a*), 5 (*b*); 6. Pulmones plevræ accreti. *pars* II. Bronchia ſanguine turgida. *pars* II. *obſ.* 1, 2, 3. Cor diſtentum ſanguine concreto, valvula auricularis dextra oſſea. *pars* II. *obſ.* 579. Plevræ hydrops. *pars* II. *obſ.* 751. Hepar adhærens coſtis ſpuriis cum diaphragmate. *pars* I. *obſ.* 84. Pulmones cruſtâ obducti. *pars* II. *obſ.* 54.

Symptomata.	*Extiſpicia.*
Aſthma cum cordis palpitationibus & tandem ſyncope lethali.	Cor & aorta ſanguine polypoſo infarcta. *pars* II. *obſ.* 490.
Cum cordis palpitationibus quas excipit tabes.	Pulmonum ulcus, concretiones ſanguineæ in cordis thalamis, ventriculus & inteſtina inflammata. *pars* II.
Cum cubandi in latus ſiniſtrum difficultate.	Pulmones putridi. *pars* II. *obſ.* 157.
Pulſu formicante, & morte ſubitaneâ terminatum.	Pericardium aquâ repletum. *pars* II. *obſ.* 370.
Tumoribus ſcrophuloſis in pede dextro ſtipatur.	Pulmones pure conſpurcati, & materiâ gypſeâ infarcti. *p.* II. *obſ.* 392.

Symptomata.	*Extiſpicia.*
Aſthma cum pulſu exiliſſimo quem accerſit lypothymia lethalis.	Aqua in pectore, valvulæ cordis ſemilunares oſſeæ. *pars* II. *obſ.* 577.
Cum dolore obtuſo capitis, & morte ſubitaneâ ſubſequente.	Vaſa cerebri turgida; corpus fibroſum in ventriculo ſiniſtro, & pulmones abſumpti. *pars* II. *obſ.* 367.
Cum dolore aſſiduo lateris ſiniſtri cui ſuccedit febris lenta.	Pulmones pure abſumpti. *p.* II. *obſ.* 38.
Cum tuſſi & ſputo purulento poſt ſe trahit febrem lentam & faciei œdema.	Aqua in abdomine & thorace, præcipuè in pericardio. *pars* II. *obſ.* 633.
Cum tuſſi in febrem lentam abit.	Pulmones putridi, & lapillis ſcatentes. *pars* II. *obſ.* 233.
Præcedit icterum, & febrem lentam ſequitur.	Pulmonum tubercula, & hepar durum. *pars* II. *obſ.* 254.
Aſthma pertinax cui ſuccedit icterus cum alvo adſtrictâ.	Puſtulæ & tubercula in bronchiis. *pars* II. *obſ.* 8.
Poſt exſiccatum fonticulum cum ſiti immani, agripniâ, ſputis falſis, & tandem febre lentâ.	Hydatides in pulmonibus. *pars* II. *obſ.* 843.
Præcedit epilepſiam.	Pulmo dexter calculoſus, & aqua in thorace.
Tabem.	Pulmonum lithiaſis. *pars* II. *obſ.* 267.
Aſcitem.	Pericardium cordi accretum, pancreas ſcirrhoſum, pulmones coſtis affixi. *pars* II. *obſ.* 697, 701.
Cum pondere in hypogaſtrio & difficultate mingendi.	Omentum adipe obrutum, hepar ingens, lien durus, veſica adipe compreſſa; mola oſſea. *pars* I. *obſ.* 227, 1444.
Aſthmaticus de quodam impedimento in tracheâ arteriâ queritur & ſuffocatione ſubitaneâ enecatur.	Polypus variis radicibus hæret tracheæ arteriæ. *pars* II. *obſ.* 63.
Cum tuſſi, pedum œdematiâ ad pectus uſque progerminante.	Valvulæ cordis oſſeæ. *pars* II. *obſ.* 575.
Syphiliticum moleſtat.	Pulmones infarcti materiâ nigerrimâ & perquàm durâ. *pars* II. *obſ.* 4.

Symptomata.	*Extiſpicia.*
Aſthma nephritide laborantem enecat.	Pulmonum & renum lithiaſis. *pars* II. *obſ.* 261.
Corripit juvenem qui diù in officinis gypſi manſerat.	Bronchia obſtructa gypſo concreto. *pars* I. *obſ.* 10.
Varios lapidarios invadit.	Item. *pars* II. *obſ.* 11.
Cum ventris intumeſcentiâ.	Ventriculus & inteſtina flatu turgidá; calculus biliaris maximus in cyſtide felleâ, & pulmones inculpati. *pars* II. *obſ.* 273.
Cum agripniâ, ſiti, pulſu frequenti, & dolore in hypochondrio.	Aqua in pericardio, cor ſolito majus recondens concretiones lymphatico-ſanguineas. *p.* II. *obſ.* 631.
Cum ſputo purulento.	Pulmones folliculis pure turgidis ſcatent. *pars* II. *obſ.* 165.
Quod excipit tumor in regione epigaſtricâ, &c.	Ventriculus flatulentus. *pars* I. *obſ.* 15.
Cum tuſſi, vomitu pertinaciſſimo, & tumore in hypochondrio dextro.	Hepar durum & contractum è quo tumor cyſticus duodenum comprimens emergebat. *pars* I. *obſ.* 183.
Cum pondere in pectoris latere dextro.	Aqua in prædicto latere, & oſſificatio in pulmonibus pure conſpurcatis. *pars* II. *obſ.* 281.
Mulierem inter ſaltandum ſubitò enecat.	Pulmones coſtis affixi. *pars* II. *obſ.* 32.
Abſque causâ manifeſtâ, ſubitò lethalis.	Item. *pars* II. *obſ.* 26.
Mors inter paroxyſmum.	Pulmonum abſceſſus circa tracheam. *pars* I. *obſ.* 626. *pars* II. *obſ.* 137.
Cum ictero, & abdominis intumeſcentiâ.	Aqua in abdomine, hepar durum & flavum, veſicula fellis bile turgens. *pars* I. *obſ.* 626.
A nativitate.	Defectus diaphragmatis & mediaſtini (figmentum redolet.) *pars* II. *obſ.* 792.
Succedaneum ſuppreſſioni menſium.	Pulmones purulenti, inteſtina inflammata, & glandulæ ventriculi tumidæ. *pars* II. *obſ.* 153.
Diuturno & immoderato tabaci uſui.	Pulmones nigri, exſucci, & hìc & illìc ulcerati. *pars* II. *obſ.* 286.

Symptomata.	*Extispicia.*
Asthma succedaneum commotioni cerebri post casum ab alto.	Pulmo infarctus. *p.* II. *obs.* 48.
Peripneumoniæ.	Pulmones putridi, aqua in pericardio. *pars* II. *obs.* 624.

Extispicia.

Plevra ossium naturam referens *pars* II. *obs.* 748. Cor sanguine turgens, valvula auricularis sinistra crassa, & quasi cartilaginea. *pars* II. *obs.* 583. Crusta hærens diaphragmati. *pars* II. *obs.* 788. Tumor steatomatosus suprà diaphragma. *pars.* II. *obs.* 784. Pulmonum tubercula. *pars* II. *obs.* 251. Cor sanguine concreto turgidum. *pars* II. *obs.* 480, 481. Pulmones putridi & calculosi. *pars* II. *obs.* 255, 256, 262, 263, 264, 268, 271, 272. Pulmones exsucci & duri. *pars* II. *obs.* 296. Fragiles instar vitri. *pars* II. *obs.* 229. Quasi lapidescentes. *pars* II. *obs.* 130. Plevræ annexi. *pars* II. *obs.* 28, 33. Pulmonum tubercula. *pars* I. *obs.* 248. Vena pulmonaris lapidescens. *pars* I. *obs.* 265. Laryngis ulcus. *pars* II. *obs.* 67. Aqua acris in thorace viscera erodens. *pars* II. *obs.* 777. Glandulæ bronchiales obstructæ, pulmones putridi. *pars* II. *obs.* 305. Humore pituitoso infarcti. *pars* II. *obs.* 45, 52. Pulmonum empyema. *pars* II. *obs.* 169. Hepar ingens, diaphragma sursùm pellit. *pars* I. *obs.* 724. Ossificatio in pulmonibus. *pars* II. *obs.* 284. Intestinum colon flatu turgidum diaphragma sursum pellit. *pars* I. *obs.* 777.

Symptomata.	*Extispicia.*
Orthopnœa subitò lethalis.	Bronchia sanguine obruta. *p.* I. *obs.* 586.
Cum diarrhœâ cui succedit tumor abdominis.	Aqua in abdomine, hepar contractum, pulmones solito majores. *pars* I. *obs.* 622.
Cancer à labiis ad pulmones se propagat.	Materies purulenta in bronchiis. *pars* II. *obs.* 4.
Asciticum invadit.	Hydrops cysticus in abdomine. *pars* I. *obs.* 1697.
Febrem catarrhalem sequitur.	Pulmones infarcti & crustâ sebaceâ obducti. *pars* II. *obs.* 59.
A submersione.	Aqua in bronchiis & ductu alimentario. *pars* II. *obs.* 1.
A vapore musti.	Cor & auriculæ dilatatæ, pulmones phlogosi tacta. *pars* II. *obs.* 431.

Symptomata.

Orthopnæa ſuccedanea àſciti peracta paracenteſi.

Sævit poſt paſtum, & poſteà mulierem derepentè tollit de medio.

Nimiæ corporis intumeſcentiæ.

Suppreſſioni fluxûs hemorrhoïdalis, & dolori hypochondrii ſiniſtri.

A deglutitis claviculis, ſævit cum tuſſi ſæviſſimâ.

Sequitur ſpirandi difficultatem cum febre continuâ.

Anno elapſo à febre peſtilentiali, viget & ſibi accerſit febrem lentam cum ſpirandi difficultate.

Sanguinis ſputum cui ſuccedit febris lenta, & dein phthiſis animi perturbationes prehendit.

Poſt niſum maximum oritur cum lumborum dolore, pruritu pectoris, & reſpiratione anxiosâ.

Extiſpicia.

Aqua in abdomine, hepar durum & exiguum, calculus in cyſtide felleâ. *pars* I. *obſ.* 574.

Hepar & ſplen ingentia. *pars* I. *obſ.* 585.

Colluvies purulenta in abdomine, &c. *pars* I. *obſ.* 1770.

Lien ingens, vaſa meſenterii ſanguine infarcta, hydatides in rene dextro. *pars* I. *obſ.* 1079.

Claviculi deglutiti, bronchiis pure infarctis hærent. *pars* II. *obſ.* 9.

Oſſificatio in pulmonibus, renum lithiaſis, & ſanguis in bronchiis. *pars* II. *obſ.* 280.

Pulmonum tubercula. *pars* II. *obſ.* 237.

Vaſa cordis & pulmonis ſanguine concreto infarcta, & pulmones cruſtâ obducti. *pars* II. *obſ.* 56.

Pulmonum tubercula. *pars* II. *obſ.* 238.

Extiſpicia.

Pulmones plevræ adnati. *pars* II. *obſ.* 27, 29. Pulmones ſcirrhoſi & purulenti. *pars* II. *obſ.* 221. Tumor ſteatomatoſus; jugulum, pulmones & hepar inflammata. *pars* II. *obſ.* 322. Aqua in ventriculis cerebri, in plexu choroïde, hydatides, cor adipe obrutum. *pars* II. *obſ.* 466. Cor ſanguine diſtentum, valvulæ ſemilunares oſſeæ. *pars* II. *obſ.* 578. Pulmones infarcti humore viſcido. *pars* II. *obſ.* 49, 50. Trachea arteria fruſtulo linguæ bubulæ obturata. *pars* II. *obſ.* 66. Lapidibus juxtà ejus tractum incumbentibus. *pars* II. *obſ.* 77. Fabâ deglutitâ in larynge hærente. *pars* II. *obſ.* 76. Lumbricis convolutis. *pars* II. *obſ.* 78. Claviculis pure conſpurcatis oſſe triangulari. *pars* II. *obſ.* 71.

HÆMOPHTHISIS.

Symptomata morborum.	*Extispicia cadaverum.*
Hæmophthisis cum tussi vehementi, hypochondrii dextri dolore, febre & spirandi difficultate.	Pulmones infarcti. *pars* II. *obs.* 38.
Diuturna epiplepsiam lethalem accersit.	Pulmones sani; vasa encephali sanguine infarcta. *pars* III. *obs.* 482.
Cum dysenteriâ.	Intestina erosa & exulcerata. *pars* I. *obs.* 393.
Sanguinis & puris sputum.	Pulmones purulenti. *pars* II. *obs.* 340.
Febrem lentam sibi adjungit.	Bronchia sanguine obruta. *p.* II. *obs.* 2.
Sanguis è faucibus fluit quoties ægra doloribus, & duritie lateris affecta supina jacet, & demùm vomitus ingens exoritur.	Nodi in intestino ileo, hepar maculatum solito majus. *pars* I. *obs.* 621.
Præcursor phthiseos ab erosione gingivarum.	Pulmones putridi. *p.* I. *obs.* 665.
Cum alvo pertinaciter adstrictâ.	Hepar tuberculosum.
Nullam præcedit aut concomitatur phthisim.	Ulcus pulmonum. *pars* II. *obs.* 208.
Succedanea cum syncope, cordis palpitationibus.	Cor dilatatum & sanguine turgens. *pars* I. *obs.* 442.
Dolore pectoris juvenem crapulæ deditum molestante, cui nullus in carpo persentiri poterat pulsus.	Cor sanguine turgens. *pars* II. *obs.* 4051.
Doloribus circà ventriculi regionem sævientibus.	Hepar albicans & semiputre; appendix xiphoïdes infrà protensus. *pars* I. *obs.* 785.
Succedit cordis palpitationi & lypothymiæ, easque sedat; sed denuò recrudescens lypothymiam sibi accersit lethalem.	Cor sanguine concreto distentum. *pars* I. *obs.* 326.

Symptomata.	Extispicia.
Cum febre circà vesperam recrudescente.	Pulmones purulentiâ defœdati, *pars* II. *obs.* 161.
Post tussim nocturnam juvenem vino deditum aggreditur.	
Post se trahit phthisim.	Pulmonum tubercula *pars* II. *obs.* 238.
Febrem lentam.	Item. *pars* II. *obs.* 239.
Tussim cum febre violentâ.	Auriculæ cordis dilatatæ. *p.* II. *obs.* 602.
Mensibus sufflaminatis in tabem abit.	Pulmones pure exesi, aqua in thorace & pericardio. *pars* II. *obs.* 393.
Scandescit cum tussi & febre lentâ, & in ascitem degenerat.	Pulmonum tubercula. *pars* II. *obs.* 245.
Cum pectoris oppressione, ascitem sibi accersit.	Mesenterium scirrhosum, pancreas perquàm tumidum, tumor; ulcus diaphragmati adnatum; pericardium sero turgens, aqua in abdomine, &c. *p.* I. *obs.* 1044.
	Pulmones inflammati & sanguine turgentes à disruptis vasis sanguineis. *pars* II. *obs.* 321.

PHTHISIS.

Symptomata.	Extispicia.
Phthisis cum ascite.	Hydrops vesicularis in abdomine, & pulmo purulentus. *p.* I. *obs.* 1715. *pars* II. *obs.* 1136.
Cum diabete.	Ureter dexter distortus. *pars* I. *obs.* 1136.
Cum tussi, spirandi difficultate, sputo cruento, febre hecticâ, & alvi fluxu.	Hepar ingens, pulmones pure absumpti. *pars* II. *obs.* 362.
Cum hydrope & fluore alvi teterrimo.	Pulmones pure exesi, ovaria ingentia, uterus putridus. *p.* II. *obs.* 363.
Raucedine diuturnâ stipatur.	Ulcus laryngis. *pars* II. *obs.* 68.

Symptomata.	*Extiſpicia.*
Phthiſis. Phthiſicus conqueritur de dolore ſummo circà ſynciput.	Abſceſſus cerebri & pulmones pure conſpurcati. *pars* III. *obſ.* 105.
Phthiſica deglutiendi difficultate laborans ſubitò ſuffocatur.	Pulmones putridi, & œſophagus compreſſus glandulâ thyroïdeâ ſcirrhosâ. *pars* IV. *obſ.* 93.
Cum ſudore copioſiſſimo & fœtido, alvo ad mortem uſque remanente ſiccâ, appetitu languente, tumoribus exortis circà regionem epigaſtricam & vomitu exoriente copioſiſſimo.	Pulmo & inteſtina putrida, ventriculus contractus & quaſi cartilagineus, ſanguis in vaſis diſſolutus. *pars* I. *obſ.* 26.
Morte ſubitaneâ tollitur.	Laryngi hæret polypus. *p.* II. *obſ.* 64.
Item.	Fruſtulum pulmonis. *pars* II. *obſ.* 78.
Cum colicâ hepaticâ.	Pulmones pure infarcti, & & cyſtis fellea calculis turgens. *pars* I. *obſ.* 867.
Curata videtur, & alio morbo poſteà enecatur æger.	Pulmones cicatrices offerunt. *pars* II. *obſ.* 344.
Cum ſputo purulento.	Pulmones exſucci & aridi. *pars* II. *obſ.* 229.
Phthiſicus per alvum & urinas materiam purulentam excernit.	Pulmonum ulcus. *p.* II. *obſ.* 208.
Cum hydrope & fluxu uteri.	Pulmones purulenti, omentum putridum, & partes genitales gangrænoſæ. *p.* II. *obſ.* 363.
Sibi leucophlegmatiam adjungit.	Pulmo dexter purulentus, ſiniſter ſanus. *pars* II. *obſ.* 165.
Hæreditaria.	Pulmonum putredo. *pars* II. *obſ.* 353.
Abſque tuſſi, & nullâ ſpuitione.	Pulmones pure exeſi. *pars* II. *obſ.* 379, 391.
Capite & femoribus continuò dolentibus.	Lympha & gelatina in cerebro. *pars* III. *obſ.* 474.
Abſque ullo dolore pectoris.	Pulmonum ulcus. *pars* II. *obſ.* 210.
Morte ſubitaneâ tollitur phthiſica.	Item. *pars* II. *obſ.* 390.
Phtiſicis nequit caput reclinari aut ſupinum jacere.	Pulmones paſſim ſcirrhoſi, & paſſim putridi, & aqua in ventriculis cerebri. *pars* I. *obſ.* 1446.

Phthiſis.

Symptomata.	*Extispicia.*
Phthisis falsò incusatur.	Pulmones sani, ovaria scirrhosa. *pars* I. *obs.* 1496.
Item.	Pancreas & glandulæ mesenterii scirrhosæ. *pars* II. *obs.* 404.
Nullâ sanguinis prægressâ sputione.	Ulcus pulmonum. *pars* II. *obs.* 208.
Aquæ non innatantia sputa non sunt signa certa phthiseos.	Pulmones integri. *pars* II. *obs.* 404.
Hemicraniâ phthisicus laborat, & derepente moritur.	Pulmones sani, sanguine turgere videntur. *pars* III. *obs.* 421.
Phthisicum convulsiones prehendunt quoties supinus decumbere tentat.	Cerebri ventriculi sero flavo & subsalso scatent. *p.* III. *obs.* 394.
Succedanea hæmophtisi.	Pulmones purulenti. *pars* II. *obs.* 9.
Item.	Pulmonum tubercula. *pars.* II. *obs.* 238.
Cordis palpitationi.	Hepar ingens, portentosum; aqua in thorace & abdomine. *pars* II. *obs.* 422.
Tussi chronicæ.	Pulmones purulenti, stomachus à sede pulsus, hepate ingente. *pars* II. *obs.* 362.
Cum dolore profundo lateris dextri, succedit peripneumoniæ.	Pus ex hepate in thorax defluit. *pars* II. *obs.* 780.
Aphonia sequitur, & tumorem circà pharyngem deglutitionem solidorum impedientem sibi adjungit.	Pulmones hærentes plevræ; aqua in pericardio, omentum consumptum, nullum tumoris vestigium in cervice. *pars* II. *obs.* 144.
Cachexiam cum tussi & dyspnæâ, morbo acuto pectoris succedaneo prehendit.	Pulmones pure absumpti. *p.* II. *obs.* 371.

Extispicia.

Pulmones purulenti. *pars* II. *obs.* 135, 155, 158, 159, 173, 308, 377, 382, 389, 400, 402, 403. Pulmonum tubercula. *pars* II. *obs.* 184, 193, 194, 242, 246, 249, 250, 252, &c. Bronchia

obruta materiâ tenaci & viscidâ. *pars* II. *obs.* 6. Pulmonum tubercula, & sanguis concretus in vasis. *pars* II. *obs.* 244. Mediastinum absumptum, pulmones tuberculosi. *pars* II. *obs.* 759. Pulmonum purulentia & lithiasis. *pars* I. *obs.* 275. Præter strages solitas, thimus putris. *pars* II. *obs.* 767. Flatibus & pure conspurcati pulmones. *pars* II. *obs.* 149. Aqua in thorace, cor ingens, lien & pancreas scirrhosa. *pars* II. *obs.* 446. Cor marcidum. *pars* II. *obs.* 450. Pulmones calculosi. *pars* II. *obs.* 276. Purulenta colluvies in thorace & abdomine. *pars* II. *obs.* 396. Pulmones putridi, pericardium aquâ distentum. *pars* II. *obs.* 341. Valvulæ auriculares ventriculi cordis sinistri invicem adglutinatæ, aditum sanguinis ad cor denegantes, hinc sanguis in auriculâ stagnans. *pars* I. *obs.* 606. Mediastinum putridum, pulmones & hepar tuberculosi, aqua in pericardio, & intestina inflammata. *par* II. *obs.* 760. Pulmonum purulentia & sanguis concretus in vasis *pars* II. *obs.* 479. Pericardium cordi accretum. *pars* II. *obs.* 716. Pulmones & cor putrida. *pars* II. *obs.* 528. Concretiones adiposæ in variis corporis partibus, & cor adipe obrutum. *pars* II. *obs.* 466.

EMPYEMA.

Symptomata morborum.

Empyema. Pectoris nullo dolore prægresso.
Falsò incusatur.

Post lapsum à scalâ, sævit tussis perpetua, sputa fiunt purulenta, exoritur febris hectica.
Succedit pleuritidi, & febrem lentam cum spirandi difficultate & sputo purulento sibi adjungit.

Pleuritidem excipit cum tussiculâ & fluctuatione in thorace.

Extispicia cadaverum.

Pulmones abscessum recondentes. *pars* II. *obs.* 365.
Ulcus in hepate sub diaphragmate, & costis spuriis lateris dextri. *pars* II. *obs.* 761.
Pulmones pure exesi. Plevra pertumida, & purulentiâ affecta. *pars* II. *obs.* 764.
Pulmo sinister undique plevræ annexus & intùs putridus. Dexter recondit plures vomicas. *p.* II. *obs.* 156.
Pulmo inflammatus & scirrhosus. *pars* II. *obs.* 224.

Symptomata,	*Extiſpicia.*
Empyema. Empyematicus urinas purulentas excernit, & interdùm ſublevatur, recrudeſcente tamen morbo è vivis diſcedit.	Pulmones purulentiâ conſpurcati, renibus & veſicâ inculpatis. *pars* II. *obſ.* 940.

CORDIS PALPITATIO.

Symptomata morborum.	*Extiſpicia cadaverum.*
Cordis palpitatio. Cum anguſtiâ præcordiorum, ſpiritu difficili, animi deliquiis frequentibus, pulſu intermittente, & tandem hydrope.	Hepar volumine nativo ſolito majus, pancreas induratum, cor pericardio deſtitutum. *pars* II. *obſ.* 724.
Cum dolore in latere ſiniſtro & poſtico pectoris, febre, anxietatibus, &c.	Pulmones putridi, & anevriſma aortæ. *pars* II. *obſ.* 793.
Cum dyſpnæâ, interdùm ſedatur rejectione ſanguinis per os, ſed denuò recrudeſcens, lypothymias lethales ſibi adjungit.	Cor ſanguine concreto infarctum, volumine ingenti præditum. *pars* II. *obſ.* 326.
Quolibet motu fovetur, & ſudores frigidi ubertim profluunt.	Cor maximum, valvulæ ejus oſſeæ. *pars* II. *obſ.* 581.
Palpitationibus quidam obnoxius derepentè moritur.	Cor ingens, infarctum ſanguine. *pars* II. *obſ.* 435.
Cum lypothymiis frequentibus & atrophiâ ſubſequenti.	Tumor in pericardio materiam purulentam recondens. *p.* II. *obſ.* 718.
Doloribus pectoris & abdominis ſtipatur, lypothymias ſibi accerſit, & morte ſubitaneâ ceſſat.	Tumore anevriſmatico dilatata arteria aortà. *p.* II. *obſ.* 718.
Interdùm recurrit cum ſpirandi ſummâ difficultate.	Cor ſanguine polypoſo infarctum, aorta oſſea. *pars* II. *obſ.* 434.
Cum ſpirandi difficultate, tuſſi, & ſputo cruento.	Cor ſanguine concreto turgidum. *pars* II. *obſ.* 544.

Symptomata.	*Extiſpicia.*
Cordis palpitatio. Dolores capitis & abdominis concomitatur in gravidâ muliere, & dein poſt paſtum ſibi adſcribit dolorem lateris ſiniſtri cum ventris intumeſcentiâ, lypothymiâ, & ſpirandi difficultate.	Quantitas maxima humoris ſubflavi inter laminas peritonei. *pars* I. *obſ.* 1728.
Cum difficili ſpiritu.	Meſenterium ſcirrhoſum, & aqua in pericardio. *p.* I. *obſ.* 521.
Cum doloribus in ſiniſtrâ thoracis parte, & ſpirandi difficultate, &c.	Anevriſma pectoris. *pars* I. *obſ.* 800.
Juvenem ſubitò extinguit.	Pericardio cor accretum, valvulæ lapideæ. *pars* II. *obſ.* 575.
Cum ſpiritu difficili, nauſeis ſæpè accedentibus.	Lapides in thalamis cordis. *pars* II.
Cum ſenſu eroſionis in thorace & dyſphagiâ.	Hepar durum, & aqua in ventriculo. *pars* II. *obſ.* 946.
Cum ſyncope frequenter recurrente.	Sanguis concretus in corde, pro verme habetur. *p.* II. *obſ.* 574.
Melancholicum hemorrhagiæ narium obnoxium & difficultate ſpirandi laborantem cruciat.	Lien & hepar ingentia. Siniſter pulmonum lobus inſtar hepatis, denſus, & tabe ſquallens. *pars* I. *obſ.* 915.
Cum ſenſu aquæ in thorace, abſque ſiti. Pulſu molli, reſpiratione frequente, oculis concavis.	Aqua in thoracis cavo & pericardio. *pars* II. *obſ.* 641.
Ægrum palpitationibus cordis infeſtatum, mors ſubitanea tollit.	Cor ſanguine concreto diſtentum, valvulæ oſſeæ. *pars* II. *obſ.* 589.
Interdùm recurrit, ſed tandem continua evadit	Cor ſanguine repletum. *p.* II. *obſ.* 410.
Spiritum difficilè trahit, palpitatione cordis laborans.	Pericardium aquâ turget. *p.* II. *obſ.* 654.
Cum dolore pectoris & dyſphagiâ ſeſe adjungunt vomitum continuum.	Tumor ſteatomatoſus œſophagum comprimit. *pars* II. *obſ.* 838.
Extrà ſedem coſtam protrudit, & aſphyxiam creat.	Venæ pulmonis cartilagineam redolentes ſubſtantiam. *pars* II. *obſ.* 556.

Symptomata.	*Extiſpicia.*
Cordis palpitatio cum tuſſi concomitatur dolorem continuum capitis ad ſcapulam uſque protenſum.	Pericardium purulentum, hepar ſcirrhoſum, lien obſtructus, & pectus ſero lymphatico turgens. *pars* II. *obſ.* 675.
Subitò lethalis de medio tollit lethargicum.	Aqua & ſanguis in ventriculis cerebri, cor & vena cava vi dilatata. *pars* III. *obſ.* 267.
Cum ſpiritu difficili & abdominis extremitatúmque œdematiâ.	Aqua in pericardio, cor dilatatum. *pars* II. *obſ.* 945.
Coſtas carie exeſas frangit.	Auriculæ ſanguine turgidæ, admodùm dilatantur. *pars* I. *obſ.* 661.
Narium oboriente hemorrhagiâ miteſcunt cordis palpitationes, ſed denuò recrudeſcentes, mortem accerſunt.	Pulmo putriditate affectus. *part* II. *obſ.* 661.
Cum tuſſi, & aſthmate in tabem degenerante.	Pulmonum ulcus, concretiones in cordis thalamis, lien durus, & inteſtina inflammata. *p.*II. *obſ.* 200.
Adſtantium auditu diſtinguitur.	Cor dilatatum & lapideſcens. *pars* II. *obſ.* 566.
Cum ſpirandi difficultate, artuum ædematiâ, tuſſi & ſputo purulento.	Cor tumidum & ſanguine atro infarctum. *pars* II. *obſ.* 412.
Cum animi commotionibus vehementioribus quas excipit mors ſubitanea.	Cor ingens ſanguine obrutum, & valvulæ quaſi lapideæ. *pars* II. *obſ.* 582.
Cordis palpitatio cum hydrope.	Pancreas & meſenterium ſcirrhoſa, latex in pectus, valvulæ cordis oſſeæ, & cor turgens ſanguine. *pars* I. *obſ.* 587.
Aſthmaticus cordis palpitationibus laborans, de ſummo pondere in hypochondrio dextro queritur, dein colicâ & lypothymiis cruciatur.	Pulmones cum non nullis hærentiis putriditate affecti; inteſtinum color flatulentiâ diſtentum diaphragma ſursùm pellens, hepar putridum, & abſceſſus circà jecur. *pars* II. *obſ.* 777.
Lypothymias ſibi frequenter adjungit.	Cor purulentiâ affectum. *p.* II, *obſ.* 513.

Symptomata.	*Extiſpicia.*
Cordis palpitatio. Item.	Pericardium ſero turgidum, & cor ſanguine diſtentum. *p.* II. *obſ.* 620.
Cum ſpirandi difficultate concomitatur febrem acutam pertinaci gonorrheæ ſuccedaneam.	Abſceſſus in regione hypogaſtricâ & in apice cordis. *p.* II. *obſ.* 510.
Invadit leucophlegmatiâ laborantem, affectum ſoporoſum accerſit.	Aqua inter laminas omenti ſtagnat; ventriculus cerebri & pericardium aquâ turgent; pulmones undique plevræ adnectuntur. *pars* III. *obſ.* 371.
Periodica ſonum edit ingentem, & ſummâ ſpirandi difficultate ſtipatur.	Pulmones putriditate affecti; & cor ingens. *pars* II. *obſ.* 4.
Cum corporis totius intumeſcentiâ ſeſe adjungit ſpirandi difficultati.	Cor portentoſum, valvulæ oſſeæ. *pars* II. *obſ.* 575.
Cum anhelitu, anxietate, tuſſi, &c.	Cor illæſum, pulmones vix inflammati, lumbrici tres in inteſtino ileo. *pars* II. *obſ.* 611.
Cum ſpirandi difficultate, animi deliquiis & agripniâ, & tandem morte ſubitaneâ.	Anevriſma pectoris. *pars* II. *obſ.* 801.
Cordis palpitatione laborantem invadunt lypothymiæ ſubitò lethales.	Maſſam adipoſam uterque cordis ventriculus fovet. *pars* II. *obſ.* 503.
Item.	Cor tumidum unico thalamo conflari videtur. *pars* II. *obſ.* 414.
Cum ſpirandi difficultate, animi crebris deliquiis, agripniâ, & tandem morte ſubitaneâ.	Anevriſma pectoris. *pars* II. *obſ.* 801.
Scabie defœdatum cruciat & hydropem ſibi adjungit.	Omnia viſcera ſana, excepto corde ulceroſo. *pars* II. *obſ.* 533.
Hypochondriacum laceſſunt, & in hydropem degenerant.	Cor tumidum & ſanguine infarctum. *pars* II. *obſ.* 413.
Cordis palpitatio, & tandem ſyncopes lethifer aſthmaticum moleſtant.	Arteria aorta ſanguine concreto turget. *pars* II. *obſ.* 502.
Palpitationes cordis, & dein ſyncopes chloroticam invadunt.	Cor diſtentum, & valvulæ oſſeæ, hepar induratum. *pars* II. *obſ.* 597.

Symptomata.	*Extiſpicia.*
Cordis palpitatio cum pertinaci ſpirandi difficultate.	Aorta oſſea. *pars* II. *obſ.* 772.
Cum pulſu inordinato & perquàm debili.	Valvulæ cordis oſſeæ, & cor dilatatum. *pars* II. *obſ.* 575.
Cum anxietate & ſpirandi difficultate.	Aqua in pectore, valvulæ quaſi oſſeæ. *pars* II. *obſ.* 591.
Nullæ.	Cor lapideſcens; pericardium aquâ turget. *pars* II. *obſ.* 558, 651.
Seſe adjungit tumori ventris.	Hydrops cyſticus. *pars* I. *obſ.* 1695.
Chloroticam invadit & lypothymiam lethalem ſibi adjungit.	Cor ingens & ſanguine obrutum, valvulæ oſſeæ. *pars* II. *obſ.* 588.
Subitò ingraveſcit, & plura graviſſima ſymptomata accerſit.	Cor ſanguine infarctum, ad maximam molem protenditur. *pars* II. *obſ.* 405.
Cum torminibus ventris ad quem accedit dyſpnæa, & brachii ſyderatio.	Pancreas ſcirrhoſum. *pars* I. *obſ.* 104.
Cordis palpitationi obnoxia erraticâ febre prehenditur. Urget denuò cordis palpitatio & convulſiones ſibi accerſit.	Cordis ſubſtantia tactui flaccida, ſanguine diſtentum, meſenterium ſcirrhoſa. *pars* II. *obſ.* 407.
Cum præcordiorum anguſtiâ & ſpirandi difficultate, leucophlegmatiam ſibi adjungit.	Aqua in abdomine, cor difforme, valvulæ ejus oſſeæ. *p.* II. *obſ.* 57.
Poſt ſe trahit phthiſim.	Hepar ingens; cor portentoſum; pectus & abdomen ſero turgent. *pars* II. *obſ.* 422.
Hemophtiſim & dein ſyncopem.	Cor ſanguine diſtentum. *p.* II. *obſ.* 442.
Succedanea. Palpitationes cordis cum crurum & pedum œdemate oriuntur poſt animi pathemata.	Cor dilatatum & ſanguine infarctum. *pars* II. *obſ.* 423.
Poſt citiſſimas equitationes ſævit.	Cor pericardio accretum. *p.* II. *obſ.* 708.
Anginæ ſuccedit.	Cor tumidum. *pars* II. *obſ.* 408.
Poſt ſummum exercitium ſeſe adjungit ſpirandi difficultati.	Cor ſanguine coacervato diſtentum. *pars* II. *obſ.* 430.

Animi pathemata prehendit cordis palpitatio, & sibi adjungit ſpirandi difficultatem cum artuum œdemate.

Spirandi difficultatem ſequitur nullâ accedente cubandi difficultate.

Auditu & viſu ſenſibilis difficultate ſummâ ſpirandi ſtipata poſt contuſionem pectoris.

Viget cum dyſpnæâ & ſummo dolore ſtomachi, pulſu duro ſuperſtite poſt pectoris inflammationem.

Succedit vomitioni cum pulſatione in fundo ventriculi.

Cordis palpitationes ſuccedunt lypothymiis.

Cum pulſu validiore poſt vehementiora animi pathemata; intereà tumet regio hypochondriaca; ingruunt convulſiones, & urget ſumma ſpirandi difficultas & extremorum frigus intenſiſſimum.

Cor ſanguine polypoſo diſtentum. *pars* II. *obſ.* 423.

Aqua in pericardio ſtagnans. *pars* II. *obſ.* 634.

Cor volumine majori quàm par erat præditum. *p.* II. *obſ.* 405.

Aqua pericardii laminas à ſe invicem diducit. *p.* II. *obſ.* 636.

Pancreas ſcirrhoſum tredecim libras ponderans. *p.* I. *obſ.* 1013.

Cor dilatatum & lapideſcens. *pars* II. *obſ.* 566.

Cor ingens & merè diſtentum. *pars* II. *obſ.* 405.

Extiſpicia.

Aorta tuberculoſa & aquâ turgida. *pars* II. *obſ.* 772. Pericardium flatu diſtentum. *pars* II. *obſ* 691, 692. Cordi ſarcoma adnatum. *pars* II. *obſ.* 554. Cordis ſinus dexter ſquammoſus, & adipe infarctus. *pars* II. *obſ.* 522. Abſceſſus in venâ arterioſâ. *pars* II. *obſ.* 514. Maſſa adipoſa cordis thalamis ad volumen maximum diſtendit. *pars* II. *obſ.* 504. Cor pure conſpurcatum. *pars* II. *obſ.* 516. Sanguine concreto bronchia infarcta. *pars* II. *obſ.* 476. Hydatides juxtà cor. *pars* II. *obſ.* 555. Pulmones & arteria pulmonalis dilatata, coſtæ mendoſæ in latere ſiniſtro fœtæ. *pars* II. *obſ.* 432 Pericardium aquâ turget. *pars* II. *obſ.* 658. Arteriæ coronariæ oſſeæ. *pars* II. *obſ.* 563. Aorta oſſea circà cor. *pars* II. *obſ.* 563. Cor lapideſcens. *pars* II. *obſ.* 560. Sanguis concretus in cordis ventriculis pro verme habetur. *pars* II. *obſ.* 572. Sanguine infarcti cordis thalami, auriculæ cordis ſanguine infarctæ. *pars* II. *obſ.* 604. Abſceſſum recondit pericardium. *pars* II. *obſ.* 688.

ANNOTANDA IN PULSU.

Symptomata morborum.	*Extiſpicia cadaverum.*
Pulſus intermittens in febre ardente, cardialgiâ ſtipatâ.	Cor lapideſcens & hepar ſcirrhoſum. *pars* II. *obſ.* 565.
Sanguinem per os excernit juvenis longioribus pulſationibus deditus, & de ſummo pectoris dolore, anguſtiâ & pondere laborat, & nullus in carpo perſentiri poteſt pulſus.	Cor ſanguine infarctum, perquàm tumidum apparet. *pars* II. *obſ.* 565.
Pulſus inordinatus & non nunquam debiliſſimus inter cordis palpitationem.	Cor dilatatum ; valvulæ ſygmoïdeæ ventriculi ſiniſtri oſſeæ.
Pulſus inſenſibilis in aſthmatico lypothymiis obnoxio qui tandem morte ſubitaneâ tollitur.	Aqua in pectore, cor deforme, & valvulæ ejus oſſeæ. *p.* II. *obſ.* 577.
Pulſus rarus, durus & vehemens in ſpirandi difficultate cum cordis anxietatibus, & pectoris ſummo dolore.	Cor ſanguine infarctum ad volumen maximum expanditur, *pars* II. *obſ.* 418.
Pulſus debilis & inæqualis, &c. cum orthopnæâ, ventris doloribus acerbis & animi deliquiis crebrioribus.	Anevriſma arteriæ aortæ ſitum inter arterias iliacas & emulgentes, meſenterium inflammatum. *pars* I. *obſ.* 1624.
Pulſus frequens in aſthmate cum agripniâ, tuſſi, & dolore in hypochondriis tumidis.	Aqua in pericardio, cor ſolito majus recondens concretiones ſanguineo-lymphaticas. *p.* II. *obſ.* 631.
Valdè rarus & intermittens micat in febre malignâ cui ſucceſſerunt virium frequentes exolutiones cum levi ſpirandi difficultate, abſque ullo pectoris dolore.	Pericardium aquæ quantitatem maximam recondit. *pars* II. *obſ.* 612.
Parvus & convulſivus in affectione hypochondriacâ cum dolore in abdomine tumido, difficultate ſpirandi, convulſionibus, & tandem morte ſubitaneâ.	*Pars* II. *obſ.* 795.

Symptomata.	*Extiſpicia.*
Pulſus obliteratur in carpo mulieris jam dudùm aſthmate laborantis.	Cor cum aortâ ſanguine polypoſo ſcatet. *pars* II. *obſ.* 427.
Inæqualis in palpitationibus cordis.	Cor tumidum. *p.* II. *obſ.* 405.
Explorari nequit in aſthmatico.	Aqua in pectore, valvulæ cordis ſemilunares oſſeæ. *pars* II. *obſ.* 577.
Convulſivus evadit in inflammatione pulmonum.	Pulmonum purulentia. *pars* II. *obſ.* 336.
Durus & frequens in febre acutâ cum dolore & labore pectoris, animi deliquiis, & tandem morte triduò adventante.	Pericardium inflammatione tactum. *pars* I. *obſ.* 669, 670.
Formicans in aſthmatico.	Pulmones putridi. *pars* II. *obſ.* 157.
Abeſt integro die ante mortem.	Cor obſtructum duobus corporibus adipoſis turundæ inſtar. *pars* II. *obſ.* 499.
Durus & inæqualis cum appetitu languido, micat in tuſſi ſiccâ cum pectoris anguſtiâ quam ſequitur abdominis intumeſcentia, & tandem macies.	Aqua in pericardio & abdomine, cor ſanguine diſtentum, & omentum putridum. *pars* II. *obſ.* 613.
Intermittens cum cordis doloribus in lypothymiis.	Concretiones ſanguineæ in cordis thalamis. *pars* I. *obſ.* 491.
Inflammatio pectoris cum dolore lateris ſiniſtri, tuſſi, ſpirandi difficultate, & *pulſu convulſo.*	Concretiones ſanguineæ in cordis thalamis. *pars* I. *obſ.* 491.
Pulſus durus cum cordis palpitationibus, ſpirandi difficultate, & dolore circà ſtomachum poſt pectoris inflammationem.	Aqua in pericardio ſtagnat. *pars* II. *obſ.* 636.
Debilis in rheumate quem ſequitur lumborum dolor.	Aqua in thorace, capite & pericardio. *pars* II. *obſ.* 637.
Formicans in aſthmate.	Aqua in pericardio, & pulmones pure exeſi. *p.* II. *obſ.* 370.
Mollis cum ſenſu aquæ in thorace, reſpiratione difficili, & oculis concavis.	Aqua in pulmonibus & pericardio. *pars* II. *obſ.* 642.
Pulſus debilis cum anguſtiâ pectoris.	Aqua in pericardio, & cor ſolito majus. *pars* II. *obſ.* 638.

Symptomata.	*Extispicia.*
Pulsum exilem habet melancholicus somnolentiâ detentus.	
Nec intermittens, nec inæqualis in ictero, cum spirandi difficultate.	Vasa cerebri sanguine infarcta, & ejus ventriculi laterales sero turgidi. *pars* III. *obs.* 375.
Pulsatio circà cartilaginem ensiformem cum pulsu inæquali, cruribus œdematosis, & tandem lypothymiis lethalibus.	Auriculæ cordis, & vena cava inferior portentosæ, pulmones corrugati. *pars* II. *obs.* 407.
Cum dolore circà dorsum quam prehendit sanguinis fluxus uberrimus cum morte subitaneâ.	Anevrisma aortæ. *pars* II. *obs.* 799.
Thoracis cum difficili respiratione & artuum œdemate.	Cor & aorta sanguine concreto tument. *pars* II. *obs.* 416.
Ad fundum ventriculi cum vomitionibus.	Pancreas scirrhosum & ingens. *pars* I. *obs.* 236.
In latere dextro pectoris cum inflammatione ejusdem falsò anevrismati adscribitur.	Cor situm in latere dextro, & abscessus in latere sinistro pectoris. *pars* II. *obs.* 610.
In abdomine cum animi deliquiis post contusionem.	Anevrisma abdominis. *pars* I. *obs.* 624.
Suprà umbilicum.	Anevrisma aortæ. *pars* I. *obs.* 631.

MORS SUBITANEA.

Symptomata morborum.	*Extispicia cadaverum.*
Mors subitanea. Post cœnam quemdam febre quartanâ laborantem de medio tollit.	Lien fissus & disruptus. *p.* I. *obs.* 977.
Post percussionem.	Lien disruptus. *pars* I. *obs.* 982.
Presso pede sequitur dolores rheumatismi cum pectoris angustiâ sævientibus post exsiccata crurum antiqua ulcera.	Sanguis concretus in pericardio. *pars* II. *obs.* 664.
Post crapulam.	Valvulæ cordis semilunares osseæ. *pars* II. *obs.* 594.
Inter corporis nisum.	Pericardium distentum sanguine effuso ex aortâ. *pars* II. *obs.* 664.
Item.	Ex aortâ ulceratâ sanguis in pericardium fluit. *p.* II. *obs.* 6665.

Symptomata.	*Extispicia.*
Mors subitanea post cordis palpitationem & syncopem sequitur.	Concretiones in pericardio instar vermis. *pars* II. *obs.* 720.
Asthmaticum tollit.	Cor sanguine concreto dilatatum, valvula auricularis sinistra cartilaginea. *pars* II. *obs.* 575.
Item.	Cor ingens. *pars* II. *obs.* 434.
Tollit virginem bubone pestilentiali laborantem in utroque inguine.	Cor gangrænosum, hepar maximum, cystis fellea bile turgens. *pars* II. *obs.* 540.
Corripit hypochondriacum cum doloribus in abdomine tumido, pulsu exiguo & convulso, spirandi difficultate & convulsionibus.	Anevrisma aortæ disruptum in thorace. *pars* II. *obs.* 795.
Prægressis vertigine & stertore.	Cor pertusum, & pericardium sanguine turgens. *pars* II. *obs.* 660.
Inter animi pathemata.	Sanguis in pericardio, aortæ abscessus. *pars* II. *obs.* 667.
Scorbuticum tollit.	Pericardium pure absumptum, & cor ulcere defœdatum. *p.* II. *obs.* 534.
Plerosque eodem ferè tempore corripit.	Excrescentiæ carneæ inter ventriculum cordis dextrum. *pars* II. *obs.* 497.
Cum veneni suspicione.	Polypus in parietibus cordis hæret. *pars* II. *obs.* 506.
E vivis eripit puellam febre quartanâ laborantem absque dolore pectoris, tussi, aut etiam spuitione.	Pulmones pure conspurcati. *pars* II. *obs.* 391.
A submersione in aquâ.	Aqua in tracheâ arteriâ & bronchiis. *pars* II. *obs.* 460.
Post animi pathemata cum cordis palpitationibus.	Cor ingens sanguine obrutum, valvulæ quasi lapideæ. *pars* II. *obs.* 582.
Tollit asthmaticum cruciatum decubitu in latere sinistro cum pulsu formicante.	Aqua in latere dextro, pulmones pure exesi, & aqua in pericardio. *pars* I. *obs.* 370.

Symptomata.	*Extiſpicia.*
Mors ſubitanea eripit quemdam doloribus capitis & aſthmati obnoxium.	Sanguis in vaſis cerebri, corpus fibroſum in ſiniſtro cordis ventriculo, pulmones putridi. *pars* II. *obſ.* 367.
Phthiſicam conſtitutionem morboſam non ægrè ferentem.	Pulmones pure exeſi. *pars* II. *obſ.* 390.
Poſt ſyncopem & convulſionem iteratam.	Pericardium denſum, durum & tuberculoſum. *p.* II. *obſ.* 693.
Intra quadrantem exorto immani vomitu cum ſummâ ſpirandi difficultate.	Ventriculus in foramine morboſo diaphragmatis.
Rheumatiſmi doloribus laborantem tollit.	Propulſus. *pars* II. *obſ.* 779.
Paulò poſt animi deliquium cum dolore ſtomachi juvenem ſubripit.	Lien ingens, cor valdè dilatatum cum aquâ in thorace. *pars* II.
Iſchuriâ laborantem corripit.	Anevriſma aortæ circà arterias emulgentes. *pars* I. *obſ.* 1632.
Ab ictu circà temporale dextrum.	Sanguis & ſerum ſtagnat in ventriculis cerebri. *pars* III. *obſ.* 259, 267.
Quemdam à pueritiâ convulſionibus obnoxium tollit.	Sanguis effuſus in cerebrum. *pars* III. *obſ.* 256.
Aſthmaticum opprimit.	Sanguis concretus in thalamis cerebri, pulmones coſtis affixi. *pars* III. *obſ.* 283.
Virum defœdatum tumore circà aurem.	Aqua in cranio & thecâ ſpinali, & plexus choroïdes hydatidibus conſpurcatus. *pars* III. *obſ.* 165.
Capite contuſo.	Sanguis effuſus infrà & ſuprà cerebri involucrum. *pars* III. *obſ.* 240.
Inter jentaculum quidam apepſiâ laborans è vivis diſcedit.	Aqua in ventriculis cerebri, vaſa cerebri ſanguine turgida. *pars* III. *obſ.* 56.
Poſt lapſum.	Sanguis effuſus inter cerebrum & duram matrem. *pars* III. *obſ.* 225.
Poſt arduum laborem.	Pectus ſanguine turgens, vena cava diſrupta. *pars* II. *obſ.* 928.

Symptomata.	*Extiſpicia.*
Mors ſubitanea gibboſum vino deditum tollit.	Aqua in ambitu & cavis cerebri plexus, choroïdes hydatidibus infarctus. *pars* III. *obſ.* 171.
Inter amplexus venereos.	Sanguis effuſus in dextrum pectoris cavum, venâ cavâ diſruptâ. *pars* II. *obſ.* 929.
A fulmine.	Tegumenta uſta abſque partium ſubcute ſtantium læſione, ſerum in cerebri ventriculis, cor exiguum, flatulentia inteſtinorum. *pars* II. *obſ.* 458.
Derepentè moritur cachectica ad animi deliquia proclivis.	Pericardium ſero turgens, ſuperficies ejus interna cum cordis ſuperficie eroſâ. *pars* II. *obſ.* 687.
Valetudinarium paulò poſt prandium, de medio tollit.	Anevriſma abdominis diſruptum. *pars* I. *obſ.* 1628.
Poſt hepatis diuturnos dolores.	Abſceſſus hepatis. *p.* I. *obſ.* 775.
A vaporibus vini.	Pulmones tantùm ſolito majores. *pars* I. *obſ.* 42.
Virum ambulantem de gremio vivorum eripit.	Pulmones ſanguine infarcti, & lien flaccidum. *p.* II. *obſ.* 46.
Puellam febre de more tertianarum laborantem, corripit.	Abſceſſus in abdomine. *pars* I. *obſ.* 1686.
Summum mœrorem excipit.	Vaſa pulmonis & cor ſanguine infarctum. *p.* I. *obſ.* 444, 445.
Sequitur cordis palpitationes.	Cor ſanguine infarctum, ingens annotatur. *pars* II. *obſ.* 435.
Item.	Cor diſtentum ſanguine concreto, valvulæ cordis oſſeæ. *pars* II. *obſ.* 599.
Seſe adjungit leucophlegmatiæ abſque ullo pectoris prægreſſo dolore.	Pulmones pure exeſi. *pars* II. *obſ.* 384.
A nimio fumigationis uſu.	Trachea arteria & inteſtina nigricantia cum pulmonibus exſuccis & tabidis. *pars* II. *obſ.* 284.
Immediatè poſt partum, mulierem inter pectoris ſuffocationes ſubripit.	Pulmones ſanguine infarcti, ventriculus ingeſtis turgens. *p.* II. *obſ.* 40.

Symptomata.	*Extispicia.*
Mors subitanea post percussionem. A vapore musti.	Sanguinea colluvies in abdomine stagnat. *pars* I. *obs.* 1758. Cor & auriculæ dilatatæ, pulmones phlogosi tacti. *pars* II. *obs.* 431.
Succedit difficultati spirandi cum tumore pulsatili circà partem thoracis superiorem.	Anevrisma aortæ disruptum & sanguis in thorace effusus. *p.* II. *obs.* 797.
Spirandi summæ difficultati, cum pertinaci agrypniâ.	Cor & mediastinum adipe obruta. *pars* II. *obs.* 464.
Fluxui puris è femore sinistro.	Pulmonum purulentia. *pars* II. *obs.* 337.
Efflorescentiâ frigore repercussâ, mors subitanea tollit quemdam dolore pectoris cum spirandi difficultate, jamdiù tentatum.	Hepar solito majus, vesicula fellea pure turgida, cor & auriculæ prægrandia, serum in ventriculis cerebri. *pars* I. *obs.* 854.
Mulier anxietates & spirandi difficultatem post pastum patiens, derepentè obiit.	Jecur & splen volumine majora, ventriculus compressus, vasa inania. *pars* I. *obs.* 585.
Subitò enecatur vir valdè obesus.	Cor adipe obrutum. *pars* II. *obs.* 464.
Mors à nimio frigore.	Sanguis fluidissimus, aqua in cerebro. *pars* III. *obs.* 432.

Extispicia.

Concretiones in pericardio vermis instar. *pars* II. *obs.* 721. Vomica in pulmonibus disrupta. *pars* II. *obs.* 198. Bilis effusa canalem intestinorum inquinat. *pars* I. *obs.* 912. Aqua in pericardio, abscessus propè auriculam sinistram. *pars* II. *obs.* 512, 515. Aqua in pericardio. *pars* II. *obs.* 55. Ventriculus sanguine infarctus. *pars* I. *obs.* 45. Pulmones in totâ substantiâ putridi. *pars* II. *obs.* 347. Encephali & pulmonis vasa sanguine turgida, pulmones plevræ annexi. *pars* II. *obs.* 44. Aorta sanguine concreto turgens. *pars* II. *obs.* 833. Pulmones adipe infarcti & polypis in sinistri cordis ventriculi parietibus hærens. *pars* II. *obs.* 505. Massâ adiposâ cor obrutum. *pars* II. *obs.* 509. Corpus carnosum cordi adnatum. *pars* II. *obs.* 552. Cor putridum. *pars* II. *obs.* 541. Ovarium dextrum pilorum glomeramine turgidum. *pars* I. *obs.* 1490. Sanguine turgent vasa cerebri. *pars* III. *obs.* 61. Pericardium sanguine obrutum; aorta dilatata hiabat in pericardio. *pars* II. *obs.* 834, 835, 836.

SINGULTUS.

Symptomata morborum.	*Extiſpicia cadaverum.*
Singultus ſeſe adjungit doloribus in regione hepatis cum dejectionibus nigris.	Ren dexter duplo major, hepar, lien & ren dexter inflammata, inteſtina colore livido diffuſa, ventriculus collapſus, cor flaccidum & lapis in veſicâ. *pars* I. *obſ.* 806.
Interdum ſcandeſcit in febre acutâ, cum dolore in imo ventre, anxietatibus & ſpirandi difficultate.	Peritoneum & diaphragma & inteſtina inflammata, epiploon peritoneo adglutinatum. *pars* I. *obſ.* 3.
Cum vomitu invadit rachiticam doloribus ventris laborantem.	Hepar ingens & inflammatum, cyſtis fellea bile turgida, ren dexter purulentus, inteſtina inflammata. *pars* I. *obſ.* 441.
Dolores in imo ventre concomitatur, & tandem ægrum jugulat.	Aqua in abdomine, epiploon craſſum, ventriculus deorsùm deprimit. *pars* I. *obſ.* 209.
Seſe adjungit ventri intumeſcentiæ cum cruribus œdematoſis.	Inteſtina & diaphragma circà œſophagum inflammata, ovarii ſiniſtri hydrops, aqua in abdomine. *pars* I. *obſ.* 1522.
Socius inflammationis renum.	Ren ſiniſter putridus, bilis ſtagnans in ventriculo; cætera viſcera leviter inflammata. *pars* I. *obſ.* 1568.
Iſchuriæ.	Ovarii ſiniſtri hydrops. *pars* I. *obſ.* 1509.
Item.	Renes & ureteres lapillis infarcti. *pars* I. *obſ.* 1127.
Ejuſdem morbi comes lypothymiis ſtipatur.	Veſica diſrupta, calculi in rene dextro, ureteres urinâ & calculo diſtenti. *pars* I. *obſ.* 1224.
Seſe adjungit doloribus nephriticis.	Ren ſiniſter putris, cætera viſcera leviter inflammata. *pars* I. *obſ.* 1115.
Febri acutæ cum dolore pectoris.	Pulmo ſcirrhoſus; ventriculus inflammatur. *pars* I. *obſ.* 68.
A ſuppreſſâ diarrhoeâ ſævit cum ardore per totum abdomen.	Inteſtina inflammata cum turbine ventorum. *pars* I. *obſ.* 70.

Succedaneus

Symptomata.	*Extiſpicia.*
Succedaneus poſt vomitum ingentem, delirium cum tremore brachii dextri convulſionem. Aſſumpto intùs arſenico, ſingultus excipit faucium & ventriculi ardorem, & dein poſt ſe trahit ſitim ingentem, conſtrictionem pectoris, & vomitum eſcharræ, priapiſmum, febrem & convulſiones.	Ventriculus inflammatus, cyſtis fellea flatu turgens. *pars* I. *obſ.* 69. Via alimentaris ad inteſtina uſquè eroſa, inteſtina inflammata, &c. *pars* I. *obſ.* 158.
Ventris intumeſcentiæ cum doloribus, ſequitur macies. Poſt uſum mercurii.	Scirrhoſum meſenterium, pulmones putridi. *pars* I. *obſ.* 540. Pylorus anguſtus & non exulceratus. *pars* I. *obſ.* 192.
Cereviſiæ, cum cardialgiâ & vomitu interdùm recurrente.	Ventriculus è ſede depulſus, &c. *pars* I. *obſ.* 208.

Extiſpicia.

Hepar inflammatum. *pars* I. *obſ.* 609. Omentum ſcirrhoſum ventriculum deorsùm deprimit. *pars* I. *obſ.* 243.

HYDROPS PECTORIS.

Symptomata morborum.	*Extiſpicia cadaverum.*
Hydrops pectoris falsò incuſatur.	Hepar hydatibus infarctum. *pars* I. *obſ.* 669.

Extiſpicia.

Pulmones tuberculoſi, &c. *pars* II. *obſ.* 847. Humor lacteus in thorace, & ductus thoracicus perforatus. *pars* I. *obſ.* 943. Tumores ſteatomatoſi undique pectus obſidentes. *pars* I. *obſ.* 54. Cæterùm in ſepulchreto, *vide* Hydrops pectoris. *pars* II. *obſ.* 847.



SECTIO TERTIA.

TUMORES ABDOMINIS.

INTUMESCENTIA ABDOMINIS.

Symotomata morborum.	*Extiſpicia cadaverum.*
Intumeſcentia abdominis. CUM dolore in regione epigaſtricâ,& febre ardenti.	LIEN tuberculoſum. *pars* I. *obſ.* 347.
Cum difficultate ſpirandi, & tuſſi ſiccâ.	Lien putridum. *pars* I. *obſ.* 957.
Cum cardialgiâ febre intermittente, & abdominis protuberantiâ.	Hepar putridum, viſcera pleraque imbuta colore luteo. *p.* I. *obſ.* 740.
Cum aſthmate & ictero.	Hepar ſcirrhoſum, aqua in abdomine, cyſtis fellea bile & calculis turgens, vomica in pulmone. *pars* I. *obſ.* 6261.
Cum ventris dolore & vomitu.	Inteſtinum colon ſcirrhoſum. *pars* I. *obſ.* 379.
Subitò intumeſcit abdomen & inflammatione corripitur.	Inflammata inteſtina. *pars* I. *obſ.* 379.
Tumens remanet poſt partum, & plura ſymptomata eveniunt.	Hydrops ovarii ſiniſtri. *pars* I. *obſ.* 1508.
Cum alvo pertinaciter adſtrictá.	Inteſtina fæcibus infarcta. *p.* I. *obſ.* 291.
Cum doloribus in toto abdomine diffuſis.	Inteſtina pituitâ turgent. *p.* I. *obſ.* 298.
Cum alvi fluxu & febre lentâ.	Glandulæ meſenterii infarctæ. *pars* I. *obſ.* 529.
Cum febre lentâ paulò poſt percuſſionem abdominis exoritur.	Scirrhoſæ glandulæ meſenterii. *pars* I. *obſ.* 523.

Symptomata.	*Extispicia.*
Intumescentia abdominis cum dolore in toto abdomine diffuso, urinis purulentis, & diarrhæâ colliquativâ subsequente.	Omentum & mesenterium putrida, hepar ingens, pancreas putridum, renes purulenti. *pars* I. *obs.* 249.
Cum febre ardente, & dolore abdominis.	Intestina, renes, vesica, & ureteres inflammata, pulmones putridi. *pars* I. *obs.* 244.
Cum crurum inflammatione & difficili spiritu.	Lien centum libras ponderans. *pars* I. *obs.* 923.
Cum alvo adstrictâ, & doloribus colicis.	Mesenterium scirrhosum. *p.* I. *obs.* 536.
Cum pondere cui succedit febris lenta lethalis.	Scirrhosa pleraque abdominis viscera. *pars* I. *obs.* 523.
Lotium intereà supprimitur.	Centum aquæ libræ stagnant in abdomine. *pars* I. *obs.* 1424.
Cum dolore continuo & effluxu puris per umbilicum sedatur, sed tandem febrem lentam accersit.	Viscera putrida excepto corde. *pars* I. *obs.* 1571.
Cum pondere molesto.	Mola vesicularis. *p.* I. *obs.* 1429.
Melancholicum hemorrhagiæ narium & cordis palpitationibus obnoxium infestat.	Lien & hepar maxima, pulmo compressus & è sede dimotus, lobus sinister pulmonis induratus. *pars* I. *obs.* 915.
Cum fluctuatione & febre lentâ.	Ovaria aquâ turgida. *pars* I. *obs.* 1475.
Cum siti, anorexiâ, macie, & difficili respiratione, gravidationem mentitur.	Hydrops peritonæi. *pars* I. *obs.* 173.
Cum spirandi difficultate & pedum œdemate.	Sarcoma in abdomine. *pars* I. *obs.* 1550.
Cum urinæ fluxu imminuto, & contrà, alvo solutâ.	Tumor steatomatosus in abdomine. *pars* I. *obs.* 1158.
Cum tensione maximâ, medicos in plures partes trahit.	Tumores purulenti in abdomine. *pars* I. *obs.* 1652.
Cum doloribus in hypogastrio.	Ovarium dextrum variis concretionibus infarctum. *pars* I. *obs.* 1485.
Cum dolore dorsi, dysuriâ, macie, & pedum œdematiâ.	Tumor circà mesenterium intestina undique comprimens. *p.* I. *obs.* 1643.

Symptomata.	*Extiſpicia.*
Intumeſcentia abdominis cum moleſto pondere, dyſuriæ ſeſe adjungit.	Hepar ingens, renes infarcti, omentum diſruptum. *pars* I. *obſ.* 1205, 1206.
Cum menſium fluxu imminuto, artubus œdematoſis, abſque ullâ urinæ ſuppreſſione.	Hydrops cyſticus. *pars* I. *obſ.* 1692.
Cum ſenſu ponderis, menſium ſufflaminatione, ſibi adjungit febrem intermittentem cui ſuccedit ſpirandi difficultas cum pedum œdemate.	Ichore & flatu abdomen turgens omentum, putridum, inteſtina invicem accreta, hepar putridum, &c. &c. *p.* I. *obſ.* 1656.
Tumeſcit, & duritiem quaſi lapideam induit.	Veſicæ calculum recondit. *pars* I. *obſ.* 1312.
Cum menſium ſuppreſſione & ſpirandi difficultate.	Pulmones putridi & ovaria ingentia. *pars* I. *obſ.* 1656.
Tumor ventris abſque ullâ functionum læſione, in fluctuationem abit.	Hydrops peritonæi. *pars* I. *obſ.* 1724.
Aſcitem mentitur.	Scirrhus ponderat ſexaginta ſex libras. *pars* I. *obſ.* 1641.
Cum febre mali moris.	Tumor purulentus in abdomine. *pars* I. *obſ.* 1767.
Fluctuans abdomen cum pondere moleſtiſſimo & ſpirandi difficultate.	Hydrops peritonæi. *pars* II. *obſ.* 60.
Cum dolore maximo.	Hydrops peritonæi & tumores ſteatomatoſi in abdomine. *pars* I. *obſ.* 267.
Cum macie totius corporis.	Tumor ſteatomatoſus. *pars* I. *obſ.* 1665.
Cum dolore atroci & difficili reſpiratione.	Hydrops cyſticus. *pars* I. *obſ.* 1738.
Cum alvo pertinaciter adſtrictâ.	Ut nullâ obviâ causâ. *pars* I. *obſ.* 1690.
Cum ſuffocationibus, lochiis ſuppreſſis.	Hydrops uteri. *p.* I. *obſ.* 1420.
Cum dolore ſtomachi graviditatem mentiens.	Lapides in ventriculo. *pars* I. *obſ.* 56.
Cum pondere nimio, partum infelicem antecedit.	Uterus, tubæ Fallopianæ, ovaria & cor ingentia. *pars* I. *obſ.* 405.

Symptomata.	*Extiſpicia.*
Intumeſcentia abdominis cum duritie, & doloribus immanibus falsò pro gravidatione habetur.	Colluvies ſanguinea in abdomine. *pars* I. *obſ.* 1754.
Seſe adjungit ſpirandi difficultati.	Aquâ turget abdomen. *pars* I. *obſ.* 1691.
Cum dolore coxæ, ſpirandi difficultate, fluxu menſium non imminuto.	Hydrops peritonæi. *pars* I. *obſ.* 1727.
Cum febre lentâ quam excipiunt diarrhæa, œdema crurum, cum reſpiratione anhelosâ.	Hydrops ovariorum. *pars* I. *obſ.* 1513.
Cum dolore & iſchuriâ lethali.	Tumor ſacciformis veſicæ fundo adnatus & inteſtino recto adhærens. *obſ.* 1676.
Cum duritie abdominis, ad quam accedunt generalis œdematia, dolor in hypochondrio ſiniſtro, diarrhæa cruenta, & vomitus ſanguinolentus febrem acutam excipiens.	Viſcera adipe obruta. *pars* I. *obſ.* 577.
Succedanea dolori dorſi.	Viſcera adipe obruta. *pars* I. *obſ.* 1046, 1554.
Dolori in inguine dextro.	Sanguinea colluvies in abdomine. *pars* I. *obſ.* 144, 1387, 1754.
In lumbis.	Ulcus uteri. *pars* I. *obſ.* 1431, 1433.
Poſt caſum ab alto exortus tumor.	Aqua in abdomine. *pars* I. *obſ.* 1608.
Poſt ictum in hypogaſtrio.	Uterus ingens & infarctus. *pars* I. *obſ.* 1366.
Menſium ſuppreſſioni.	Moles carnea triginta quatuor libras ponderans. *pars* I. *obſ.* 1344.
Item.	Ex utero prorumpens. *pars* I. *obſ.* 767, 1642.
Ictero cum dolore ventriculi.	Veſicula fellis calculis obruta. *pars* I. *obſ.* 874.
Cum alvo pertinaciter adſtrictâ, poſt vulnus inflictum versùs regionem hepatis.	Bilis effuſa in abdomen. *pars* I. *obſ.* 1762.

Symptomata.	*Extiſpicia.*
Succedanea dolori ſub veris coſtis.	Hepar putridum, veſicula fellea inanis, inteſtina tincta colore flavo, gangrænoſa. *pars* I. *obſ.* 782.
Tumori ventris exiguo.	Hydrops peritonæi, cum tumore ipſi innato. *pars* I. *obſ.* 1333.
Poſt partum exoritur.	Colluvies ſordida in abdomine. *pars* I. *obſ.* 1768.
Diuturnæ alvi adſtrictioni.	Inteſtina fæcibus infarcta. *p.* I. *obſ.* 291.
Poſt abdominis contuſionem.	Glandulæ meſenterii ſcirrhoſæ. *pars* I. *obſ.* 527.
Vetuſto pedum œdemati.	Inteſtina flatu turgida, hepar ingens, meſenterium ſcirrhoſum. *pars* I. *obſ.* 275.
Menſium ſuppreſſioni quæ in aſcitem abit.	Uterus molem recondit. *pars* I. *obſ.* 1604.
Cum doloribus circà umbilicum, paracenteſim excipit.	Omentum ſcirrhoſum & ſteatomatoſum. *pars* I. *obſ.* 230.
Poſt menſium ſuppreſſionem, mulierem ſuffocat.	Tumor circà cervicem uteri. *pars* I. *obſ.* 1419.
Cum artuum œdematiâ ſuccedit ſuppreſſioni menſium.	Hydrops ovariorum. *pars* I. *obſ.* 1519, 1525.
Orthopnææ.	Hepar ſcirrhoſum. *pars* I. *obſ.* 619.
Vomitioni ſanguinis.	Hepar putridum ventriculo cohærens fundit ſaniem in illum. *pars* I. *obſ.* 778.
Cum dolore hypochondrii dextri poſt partum infelicem.	Meſenterium tuberculoſum. *pars* I. *obſ.* 268.
Seſe adjungit menſium ſuppreſſioni.	Hydrops ovarii. *p.* I. *obſ.* 1523.
Item.	Ovaria ingentia. *p.* I. *obſ.* 1476.
Febri intermittenti cum cardialgiâ.	Ventriculus & inteſtina paſſim gangrænoſa. *pars* I. *obſ.* 162.
Tumori hypochondrii ſiniſtri.	Lien durus & figurâ quadratâ pollens. *pars* I. *obſ.* 934.
Febri ardenti.	Uterus cartilagineus. *pars* I. *obſ.* 1368.
Iſchuriæ.	*Pars* I. *obſ.* 1127, 1284, 1286, 1287.

Symptomata.	*Extispicia.*
Succedanea ventris doloribus suppressioni mensium succedaneis.	Colluvies sanguinea in abdomine. *pars* I. *obs.* 1751.
Dolori in inguine dextro.	Serum sanguinis lentum stagnans in abdomine. *pars* I. *obs.* 1754.
Vomitui violentissimo orto post casum ab alto.	Hydrops lacteus. *pars* I. *obs.* 1763.
Falsò gravidationi adscribitur.	Ventriculus vento distentus. *pars* I. *obs.* 18.
Item.	Hydrops peritonæi. *pars* I. *obs.* 1434, 1437, 1440, 1441, 1442.
Cum crurum intumescentiâ, & alvi adstrictione, vomitu materierum nigricantium & animi deliquiis.	Viscera putrida. *p.* I. *obs.* 1592.

Extispicia.

Uterus molem carneam recondens. Hydrops tubarum. *pars* I. *obs.* 1462, 1478. Ovaria ingentia. *pars* I. *obs.* 1484, 1489. Uterus ingens & scirrhosus. *pars* I. *obs.* 1372, 1379, 1381. Lapidescens. *pars* I. *obs.* 1383. Lien ingens. *pars* I. *obs.* 935. Tumor steatomatosus in abdomine. *pars* I. *obs.* 1656. Sarcoma peritonæi & utero hærens. *pars* I. *obs.* 1646. Abdomen centum aquæ libras continet. *pars* II. *obs.* 1424.

Symptomata.	*Extispicia.*
Hypochondriorum tumor quam sequitur febris acuta.	Hepar ingens & induratum, lien solito major, pulmo plevræ annexus, pericardium aquâ cruentâ turgidum. *pars* I. *obs.* 611.
Cum febre.	Hepar & lien ingentia. *pars* I. *obs.* 614.
Cum flatulentiâ & vomitu pituitoso.	Epiploon scirrhosum, ventriculus in parte inferiore lividus, in superiore scirrhosus. *pars* I. *obs.* 238.
Duri & mobiles in utroque hypogastrio post inordinatum mensium fluxum.	Ovaria scirrhosa. *pars* I. *obs.* 1498.

Symptomata.	*Extiſpicia.*
Hypochondriorum tumor exoritur in muliere ulcere cruris laborante.	Lien ingens. *pars* I. *obſ.* 918.
Tumor hypochondrii dextri cum ſpirandi difficultate.	Hepar purulentum. *pars* I. *obſ.* 712.
Dolore vulneri capitis ſuccedaneus.	Hepar ingens abſceſſum recondit. *pars* I. *obſ.* 729.
Cum dolore & purulentiæ ſuſpicione.	Hepar illæſum, pulmones pure exeſi. *pars* I. *obſ.* 385.
Cum vomitu & tuſſi aſthmati ſuccedit.	Hepar durum & contractum cum tumore ſteatomatoſo ipſi annexo. *pars* I. *obſ.* 183.
Circà cyſtim felleam cum colicâ hepaticâ & abdominis totius intumeſcentiâ.	Pſeudo-calculus in cyſtide felleâ. *pars* I. *obſ.* 867.
Motum lædit.	Sarcoma in abdomine. *pars* I. *obſ.* 627.
Concomitatur vomitum bilioſum.	Hepar exulceratum, & veſica fellea calculis turgida. *pars* I. *obſ.* 783.
Febri tertianæ ſuccedit.	Hepar ſteatomatoſum. *pars* I. *obſ.* 1648.
In hydropem degenerat & ſibi icterum adjungit.	Hepar ingens recondit calculos flavos; cyſtis fellea calculis fœta. *pars* I. *obſ.* 904.
Inflammatorius poſt ærumnas erupit, & dolorem abdominis cum alvi fluxu accerſit.	Hepar ingens purulentiâ defœdatur. *pars* I. *obſ.* 713.
Tumet & dolet hypochondrium dextrum viri ſcorbuto laborantis.	Hepar durum & quaſi lapideum, meſenterium ſemiputridum, inteſtina gangrænoſa flatu turgida. *pars* I. *obſ.* 670.
Exoritur, hydrope remediis fugato, quæ dein recrudeſcit cum reſpiratione valdè anxiâ.	Bronchia ſanguine obruta, &c. *pars* II. *obſ.* 1.
Inſignis exoritur poſt varias ægritudines.	Hepar ſcirrhoſum, lien putridus, & colluvies in abdomine. *pars* I. *obſ.* 645.
Poſt morbum hepatis.	Hepar marcidum, intùs pure exeſum. *pars* I. *obſ.* 774.

Extiſpicia.

Hepar ingens *pars* I. *obſ.* 654. Hydatidibus fœtum. *pars* I. *obſ.* 696. Hepar tuberculoſum. *pars* I. *obſ.* 697.

Tumor

Symptomata.	*Extispicia.*
Tumor hypochondrii sinistri cum macie.	Excrescentia glandulosa intestina comprimens. *pars* I. *obs.* 164.
Cum alvi siccitate summâ melancholicum cruciat.	Lien ingens, & è sede dimotus. *pars* I. *obs.* 916.
Cum hemorragiâ narium post febrem intermittentem.	Lien major & putridus. *pars* I. *obs.* 919.
Concomitatur febrem intermittentem.	Ren calculosus, vasa lienis sanguine-turgida. *pars* I. *obs.* 926.
Post casum ab alto.	Tumor cysticus adipe infarctus in sinistro abdominis latere. *pars* I. *obs.* 1664.
Post febrem intermittentem.	Omentum convolutum & nodosum, hepar ingens & putridum, calculi in cystide felleâ, lien ingens & induratus. *pars* I. *obs.* 718.
Item.	Hepar ingens & ren sinister purulentus. *pars* I. *obs.* 913.
Circà regionem renis sinistri erumpit post mictionem materiæ cruentæ quam sequuta est febris lenta.	Ren sinister exesus, alter lapillis infarctus. *pars* I. *obs.* 1125.

Extispicia.

Lien tumidus. *pars* I. *obs.* 924. Ingens. *pars* I. *obs.* 922. Ren ingens. *pars* I. *obs.* 250.

Symptomata.	*Extispicia.*
Tumor in regione hypogastricâ circà cordis scrobiculum edito nisu exoritur.	Hepar scirrhosum, omentum retractum in hypochondrio dextro, ventriculus contractus. *pars* I. *obs.* 619.
Sensim increscens in hydropem abit.	Hydrops peritonæi. *pars* I. *obs.* 1726.
Infrà cartilaginem xiphoïdem, post se trahit cachexiam cum vomitu pertinaci.	Hepar tuberosum. *p.* I. *obs.* 667.

Symptomata.	*Extiſpicia.*
Tumor in regione hypogaſtricâ ſibi adjungit reſolutionem crurum, iſchuriam veſicariam, convulſiones, &c.	Aqua in abdomine, pericardio & cerebri ventriculis, vaſa encephali ſanguine turgida. *p.* III. *obſ.* 405.
Cum aſthmate.	Ventriculus flatulentus. *pars* I. *obſ.* 15.
Exurgit in febre malignâ cum cardialgiâ, vomitu & alvi ſolutione, & convulſionibus ſuccedentibus.	Ventriculus & inteſtina gangrænoſa, meſenterium putridum, & liquamen in abdomine. *p.* I. *obſ.* 162.
Punctione celebratâ.	Sero abdomen turget. *pars* I. *obſ.* 224.
Ingruit in febre lentâ.	Lobus hepatis ſuperior putridus. *pars* I. *obſ.* 747.
Tumor in regione umbilicali digitis cedens inſtar abſceſſûs.	Pus viroſum hepar inquinat. *pars* I. *obſ.* 759.
Suprà umbilicum cum dolore in regione lumbari, urinæ difficultate, vomitu & ictero.	Aqua in abdomine; hepar ingens ventriculum deorsùm pellit; pancreas, pylorus & meſenterium ſcirrhoſa; ren ſiniſter calculoſus. *pars* I. *obſ.* 183.
Valdè dolorificus.	Omentum ingens, obrutum corporibus quaſi glanduloſis. *p.* I. *obſ.* 237.
Erumpit in umbilico inter dolores colicos poſt ventris contuſionem ortos.	Tumor cancroſus ingens circà vertebras lumbares. *p.* I. *obſ.* 1679.
Subitò rumpitur, & per hanc viam fluunt fæces alvinæ, alvo remanente ſiccâ.	Excrementa in abdomine, calloſitas in colo, tumor in meſenterio ſcirrhoſo, hepar, pancreas & pylorus indurata, tumores ſteatomatoſi in abdomine. *p.* I. *obſ.* 405.
Circà umbilicum cum dolore gravativo in dorſo, dyſuriâ erumpente.	Tumor ſtupendæ molis, ſteatomatoſus circà meſenterium. *pars* I. *obſ.* 1666.

Extiſpicia.

Hepar tuberoſum. *pars* I. *obſ.* 668. Pancreas ſcirrhoſum. *pars* I. *obſ.* 1011.

Symptomata.	*Extiſpicia.*
Tumor in regione lumbari circà regionem ſiniſtri erumpit poſt mictionem materiæ cruentæ quam ſequuta erat febris lenta.	Ren ſiniſter exeſus, dexter calculis infarctus. *pars* I. *obſ.* 1125.
Cum paſſione hyſtericâ.	Hydrops ovarii dextri, & ſcirrhus ſiniſtri. *p.* I. *obſ.* 1521.

Extiſpicia.

Ovarium purulentum. *pars* I. *obſ.* 1494. Lien è ſede depulſus. *pars* I. *obſ.* 1002. Ovaria tumentia. *pars* I. *obſ.* 1475. Materia fæculenta pro ovario ſiniſtro falsò habita. *pars* I. *obſ.* 1468, 1526. Ovariorum hydrops. *pars* I. *obſ.* 23, 75, 1531.

Symptomata.	*Extiſpicia.*
Tumor in regione hypogaſtricâ circà pubem cum fluxu menſium inordinato.	Tumor ſteatomatoſus circà uterum. *pars* I. *obſ.* 1663.
Cum duritie eumdem ſitum occupat, reſpirationem lædit, & febrem lentam ſibi adjungit.	Hydatides in abdomine. *p.* I. *obſ.* 1675.
Cum ſpirandi difficultate & febre lentâ.	Renes ingentes. *p.* I. *obſ.* 1065.
Cum ſupreſſione urinæ poſt uſum cantharidum.	Ren ſiniſter inflammatus, veſica craſſa humore atro turgens. *pars* I. *obſ.* 1071.
Ejuſdem morbi comes cum fluctuatione apparente.	Veſica cum appendicibus, proſtata ingens. *p.* I. *obſ.* 1308.
Hydrope fugato exoritur, & denuò hydropem accerſit, reſpiratione difficili evadente.	Bronchia ſanguine obruta. *pars* II. *obſ.* 1.
Inter tumorem pulſantem circà inguen, tumeſcunt pedes, & ſæviunt dolores, tandem lethales.	Arteria cruralis valdè dilatata, & ſanguis effuſus inter muſculos femoris. *pars* IV. *obſ.* 203.
	Lien è ſede dimotus. *pars* I. *obſ.* 1006.

Symptomata

Tumor circà partes generationis dictas. Ischuria cum tumore hydatitoso in sinu pudoris.

In perineo enascitur peractâ lithotomiâ.

Testis tumens.

Extispicia.

Membrana interna vesicæ prolapsa urinæ aggressum denegat. *pars* I. *obs.* 1241.

Pars I. *obs.* 1299.

Pus ex ulcere peritonæi ad testiculum prolapsum. *pars* I. *obs.* 66.

DOLORES ABDOMINIS.

Symptomata morborum.

Ventris dolores. Tormina ventris cum tumore in hypochondrio dextro sæviunt inter febrem tertianam, & hydropem post se trahunt.

Diffusi cum alvo pertinaciter adstrictâ.

Post octo menses vigent cum vomitu frequenti recurrente.

Cum appetitu canino.

Cum vomitu sæpiùs exoriente.

Item.

Quos in puero excipiunt convulsiones.

Extispicia cadaverum.

Aqua in abdomine stagnans, omentum absumptum, lien ingens & intùs putris. *pars* I. *obs.* 254.

Capilli in pancreate, calculi in vesiculâ felleâ, pulmones corupti, intestina fæcibus infarcta. *pars* I. *obs.* 295.

Stomachus instar intestini contractus. Intestina inflammata, mesenterium scirrhosum, ichore conspurcatum. *pars* I. *obs.* 26.

Pylori summa laxitas. *pars* I. *obs.* 206.

Omentum corruptum, intestina inflammata, hepar recondit tumorem steatomatosum. *pars* I. *obs.* 10.

Diaphragma disruptum cum maximâ & omenti parte in thorace. *pars* I. *obs.* 220.

Intestina flatibus distenta, tenuia, passim gangrænosa. *pars* I. *obs.* 426.

Symptomata.	*Extispicia.*
Ventris dolores diffusi cum cholerâ-morbo cui convulsiones succedunt.	Intestinum ileum sphacelatum. *pars* I. *obs.* 427.
Fluxum cæliacum concomitantur.	Substantiâ caseosâ glandulæ mesenterii infarctæ. *p.* I. *obs.* 518.
Atrophiæ cum diarrhæâ chylosâ comites se præbent.	Item. *pars* I. *obs.* 520.
Hypochondriacum vertiginibus & pulsatione in abdomine laborantem molestat.	Hepar ingens, vena porta dilatata intestini faciem refert. *pars* I. *obs.* 576.
Cum tumore in hypogastrio sæviunt per viginti dies, & fe- m sibi accersunt. bre	Stomachus flatibus turget, intestina inflammata occurrunt, tubus intestinalis nucleis cerasorum obrutus. *pars* I. *obs.* 355. Mesenterium putridum. *p.* I. *obs.* 555.
Cum tumore in hypogastrio cum ejus intumescentiâ, & diarrheâ subsequente.	Mesenterium scirrhosum. *p.* I. *obs.* 553.
Tabem procreant.	Hepar petrefactum. *pars* I. *obs.* 641.
Cum vomitu bilioso & alvo adstrictâ quibus sese adjungunt vomitus & alvi fluxus cruentus ad mortem usque sævientes.	Intestinum colon intortum & corruptum. *pars* I. *obs.* 437.
Cum vomitu ingruunt in hernioso.	Ichor in abdomine, intestina inflammata. *pars* I. *obs.* 416.
Diu sæviunt, & tandem vomitum, & alvi fluxum cruentum accersunt.	Intestina perforata. *pars* I. *obs.* 402.
Ventris concomitantur intumescentiam.	Ovaria ingentia. *p.* I. *obs.* 1478.
Cum ventris intumescentiâ, diarrheâ quam sequuntur tussis & febris lenta.	Viscera putrida. *p.* I. *obs.* 1596.
Cum vomitu pertinaci.	Hernia intestinalis. *pars* I. *obs.* 451.
Post ventris cruciatus, calculus per alvum ejicitur, sed denuò recrudescentes ægrum enecant.	Mesenterium purulentum, & lapidescens. *pars* I. *obs.* 553.
Gravativi cum tumore ventris & alvo adstrictâ.	Mesenterium scirrhosum. *p.* I. *obs.* 531.

Symptomata.	*Extiſpicia.*
Ventris dolores diffuſi cum lypothymiis crebrò recurrentibus.	Ventriculus, inteſtina & meſenterium inflammata. *pars* I. *obſ.* 82.
In toto abdomine vagant; pedes intumeſcunt, & diarrhea lethifer oboritur.	Scirrhoſa pleraque corporis viſcera. *pars* I. *obſ.* 522.
Enormem fluxum ſanguineum ex ore & alvo accerſunt.	Ventriculus & inteſtina ſanguine infarcta; pancreas exulceratum. *pars* I. *obſ.* 1051.
Cum ejus intumeſcentiâ.	Inteſtina pituitâ infarcta. *p.* I. *obſ.* 298.
Inter eos naſcitur gangræna in digitis pedum.	Hepar & pancreas ſcirrhoſa. *pars* I. *obſ.* 1033.
Inter dejectionem alvi ſæviunt.	Lapides in inteſtinis. *pars* I. *obſ.* 316.
Quos excipiunt vomitus bilioſus, febris aſſidua, &c. cum tumore circà nothas coſtas.	Pancreas ſcirrhoſum. *pars* I. *obſ.* 1011.
Cum febre ſequuntur mictum cruentum.	Mola oſſea. *pars* I. *obſ.* 1443.
Poſt ſe tympanitidem trahunt.	Omentum abſumptum, meſenterium ſcirrhoſum, ventriculus & inteſtina flatu turgida. *pars* I. *obſ.* 278.
Tabem.	Abſceſſus in hepate. *pars* I. *obſ.* 753.
Falsò vermibus adſcribuntur.	Hepar ſcirrhoſum, omentum abſumptum, inteſtinum ileum convolutum. *pars* I. *obſ.* 467.
Cum anxietatibus & dyſuriâ.	Scirrhus in parte poſticâ uteri. *pars* I. *obſ.* 1634.
Subitò oriuntur, & juvenem enecant.	Pulmones & cor putrida. *p.* I. *obſ.* 520.
Febre acutâ ſtipantur, & noctu præcipuè recrudeſcunt.	Tumor ſcirrhoſus in abdomine. *pars* I. *obſ.* 1634.
Pluries inter annum ſævientes ad pectus propagantur cum convulſionibus & lypothymiis.	Arteriæ intercoſtalis anevriſma. *pars* I. *obſ.* 794.
Crebrò recurrunt cum ardoris ſenſu, pravo odore corporis, & cardialgiis frequentibus.	Viſcera corporis putrida. *p.* I. *obſ.* 1589.

Symptomata.	*Extispicia.*
Ventris dolores diffusi, quibus succedunt difficilis respiratio, animi deliquia, pulsatio in abdomine, & tandem syncopes.	Anevrisma abdominis. *pars* I. *obs.* 1624.
Cum lumborum cruciatibus quibus sese adjungit ventris intumescentia.	Aqua in abdomine utero adnatus, tumor scirrhosus cum ulcere ejusdem partis. *pars* I. *obs.* 1387.
Dolores ventris lethales diuturnum morbum excipiunt.	Intestinum ileum disruptum, mesenterium scirrhosum. *pars* I. *obs.* 535.
Stipantur febre, vomitu, & singultu cum æstu insigni & debilitate summâ subsequente.	Viscera abdominis putrida. *p.*I. *obs.* 1600.
Febre & vomitu stipantur.	Intestina inflammata. *pars* I. *obs.* 331.
Cum fluxu mensium immodico, quo suppresso, oriuntur cruciatus hysterici; venter & crura intumescunt.	Tumores cystici in abdomine, *pars* I. *obs.* 1647.
Sese adjungunt vomitui, exercitio immodico succedaneo.	Sanguinea colluvies in abdomine. *pars* I. *obs.* 1757.
In hydropem degenerant.	Aqua in ventre stagnans, calculi in vesicâ felleâ, hepar ingens, mesenterium scirrhosum, pulmones putridi.
Quibus succedit volvulus.	Tumor ossa, capillos continens, adhæret intestino recto. *pars* I. *obs.* 1671.
Rachiticum vomitum & singultum patientem, invadunt.	Hepar solito grandius, cystis fellea bile spissâ turget; ren dexter purulentum, intestina inflammata. *pars* I. *obs.* 441.
Succedanei ingurgitationi aquæ post vini potationem.	Mesenterium scirrhosum. *p.* I. *obs.* 539.
Post haustum vini nimium.	Intestina inflammata. *pars* I. *obs.* 335.
Post casum ab alto sæviunt.	Vesica disrupta. *p.*I. *obs.* 1752.
Cum lotio suppresso, singultu & lypothymiis interdùm oborientibus.	

Symptomata.	*Extiſpicia.*
Dolores abdominis ſuccedanei cum tumore excipit pedum gangrænam à frigore ortam.	Aqua in abdomine, omentum craſſum, lien ingens & craſſus, verme obturatus ductus pancreaticus, pulmones putridi. *pars* I. *obſ.* 264.
Cum ejus intumeſcentiâ, menſibus ſuppreſſis.	Ovaria tumentia. *p.* I. *obſ.* 1481.
Abdominem pendulum ad genua uſque, corripiunt.	Concretio adipoſa inter muſculos abdominis, aqua in abdomine ſtagnans. *pars* I. *obſ.* 267.
Acerrimi, cum alvi adſtrictione, vitam excipiunt intemperatam.	Inteſtinum colon inflammatum. *pars* I. *obſ.* 444.
Sequuntur irritos partûs niſus.	Fœtus in tubâ. *p.* I. *obſ.* 1466.
Ventris percuſſionem, dejectione interdùm lentâ evadente, & febre hecticâ exoriente.	Omentum putridum, convolutum, hepati & ventriculo hærens, pancreas ſcirrhoſum. *p.* I. *obſ.* 231.
Poſt malè curatam dyſenteriam.	Abſceſſus in hepate & meſenterio. *pars* I. *obſ.* 735.
Ab aſſumpto helleboro.	Ventriculus & inteſtina inflammata. *pars* I. *obſ.* 79.
Ejus intumeſcentiæ.	Hydrops peritonæi. *pars* I. *obſ.* 1738.
Item.	Inteſtina tuberculoſa. *pars* I. *obſ.* 1776.

Extiſpicia.

Inteſtinum colon dilatatum. *pars* I. *obſ.* 486. Lapides in inteſtinis. *pars* I. *obſ.* 322. Abſceſſus in inteſtinis. *pars* I. *obſ.* 360. Induratum inteſtinum colon. *pars* I. *obſ.* 380. Tumor adnatus hepati. *pars* I. *obſ.* 672. Ventriculus & inteſtina flatu turgida. *pars* I. *obſ.* 19. Inteſtina tuberculoſa. *pars* I. *obſ.* 372. Vermes nidulantur in inteſtinis. *pars* I. *obſ.* 311, 312. Sanguis in abdomine effuſus. *pars* I. *obſ.* 1754. Aortæ anevriſma. *pars* I. *obſ.* 1633

Symptomata.	*Extiſpicia.*
Dolores in regione epigaſtricâ poſt ſcabiem repulſam ſæviunt cum cardialgiâ, vomitu & doloribus colicis.	Aqua putrida in abdomine. *pars* I. *obſ.* 264.

Dolores

Symptomata.	*Extispicia.*
Dolores in regione epigastricâ Cum rigore crebrò recurrente, tussi siccâ, delirio, &c.	Epiploon scirrhosum & putridum, pancreas infarctum, pericardium purulentum, pulmo sinister plevræ adhærens & scirrhosus. *pars* I. *obs.* 676.
Cum febre acutâ, anxietatibus, singultu, nauseâ, & spirandi difficultate.	Peritonæum & diaphragma inflammata, intestina flatu turgida, phlogosi affecta, & liquamen in abdomine stagnans. *p.* I. *obs.* 3.
Post hemiphlegiam, insultum nephriticum & calculi excretionem.	Ventriculus & intestina valdè distenta; hernia inguinalis apparebat, ovaria tuberculosa, & vesica fellea calculis erat fœta. *pars* I. *obs.* 21.
A nummulo deglutito, sæviunt cum vomitu ingestorum.	Nummus pyloro affixus orificium obturat. *pars* I. *obs.* 205.
Cum vomitu pertinacissimo, & febre lentâ succedente.	Epiploon & mesenterium marcida, hepar sanum, pylorus, ventriculus & pancreas scirrhosa, artus flexibilitatem servabant. *pars* I. *obs.* 178.
Exasperantes à pastu quibus sese macies adjungit.	Viscera scirrhosa. *pars* I. *obs.* 1573.
Intereà venter intumescit.	Ventriculus gangrænâ erosus, ichor in abdomine. *p.* I. *obs.* 147.
Asciti & febri hecticæ sese adjungunt.	Lapis ventriculo accretus, hepar passim scirrhosum & passim putridum, pulmones purulentiâ conspurcati. *p.* I. *obs.* 58.
Nullâ arte possunt sedari, & vomitum cum cardialgiâ lethali accersunt.	Hepar ingens & scirrhosum. *pars* I. *obs.* 637.
Mitescentes gangrænam pedis accersunt.	Jecur induratum, pancreas scirrhosum & ingens, lien exiguus. *pars* I. *obs.* 1016.
In scrobiculo cordis ictero succedentes, pectoris angustiam & febrem lentam sibi adjungunt.	Hepar exiguum & compactum, cystis fellea bile turgens, mesenterium scirrhosum, lympha in cerebro. *pars* I. *obs.* 575.

Symptomata.	*Extispicia.*
Dolores in regione epigastricâ cum pulsatione in eâdem parte quam presso pede sequuntur vomitus, dolor capitis cum delirio, dein somnolentiâ; vomitus denuò recurrit, & excernuntur corneæ excretiones sanguine permixtæ.	Abdomen sero turgidum, ventriculus ulcere exesus. *pars* I. *obs.* 140.
Vomitu pertinacissimo, per plures septimanas, stipantur.	Pericardium aquâ distentum, lien & omentum putrida, ventriculus inflammatus mucosâ materiâ turget. *pars* I. *obs.* 73.
In scrobiculo cordis, quibus succedit febris lenta.	Ventriculus pure sanioso conspurcatum. *pars* I. *obs.* 122.
Vomitum sibi adjungunt pertinacem.	Epiploon putre. Ventriculus scatet colluvie nigrâ. *pars* I. *obs.* 252.
Cum febre acutâ oriuntur post uberrimum lymphæ haustum, homine intereà sudante.	Ventriculus & duodenum inflammata, & liquamine conspurcata. *pars* I. *obs.* 68.
Cum spirandi difficultate.	Pus collectum inter laminas ventriculi.
Cum deglutitione difficili, vomitu, tumore circà cartilaginem ensiformem, abdominis intumescentiâ, & tabe succedente.	Omentum crassum, aqua putridissima in abdomine, scirrhus ventriculi. *pars* I. *obs.* 90.
Stipatur vomitu contumaci.	Tumor anomalus ventriculo accretus. *pars* I. *obs.* 105.
Doloribus in hypogastrio.	Ventriculus perforatus. *pars* I. *obs.* 150.
Cardialgia sævit inter usum absorbentium, vomitum posteà accersit sævissimum.	Ventriculus & renes lapides fovent. *pars* I. *obs.* 55.
Quibus succedit dolor lateris, cum singultu & convulsionibus, quæ excipit dysenteria lethalis.	Omentum putridum, intestina inflammata. *p.* I. *obs.* 436.
Cum vomitu sese adjungunt doloribus renis dextri.	Ren dexter calculosus. *pars* I. *obs.* 1132.

Symptomata.	*Extiſpicia.*
Dolores in regione epigaſtricâ intereà vomitu, pituita & vermes foràs eliminantur.	Pulmones plevræ annexi; ventriculus fervet, venter turgidus. *pars* I. *obſ.* 16.
In febre malignâ epidemicâ ſæviunt cum tuſſi & ſpirandi difficultate cui ſuccedunt vomitus & alvi fluxus, inter quos erumpit tumor in regione ventriculi, & exoritur affectus convulſivus lethalis.	Ventriculus & inteſtina paſſim gangrænoſa, meſenterium putridum, & liquamen in abdomine. *pars* I. *obſ.* 162.
Cum vomitu bilis.	Hepar maximum & ſcirrhoſum. *pars* I. *obſ.* 638.
Inſigniuntur ſiti clangoſâ.	Cor marcidum. *p.* II. *obſ.* 452.
Cum alvi fluxu & febre intermittente, dolore lateris ſiniſtri, ſanguinis ſputo, & dein hæmorrhagiâ.	Cor in ſuperficie externâ eroſum & exulceratum. *pars* I. *obſ.* 521.
Accedunt cum vomitu, ſingultu & vomitu, poſt cereviſiæ potum.	Stomachum pectus ſero diſtentum recondit; hepar erat ingens, & cor è ſede depellebatur. *pars* I. *obſ.* 209.
Poſt ſcabiem retropulſam.	Epiploon ſcirrhoſum, pancreas infarctum, ventriculus aquâ purulentâ turgens. *pars* I. *obſ.* 254.
Cum vomitu, alvi obſtructione, febre, & poſteà dolore capitis.	Veſicula fellis pſeudo-calculis ſcatens. *pars* I. *obſ.* 861.
Stuporem ſequuntur poſt morſum veſpertilionis.	Viſcera abdominalia putrida. *pars* I. *obſ.* 1597.
Ingruunt poſt laborem arduum.	Hydrops ovarii ſiniſtri. *pars* I. *obſ.* 1518.
Vomitum materierum, inſtar atramenti nigricantium, accerſunt.	Ventriculus & duodenum colluvie nigrâ conſpurcata. *pars* I. *obſ.* 417.
Dolor ventriculi ſcorbuticum cruciat.	Inflammatus ventriculus; hepar & lien ingentia & indurata. *pars* III. *obſ.* 763.
Cum ventris intumeſcentiâ, nauſeâ & inappetentiâ.	Lapilli in ventriculo flaveſcentes, & amareſcentes bilis inſtar concretæ. *pars* I. *obſ.* 56.

Symptomata.	*Extiſpicia.*
Dolores ventriculi ſolo vino compeſcuntur, ſed denuò recrudeſcentes, lethales evadunt.	Lapis in ventriculi cavo. *p.* I. *obſ.* 62.
Pulſatione in eâdem regione, & febre ſtipantur.	Inteſtina inflammata. *pars* I. *obſ.* 332.
Cum animi deliquio bis recurrentes hominem enecant.	Lien ingens, cor dilatatum, & aqua in pectore. *pars* I. *obſ.* 421.
Circà ejus fundum ſævientes ſibi crurum œdema adjungunt cum narium fœtore.	Perquàm plures glandulæ abdominis & thoracis infarctæ. *pars* I. *obſ.* 1637.
Cum vomitu inter ſorbendum juſculum accedunt.	Ulcus in ore ventriculi. *pars* I.
Cum vomitu pertinaci materierum flaveſcentium.	Tumor cancroſus in ventriculo flaveſcens, ſerum in abdomine. *pars* I. *obſ.* 111.
Circà ventriculum brevi lethales.	Pancreas ſcirrhoſum. *pars* I. *obſ.* 1020.
Noctu ſubitò excandeſcunt, & vomitum ſibi adjungunt.	Ulcus magnum circà orificium ſuperius ventriculi. *p.* I. *obſ.* 127.
Phrenitidem poſt ſe trahunt.	Abſceſſus ventriculi. *pars* I. *obſ.* 84.
Cum æſtu ſummo ventriculi & refrigeratione partium externarum.	Stomachus gangrænoſus, lien & inteſtini coli pars una nigricantes. *pars* I. *obſ.* 162.
Cum dolore renum, lypothymiâ, vomitu, & morbo nigro ſuccedente cum animi deliquiis.	Omentum exeſum, ventriculus & inteſtina flatu & ſanguine effuſo turgida; lien & hepar parva. *pars* I. *obſ.* 290.
Maciem poſt ſe trahunt.	Scirrhoſum meſenterium. *p.* I. *obſ.* 962.
Æſtu maximo plantarum pedum, quem excipit inſultus epilepticus.	Anevriſma abdominis. *pars* I. *obſ.* 26.
Hyſtericam invadunt, & febrem incertæ indolis accerſunt.	Ventriculus de ſede depulſus herniâ epiploïcâ. *p.* I. *obſ.* 214.
Cum æſtu renum & lumborum, inter quem excernuntur vermes.	Hepar exangue, meſenterium ſcirrhoſum; ileum & colon coarctata, ventriculus inflammatus. *pars* I. *obſ.* 492.
Cum vomitu bilis atramento ſimilis.	Hepar purulens. *p.* I. *obſ.* 962.

Symptomata.	*Extispicia.*
Dolores ventriculi cum spirandi difficultate, ictero & œdemate crurum subsequentibus.	Ventriculus & omentum putrida; calculi biliares in cystide. *pars* I. *obs.* 783.
Alvo pertinaciter adstrictâ.	Pancreas scirrhosum. *pars* I. *obs.* 101.
Cum vomitu & decubitu difficili in alterutrum latus.	Hepar putridum. *p.* I. *obs.* 790.
Cum vomitu, & spirandi difficultate lethali, inter vomendi irritos conatus.	Ventriculus diaphragmati adhæret, *pars* I. *obs.* 142.
Cum vomitu & delirio interdùm recurrente, crapulosum virum invadunt.	Omentum cum jecore putridum, ventriculus humore nigro semiplenus. *pars* I. *obs.* 250.
Cum febre, rigore, & vomitu, stipatâ.	Ventriculus inflammatus æruginosâ materiâ turget. *pars* I. *obs.* 74.
Cum dolore & tumore in regione, epigastricâ.	Epiploon & mesenterium marcida, intestina corrugata, stomachus naturâ cartilaginis tumidus. *pars* I. *obs.* 178.
Hypochondriacum cruciant ad vomitum sanguinis usque lethalem.	Intestina putrida, vasa mesenterica sanguine turgida. *pars* I. *obs.* 415.
Succedanei diuturnæ spirandi difficultati.	Œsophagus, stomachus, & duodenum inflammata; pulmones putridi.
Sæviunt post esum panis è farinâ castanearum confecti.	Ventriculus distentus & inflammatus. *pars* I. *obs.* 22.
Zinziberis.	Zinziberis libra, aut circiter, in ventriculo. *pars* I. *obs.* 65.
Creantur pillulis ex aloë antè pastum assumptis.	Massa pillularum in ventriculo. *pars* I. *obs.* 66.
Suppressos menses excipiunt, & creant ventris intumescentiam.	Ovaria ingentia. *p.* I. *obs.* 1475.
Sequuntur icterum hepatidi succedaneum, & hypochondrium dextrum tumidum evadit.	Hepar ingens, cystis fellea callosa calculos recondit, pancreas scirrhosum. *pars* I. *obs.* 810.
Excipiunt oris fœtorem.	Ventriculus exulceratus. *p.* I. *obs.* 131.

Extiſpicia.

Ventriculus inflammatus. *pars* I. *obſ.* 132. Pancreas ſcirrhoſum. *pars* I. *obſ.* 1021, 1040. Lapides in ſtomacho. *pars* I. *obſ.* 62, 63. Ventriculus perforatus. *pars* I. *obſ.* 151. Abſceſſus ventriculi. *pars* I. *obſ.* 85.

Symptomata.	*Extiſpicia.*
Dolores in hypochondriis continuò ſævientes lethales evadunt.	Cyſtis fellea bile turgens, calculos recondit. *p.* I. *obſ.* 878.
Gravidam cruciant.	Aqua in abdomine, omentum abſumptum, peritonæum granuloſum, vena porta paſſim oſſea. *pars* I. *obſ.* 266.
Ad febrem, cum vomitu, accedit.	Colluvies ſeroſa in abdomine, ventriculus & inteſtina flatu turgida, renes ingentes, pericardium aquâ turgens. *p.* I. *obſ.* 1093.
Quos ſequuntur febris acuta, & ventris tormina.	Liquamen in abdomine, epiploon corruptum. *p.* I. *obſ.* 257.
Cum tabe, inappetentiâ ſtipatâ.	Hepar ingens; viſcera abdominalia comprimit pulmo exeſus. *pars* I. *obſ.* 219.
Accedit in maraſmo.	Hepar ingens, ventriculum è ſede deprimit. *pars* I. *obſ.* 583.
In hypochondriis, ſed præſertim in ſiniſtro in quo manifeſta exploratur pulſatio.	Lien putridus. *pars* I. *obſ.* 962.
Gravativi cum vomitu, reſpiratione difficili, ſanguinis & flatuum frequenti eruptione.	Omentum per medium diſruptum, duodenum & inteſtina ſanguine effuſo inquinata. *pars* I. *obſ.* 290.
Sæviunt per viginti annos; urina mucoſa interdùm mingitur, & calculi excernuntur.	Renes lapillis ſcatent. *pars* I. *obſ.* 1135.
Cachecticam invadunt; ſpiritum reddunt difficilem, tuſſim & ſputa purulenta accerſunt.	Omentum putridum, glandulæ meſenterii infarctæ; pancreas & pulmones ſcirrhoſa & putrida. *pars* I. *obſ.* 1025.
Cum ſummo æſtu.	Lien cartilagineus. *pars* I. *obſ.* 229.

Symptomata.

Dolores in hypochondriis ſubitò invadunt quinquagenarium de morbis ventriculi jamdiù laborantem.

Febrem quartanam excipiunt, & cum ructibus, vomitu, abdomine interdùm protuberante.

Suppreſſis catameniis, ſcandeſcit, & tumorem in epigaſtrio, cum crebris vomitionibus, ſibi accerſit.

Hypochondrium dextrum occupant; exoriuntur inter febrem ardentem, cum vomitione ſanguinis quam febris lenta ſequitur.

Pleuritidem mentiuntur.

Stipatur fiſtulâ in inguine dextro.

Scorbuticum infeſtant.

Cum febre ardente, reſpirationem intercipiunt.

Cum tumore ejuſdem partis, pulſu debili, ad ventriculum propagantur, ſpiritus, & mors accedit.

Cum flatulentiâ decem annos perdurant, icterum dein ſibi adjungunt; dolor recrudeſcit; inflammatur hypochondrium, & abſceſſus gignitur.

Cum febre lentâ quam vomitus ſanguinis excipit.

Cum tuſſi, pectoris gravitate, palpitatione circà cor & hepar; & lypothymiis frequentibus.

Concomitantur aſcitem hemorrhagiæ narium ſuccedaneam.

Extiſpicia.

Ulcus calloſum circà pylorum. *pars* I. *obſ.* 145.

Status in abdomine, ventriculi fundus putris. *pars* I. *obſ.* 144.

Pancreas ſcirrhoſum. *pars* I. *obſ.* 1015.

Tænia in inteſtinis nidulatur. *pars* I. *obſ.* 315.

Hepar coſtis adhæret. *pars* I. *obſ.* 838.

Item. *pars* I. *obſ.* 840.

Hepar putridum. *p.* I. *obſ.* 753.

Hepar tuberoſum. *pars* I. *obſ.* 670.

Bilis in veſicâ felleâ, lien ſolito major & durior, pulmo inflammatus. *pars* I. *obſ.* 307.

Aqua in pericardio, & cor ſanguine diſtentum. *p.* II. *obſ.* 615.

Cyſtis fellea valdè dilatata pure conſpurcabatur. *pars* I. *obſ.* 708.

Hepar tuberculoſum. *pars* I. *obſ.* 681.

Aqua ſtagnans in pectore, cor duplo majus, aorta oſſea & hepar ſcirrhoſum. *pars* I. *obſ.* 580.

Vena umbilicalis ſanguine turgida, hepar tuberoſum, aqua in thorace, &c. *pars* I. *obſ.* 664.

Symptomata.	*Extispicia.*
Dolores ventris hypochondrium dextrum occupant; singultum & mentis obnubilationem, cum spiritu difficili sibi adjungunt.	Hepar & intestina inflammata. *pars* I. *obs.* 597.
Sæviunt simul ac dolor dextri lateris pectoris.	Pulmones & hepar putrida. *pars* I. *obs.* 754.
Post se trahunt passionem iliacam, paralysim, & ventriculi ardorem.	Hepar ingens. *pars* I. *obs.* 610.
Febrem lentam ictero succedaneam concomitantur & accersunt affectum comatosum.	Hepar ingens & scirrhosum, viscera colore luteo diffusa. *p.* I. *obs.* 642.
Hydropem concomitantur.	Abscessus in abdomine. *pars* I. *obs.* 1648.
Icterum accersunt.	Ulcus in hepate. *p.* I. *obs.* 773.
Cum tussi, sputo cruento vel purulento, cui sese adjungit febris lenta vomitu frequenti stipata.	Pulmones absumpti, lapides in renibus. *pars* I, *obs.* 359.
Intereà abdomen & scrotum intumescunt.	Hepar scirrhosum. *pars* I. *obs.* 618.
Cum dejectionibus nigricantibus.	Hepar gangrænosum. *pars* I. *obs.* 803.
Item,	Ventriculus liquamine nigro turget; pylorus est constrictus, pancreas scirrhosum, lien tumidus, appendicibus instructus. *pars* I. *obs.* 948.
Dolores ventris circa hypochondrium dextrum cum tumore partis dolorificæ, & febre erraticâ.	Vomica in hepate. *pars* I. *obs.* 719.
In hydropem abit.	Cystis fellea calculis turget. *pars* I. *obs.* 887.
Cum febre ardente.	Pulmones suppurati. *pars* I. *obs.* 167.
Spiritus difficilis interdùm evadit.	Hepar purulentum. *pars* I. *obs.* 708.
Cum febre erraticâ cui successit molestissimus alvi fluxus.	Omentum erosum, hepar ingens & putridum. *pars* I. *obs.* 746.
Dolori hepatico obnoxia mulier corripitur febre acutâ cum vomitu bilios
o, tumore & dolore hypochondrii dextri.	Ulcus in facie concavâ hepatis, calculi in vesicâ felleâ. *pars* I. *obs.* 771.

Dolores

Symptomata.	*Extiſpicia.*
Dolores ventris circà hypochondrium dextrum. Interdùm pedes tumeſcunt.	Abſceſſus in hepate, liquamen in abdomine. *pars* I. *obſ.* 726.
In pleuritidem abeunt.	Purulentum hepar ; pure conſpurcatum pectus. *pars* I. *obſ.* 170.
Sequuntur pectoris hydropem.	Hepar putridum, cor tuberculis obſitum, aqua in thorace. *pars* I. *obſ.* 546.
Dolor gravativus cum duritie hypochondrii dextri, ſtipatur vomitione & ſiti inani.	Hepar ſteatomatoſum, ingens & viſcera ſcirrhoſa. *pars* I. *obſ.* 1572.
Nullum ſitum ſinunt.	Hepar abſceſſu laborat. *pars* I. *obſ.* 732.
Ad quos accedit alvi fluxus.	Hepar ingens, pulmones putridi. *pars* I. *obſ.* 582.
Cum anxietatibus.	Hydatides in hepate. *pars* I. *obſ.* 696.

Extiſpicia.

Calculi in veſicâ felleâ, pancreas & lien marcida, ventriculus inflammatus. Tumor adnatus ovario dextro. *pars* I. *obſ.* 1503. Calculi in cyſtide felleâ. *pars* I. *obſ.* 884, 885, 953. Hepar purulentiâ conſpurcatum. *pars* I. *obſ.* 766, 789. Putrida pleraque abdominis viſcera. *pars* I. *obſ.* 967. Hepar coſtis adhæret. *pars* I. *obſ.* 839. Hepar calculoſum. *pars* I. *obſ.* 930. Vomica in hepate. *pars* I. *obſ.* 768. Hepar ingens ſcatet materiâ flâvâ veluti vitellis ovorum. *pars* I. *obſ.* 762. Ren dexter pure & flatu diſtentus. *pars* I. *obſ.* 1142.

Symptomata.	*Extiſpicia.*
Succedanei contuſioni hypochondrii dextri cui febris ſeſe adjungit.	Meſenterium inflammatum. *pars* I. *obſ.* 516.
Caſui ab alto.	Veſicula fellis mirè tumens. *pars* I. *obſ.* 855.
Vulneri capitis.	Hepar mole majus abſceſſum recondit. *pars* I. *obſ.* 729.
Uſui diuturno corticis Peruviani.	Cyſtis fellе ingens, abſceſſus in hepate. *pars* I. *obſ.* 708.
Cum febriculâ, icterum prehendunt.	Hepar putridum. *p.* I. *obſ.* 721.
Vulneri mammæ inflicto.	Hepar puris libram recondit. *pars* I. *obſ.* 737.
Sæviunt cum adſtrictione alvi, aſſumptâ cereviſiâ, poſt comeſtionem fructuum horariorum.	Inteſtinum colon propè hepar putridum. *pars* I. *obſ.* 447.

Symptomata.	*Extispicia.*
Dolores ventris in hypochondrio dextro, *succedanei* cum vomitu pertinaci, & demùm ictero, foventur à suppresso fluxu fistulæ quam mulier jamdudùm in hypochondrio gestabat.	Hepar ingens & scirrhosum ; sarcoma in mesenterio. *pars* I. *obs.* 633.
Fluxu fistulæ dorsi cohibito, sæviunt cum lypothymiis, urinis purulentis, &c.	Omentum & peritonæum erosa, jecur scirrhosum, lien induratus, semiputre, pancreas cum multâ aquâ in abdomine & thorace. *pars* I. *obs.* 12.
Cum vomitu cruento.	Lien ingens & accretus partibus vicinis. *pars* I. *obs* 926, 960.
Ad humerum usquè sinistrum protenduntur, & febre acutâ stipantur.	Lien putriditate affectus. *pars* I. *obs.* 95.
Cum fluxu hemorrhoïdali, quo suppresso, hemophthisis exoritur lethalis.	Lien magnus & putridus, ren dexter hydatide scatet, & venæ mesaraïcæ sanguine turgent. *p.* I. *obs.* 1079.
Cum febre cui succedit abdominis intumescentia, hypochondrio duro & tenso remanente.	Hepar scirrhosum, & intestina inflammata. *pars* I. *obs.* 625.
Febre acutissimâ stipatur.	Pectus aquâ repletum, & pulmones putridi. *pars* II. *obs.* 171.
Famelicum hypochondriacum invadunt.	Lien putridus & semilacerus. *pars* I. *obs.* 981.
Lateris sinistri cum spiritu difficili, cordis palpitatione, quam sequuntur febris hectica, & demùm hydrops pectoris.	Aqua in pericardio & abdomine, pulmo costis adhærens, cor solito majus, & lien putridus. *pars* I. *obs.* 629.
Hypochondriacum valdè cruciant.	Lien ingens flaccidus. *pars* I. *obs.* 930.
De dolore in hypochondrio sinistro querulus laborat, dein vomitione sanguinis inter quam exoriuntur tumores circà claviculas.	Ventriculus inflammatus, lien cartilagineus, pancreas scirrhosum, & colluvies in abdomine. *pars* I. *obs.* 156.
Post nisum oriuntur in latere sinistro cum mictione sanguinis quam excipiunt urinæ pure im-	Sanies effusa in abdomen ; intestina, hepar inflammata, ren sinister pure repletus ; latus pec-

Symptomata.

pregnatæ, tumor ventris, febris & cardialgia.

Partum felicem excipiunt, & abdominis intumeſcentiam ſibi adjungunt & reſpirationem intercipiunt.

Partum felicem ſequuntur, & ventris intumeſcentiam cum fluctuatione manifeſtâ, poſt ſe trahunt.

Sæviunt poſt percuſſionem partis.

Excipiunt puncturam digito inflictam.

Poſt lapſum ab alto excandeſcunt cum ſpiritu difficili.

Extiſpicia.

toris dextrum colluvie purulentâ conſpurcabatur, & veſica ulcere cancroſo eroſa. *pars* I. *obſ.* 1123.

Omentum abſumptum, meſenterium tuberculoſum, viſcera pectoris & abdominis invicem accreta. *pars* I. *obſ.* 268.

Viſcera abdominalia putrida, aut eroſa. *pars* I. *obſ.* 1768.

Lien diſruptus. *pars* I. *obſ.* 980.

Abſceſſus lienis. *pars* I. *obſ.* 63.

Lien ingens & induratus, cætera viſcera inculpata. *pars* I. *obſ.* 917.

Extiſpicia.

Ventriculus putriditate affectus, & lien diſruptus. *pars* I. *obſ.* 978. Ren ſiniſter ingens & è ſuâ ſede dimotus. *pars* I. *obſ.* 1066. Ren ſiniſter calculis ſcatens, & pancreas ſcirrhoſus *pars.* I. *obſ.* 1028.

Symptomata.

Dolores abdominis in regione umbilicali circà umbilicum cum febre, ſpiratione difficili, & ſputis cruentis.

Supra umbilicum, cum ſpiritu difficili, & pedibus œdematoſis.

Cum vomitu bilis porraceæ.

Cum tumore ventris, & febre ardente acutiſſimâ.

Umbilici dolorem excipit adſtrictio alvi ſumma & tumor in parte dolorificâ, fluctuationem exhibet.

Extiſpicia.

Inteſtina inflammatione correpta. *pars* I. *obſ.* 320.

Hepar purulentum. *pars* I. *obſ.* 740.

Inteſtina inflammata. *pars* I. *obſ.* 334.

Inteſtina, renes, ureteres & veſica inflammata, pulmones gangrænoſi. *pars* I. *obſ.* 344.

Inteſtina tenuia inflammata & paſſim eroſione perforata. *pars* I. *obſ.* 443.

Symptomata.	*Extispicia.*
Dolores abdominis in regione umbilicali suprà umbilicum, quem excipiunt icterus & tumor in hypochondrio dextro cum torminibus.	Pancreas scirrhosum & putridum, duodenum callosum, ductus choledochus dilatatus; vena porta sanguine turgens. *pars* I. *obs.* 1012.
Cum inani desiderio vomendi.	Flatus in abdomine exsiliunt; ventriculus & intestina erosione pertusa. *p.* I. *obs.* 143.
Post cœnam subitò ingruunt cum vomendi conatu irrito, & veneno adscribuntur.	Ventus ex abdomine prorumpit; ventriculus & intestina passim foraminibus notata. *pars* I. *obs.* 146.
Vomitum sibi adjungunt pertinacem, & febrem lentam sibi lethalem accersunt.	Tumores steatomatosi in omento, umbilico hærentes, hepar & ventriculus pure exesa, abdomen colliquamine inquinatum. *pars* I. *obs.* 139.
Tumorem in parte dolorificâ, & dein epilepsiam accersunt.	Mesenterium hydatidibus scatet. *pars* I. *obs.* 549.
Inter summum dolorem exoritur ischuria cum alvo adstrictâ & intereà abdomen intumescit.	Serum fœtidum stagnans in abdomine, epiploon putridum, vesicæ accretum; intestina, invicem mesenterio accreta, innotabantur.
Quos excipiunt icterus & tumor hypochondrii dextri cum torminibus.	Pancreas scirrhosum. *pars* I. *obs.* 1012.
Ægrum intrà triduum enecant.	In loco doloris erosum peritonæum. *pars* I. *obs.* 7.
Comites evadunt tumores in regione umbilicali prominentes.	Epiploon crassum & scirrhosum, ventriculus lividus & parte superiori scirrhosus. *p.* I. *obs.* 137.
Cum frequenti vomitione à suppresso fluxu fistulæ ani.	Ventriculus syderatus. *pars* I. *obs.* 163.
Post diuturnum dolorem circà umbilicum ingruit vomitus assumptorum & dein excrementorum.	Ventriculus inanis & inflammatus, lien & intestinum colon nigricantia. *pars* I. *obs.* 161.
Dolores intestinorum cum alvo durâ.	Intestina callosa. *p.* I. *obs.* 368.

Symptomata.

Dolores inteſtinorum cum difficultate mingendi & dein alvi fluxu materierum nigricantium.

Extiſpicia.

Ventriculus & inteſtina gangrænoſa. Calculus ingens in veſicâ felleâ, renes lapillis infarcti, cor & pericardium pinguedine obruta. *pars* I. *obſ.* 401.

Lapidibus inteſtina ſcatent. *pars* I. *obſ.* 321.

COLICA.

Symptomata morborum.

Colica per triennium ſævit cum difficultate ſpirandi.

Cum alvo adſtrictâ, intumeſcentiâ ventris, vomitu alimentorum & dein fæcium.

Per triennium durat & ſpiritum reddit difficilem.

Intereà tumeſcit regio epigaſtrica; alvus evadit ſicca, & ingruit vomitus.

Fluxum ſanguinis per alvum creat.

Tabem lethiferam accerſit.

Uſque ad animi deliquia.

Cum convulſionibus in apoplexiam abit.

Colica graviſſima paralyſim & inſultum epilepticum accerſit.

Febrem tertianam cum tuſſiculâ & ſputis craſſis ſibi adjungit.

Herniofum derepentè invadit.

Cum paroxyſmis nephriticis.

Extiſpicia cadaverum.

Hepar in thorace ſitum; colon inflammatum, &c. *pars* I. *obſ.* 216.

Abſceſſus inteſtinorum. *pars* I. *obſ.* 359.

Viſcera tranſpoſita, meſenterium abſumptum. *pars* I. *obſ.* 216.

Inteſtinum rectum ſcirrhoſum. *pars* I. *obſ.* 388.

Inteſtina pituitâ obducta. *p.* I. *obſ.* 513.

Pancreas ſyderatum. *pars* I. *obſ.* 1059.

Cor & vaſa ſanguine inania. *pars* II. *obſ.* 460.

Inteſtinorum parietes coalita. *pars* I. *obſ.* 506.

Aqua in cranio & thecâ ſpinali. *pars* III. *obſ.* 459.

Aqua in thorace, & pulmones pure abſumpti. *pars* I. *obſ.* 358.

Gangræna in inteſtinis, & tumores veſiculares in abdomine. *pars* I. *obſ.* 1677.

Tumores ſteatomatoſi circà renem ſiniſtrum. *p.* I. *obſ.* 1648.

Symptomata.

Colica cum tumore abdominis & alvo ſiccâ.

Succedanea contuſioni ventris, & inter eam erumpit tumor in umbilico.

Nimiâ vini hauſti quantitate, ſævit cum iſchuriâ, febre & abdominis intumeſcentiâ interdùm accedentibus.

Poſt intenſum frigus ſævit cum vomitu ſtercoroſo.

A coalitione vulneris thoraci inflicti.

Febrem continuam, & dein icterum ſibi adjungit.

Colicâ hepaticâ laborans, per ſedes calculos biliares dejicit.

Extiſpicia.

Meſenterium ſcirrhoſum. *p.* I. *obſ.* 536.

Tumor cancroſus vertebris lumbaribus adnatus. *p.* I. *obſ.* 1679.

Scirrhus antè collum veſicæ, cætera ſubſtantia eroſa. *pars* I. *obſ.* 1286.

Inteſtina paſſim contracta. *pars* I. *obſ.* 500.

Inteſtinum colon diaphragmati adhæret. *pars* I. *obſ.* 510.

Lapides in cyſtide felleâ. *p.* I. *obſ.* 881.

Cyſtis fellea calculoſa. *pars* I. *obſ.* 873.

Extiſpicia.

Abſceſſus hepatis. *pars* I. *obſ.* 755. Abſceſſus meſenterii *pars* I. *obſ.* 555, 566, 559. Lapides in rene. *pars* I. *obſ.* 119. Ren ſuccenturiatus dexter purulentus. *pars* I. *obſ.* 1217. Inteſtina flatu turgida. *pars* I. *obſ.* 486. Lapides in inteſtinis. *pars* I. *obſ.* 321. Inteſtina ſyderata. *pars* I. *obſ.* 352. Abſceſſus meſenterii, ſalvis inteſtinis. *pars* I. *obſ.* 55. Inteſtinum colon valdè dilatatum, & inteſtina paſſim gangrenâ tacta. *pars* I. *obſ.* 346. Diſrupta. *pars* I. *obſ.* 352. Pituitâ infarcta inteſtina. *pars* I. *obſ.* 300. Lapides in inteſtinis. *pars* I. *obſ.* 318.

Symptomata.

Colica hepatica febrem ſibi accerſit.

Cum tumore circà cyſtidem felleam.

Extiſpicia.

Hepar purulentum, cyſtis fellea lapidibus biliaribus infarcta. *pars* I. *obſ.* 709.

Hepar & cyſtis fellea hærent inteſtino colo; lapides recondit cyſtis fellea. *pars* I. *obſ.* 863.

Calculi in veſicâ felleâ.

Symptomata.	*Extiſpicia.*
Colica ſaturnina cum febre & ſpirandi difficultate & dolore in hypochondrio dextro artificem plumbarium enecat.	Inteſtina flatu diſtenta præſertim colon circà hepar; pulmones erant purulenti. *p.* I. *obſ.* 151.
Calcarium corripit, delirioque accenſo lethalis evadit.	Inteſtina inflammata. *pars* I. *obſ.* 433.
Convulſiones accerſit lethales.	Epiploon gangrænoſum, colon anguſtius, & cæcum diſtentum; cyſtis fellea bile turget. *pars* I. *obſ.* 450.
Interdùm contrahuntur manus; venter intumeſcit & dolet, & lapidarium de medio tollit.	Colluvies purulenta in thorace & abdomine. *p.* I. *obſ.* 1772.

Extiſpicia.

Ventriculus & inteſtina inflammata. *pars* I. *obſ.* 77, 337. Ventriculus & inteſtina gangrænoſa. *pars* I. *obſ.* 425.

Symptomata.	*Extiſpicia.*
Dolores nephritici interdùm cum mictione purulentâ recurrunt.	Renes pure conſpurcati & lapillis. *pars* I. *obſ.* 1096.
Quibus ſuccedit febris lenta cum fluxu colliquativo.	Ren purulentiâ tactum. *pars* I. *obſ.* 1113.
Cum arthriticis conſortiuntur.	Lapides in inteſtinis. *pars* I. *obſ.* 1067.
Inter dolores nephriticos enecatur aſthmaticus.	Pulmonum & renum lithiaſis. *pars* II. *obſ.* 261.
In iſchuriam ventris intumeſcentiâ ſtipatam degenerant.	Renes ſabulo infarcti. *pars* I. *obſ.* 1206.
Iſchuriam & ſpirandi difficultatem accerſunt.	Ren dexter ingens lapidibus ſcatens cum purulentiâ; ſiniſter contractus. *pars* I. *obſ.* 1171.
Cum mictu purulento.	Renes purulentiâ conſpurcati. *pars* I. *obſ.* 1101.
Item.	Putridi renes, & veſica urinaria valdè craſſa. *pars* I. *obſ.* 1103.
Cum dyſuriâ.	Ren ſiniſter purulentus. *pars* I. *obſ.* 1105, 1120.

Symptomata.	*Extiſpicia.*
Dolores nephritici cum vomitu & febre acutâ ſuccedente.	Pancreas & ventriculum exulcerata ; ren corpus teſtaceum recondit. *pars* I. *obſ.* 1052.
Cum arthriticis doloribus, & ſpirandi difficultate.	Pulmones pure exeſi & renes calculis infarcti. *pars* I. *obſ.* 394.
Circà regionem renum ſæviunt cum mictu ſanguineo.	Renes abſque ullo lapide, ſed hydatidibus infarcti. *p.* I. *obſ.* 1078.
Nulli.	Lapis tunicatus in rene. *p.* I. *obſ.* 1347.
Interdùm ſupprimitur urinæ fluxus.	Calculi in renibus, & in cyſtide felleâ. *pars* I. *obſ.* 1168.
Gravativi cum iſchuriâ, ſubitò virum crapulæ deditum invadunt ; ingruunt vomitus ; corpus intumeſcit.	Ren dexter extùs cartilaginoſus intùs ſanguine concreto ſcatet, ſiniſter marcidus.
Diuturni dolores renum febrem lentam accerſunt.	Renes ſcatent vermibus. *pars* I. *obſ.* 1211.
Sequuntur veſicæ lythiaſim, neque deſinunt, lapide cyſtotomiâ eductâ.	*Pars* I. *obſ.* 1092.
Intolerabilis ſibi iſchuriam intumeſcentiâ cruris ſiniſtri ſtipatam.	Ren ſiniſter ingens recondit lapillos, dexter flaccidus, & ejus ureter granulis lateritiis ſcatet. *pars* I. *obſ.* 1175.
In diabetem degenerant.	Renes pure conſumpti, ureteres tortuoſi. *pars* I. *obſ.* 1133.
Accerſunt diarrhæam, febrem lentam, dyſuriam & convulſiones.	Renum lithiaſis. *p.* I. *obſ.* 1184.
Nephritidi ſuccedunt catarrhus & aſcites.	Item. *pars* I. *obſ.* 1163.
Dolores circà renes ad veſicam uſque protrahuntur, & urinæ mucoſæ fiunt.	Lapis in veſicâ urinariâ, renes putriditate affecti. *pars* I. *obſ.* 1131.
Hypochondriacum cruciant.	Lien durus & ſcirrhoſus. *p.* I. *obſ.* 944.
Ad dolores nephriticos accedit iſchuria.	Ren ſiniſter planè putridus, ejus ureter lapide anguloſo obturabatur. Ren dexter lapillis ſcatebat. *pars* I. *obſ.* 1126.

Dolores

Symptomata.	*Extiſpicia.*
Dolores nephritici. Dolor renis, gravativus in ſuppurationem abit.	Ren ſiniſter putridus. *pars* I. *obſ.* 1064.
Nephritica abortum patitur.	*Pars* I. *obſ.* 128.
Intereà ſcandeſcit febris & ingruit ſingultus.	Ren ſiniſter putridus. *pars* I. *obſ.* 1114.
Cum crurum imbecillitate.	Ren ſiniſter pure eroſus. *p.* I. *obſ.* 1138.
Dolor nephriticus ſpurius.	Inteſtinum duodenum ſcirrhoſum. *pars* I. *obſ.* 376.
Cum vomitu & urinâ cruentâ.	Ovarium ingens obrutum materiâ ſteatomatoſâ, cum oſſibus in pilis. *pars* I. *obſ.* 1473.
Nullus.	Renes calculoſi. *p.* I. *obſ.* 1169, 1180, 1203.

Extiſpicia.

Ren dexter putridus. *pars* I. *obſ.* 1106. Siniſter putridus. *pars* I. *obſ.* 1151. Calculis ſcatent. *pars* I. *obſ.* 1159, 1168, 1178, 1190, 1198, 1203 (*a*), 1213, 1231, 1232. Vermes in renibus nidulati. *pars* I. *obſ.* 1209, 1210. Lapides echinati. *pars* I. *obſ.* 1193, 1194, 1195. Ureteres duplo longiores. *pars* I. *obſ.* 1244. Calculi in ureteribus. *pars* I. 122, 123. Renes putridi. *pars* I. *obſ.* 1137. Ren ſiniſter inſtar marſupii calculis diverſæ figuræ infarctus. *pars* I. *obſ.* 1064. Abſceſſus & calculus in rene dextro. *pars* I. *obſ.* 1150, 1152.

Symptomata.	*Extiſpicia.*
Dolores in regione hypogaſtricâ circà pubem cum mingendi difficultate.	Lapis anguloſus in veſicâ urinariâ ; ren dexter ulceroſus. *p.* I. *obſ.* 189.
Veſicæ ſummus dolor cum impotentiâ cubandi.	Veſica pure turgens exeſa, & binos calculos fovens. *pars* I. *obſ.* 1277.
In pube & renibus iſchuriam accerſunt.	Renes & veſica purulentiâ conſpurcati. *pars* I. *obſ.* 1198.
Cum intumeſcentiâ.	Uterus inflammatus. *pars* I. *obſ.* 1362.
Nullo modo ſæviunt.	Calculis uterus turget. *pars* I. *obſ.* 1448.

Symptomata.	*Extiſpicia.*
Dolores in regione hypogaſtricâ poſt caſum ex alto cum iſchuriâ ſæviunt.	Tumor ſcirrhoſus & hydatidibus fœtus circà vulvam, veſica ingens urinâ turgida, renes portentoſi, fœtus mortuus in utero. *pars* I. *obſ.* 1251.
In hypogaſtrio & podice urinæ fluxum ſubitò cohibent.	Veſica ingens urinâ craſſâ turgida. *pars* I. *obſ.* 1254.
Cum duritie maximâ, vomitu pertinaci & dolore capitis aſſiduo.	Tumor maximus utero adnatus. *pars* I. *obſ.* 1638.
Cum manifeſtâ fluctuatione vigent poſt contuſionem.	Tumores ſteatomatoſi in ventre. *pars* I. *obſ.* 1654.
Circà veſicæ & ſiniſtri renis, cui ſuccedunt vomitus & ſtranguria.	Veſica pure conſpurcata calculum recondit. Ren ſiniſter purulentus. *pars* I. *obſ.* 1019.
Poſt caſum ſcandeſcunt circà uteri regionem, & mulierem enecant.	Uterus putriditate affectus. *pars* I. *obſ.* 1395.
Inter mingendum cum urinâ purulentâ.	Ovaria parva & ſcirrhoſa, veſica & vagina exulceratæ. *pars* I. *obſ.* 1267.
Cum continuo ſanguinis profluvio.	Uterus putridus. *p.* I. *obſ.* 1397.
Poſt intemperatam cœnam.	Inteſtini coli pars inflammata. *pars* I. *obſ.* 446.
Circà pubem cum alvi adſtrictione exoriuntur.	Juxtà ſedem doloris. *pars* I. *obſ.* 446.
Ad lumbos propagantur, & ſibi tormina ventris adjungunt crudeliora cum ſingultu moleſtiſſimo.	Renes pure exeſi. *p.* I. *obſ.* 1122.
Diuturni circà uterum cum fluxu albicante, & excrementorum per vaginam.	Ulcus uteri. *pars* I. *obſ.* 1388.
Aſſumptis cantharidibus progignuntur.	Renes, veſica, & urethra eroſa. *pars* I. *obſ.* 1269.
Exoriuntur quindecim annis ab inflicto globulo ſclopetario ad coccygem in quâ parte delituerat.	Lapis in veſicâ, in cujus centro glans aderat plumbea. *pars* I. *obſ.* 1331.

Extispicia.

Lapides in utero. *pars* I. *obs.* 1447, 1449. Calculi in vesicâ cum lotio fluctuante. *pars* I. *obs.* 1269, 1317, 1319, 1322, 1323, 1325, 1328, 1329, 1330, 1331. Calculi tunicati. *pars* I. *obs.* 134, 1344, 1345, 1346, 1347, 1348, 1349, 1350, 1351.

CALCULUS VESICÆ.

Symptomata morborum.	*Extispicia cadaverum.*
Calculus vesicæ. Tumore abdominis ad genua propendente, pedum stipato œdemate, cum summo dolore in regione hypogastricâ enecatur puer triennis.	Calculus novem libras ponderans in vesicâ delitescit. *pars* I. *obs.* 267.
Uteri prolapsus falsò incusatur.	Calculum vesica recondit. *pars* I. *obs.* 1310.
Inter febrem ardentem cum torminibus quinto die à peractâ lithotomiâ, moritur æger.	Lapides tunicati in vesicâ. *p.* I. *obs.* 1336.
Cathetere nihil extranei in vesicâ reperitur.	Scirrhus ingens. *p.* I. *obs.* 1300.
Item.	Lapides tunicati. *p.* I. *obs.* 1343.
Falsò incusatur.	Hernia vesicæ. *p.* IV. *obs.* 138.
Inter ejus usum febris ardens scandescit.	Lapis echinatus in vesicâ *p.* I. *obs.* 1315.
Calculus trium unciarum lithotomiâ extrahitur in quâ tamen cessant symptomata.	Vesicæ excrescentiæ fungosæ.
Falsò lapides in vesicâ calculi dolori in epigastrio adscribuntur.	Scirrhus vesicæ adnatus. *p.* I. *obs.* 1300, 1302.
Lithontripticon erodit calculos.	*Pars* I. *obs.* 1353, 1354, 1355, 1356.
Incassùm celebratur lithotomiæ operatio.	Lapides tunicati latent in vesicæ plicis. *pars* I. *obs.* 337, 1339, 1340, 1341, 1345.
Cystotomiæ peractâ òperatione ingruit spirandi difficultas.	Vesica crassa & callosa, ren sinister purulens. *pars* I. *obs.* 1099.
Dolores calculi, & hæmorrhoïdum dysentericum cruciant.	Lien mòle ingens, cystis fellea bile turgida, intestinum rectum sphacelo tactum. *pars* I. *obs.* 6440.

Symptomata.

Calculus vesicæ. Nulla functionum læsio.

Cum renum immani dolore, & lypothymiis accedentibus.

Cum enterocele cui sese adjungit dolor nephriticus cum lotio purulento.

Dolores vesicæ falsò lithiasi adscribuntur.

Extispicia.

Lapides in latebris vesicæ. *pars* I. *obs.* 1357.

Renes erosi & purulenti. *p.* I. *obs.* 1092.

Lapides in vesicâ, & renes putridi. *pars* I. *obs.* 1110.

Ulcus vesicæ. *p.* I. *obs.* 1272.

VARIA CIRCA CATHETERISMUM.

Symptomata morborum.

Catheter exilis introduci nequit dùm facile crassus.

Extispicia cadaverum.

Intestino recto scirrhus adnascitur. *pars* I. *obs.* 1286.

Extispicia.

Caruncula callosa obturat meatum urinarium. *pars* I. *obs.* 1287. Bini tuberculi orificio urethrali vesicæ adnati. *pars* I. *obs.* 1288. Uvula vesicæ tumida. *pars* I. *obs.* 1289, 1290, 1292, 1293. Appendicula callosa vesicæ orificium obturat. *pars* I. *obs.* 1291. Prostata tumida.

DOLORES IN REGIONE INGUINALI.

Symptomata morborum.

Dolores in regione inguinali. Dolores in abdomine, & circà inguen subitò cruciant mulierem & deindè continuò per quatuor annos febre quartanâ sæviunt.

Cum mensium suppressione quam presso pede sequitur uteri hæmorrhagia.

Vomitu & dysuriâ stipantur.

Extispicia cadaverum.

Pubis tumens, vesica quasi corrupta & calculum recondens. Lapide obturata urethra. *pars* I. *obs.* 1311.

Uterus erosus ulcere pure conspurcabatur. *pars* I. *obs.* 1386.

Hepar ingens, diaphragma & intestina è sede deprimit. *p.* I. *obs.* 581.

Symptomata.	*Extispicia.*
Dolores in regione inguinali, quos excipit summa abdominis intumescentia.	Uterus ulceratus, vesica perforata. *pars* I. *obs.* 1282.
Cum vomitu interdùm recurrente, alvo pertinaciter siccâ remanente.	Intestinum cæcum ingens & gangrænosum, inter tunicas caro excreverat. *pars* I. *obs.* 412.
Cum tumore fluctuante; post peculiarem febrem oriuntur.	Puris quantitas maxima inter peritonæum & os innominatum. *pars* I. *obs.* 4.
	Ren instar lapidis durus. *p.* I. *obs.* 2208.
Dolores abdominis in regione lumbari cum urinæ difficultate, & tumore circà umbilicum, vomitum materierum citrini coloris, post se trahente.	Hepar ingens ventriculum dextrum deprimit; pylorus & pancreas scirrhosa, ren sinister exulceratus. *pars* I. *obs.* 183.
Urinas interdùm crassissimas mingit æger, & diarrheâ laborat.	Bini lapides in rene dextro. *pars* I. *obs.* 1155.
Dolor & gravitas in lumbis ischiadicum dolorem mentiuntur quem excipit abscessus in parte posticâ femoris sinistri.	Pulmonum purulentia & splen marcidus. *pars* II. *obs.* 337.
Sibi adjungunt vomitum nigrarum materierum.	Pulmones corrupti, œsophagus ulcere perforatus, & ventriculus pure turgidus. *pars* II. *obs.* 334.
Abdominis intumescentiam.	Sanguis effusus in abdomen. *pars* I. *obs.* 1754.
Cum mictu purulento.	Ren dexter pure exesus, sinister inter sordes purulentas, calculum recondit. *p.* I. *obs.* 1096.
Continuò circà lumbos sæviunt.	Lien scirrhosus & è sede depulsus. *pars* I. *obs.* 1801.
Cum urinæ suppressione accersunt convulsiones, & dein affectum soporosum.	Ren sinister calculis & aquâ turgidus. *pars* I. *obs.* 1158.
Morte subitaneâ cessant.	Cor putridum & vertebra prima lumbaris carie læsa. *pars* I. *obs.* 542.

Symptomata.	*Extiſpicia.*
Dolores abdominis in regione lumbari cum ſenſatione moleſtiſſimâ ponderis in hypogaſtrio.	Lapis in utero. *pars* I. *obſ.* 145.
Cum febre & lotio ſuppreſſo.	Renes inflammati. *p.* I. *obſ.* 1070.
Inſigniuntur tumore circà umbilicum, & dyſuriâ.	Tumor ſteatomatoſus meſenterio adhæret. *pars* I. *obſ.* 1666.
Cum mingendi difficultate.	Lapis in urethrâ. *pars* I. *obſ.* 1446.
Inſigniuntur dolore colico, vomitu & dyſuriâ cum ſpirandi difficultate.	Scirrhus glandularum abdominis & thoracis. *p.* I. *obſ.* 1636.
Cum perpetuo dejiciendi conatu.	Ren ſiniſter pure exeſus, & gerens tumorem ſteatomatoſum, carcinoma inter veſicam & inteſtinum rectum. *p.* I. *obſ.* 1084.
Per triennium ſæviunt, menſes ſufflaminantur, venter maximè protuberat, & œdema artus inferiores occupat.	Hydrops cyſticus. *pars* I. *obſ.* 1698.
Abſque ullis ſignis lythiaſeos.	Calculis turgent renes. *pars* I. *obſ.* 1184.
Ad ſpinam dorſi pertinaces, pro ſigno luis venereæ falsò habentur.	Anevriſma aortæ. *pars* I. *obſ.* 1630.
Cum febre continuâ ſeſe adjungunt abdominis intumeſcentiæ, & poſt ſe trahunt iſchuriam & alvi adſtrictionem.	Tumor in meſenterio adnatus. *pars* I. *obſ.* 1638.
Cum iſchuriâ, vomitum pertinacem accerſunt.	Renes ſolito majores & inflammati, ureteres calculis infarcti. *pars* I. *obſ.* 1155.
Succedanei cum pulſatione excipiunt lapſum ab alto.	Anevriſma aortæ. *p.* I. *obſ.* 1629.
Poſt operationem caſtrationis ſæviunt.	Ren ſiniſter ſcirrhoſus. *pars* I. *obſ.* 1074.
Dolores in regione dorſali cum tumore interno ventris, dyſuriâ, macie, & pedum œdematiâ.	Tumor circà meſenterium inteſtina undiquè comprimens. *p.* I. *obſ.* 1643.
Quibus ſuccedit fluxus hæmorrhoidalis totius corporis accedente tremore.	Pulmones putridi, cerebrum, & medulla ſpinalis aquâ turgent, pancreas purulentiâ conſpurcatur. *pars* I. *obſ.* 1046.

Symptomata.	*Extiſpicia.*
Dolores in regione dorſali poſt ſe trahunt hydropem.	Lien lapideſcens. *p.* I. *obſ.* 96.
Febre pertinaciſſimâ ſtipantur.	Pancreas purulentum. *pars* I. *obſ.* 1050.
Stranguriam accerſunt.	Renes ingentes nigricantes cruſtâ obducti, & lapillis infarcti, ureteres pure turgidi. *pars* I. *obſ.* 1090.
Succedanei poſt caſum ab alto, ſibi adjungunt tuſſiculam cum dyſpneâ, torpore & œdemate brachii dextri ſtipatâ, & quæ dein in aſcitem degenerat.	Abdomen colluvie turgidum; tumores ſteatomatoſi in meſenterio; pulmones pure abſumpti, & thorax liquamine purulento turgidum. *pars* I. *obſ.* 357.
Operatione caſtrationis peractâ ſæviunt.	Pancreas purulentum. *pars* I. *obſ.* 1047.
Poſt lapſum ab equo per biennium excandeſcunt.	Tumor ingens circà meſenterium. *pars* I. *obſ.* 1670.

NAUSEA.

Symptomata morborum.	*Extiſpicia cadaverum.*
Nauſeæ ſæpè recurrunt inter ſpirandi difficultatem & cordis palpitationes.	Cor lapideſcens. *p.* II. *obſ.* 557.
Cum torminibus ventris icterum accerſunt.	Veſicula fellis bile turgida. *pars* I. *obſ.* 1618.
In febre acutâ nauſea & ſingultus conſortiuntur.	Ventriculus inflammatus. *p.* I. *obſ.* 3063.
Per tres menſes durant & vomitum lethalem poſteà ad ſe trahunt.	Hepar ingens. *p.* I. *obſ.* 181.



VOMITUS.

Symptomata morborum.	*Extiſpicia cadaverum.*
Vomitus cum alvi profluvio quod excipit atrophia.	Hepar magnum & nonnihil ſcirrhoſum & gangrænoſum, meſenterium induratum, pulmones putridi. *pars* I. *obſ.* 598.
Inſignitur dolore acerbiſſimo in regione ventriculi. Præcipuè ſævit in peſte.	Pancreas ſcirrhoſum, &c. *p.* I. *obſ.* 1030. Ventriculus inſtar carbunculi nigricans circà orificium ſuperiùs. *pars* I. *obſ.* 177.
Cum dejectionibus nigricantium materierum. Stipatur dolore in regione epigaſtricâ & febre lentâ.	Pancreas ſcirrhoſus. *pars* I. *obſ.* 138. Epiploon & meſenterium marcida; ſtomachus turgens, pylorus ſcirrhoſus, pancreas partibus vicinis annexus, & artus flexilitatem nativam ſervabant. *pars* I. *obſ.* 178.
Quotidiè immediatè recurrit, & poſteà atrophiam ſibi adjungit.	Pancreas ſcirrhoſum. *pars* I. *obſ.* 139.
Sævit cum dolore ſtomachi & interdùm dureſcit regio epigaſtrica. Cum alvo ſiccâ mulierem deditam potui ſpiritus vini corripit.	Ventriculus eroſus, pylorus craſſus; hepar & lien arida. *pars* I. *obſ.* 182. Ventriculus ingens, pylorus cartilagineus, hepar ſiccum & aridum, lien parvus in pelvi deliteſcens, inteſtina contracta. *pars* I. *obſ.* 180.
Accedit cum cachexiâ poſt eruptionem tumoris infrà cartilaginem enſiformem. Virum ictero laborantem aggreditur. Vomitu laborans queritur de corpore in ductum inteſtinalem repentè. Cum eruptione flatuum, & hypochondrii dolore ſubſequente.	Hepar ſolito majus putridum, pulmones etiam pure conſpurcati. *pars* I. *obſ.* 666. Calculi in veſicâ felleâ. *pars* I. *obſ.* 870. Vermes in inteſtinis nidulati. *pars* I. *obſ.* 277. Omentum diſruptum, lien ſolito major, ſanguis concretus in inteſtinis. *pars* I. *obſ.* 290.

Vomitus.

Symptomata.	*Extiſpicia.*
Vomitus. Excrementa vomitu rejiciuntur.	Tumor cancroſus in inteſtinis. *pars* I. *obſ.* 385.
Accerſit ventris tormina & convulſiones, magnaque eſt ſuſpicio de veneno aſſumpto.	Æris flores & hydrargirus in inteſtinis, ventriculus inflammatus, inteſtina tenuia invaginata, veſica contracta. *pars* I. *obſ.* 464.
Febrem continuam poſt ſe trahit.	Concretio in renibus cochleæ inſtar. *pars* I. *obſ.* 1211.
Cum moleſtâ ſenſatione ponderis in ventriculo.	Superior hepatis pars putrida & diaphragmati accreta. *pars* I. *obſ.* 798.
Materiæ ſubnigræ alvo pertinaciter ſiccâ remanente, oritur poſt longam diarrhœam.	Pulmones gangrænoſi, & viſcera abdominis inflammata. *p.* I. *obſ.* 300.
A pulmone vomitu excernuntur materiæ nigricantes.	Œſophagus ulcere perforatus, & pulmones putridi. *pars* II. *obſ.* 434.
Enormis cum difficultate ſpirandi intrà horæ quadrantem, hominem rheumaticis doloribus obnoxium jugulat.	Ventriculus per foramen diaphragmatis morboſum protenſus. *pars* II. *obſ.* 777.
Cum ſtranguriâ ſeſe adjungunt doloribus veſicæ & renis ſiniſtri.	Veſica & ren ſiniſter putrida. *pars* I. *obſ.* 1098.
Comes dolorum nephriticorum.	Pancreas exulceratum, ventriculus & inteſtina gangrænoſa, corpus teſtaceum in rene. *pars* I. *obſ.* 1052.
Item.	Calculi in renibus. *pars* I. *obſ.* 1166.
Cum febre & dolore ſub nothis coſtis.	Colluvies ſeroſa in abdomine, ventriculus & inteſtina flatu turgida, renes ingentes, ſiniſter etiam purulens, aquâ turget pericardium. *pars* I. *obſ.* 1093.
Cum tumore in cordis ſcrobiculo.	Pancreas ſcirrhoſum, &c. *p.* I. *obſ.* 1013.
Sævit duabus horis poſt paſtum, & viginti quatuor annos perdurat; alvo pertinaciter ſiccâ.	Pancreas ſcirrhoſum. *pars* I. *obſ.* 1017.
Hypochondriacum cruciat.	Puris collectio inter duas meſenterii tunicas, hepar putridum. *pars* I. *obſ.* 552.

Symptomata.	*Extispicia.*
Vomitus inter febrem pestilentialem.	Pustulæ gangrænosæ in abdomine & thorace. *p.* I. *obs* 1683.
In febre hecticâ supervenit.	Pulmones gangrænosi, plevræ annexi, pericardium induratum cordi hæret, hepar & epiploon putrida. *pars* I. *obs.* 780.
Cum tussi sese adjungit asciti.	Hydrops cysticus. *pars* I. *obs.* 1693.
Cum capitis & uteri dolore.	Tumor steatomatosus in parte posticâ uteri situs. *pars* I. *obs.* 38.
Sese adjungit obstructioni alvi, & post se trahit diarrhœam.	Steatoma volumine ovi columbini in abdomine. *p.* I. *obs.* 1668.
Intereà durescit hypochondrium dextrum, & scandescit febris.	Hepar ingens & scirrhosum, lapides in cystide felleâ, lien & pancreas marcida, ventriculus inflammatus. *pars* I. *obs.* 617.
Vomitus chronicus accersit febrem erraticam quam sequuntur ardor lumborum, tumor epigastrii, & hypochondrii dextri, & icterus.	Viscera putrida. *p.* I. *obs.* 1594.
Quem excipiunt convulsiones lethales & cephalalgia.	Item. *pars* I. *obs.* 1591.
Ischuriæ sese adjungit.	Obstructi ureteres. *pars* I. *obs.* 1221, 1222, 1223, 1224, 1226, 1229, 1253, 1262.
Cum alvi fluxu, febris comite maculis purpureis stipato, & in somnolentiam degenerante.	Vasa encephali sanguine turgent, hepar & ventriculus inflammata. *pars* I. *obs.* 602.
Excrementa vomitu ejiciuntur.	Intestina contorta & invicem agglutinata. *pars* I. *obs.* 496.
Singultu prægresso, oritur vomitus excrementorum.	Intestinorum parietes coalitu adnatæ. *pars* I. *obs.* 502.
Cum ventris torminibus herniæ inguinali, sese complicat, & ventris intumescentiam accersit.	Liquamen fœtidum in abdomine, intestina inflammata, & flatu turgida, portio ilei in scrotum prolapsa. *pars* I. *obs.* 416.
Vomens mulier clamat intestina crepasse.	Intestina disrupta. *p.* I. *obs.* 423.
Colluviei amarescentis cum summo stomachi dolore.	Stomachus contractus cum pyloro tumido & indurato. *pars* I. *obs.* 190.

Symptomata.	*Extispicia.*
Vomitus cum dolore ſtomachi maciem accerſit. Oppreſſione cordis & alvi ſiccitate ſtipatur, abſque ullâ febre ſuccedente. Symptomatibus nephriticis implicatur. Mulierem phthiſicam invadit, alvo ſemper ſiccâ, & in regione epigaſtricâ bini tumores occurrunt. Materiei inſtar aquæ fuligine impregnatæ. Cum dolore ſtomachi & ſanguinolentâ dejectione. Inter cætera ſymptomata, ſæpè recurrit in febre tertianâ, dein accedit delirium quod prehendunt convulſiones, & dein ſingultus. Cum ventris torminibus, & ejus intumeſcentiâ.	Pylorus induratus & ſummè conſtrictus. *pars* I. *obſ.* 189. Ventriculus putridus & totum corpus tumidum. *pars* I. *obſ.* 157. Ventriculus & pancreas putrida, cor flaccidum; macie pulmones corrugati, & plevræ annexi. *pars* I. *obſ.* 129. Pulmo putridus, ventriculus contractus quaſi cartilagineus, inteſtina putrida & convoluta. *pars* I. *obſ.* 26. Colluvies putrida in abdomine, tumor cancroſus juxtà pylorum. *pars* I. *obſ.* 111. Ventriculus pure exeſus, & pure conſpurcatus. *p.* I. *obſ.* 117. Ventriculus inflammatione correptus, veſicula fellis flatu turgida. *pars* I. *obſ.* 70.
Vomendi conamen inane cum doloribus ſuprà umbilicum ſævientibus. Languore & inappetentiâ ſtipatur abſque ullâ febre, cum abſceſſu in regione epigaſtricâ. Cum dolore ſtomachi & animi perturbationibus.	Stomachus contractus, inteſtina inflammata, meſenterium ſcirrhoſum. *pars* I. *obſ.* 26. Ventriculus eroſus; flatu turget abdomen. *pars* I. *obſ.* 143, 146. Stomachus paſſim ſcirrhoſus, & paſſim putridus. *p.* I. *obſ.* 190.
Stipatur tumore in hypochondrio dextro, & ſummâ difficultate egerendi.	Scirrhoſus tumor in fundo ventriculi, & aqua nigricans in ejus cavâ. *pars* I. *obſ.* 95. Hepar putridum; ſcirrhus in fundo ventriculi. *pars* I. *obſ.* 97.

Symptomata.	*Extiſpicia.*
Vomitus arthriticum invadit cum ructibus & ardore ingenti ſtomachi.	Liquamen ſordidum in ventriculo, hepar partim ſcirrhoſum, cyſtis fellea inanis, & ductus choledocus ventriculo proſpicit. *pars* I. *obſ.* 38.
Contumax cum ſiccitate alvi, ac demùm cholerâ-morbo.	Ductus choledocus ventriculo proſpiciens. *pars* I. *obſ.* 39,
Materierum nigrarum, ſtipatur dolore in epigaſtrio.	Ventriculus putris, pylorus & pancreas ſcirrhoſa, inteſtina flatu turgida. *pars* I. *obſ.* 159.
Cum ſingultu & dolore hypochondrii.	Tumor ventriculo adnatus. *pars* I. *obſ.*
In febre malignâ exoritur, & lypothimias frequentes ſibi adjungit.	Hepar & ventriculus inflammata. *pars* I. *obſ.* 165.
Febris peſtilentialis comes.	Ventriculus eroſus. *pars* I. *obſ.* 168.
Intrà triduum lethifer.	Ventriculus bile turgens & inflammatus; abdomen occurrit tumidum, & veſica fellea bile diſtenditur. *pars* I. *obſ.* 70.
Cum diarrhoeâ in epilepſiam degenerat.	Ventriculus inflammatus, hepar ſcirrhoſum, & cyſtis fellea bile turgens. *pars* I. *obſ.* 160.
Cum alvo adſtrictâ, & hypochondrii dextri tumore.	Tumor ſcirrhoſus pyloro adnatus viam alimentis præcludit. *pars* I. *obſ.* 183.
Cum tuſſi, aſthmate, & tumore in hypochondrio.	Hepar durum & exiguum cum tumore ipſi adnato; ventriculus conſtrictus, & pylorus ſcirrhoſus. *pars* I. *obſ.* 183.
Stipatur ardore ſummo ventriculi, & dein macie.	Aqua in abdomine, pylorus ſcirrhoſus & contractus. *pars* I. *obſ.* 183.
Cum cardialgiâ cachecticum invadit.	Pylorus tumidus & obturatus. *pars* I. *obſ.* 197.
Cum dolore ventris, & comate ſomnolento ſubſequenti.	Pylorus tumidus, ſerum in cranio ſtagnat. *pars* I. *obſ.* 187.
Cum tumore ſuprà umbilicum icterum poſt ſe trahit.	Hepar ingens, pylorus & pancreas ſcirrhoſa, ren ſiniſter exulceratum. *pars* I. *obſ.* 183.

Symptomata.	*Extiſpicia.*
Vomitus rachiticam jam diù de doloribus ventris quærulam invadit.	Hepar grandius maculis lividis notatum, cyſtis fellea bile turgida; ren dexter purulens. *p.* I. *obſ.* 441.
Immanis febrem malignam concomitatur.	Omentum putridum, ileum & colon inflammata. *pars* I. *obſ.* 437.
A multis annis, brevi poſt poſt prandium recrudeſcit.	Pylorus craſſus & cartilagineus. *pars obſ.* 184.
Stercoraceus cum febre & doloribus in abdomine.	Inteſtina inflammata. *pars* I. *obſ.* 331.
Item.	Vermium glomeramen inteſtinorum cavum replet. *pars* I. *obſ.* 303.
Cum febre, ardore ventriculi, & pulſatione in eâdem regione.	Inteſtina inflammata. *pars* I. *obſ.* 332.
Cum anxietatibus & alvo adſtrictâ, potatorem torquet.	Meſenterium ſcirrhoſum. *p.* I. *obſ.* 371.
A nimiâ cibi ingurgitatione.	Hepar ventriculo accretum. *pars* I. *obſ.* 778.
Sævit cum alvi adſtrictione, & tympanitide.	Inteſtina inflammata & flatu turgida, flatus etiam nidulabatur in abdomine. *p.* I. *obſ.* 270.
Concomitatur dolores univerſales à ſuppreſſione menſium.	Aqua effuſa in abdomen, omentum exeſum, hepar partibus vicinis accretum. *pars* I. *obſ.* 268.
Cum febre, ventris dolore, & tumore in hypochondrio dextro.	Inteſtinum colon quaſi ſcirrhoſum. *pars* I. *obſ.* 379.
Adjunctus diarrhœæ hydropicam enecat.	Aqua in abdomine ſtagnat, hepar tuberculoſum. *p.* I. *obſ.* 58.
Contumax ictericum de medio tollit.	Hepar ingens & veſica fellea bile turgida. *pars* I. *obſ.* 646.
Cum febre lentâ & hypochondrio dextro tumido.	Hepar ingens & ſteatomatoſus. *pars* I. *obſ.* 638.
In febre peſtilenti ſævit.	Cyſtis fellea bile turget. *p.* I. *obſ.* 844.
Helluonem aquæ vitæ invadit.	Meſenterium ſcirrhoſum. *p.* I. *obſ.* 530.
Hydropicum cruciat.	Inteſtina invicem implicata. *pars* I. *obſ.* 458.

Symptomata.	*Extiſpicia.*
Vomitus niger & acidus diutiùs protractus, hypochondriacum enecat.	Lien duplex & inteſtina inflammata. *pars* I. *obſ.* 1006.
Cum anguſtiâ pectoris, cordis palpitatione, animi deliquiis, pulſatione ad fundum ventriculi.	Tumor ſcirrhoſus fundo ventriculi adnatus; pancreas ingens tredecim libras pendens. *pars* I. *obſ.*
Cum ſiti immani, hypochondrio dextro tumido & dolente.	Viſcera ſcirrhoſa. *p.* I. *obſ.* 1572.
Matronam gravidam cruciat.	Inteſtinum colon inflammatum. *pars* I. *obſ.* 449.
Imminuunt tumorem aſciticum qui denuò recrudeſcens, lethalis evadit.	Tumor adnatus inteſtinis. *p.* I. *obſ.* 1689.
Medicamentum emeticum, irritum vomendi patrat conatum; &, inter ſummas anguſtias, mortem, intrà ſeptem horas, arcet.	Ventriculus in dextrâ parte thoracis ſitus, ſero turgidus. *p.* I. *obſ.* 213.
Succedaneus poſt aſſumptum venenum, ad mortem uſque, ſævit.	Ventriculus pure eroſus. *p.* I. *obſ.* 163.
Fluxui fiſtulæ ani ſuppreſſo.	Item. *pars* I. *obſ.* 163.
Dolori ſtomachi.	Ventriculus turget materiâ ſubnigricante, & paſſim inflammatus occurrit. *pars* I. *obſ.* 417.
Circà umbilicum ſævienti.	Omentum pure conſumptum, ileum & colon reni annexa & inflammata. *pars* I. *obſ.* 419.
Cum animi deliquio, ſequuntur dolores in abdomine acerbiſſimos.	Sanguinea colluvies in abdomide. *pars* I. *obſ.* 1757.
Cum cardialgiâ & ſingultu, ſævit poſt hauſtum cereviſiæ.	Ventriculus inflammatus. *p.* I. *obſ.* 200.
A capite percuſſo.	Fractura cranii, abſceſſus in hepatis ſubſtantiâ. *p.* I. *obſ.* 723.
Excipit moleſtam ſenſationem in epigaſtrio.	Omentum ſcirrhoſum & ſteatomatoſum. *pars* I. *obſ.* 230.
Poſt uſum mercurialium, ſævit.	Pylorus anguſtus, & nonnihil exulceratus. *pars* I. *obſ.* 192.
Fructuum horreorum.	Pancreas calculoſum. *pars* I. *obſ.* 1045.
Poſt colicam.	Pylorus & pancreas ſcirrhoſa.

Symptomata.	*Extiſpicia.*
Vomitus ſuccedaneus poſt ventriculi languorem.	Ventriculus & omentum protruſa in thoracis cavitatem dextram. *pars obſ.* 212.
Poſt ventriculi ardorem.	Pylorus ſcirrhoſus. *pars* I. *obſ.* 183.
Poſt aſſumptam argillam, ſævit.	Ventriculus inflammatus. *p.* I. *obſ.* 130.
Poſt lapſum ab alto, & ſibi adjungit abdominis tumorem, cum manifeſtâ fluctuatione.	Hydrops lacteus.
Succedit ſummis doloribus ventris.	Inteſtina flatu turgida, ſteatomatoſus tumor in abdomine. *pars* I. *obſ.* 1657.
Caſui ex alto.	Tumor in parte læsâ. *pars* I. *obſ.* 855.
Doloribus renis.	Omentum putridum, renes & pulmones putridi. *pars* I. *obſ.* 1132.
Febri lentæ cum dolore in regione hepatis.	Hepar tuberculoſum. *pars* I. *obſ.* 681.
Cum dolore inguinis à lapſu ex alto.	Inteſtinum ileum valdè conſtrictum, & ſolito majus. *pars* I. *obſ.* 495.
Poſt aſſumptum helleborum, convulſionibus ſtipatur.	Ventriculus aquâ turget, & ſubſtantia eroſa occurrit. *pars* I. *obſ.* 128.
Cum crebris lypothymiis, poſt caſum ab alto.	Sanguis effuſus in cranium, hepar maximum & gangrænoſum. *pars* I. *obſ.* 803.
Excipit dolores circà præcordia.	Omentum conſumptum, pancreas ſcirrhoſum, pylorus tumens. *pars* I. *obſ.* 1015.
Crapulam.	Stomachus partim ſcirrhoſus, & putridus. *pars* I *obſ.* 84.
Poſt aſſumptum crocum martis.	Ventriculus valdè contractus. *pars* I. *obſ.* 28.
Helleborum convulſiones lethales accerſit.	Ventriculus eroſus, aquâ turgidus. *pars* I. *obſ.* 127.
Anorexiæ.	Abdomen aquâ turgidum, omentum exeſum. *p.* I. *obſ.* 124.
Diuturnum acidorum uſum excipit.	Ventriculus craſſus & ſcirrhoſus. *pars* I. *obſ.* 94.

Symptomata.	*Extiſpicia.*
Vomitui erant medicamenta terrea.	Ventriculus inflammatus. *p.* I. *obſ.* 55.
Fungi eundem patrant effectum.	Epiploon putridum, hepar tuberculoſum, & cyſtis bile turgida; inanis ventriculus ulcere eroſus & perforatus. *pars* I. *obſ.* 120.
Diuturnæ alvi adſtrictioni.	Fæces induratæ in inteſtinis. *pars* I. *obſ.* 29.

Extiſpicia.

Abſceſſus in rene ſiniſtro. *pars* I. *obſ.* 1100. Inteſtinorum volvulus. *pars* I. *obſ.* 463. Hepar putridum. *pars* I. *obſ.* 760. Lapides in altero rene, cæteris viſceribus illæſis. *pars* I. *obſ.* 1189. Inteſtinorum abſceſſus. *pars* I. *obſ.* 359. Steatomatoſus tumor orificio ſuperiori ventriculi adnatus. *pars* I. *obſ.* 103. Abſceſſus ventriculi. *pars* I. *obſ.* 92. Ventriculus contractus è ſede dimotus. *pars* I. *obſ.* 93. Ventriculus ingens, pylorus contractus. *pars* I. *obſ.* 185, 187, 195, 197. Pylorus quaſi cartilagineus, & ventriculus pure conſpurcatus. *pars* I. *obſ.* 90. Nummulus deglutitus, inſtar operculi, pylorum obturat. *pars* I. *obſ.* 205. Tumor cancroſus pyloro adnatus. *pars* I. *obſ.* 192. Ventriculus putridus & ſemi-laceratus in medio conſtrictus, quaſi duplex apparet. *pars* I. *obſ.* 33. Pancreas tumidum. *pars* I. *obſ.* 1056. Inteſtina flatu diſtenta, & lien ſcirrhoſus. *pars* I. *obſ.* 941. Calculi in tubo inteſtinali. *pars* I. *obſ.* 553.

Symptomata.	*Extiſpicia.*
Vomitus ſanguinolentus ad mortem uſque.	Pulmo ſiniſter paſſim putridus coſtis adhæret. *p.* I. *obſ.* 113.
Hypochondriacum, tumore hypochondrii ſiniſtri & difficultate ſpirandi laborantem invadit.	Lien ingens, & ſolito magis denſus. *pars* I. 914.
Cum cardialgiâ, prægreſſis ventriculi æſtu, & vomitu alimentorum.	Cor inane & corrugatum, diaphragma inflammatum, lien ſemi-putridus, ſtomachus tumidus & inflammatus ſanguine turgens. *pars* I. *obſ.* 100.
Doloribus abdominis, nauſeis & ſudoribus frigidis ſtipatur.	Inflammatus ſtomachus, & liquore virideſcente turgens. *p.* I. *obſ.* 59.

Vomitus

Symptomata.	*Extispicia.*
Vomitus sanguinolentus post se trahit ascitem.	Liquamen in abdomine, lien putridus. *pars* I. *obs.* 968.
Accersit dolorem lateris & pectoris.	Lien putridus. *pars* I. *obs.* 960.
Cum cardialgiâ à propinato veneno.	Ventriculus lividus, lien gangrænosus. *pars* I. *obs.* 966.
Concomitatur dolorem hypochondrii sinistri.	Lien putridus. *pars* I. *obs.* 960.
Cum tumore ventris, & artuum œdematiâ.	Hepar tuberosum. *p.*I.*obs.*665.
Excipit diuturnos bilis vomitus, & dolorem vetustum ventriculi.	Colluvies in abdomine, hepar purulentum ventriculo adnatum & erosum, pus in ejus cavum depluit. *pars* I. *obs.* 778.
Sequitur contusionem stomachi violentam.	Hepar & pancreas ulcerata. *pars* I. 772.
Spiritum post se reddit difficilem.	Hepar gangrænâ correptum. *pars* I. 784.
Vomitus sanguineo - carnosus sese adjungit diarrhoeæ cruentæ & doloribus in hypochondrio sinistro.	Lien scirrhosus, omentum exesum. *pars* I. *obs.* 557.
	Mesenterii abscessus. *pars* I. *obs.* 555.
Vomitus biliosus ad quem accedit dolor ventris vehemens, cum alvi adstrictione, & febre lentâ.	Hepar putridum, fellis vesicula inanis, intestina tenuia inflammmata, colore flavo imbuta. *pars* I. *obs.* 781.
Cum febre, alvi adstrictione & doloribus ventris.	Vesicula fellis pseudo-lapidibus scatet. *pars* I. *obs.* 861.
Inter usum medicamentorum intempestivè adhibitorum ingruit, & pleuritidem post se trahit.	Vesicula fellea calculis biliosis turget. *pars* I. *obs.* 869.
Materierum atramento similium, cum doloribus ventriculi.	Lien putridus. *pars* I. *obs.* 961.
Cum dolore in regione hepatis, cardialgiâ & diarrhoeâ.	Vomica in hepate. *pars* I. *obs.* 728.
Quatuor bilis libræ ejiciuntur.	Hepar mole maximum, scirrhosum. *pars* I. *obs.* 637.
Cum ructibus interdùm erumpentibus.	Duo ulcera in stomacho liquore nigricante turgida. *pars* I. *obs.* 126.

Symptomata.	*Extiſpicia.*
Vomitus bilioſus ſtipatur tumore & dolore hypochondrii dextri.	Hepar & duodenum exulcerata ; veſica fellea calculis fœta. *pars* I. *obſ.* 771.
Cum ſanguine permixtus poſt ictum temporibus inflictum.	Cranium fractum in parte oppoſitâ, quâ infligebatur ictus. *pars* II. *obſ.* 37.
Succedit doloribus in abdomine.	Pancreas ſcirrhoſum. *pars* I. *obſ.* 1011.
Exoritur fluxu fiſtulæ cohibito.	Hepar ingens, tumor ſarcomatoſus meſenterio adnatus. *p.* I. *obſ.* 633.
Poſt meri ingurgitationem.	Inteſtina inflammata. *pars* I. *obſ.* 333.

VOLVULUS.

Symptomata morborum.	*Extiſpicia cadaverum.*
Volvulus cum alvo ſiccâ & dolore colico.	Inteſtinum ileum covolutum, gangrænoſum & diſruptum. *p.* I. *obſ.* 457.
Hydropicum invadit.	Inteſtina diſtenta, intorta ; hepar corruptum, & lapillis ſcatens. *pars* I. *obſ.* 459.
Ad mortem uſque ſævit, alvo pertinaciter remanente ſiccâ.	Inteſtina fæcibus turgebant ; inteſtinum rectum duplicatum, in ſcrotum prolapſum. *pars* I. *obſ.* 459.
Cum febre acutiſſimâ, & dolore ventris.	Inteſtina inflammata. *pars* I. *obſ.* 339.
Stipatur dolore & ventris protumeſcentiâ.	Abdomen ſtercore & ſanguine turgens, tenuia inteſtina putrida. *pars* I. *obſ.* 411.
Seſe adjungit doloribus vagis capitis.	Tumor circà os ſacrum carie affectum, inteſtina comprimit. *pars* I. *obſ.* 1636.
Succedaneus abdominis doloribus.	Tumor adnatus inteſtino recto, oſſibus & lapillis ſcatet. *p.* I. *obſ.* 1671.
Alvi ſiccitati diuturnæ.	Inteſtina quaſi cartilaginea. *pars* I. *obſ.* 370.

Symptomata.	*Extiſpicia.*
Volvulus ſuccedaneus dyſenteriæ.	Inteſtina inflammata. *pars* I. *obſ.* 320.
Dolori in regione iliacâ.	Inteſtinum colon ſcirrhoſum. *pars* I. *obſ.* 383.
Lumbari.	Inteſtina inflammata. *pars* I. *obſ.* 335.
Hypochondrii dextri, & paralyſim poſt ſe trahit.	Hepar ingens & obſtructum, ventriculus aquâ tumidus. *pars* I. *obſ.* 610.

Extiſpicia.

Vermium glomeramen obturat ductum inteſtinalem. *pars* I. *obſ.* 303. Inteſtinorum invaginationes. *pars* I. *obſ.* 477, 478, 479, 480, 481, 482. Tumor ſcirrhoſus in meſenterio. *pars* I. *obſ.* 538. Steatoma in abdomine. *pars* I. *obſ.* 1658. Inteſtinum ileum conſtrictum. *pars* I. *obſ.* 501. Omentum & inteſtina gangrænoſa. *pars* I. *obſ.* 433. Lapides inteſtinis. *pars* I. *obſ.* 220. Inteſtina fæcibus infarcta. *pars* I. *obſ.* 296, 297. Colon flatu turgidum. *pars* I. *obſ.* 281. Coalitæ inteſtinorum parietes. *pars* I. *obſ.* 491, 504.

Symptomata.	*Extiſpicia.*
Vomitus purulentus cum dolore & tumore in hypochondrio dextro.	Hepar abſceſſum maximum recondit. *pars* I. *obſ.* 742.
Excipit hæmorrhoïdum ſuppreſſionem.	Meſenterium purulens. *pars* I. *obſ.* 558.
Febrem tertianam ſequitur.	Liquamen in abdomine, omentum putridum, ventriculus corrugatus, & ulcere eroſus. *pars* I. *obſ.* 124.
Vomitus chyloſus cum flatulentiâ.	Epiploon craſſum, ventriculus contractus. *pars* I. *obſ.* 238.
Excipit colicam nephriticam.	Ventriculus ingens, inteſtina flatu turgida, hernia inguinalis, cyſtis fellea calculis turgida. *pars* I. *obſ.* 21.
	Bubonoceles. Pancreas ſcirrhoſum, ventriculus valdè diſtentus & inflammatus. *p.* I. *obſ.* 211.

ANOREXIA.

Symptomata morborum.

Anorexia invadit chloroticam medicamentis intempeſtivè adhibitis.

Cum imbecillitate ſummâ corporis & febre lentâ.

Cum nauſeâ in vomitum lethiferum degenerat.

Stipatur doloribus hypochondriorum & tabem accerſit.

Diuturna cum tuſſi ſiccâ & ſpirandi difficultate.

Cum tumore abdominis dolente, febre lentâ & vomitu materiæ puri permixtæ.

Extiſpicia cadaverum.

Pericardium aquâ turgidum. Ventriculus contractus, cyſtis fellea calculos recondens. *pars* I. *obſ.* 27.

Ventriculus contractus, hepar ingens & induratum. *p.* I. *obſ.* 70.

Pylorus ſcirrhoſus. *pars* I. *obſ.* 181.

Hepar totum ferè abdomen replens, ſtomachum è ſede depellit, pulmo purulentus. *pars* I. *obſ.* 218.

Ventriculus niger & durus; pulmones tuberculoſi. *pars* I. *obſ.* 259.

Viſcera putrida. *pars* I. *obſ.* 159.

FAMES.

Symptomata morborum.

Fames cum ventris torminibus.

Item.

Extiſpicia cadaverum.

Pylori laxitas. *pars* I. *obſ.* 206.

Ductus pancreaticus duplex. (An pro cauſâ haberi poſſit?)

Extiſpicia.

Ventriculus liquore atramenti inſtar ſcatet. *pars* I. *obſ.* 44. Ventriculo inculpato. *pars* I. *obſ.* 225. Lien putridus. *pars* I. *obſ.* 974. Œſophagus in thorace valdè dilatatus. *pars* I. *obſ.* 108.

Symptomata.

Canina, quam excipit atrophia poſt aſſumptos pediculos ad icterum debellandum.

Extiſpicia.

Pediculi in ſtomacho. *pars* I. *obſ.* 53.

Extispicia.

Hepar ingens & sanguine turgidum; adipis quantitas maxima in abdomine. *pars* I. *obs.* 596. Abscessus mesenterii. *pars* I. *obs.* 565. Abscessus mesenterii & intestina invicem accreta. *pars* I. *obs.* 569. Intestinum unicum. *pars* I. *obs.* 492. Intestinum colon valdè dilatatum. *pars* I. *obs.* 298.

SITIS.

Symptomata morborum.	*Extispicia cadaverum.*
Sitis in febre ardente inextinguibilis.	Viscera inflammata. *pars* I. *obs.* 1567.
Cum tumore in hypochondrio dextro.	Viscera scirrhosa. *pars* I. *obs.* 1572.
Post assumptum arsenicum.	Ventriculus erosus. *pars* I. *obs.* 154. (*a*)
Sitis intensa per totum vitæ curriculum perdurat.	Hepar exsuccum & aridum. *pars* I. *obs.* 824.
Sitis ingens cum dispnæâ.	Aqua salsa in thorace, & pulmones partibus vicinis adhærentes. *pars* I. *obs.* 21.
	Pulmones putridi. *p.* I. *obs.* 148.
Sitis intensa per annum integrum scandescit, & tandem in æstum thoracis cum orthopnæâ degenerat.	
Melancholicum excruciat.	Cordis ventriculi pituitâ infarcti. *pars* II. *obs.* 508.

INÆDIA.

Extispicia.

Ventriculus contractus. *pars* I. *obs.* 30. Omentum pinguedine obrutum. *pars* I. *obs.* 232.

CHOLERA-MORBUS.

Symptomata morborum.

Cholera-morbus ictero ſuccedit, & dolorem in regione ventriculi cum tumore in hypochondrio dextro ſibi adjungit.

Cum ventris ſæviſſimis torminibus.

Cui ſuccedit febris leypirica & inflammatio hepatis.

Extiſpicia cadaverum.

Hepar ſteatomatoſum, cyſtis fellea calculoſa, pancreas ſcirrhoſum. *pars* I. *obſ.* 810.

Inteſtinum ileum ſphacelatum. *pars* I. *obſ.* 427.

Veſicula fellea bile atrâ turgida. *pars* I. *obſ.* 217.

Extiſpicia.

Hepar exſuccum. *pars* I. *obſ.* 48. Omentum ad iſchion protenſum, lien duplo major. *pars* I. *obſ.* 217.

DIARRHŒA.

Symptomata morborum.

Diarrhœa ſex menſes perdurat, ſuppreſſa ſibi vomitum nigerrimum, & tandem lienteriam adjungit.

Concomitatur appetitum caninum.

Cum febre intenſiſſimâ.

Cum vomitu in epilepſiam degenerat.

In febre malignâ exoritur, mortem obducit.

Cum tuſſi & febre lentâ ſeſe adjungit ventris torminibus.

Pectoris dolores, & ſpirandi difficultatem accerſit.

Extiſpicia cadaverum.

Pulmones gangrænoſi & inteſtina inflammata. *p.* II. *obſ.* 303.

Cyſtis fellea calculoſa. *pars* I. *obſ.* 890.

Inteſtina inflammata. *pars* I. *obſ.* 334.

Ventriculus inflammatus, hepar ſcirrhoſum, & cyſtis fellea calculoſa. *pars* I. *obſ.* 160.

Inteſtina inflammata. *pars* I. *obſ.* 345.

Viſcera putrida. *p.* I. *obſ.* 1595.

Pulmones coſtis adhærentes, cor tumidum; aqua in cerebro & medullâ ſpinali. *p.* I. *obſ.* 18.

Symptomata.	*Extispicia.*
Diarrhœa cum sudoribus & spirandi difficultate, & febre lentâ.	Pulmonum tubercula. *pars* I. *obs.* 337.
Sibi accersit tussim & maciem. Sputa purulenta ejiciuntur, & nullus sævit dolor. Convulsiones dein exoriuntur.	Pulmonum putredo. *pars* I. *obs.* 344.
Febris hecticæ comes.	Glandulæ mesenterii infarctæ & putridæ. *pars* I. *obs.* 517.
Cum febre lentâ, & tumorem abdominis concomitatur.	Mesenterium, & hepar scirrhosa. *pars* I. *obs.* 526.
Item.	Infarctæ glandulæ mesenterii. *pars* I. *obs.* 85.
Orta in pleuritide recrudescunt.	Pulmones putridi. *p.* I. *obs.* 85.
Cum vomitu hydropicam enecat.	Serum in abdomine, hepar scirrhosum. *pars* I. *obs.* 588.
Cum cardialgiâ, vomitu bilioso, & dolore in regione hepatis.	Hepar vomicam recondit. *p.* I. *obs.* 728.
Ascitem post se trahit.	Hepar obstructum. *pars* I. *obs.* 901.
Febrem.	Uterus lapidescens. *pars* I. *obs.* 1382.
Contumax & æruginosus.	Vesicula bile æruginosâ turgida. *pars* I. *obs.* 836.
Per quatuordecim annos perseverat.	Calculi biliares in cystide felleâ *pars* I. *obs.* 879.
Lienteriam cum inappetentiâ accersit.	Viscera scirrhosa & strumosa. *pars* I. *obs.* 1577.
Febrem lentam ictero succedaneam concomitatur.	Vermes in hepate. *pars* I. *obs.* 836.
Asciticum invadit & enecat.	Mesenterium scirrhosum. *p.* I. *obs.* 524.
In febre malignâ exoritur.	Ventriculus & intestina passim gangrænosa, mesenterium putridum. *pars* I. *obs.* 162.
Cum abdominis intumescentiâ & spirandi difficultate.	Jecur pallidum, cystis fellea bile turget, omentum crassum intestina coërcet. *p.* I. *obs.* 235.
Intempestivè curata singultum mortis prodromum accersit.	Ventriculus & intestina inflammata, colon flatibus distentum. *pars* I. *obs.* 70.

Symptomata.	*Extispicia.*
Diarrhœa per feptem annos perfeverat; erumpunt dein puftulæ circà hepar, & ingruit febris hectica.	Hepar ingens fcirrhofum, veficula collapfa. *pars* I. *obf.* 646.
Æruginofus fpiritum reddit difficilem.	Pulmones coftis annexi. *pars* I. *obf.* 24.

Extifpicia.

Atheroma in hepate. *pars* I. *obf.* 157, 713. Hepar maximum. *pars* I. *obf.* 51. Inteftina perforata. *pars* I. *obf.* 401. Ventriculus ulcere erofus. *pars* I. *obf.* 135. Tumor fteatomatofus circà ftomachum. *pars* I. *obf.* 172. Abfceffus inteftinorum. *pars* I. *obf.* 358.

Symptomata.	*Extifpicia.*
Succedanea diarrhœæ colliquativæ cum fpiritu difficili, tuffi & dolore immodico, fequitur menfium fuppreffionem.	Tuberculis pulmones fcatent. *pars* I. *obf.* 241.
Cum febre lentâ excipit fpirandi difficultatem.	Pulmones, & thymus lividi & fcirrhofi, cor marcidum. *pars* I. *obf.* 448.
Poft tormina & tumorem ventris.	Mefenterium fcirrhofum. *p.* I. *obf.* 532.
Cum torminibus inter quam paralyfi corripitur corporis latus finifter.	Cerebrum tumore gelatinofo fcatet. *pars* III. *obf.* 139.
Succedit fopori & vertigini, cum dolore icterico.	Hepar exiguum & contractum, cyftis fellea bile plena, mefenterium fcirrhofum.
Febri inflammatoriæ.	Hepar ingens & putridum. *pars* I. *obf.* 713.
Putridæ.	Inteftina fcirrhofa. *pars* I. *obf.* 371. (*a*)
Accedit poft dolores lumborum, & claudicationem; & fibi pectoris anguftias, anorexiam & apoftema in lumbis accerfit.	Ventriculus & inteftina putrida. Pulmones pure exefi, & cruftâ obducti. *pars* I. *obf.* 154.
Delirio.	Abdomen inculpatum, hydatides in meningibus, & aqua in ventriculis cerebri. *obf.* 4.

Symptomata.	*Extiſpicia.*
Diarrhœa ſuccedanea dolorem lateris dextri excipit.	Hepar ingens & pulmones putridi. *pars* I. *obſ.* 582.
Cum vomitu & convulſionibus viget, aſſumpto croceo metallico.	Ventriculus coarctatus, hepar induratum. *pars* I. *obſ.* 29.
Excipit ventris intumeſcentiam.	Hepar tuberculoſum. *pars* I. *obſ.* 677.
Uſum intemperatum fructuum horeariorum.	Pancreas calculoſum. *pars* I. *obſ.* 1045.
Dolores vagos & intumeſcentiam abdominis.	Pectus & abdomen ſero turgentia, pancreas & meſenterium ſcirrhoſa. *p.* I. *obſ.* 522. (*a*)
Vomitum.	Tumor ſteatomatoſus in abdomine ovi columbini volumine. *pars* I. *obſ.* 1668.
Fæces fluunt per umbilicum.	Inteſtina perforata. *pars* I. *obſ.* 405.
Alvo pertinaciter ſiccâ.	Tumor ſcirrhoſus meſenterio adnatus, inteſtinum rectum comprimit. *pars* I. *obſ.* 405.
Diarrhœa chyloſa cum ventris torminibus tabem accerſit.	Glandulæ meſenterii materiâ caſeoſâ infarctæ. *p.* I. *obſ.* 519.
Bilioſa cum febre inter quam ingruunt animi deliquia.	Cyſtis fellea inanis, inteſtina inflammata. *pars* I. *obſ.* 531.
Concomitatur dolores in regione hepatis.	Hepar gangrænoſum. *pars* I. *obſ.* 806.
Colicam excipit.	Inteſtina pituitâ infarcta. *p.* I. *obſ.* 513.
Fluxus ſanguinis. Per alvum fœtûs oſſa rejiciuntur.	Uterus inteſtino recto adnatus foramine inteſtino recto proſpicit. *pars* I. *obſ.* 1399.
Alvi fluxus ſubcruentus loturæ carnium ſimilis, hypochondriis flatulentiâ ultrà modum tumeſcentibus.	Inteſtina inflammata, hepar ſcirrhoſum & putridum, pulmones maculati, coſtis accreti. *pars* I. *obſ.* 759.



DYSENTERIA.

Symptomata morborum.	*Extiſpicia cadaverum.*
Dyſenteria aſthmàticum invadit & enecat.	Inteſtina ulcuſculis eroſa. *p.* I. *obſ.* 392.
Epidemica in Indiâ graſſatur.	Cicatrices inteſtini obducunt & obturant oſcula venarum lactearum. *pars* I. *obſ.* 370.
Cum doloribus atrociſſimis potatorem ardentium liquorum invadit.	Inteſtina exulcerata. *pars* I. *obſ.* 399.
Cui ſuccedit vomitus lethalis.	Inteſtina inflammata. *pars* I. *obſ.* 340.
Interdùm difficilis evadit ſpiritus cum tuſſi.	Pulmones purulenti, & cruore infarcti. *pars* I. *obſ.* 220.
Intempeſtivè curata, ſibi accerſit ventris intumeſcentiam, cum ſpirandi difficultate, & alvi fluxu.	Hepar ingens & purulentus. *pars* I. *obſ.* 711.
In febrem intermittentem abit.	Ventriculus & omentum inflammata. *pars* I. *obſ.* 229.
Variolis laborantem enecat.	Inteſtina puſtulis varioloſis obruta. *pars* I. *obſ.* 364.
Chronica cum ſpirandi difficultate, ſenſu ponderis in ſcrobiculo cordis, & morte ſubſequente poſt ſeceſſum copioſiſſimum ſanguinis gummoſi.	Appendix vermicularis infarcta, aqua in pericardio, & pulmo gangrænoſus. *pars* II. *obſ.* 12.
Stipatur ſummis abdominis torminibus.	Putrefacta inteſtina. *pars* I. *obſ.* 142.
Juvenem febre laborantem jugulat.	Inteſtina corrupta. *p.* I. *obſ.* 392.
Cum ſputo ſanguinis.	Inteſtina eroſa. *pars* I. *obſ.* 393.
Subitò ceſſat.	Inteſtinorum parietes coalitione adnati. *pars* I. *obſ.* 142.
Cum hydrope.	Hepar ſcirrhoſum. *p.* I. *obſ.* 644.
Calculo & hemorrhoïdibus laborantem invadit.	Renes & inteſtina putrida. *pars* I. *obſ.* 440.
Succedit convulſionibus cum dolore ventriculi, &c.	Omentum putridum, ileum & colon putrida, hepar & pulmones putrida. *pars* I. *obſ.* 436.

Extispicia.

Inteſtina calloſa. *pars* I. *obſ.* 354, 369. Inflammata. *pars* I. *obſ.* 357. Gangrænoſa. *pars* I. *obſ.* 429, 430, 433. Puſtulis obruta. *pars* I. *obſ.* 363. Scatent vermibus. *pars* I. *obſ.* 239. Purulentia. *pars* I. *obſ.* 361. Abdominalia viſcera putrida. *pars* I. *obſ.* 421.

TENESMUS.

Symptomata morborum.

Teneſmus cum ſtranguriâ cruciat quemdam calculo laborantem.

Iſchuriâ, affectu comatoſo, & dein convulſionibus ſtipatur.

Extiſpicia cadaverum.

Calculi in appendicibus veſicæ reconduntur. *p.* I. *obſ.* 1308, 1316.

Veſica eroſa calculos fovet. *pars* I. *obſ.* 1266.

Calculus veſicæ. *p.* I. *obſ.* 1310.

LIENTERIA.

Extiſpicia.

Inteſtina craſſa gangrænoſa. *pars* I. *obſ.* 432. Meſenterium abſceſſum recondit. *pars* I. *obſ.* 565. Meſenterium putridum, & inteſtina invicem coadnata. *pars* I. *obſ.* 569.

ALVI ADSTRICTIO.

Symptomata morborum.

Alvi adſtrictio cum iſchuriâ ſeſe adjungit tumori abdominis.

Concomitatur colicam & vomitum.

Cum dolore abdominis.

Ventriculi.

Ictericum invadit.

Extiſpicia cadaverum.

Tumor ſteatomatoſus è meſenterio erumpens. *p.* I. *obſ.* 1638.

Abſceſſus inteſtinorum. *pars* I. *obſ.* 358.

Inteſtina tuberculoſa. *pars* I. *obſ.* 373.

Pancreas ſcirrhoſum. *pars* I. *obſ.* 1011.

Veſicula fellis bile turgida. *pars* I. *obſ.* 860.

Symptomata.	*Extiſpicia.*
Alvi adſtrictio cum vomitu bilioſo, cruciatibus ventriculi & febre.	Veſicula fellis obruta bile atrâ, & calculis fœta. *pars* I. *obſ.* 861.
Cum tumore & dolore ventris.	Meſenterium ſcirrhoſum. *p.* I. *obſ.* 531.
Vomitum interdùm ſibi accerſit.	Calculi biliares in cyſtide. *p.* I. *obſ.* 889.
Stipatur tumore in ſiniſtro latere abdominis.	Lien ingens laxatur ligamentis pendulus. *pars* I. *obſ.* 916.
Dureſcit alvus in febre cum dolore abdominis & vomitu continuo.	Inteſtinum colon, omentum & hepar gangrænoſa. *pars* I. *obſ.* 423.
Febrem poſt ſe trahit.	Parietes inteſtini recti ſimul evoluti. *pars* I. *obſ.* 503.
Vomitum ſibi adjungit.	Inteſtinum colon gangrænoſum. *pars* I. *obſ.* 423.
Item.	Inteſtina fæcibus infarcta. *p.* I. *obſ.* 291, 294.
Cum vomitu & tumore circà umbilicum.	Tumor ſcirrhoſus pyloro adnatus. *pars* I. *obſ.* 183.
Cum vomitu & tympanitide.	Flatus intrà & extrà inteſtina paſſim phlogoſi tacta. *pars* I. *obſ.* 270.
Inſignitur tumore ventris & doloribus colicis.	Scirrhoſum meſenterium. *p.* I. *obſ.* 536.
Per novem dies durat, & dein lethalis evadit.	Coalitio parietum inteſtini duodeni. *pars* I. *obſ.* 509.
Cum dolore in imo ventre.	Inteſtina coalitione adnata. *pars* I. *obſ.* 496.
Cum ventris torminibus à nativitate ad obitum ferè uſque viget.	Inteſtina fæcibus infarcta & flatu turgida. *pars* I. *obſ.* 295.
Gravidam cruciat & ſecum intumeſcentiam, cum ventris torminibus profert.	Colon gangrænoſum, & inteſtina ſuperiora vento turgida. *pars* I. *obſ.* 413.
Cum ſummâ luis venereæ ſuſpicione.	Inteſtina ſcirrhoſa compreſſa. *pars* I. *obſ.* 377.
Tandem paſſionem iliacam accerſit.	Inteſtina ſcirrhoſa. *p* I. *obſ.* 378.
Nativa puellam viginti dierum enecat.	Sarcoma circà inteſtinum rectum. *pars* I. *obſ.* 381.
Tumorem abdominis, & vomitum accerſit.	Inteſtina fæcibus induratis infarcta. *pars* I. *obſ.* 291.

Symptomata.	*Extispicia.*
Alvi adstrictio. Intereà oborto vomitu enecatur quidam vertigini & flatulentiæ obnoxius.	Item. *pars* I. *obs.* 292.
Vomitum sibi adjungit, & viginti quatuor annos perseverat.	Pancreas scirrhosum. *pars* I. *obs.* 107.
Concomitatur tumorem umbilici quo dein disrupto, per umbilicum fluunt fæces.	Intestina tenuia perforata. *p.* I. *obs.* 443.
Excipit usum adstringentium.	Intestinum cæcum obturatum corporibus extraneis. *pars* I. *obs.* 327.
Intereà scandescit febris maligna.	Intestina inflammata. *pars* I. *obs.* 339.
Cum tumore ventris & artuum, & vomitu sanguineo.	Hepar tuberosum. *p.* I. *obs.* 665.
Succedanea alvi profluvio, febre, & vomitu stipatur, cum tumore in abdomine.	Intestina peforata. *p.* I. *obs.* 401.
Accedit post cœnam intemperatam, cum ventris doloribus.	Intestinum colon putridum. *pars* I. *obs* 446.
Post assumptos fructus horreorum, & haustum lactis & cerevisiæ exurgit cum lateris dolore.	Item. *pars* I. *obs.* 447.
Post usum pillularum aloëticarum, cum singultu & vomitu excrementorum.	Intestina coalitione accreta. *pars* I. *obs.* 502.
Viget ab inflicto vulnere circà hepar.	Bilis effusa in abdomine. *p.* I. *obs.* 1762.
Vomitu bilioso.	*Pars* I. *obs.* 781.
Diuturnam excipit dysenteriam.	Intestina coalita. *p.* I. *obs.* 507, 508.

Extispicia.

Intestina annulo cartilagineo coarctata. *pars* I. *obs.* 383. Colon & rectum fæcibus induratis dilatata. *pars* I. *obs.* 491. Lapides in intestinis. *pars* I. *obs.* 319. Intestinum ileum quasi nodo constrictum. *pars* I. *obs.* 454. Intestina callosa. *pars* I. *obs.* 374. Calculus in vesicâ urinariâ. *pars* I. *obs.* 505. Intestinum rectum vesicæ prospicit, & fæcibus induratis obturatur. *pars* I. *obs.* 514.



ICTERUS.

Symptomata morborum.	*Extiſpicia cadaverum.*
Icterus cum ſopore & vertigine interdùm recurrentibus quibus ſeſe adjungunt diarrhœa, tumor in cordis ſcrobiculo cum pectoris anguſtiâ.	Hepar contractum vicino hærens, bile cyſtis fellea turgens, meſenterium ſcirrhoſum, aqua intùs & extùs cerebrum ſtagnat. *pars* I. *obſ.* 275.
Pediculis aſſumptis fugatur, ſed denuò recrudeſcit, cum fame caninâ quam excipit atrophia.	Pediculi acervatim in ventriculo colliguntur. *pars* I. *obſ.* 53.
Cum ventris ſummâ intumeſcentiâ.	Inteſtina craſſa, flatu turgida. *pars* I. *obſ.* 272.
Sequitur ſpirandi difficultatem cum dolore in hypochondrio ſiniſtro.	Tumor plevræ adnatus; diaphragma & hepar comprimit. *pars* I. *obſ.* 750.
Seſe adjungit tumori & dolori hypochondrii dextri.	Viſcera putrida. *p.* I. *obſ.* 1594.
Cum dolore immani capitis.	Tumor ſteatomatoſus circà duram matrem. *p.* III. *obſ.* 220.
Cum capitis dolore continuo.	Cerebrum cum membranis colore flavo tinctum, plexus choroïdes glanduloſus. *pars* III. *obſ.* 100.
Anaſarcæ comes.	Pulmones calculoſi. *pars* I. *obſ.* 273.
Spirandi difficultatem ſibi adjungit.	Cor dilatatum. *p.* I. *obſ.* 518.
Interdùm enaſcuntur verrucæ in dorſo, & artubus; & dein hydrops.	Aqua in abdomine, hepar induratum. *pars* I. *obſ.* 623.
Cum hydrope.	Hepar exſuccum & aridum. *pars* I. *obſ.* 823.
Quem excipiunt cordis palpitatio, reſpiratio anheloſa, pedum intumeſcentia, & hydrops pectoris.	Aqua in pectore, hepar ſolito majus, veſicula fellis calculos fovet biliares. *pars* I. *obſ.* 866.
Oborto vomitu bilis, enecatur ictericus.	Hepar durum & magnum; lien major, ſed mollis. *pars* I. *obſ.* 650.

Symptomata.	*Extiſpicia.*
Icterus in hydropem aſcitem degenerat.	Hepar ſcirrhoſum. *p.* I. *obſ.* 652.
Cum duritie circà regionem hepatis comes febris tertianæ.	Veſicula fellea bilis libram unam continet cum plurimis, & peritoneo hæret. *pars* I. *obſ.* 859.
Cum alvo pertinaciter adſtrictâ.	Bilis in veſicâ felleâ ſtagnat. *pars* I. *obſ.* 860.
Febrem accerſit.	Veſica fellea calculoſa. *pars* I. *obſ.* 876.
Intereà exoritur lethalis vomitus.	Hepar ingens, veſicula felle turget; lien & pancreas ſcirrhoſa occurrunt; pulmones erant putridi. *pars* I. *obſ.* 640.
Colore icterico ad ungues uſque defœdatur mulier.	Ductus cyſticus calculo felleo obturatur. *pars* I. *obſ.* 897.
Arthriticum invadit, & hydropem poſt ſe trahit.	Veſicula fellea unico calculo adimpletur, hepar colore flavo tinctum, & inteſtina inflammata occurrunt. *pars* I. *obſ.* 868.
Cum vomitu continuo.	Calculis turget veſica fellea; ductus choledocus obturatus lapide felleâ. *pars* I. *obſ.* 870.
Cum dolore ventriculi immani quem accingunt hepatis dolor & ventris intumeſcentia.	Cyſtis fellea calculis biliaribus fœta. *pars* I. *obſ.* 874.
Inſignitur tumore in hypochondrio dextro, & dein febre lentâ.	Hepar purulens. *p.* I. *obſ.* 705.
Doloribus in regione epigaſtricâ; & vomitu materierum nigrarum.	Pus in abdomine ſtagnat; veſicula fellea calculis turget; ſtomachus inflammatus. *pars* I. *obſ.* 715.
Icterici quamplurimi aſcite extinguuntur.	Hepar mole majus ſcirrhoſum. *pars* I. *obſ.* 657.
Ictericus hemorrhagiâ narium enecatur.	Lien ſcirrhoſus. *p.* I. *obſ.* 945.
Invadit quemdam anaſarcâ laborantem.	Hepar tumidum, albicans & putridum, lien ingens & calculoſus. *pars* I. *obſ.* 744.
Bibacem aggreditur cum nauſeis, ventris doloribus, & deindè manuum tremore.	Pancreas ſcirrhoſum & tumidum. *pars* I. *obſ.* 1018.

Symptomata.	*Extiſpicia.*
Icterus cum aſcite.	Aqua in abdomine ſtagnat; hepar tuberculoſum. *pars* I. *obſ.* 691.
Nullus.	Cyſtis fellea calculis fœta. *pars* I. *obſ.* 873, 1087.
Poſt ſe trahit abdominis intumeſcentiam cum aſthmate.	Aqua in abdomine, hepar ſcirrhoſum & flavum; felle & calculo obruta cyſtis; pulmonum vomica. *pars* I. *obſ.* 626.
Hepatis dolorem cum febriculâ crebro rigore ſtipatâ.	Abſceſſus hepatis. *p.* I. *obſ.* 72.
Aſcitem cum duritie hypochondrii dextri.	Hepar diſcolor, lapides in veſicâ felleâ. *pars* I. *obſ.* 876.
Succedaneus hepatis obſtructioni, & accerſit febrem lentam cum fluxu alvi.	Hepar inteſtino colo adnatum, ingens, putridum. Cyſtis fellea & ductus biliaris felle obruta. Vermibus ſcatet hepar. *pars* I. *obſ.* 736, 836.
Febri tertianæ quæ abit in continuam, cum dolore in hypochondrio dextro, & affectu comatoſo lethali.	Hepar ſcirrhoſum, viſcera colore luteo diffuſa. *pars* I. *obſ.* 539.
Colicæ hepaticæ, & febri continuæ.	Veſicula fellea lapillis ſcatet, hepar albicans. *pars* I. *obſ.* 881.
Apparet diſcuſſo tumore hypochondrii dextri.	Calculi biliares in ductu choledoco. *pars* I. *obſ.* 306.
Poſt crapulam evenit, & dementiam ſibi adjungit.	Inteſtina conſtricta, lien mollis, pericardium aquâ ſcatet. *pars* I. *obſ.* 969.
Poſt ictum hypochondrio dextro inflictum, riget cum febre lentâ, lypothimiis interdùm recurrentibus, quas excipit puris rejectio per os.	Hepar purulentum, diaphragma eroſum & pus bronchia appellebat. *pars* I. *obſ.* 716.
Poſt lapſum ex equo in hypochondrium, ſcandeſcit febris; apparet icterus; reſpiratio difficilis evadit; exoritur dolor partis contuſæ; fluit alvus, urina ſupprimitur.	Aqua in abdomine, hepar putridum, diaphragma coſtis & pulmonibus hærens. *p.* I. *obſ.* 717.
Anaſarcæ ſuccedit.	Lien lapidibus infarctus. *p.* I. *obſ.* 232.

Icterus

Symptomata.	*Extiſpicia.*
Icterus ſuccedaneus vulneratâ durâ meninge exoritur.	Abſceſſus in hepate. *pars* I. *obſ.* 722.
Vulnerato capite apparet cum tumore & dolore in regione hepatis.	Hepar ingens purulentiâ tactum. *pars* I. *obſ.* 729.
Eâdem causâ fovetur cum ſummâ ſpirandi difficultate.	Hepar abſque purulentiâ inflammatum, cyſtis fellea bile turgens. *pars* I. *obſ.* 606.
	Hepar putridum. *p.* I. *obſ.* 813.
Item, ſed cum atrophiâ & tumore in regione hepatis.	
Excipit dolorem ſuprà umbilicum ſævientem, & ſibi adjungit tumorem in hypochondrio dextro, & tormina.	Pancreas ſcirrhoſum, bilifer ductus valdè dilatatus, duodenum induratum. *pars* I. *obſ.* 1012.
Inſultus rheumaticus.	Hepar purulentum, veſicula fellis bile turgens, pulmo putridus. *pars* I. *obſ.* 741.

Extiſpicia.

Calculi in veſicâ felleâ. *pars* I. *obſ.* 857. Hepar & glandulæ meſentericæ ſcirrhoſa; aqua in pectore. *pars* I. *obſ.* 649. Lien diſruptus. *pars* I. *obſ.* 979. Hepar aridum. *pars* I. *obſ.* 817.

Symptomata.	*Extiſpicia.*
Icterus niger corripit quemdam jamdiù in carcere detentum.	Lien tumidus cum appendicibus. *pars* I. *obſ.* 949.
Sequitur flavum cum febri inflammatoriâ.	Hepar putridum, veſica fellea calculoſa. *pars* I. *obſ.* 779.
Hepatis obſtructionem cum ſpirandi difficultate, & poſt ſe trahit crurum œdema cum animi deliquiis.	Ventriculus inflammatus, hepar marcidum, veſica fellea calculoſa, pancreas, omentum & meſenterium ſphacelata. *p.* I. *obſ.* 783.

Extiſpicia.

Calculus biliaris in veſicâ felleâ. *pars* I. *obſ.* 893. In ductibus biliferis. *pars* I. *obſ.* 905.

DIABETES.

Symptomata morborum.	*Extiſpicia cadaverum.*
Diabetes cum phthiſi.	Ureteres renis pelvis diſtenti. *pars* I. *obſ.* 1136.
Cum febri lentâ & doloribus genualibus.	Oſſa mollia. *pars* IV. *obſ.* 7.
Nephritidem ſubſequitur.	Lapis anguloſus ureteres obturat. *pars* I. *obſ.* 1162.
Item.	Renes conſumpti. *p.* I. *obſ.* 1133.

Extiſpicia.

Renes flaccidi. *pars* I. *obſ.* 1069. Veſica contracta cui adhæret tumor gangrænoſus. *pars* I. *obſ.* 1296.

Symptomata.	*Extiſpicia.*
Mictio frequens.	Veſicæ defectus nativus. *p.* I. *obſ.* 1361.
Urina fluit per anum.	Veſica inteſtino recto hærens exeſa. *pars* I. *obſ.* 183.
Item.	Collum veſicæ conſtrictum, veſica exeſa & inteſtino recto proſpiciens. *pars* I. *obſ.* 1285.
	Veſica contracta & calloſa. *pars* I. *obſ.* 1261.

DYSURIA.

Symptomata morborum.	*Extiſpicia cadaverum.*
Dyſuria cum fluore albo.	Ulcus vaginæ & uteri. *pars* I. *obſ.* 1390
Cum tumore in regione iliacâ inſignitur.	Ovaria tumuentia. *p.* I. *obſ.* 1482.
Cum paſſione iliacâ ſeſe adjungit doloribus vagis in capite ſævientibus.	Tumor circà os ſacrum carioſum. *pars* I. *obſ.* 1636.

Symptomata.	*Extiſpicia.*
Dyſuria, cui ſuccedunt tabes, dyſpnæa, & tandem lypothymiæ.	Renum ulcus, veſicula fellea lapidea, pulmones tuberculoſi, concretionibus obruti. *pars* I. *obſ.* 1086.
Cum doloribus circà pubem, urinæque parcè fluunt olidæ.	Renes ingentes, cruſtâ obducti, & lapidibus ſcatentes, pelves & renes purulentiâ obturati. *pars* I. *obſ.* 1089.
Concomitatur dolorem gravativum lumborum, cum tumore circà umbilicum.	Tumor ſteatomatoſus ſtupendæ molis è meſenterio prorumpens. *pars* I. *obſ.* 1666.
Parvâ quantitate fluunt in aſcitico, abdomenque intereà creſcit.	Hydrops peritonæi. *pars* I. *obſ.* 1736.
Cum urinis purulentis plures annos protrahitur.	Renes & veſica purulentiâ conſpurcati, inteſtina inflammata, &c. *pars* I. *obſ.* 1150.
Cum macie & pedum œdematiâ ſeſe adjungunt tumori ventris dolorifico.	Tumor circà meſenterium inteſtina undique comprimens. *p.* I. *obſ.* 1643.
Intereà excernuntur lapilli, & ſæviunt capitis dolores.	Lapides tunicati in veſicâ. *pars* I. *obſ.* 1334.
Stipatur lumborum, pubis & perinei dolore.	Lapis in utero. *p.* I. *obſ.* 1446.
Cum pondere circà genitalia.	Mola oſſea carnoſa in utero. *pars* I. *obſ.* 1439.
Tumorem circà umbilicum, & dolorem lumborum concomitans.	Hepar, pancreas, meſenterium & pylorus ſcirrhoſa, ren ſiniſter putridus. *pars* I. *obſ.* 183.
Arthriticum & ſcorbuticum torquet, urinæ purulentæ dein fluunt.	Ren dexter calculoſus, veſica ulceroſa & lapide fœta *pars* I. *obſ.* 1265.
Interdùm catheter in veſicam intropelli nequit.	Lapides tunicati. *p.* I. *obſ.* 1338.
Cum dolore circà os uteri, fluxu ſanioſo cum fœtore inſigni.	Uterus abſumptus. *pars* I. *obſ.* 1402.
Cum tumore in regione inguinali, cui ſuccedit dolor gravativus in inguine, febris, vomitus, ſingultus & affectus iliacus.	Hernia veſicæ per annulum abdominalem. *pars* IV. *obſ.* 136.

Symptomata.	*Extiſpicia.*
Dyſuria. Stranguria ſeſe doloribus renum & hæmorrhoïdum adjungit.	Veſica putrida & lapidibus ſcatens, meatus urethralis calloſus; ren dexter calculoſus. *pars* I. *obſ.* 1287.
Stranguria cum vomitu ſeſe adjungit doloribus circà veſicæ & ſiniſtri hypochondrii regionem ſævientibus.	Veſica putrida & calculoſa; ren ſiniſter purulens. *pars* I. *obſ.* 1098.
Cum egerendi deſiderio.	Calculum fovet veſica. *pars* I. *obſ.* 1316.
Cum dolore circà glandem in iſchuriam abit.	Calculus in veſicâ. *pars* I. *obſ.* 1315.
Cum moleſtâ ſenſatione ponderis in abdomine.	Veſica pure conſpurcata, & inteſtina inflammata. *pars* I. *obſ.* 1262.
Cum febre, & dolore circà regionem pubis cum remiſſionibus, & dein febre lentâ cum ſopore comatoſo.	Colluvies ſordida circà veſicam & inteſtinum rectum. *p.* I. *obſ.* 1766.

Extiſpicia.

Œdema membri genitalis. *pars* II. *obſ.* 697. Veſica calculum recondit. *pars* I. *obſ.* 127, 1313, 1321. Veſicæ ſcirrhus. *pars* I. *obſ.* 1302. Abſceſſus renis ſiniſter. *pars* I. *obſ.* 1152. Scirrhus occupat poſticam uteri partem. *pars* I. *obſ.* 1634. Tumores in ovariis, & meſenterio adnati. *pars* I. *obſ.* 1500. Veſica omninò ſcirrhoſa. *pars* I. *obſ.* 1287. Excreſcentia in veſicâ. *pars* I. *obſ.* 1305.

ISCHURIA.

Symptomata morborum.	*Extiſpicia cadaverum.*
Iſchuria cum pondere in abdomine.	Veſica cum appendicibus urinâ turgidis. *pars* I. *obſ.* 1309.
Cum teneſmo.	Veſica calculum fovet. *pars* I. *obſ.* 1266.
Subitò exoritur cum vomitu enormi.	Ren ſiniſter urinâ & lapillis turgidus; ureter ejuſdem lateris calculo obruebatur; dexter erat inculpatus. *pars* I. *obſ.* 1228.

Symptomata.	*Extispicia.*
Ischuria inter paroxysmos nephriticos ingruit.	Renes calculosi. *p.* I. *obs.* 1227.
Cum alvo pertinaciter adstrictâ sese adjungit tumori abdominis.	Tumor è mesenterio erumpens. *pars* I. *obs.* 1638.
Cum tumore circà inguen.	Tumor steatomatosus circà vesicam & intestinum rectum. *pars* I. *obs.* 1660.
Quolibet plenilunio recurrit.	Renes calculosi. *p.* I. *obs.* 1183.
Accersit abdominis intumescentiam.	Hydrops cysticus *pars* I. *obs.* 1694.
Cum tumore duro cirà pubem & febre subsequente.	Renes inflammati, vesica densior solito. *pars* I. *obs.* 1073.
Cum dolore hypochondrii sinistri.	Lien & ren sinister inflammata.
Cum dolore lumborum febre stipato.	Renes inflammati. *pars* I. *obs.* 1070.
Sese adjungit tumori circà cartilaginem ensiformem.	Aqua in abdomine & pericardio & ventriculis cerebri, vasa encephali sanguine turgida. *pars* III. *obs.* 405.
Insignitur dolore in sinistro rene, ad quem accedunt vomitus & corporis intumescentia.	Sanguis concretus in rene dextro, sinister cartilaginosus. *pars* I. *obs.* 1075.
Cum extremitatum inferiorum resolutione post lapsum.	Ossa pelvis fracta. *pars* IV. *obs.* 165, 166.
Per quatuordecim dies durans, apoplexiam accersit.	Ren sinister putridus, dexter calculosus. *pars* I. *obs.* 1125.
In febre continuâ evenit.	Ren sinister, & medulla spinalis in eodem latere inflammata. *pars* I. *obs.* 1072.
Cum renum doloribus.	Ren sinister purulentiâ tactus. *pars* I. *obs.* 1105.
Subitò lethalis.	Vesica disrupta, urina in abdomen effusa. *pars* I. *obs.* 1277, 1278, 1279, 1280, 1281, 1282, 1283, 1284.
Cum tumore in perineo.	Prostata tumens & putrida. *pars* IV. *obs.* 152. (*b*)
Ad quam accedit paralysis artuum inferiorum.	Ren sinister & medulla spinalis in eodem latere inflammata. *pars* I. *obs.* 1109.

Symptomata.	*Extiſpicia.*
Iſchuria à nativitate.	Ren dexter abſumptus, ſiniſter calculis turgens. *pars* I. *obſ.* 1215.
Urinæ ſuppreſſio & mictus purulentus per intervalla recurrunt.	Ulcus veſicæ. *pars* I. *obſ.* 1096.
Aperto abſceſſu in regione renis exoritur.	Renes urinam per vulnus fundunt. *pars* I. *obſ.* 1085.
Cum dolore inteſtinorum, & dejectionibus materierum nigricantium ſubſequentibus.	Ventriculus & inteſtina gangrænoſa, calculoſa, cyſtis fellea, & renes lapillis ſcatent. *p.* I. *obſ.* 410.
Seſe adjungit tumori abdominis cum dolore.	Tumor ſacciformis veſicæ fundo adnatus & inteſtino recto hærens. *pars* I. *obſ.* 1676.
Stipatur ſummâ egerendi difficultate.	Inteſtinum rectum ſcirrhoſum, renes calculoſi, veſicâ inculpatâ. *pars* I. *obſ.* 386.
Cum vomitu & dolore circà inguina.	Hepar ingens. *p.* I. *obſ.* 581.
Cum dyſenteriâ.	Calculus veſicæ, inteſtina inflammata. *pars* I. *obſ.* 1325.
Cum colicâ & alvi adſtrictione.	Cerebrum aquâ turgidum. *pars* III. *obſ.* 405.
Sævit cum vomitu, dolore & tumore abdominis.	Veſica diſrupta. *p.* I. *obſ.* 1281.
Cum impotentiâ flectendi aut erigendi corpus.	Renes & ureteres calculoſi. *pars* I. *obſ.* 1221.
Abſque ullo dolore.	Renes tuberculoſi. *pars* I. *obſ.* 252.
Cantharidibus propugnatâ extinguitur æger.	Stomachus inflammatus, ureteres calculoſi. *pars* I. *obſ.* 1230.
Succedanea caſui ex alto.	Sanguis concretus ureteres obruit. *pars* I. *obſ.* 1235.
Oritur eâdem causâ, ſed cum ſingultu & lypothymiis.	Veſica diſrupta, &c. *pars* I. *obſ.* 1752.
Doloribus nephriticis & lethargum poſt ſe trahit.	Renes & ureteres calculoſi. *pars* I. *obſ.* 1243.
Uſui nimio vini.	Scirrhus veſicæ adnatus, renes hydatidibus obſiti, hepar ſcirrhoſum. *pars* I. *obſ.* 1286.

Symptomata.	*Extiſpicia.*
Iſchuria ſuccedanea vomitionibus & doloribus dorſi & lumborum.	Lapides in renibus. *pars* I. *obſ.* 1166.
Doloribus nephriticis.	Hydatides & calculi in renibus. *pars* I. *obſ.* 1081.
Circà renes, & in pube ſævientibus.	Renes, & veſica gangrænoſa. *pars* I. *obſ.* 1108.
Excipit cantharidum uſum ad quem accedit penis inflammatio.	Renes, veſica & uretra ulcere eroſa. *pars* I. *obſ.* 1269.
Pedum in aquâ refrigerationi.	Veſica lotio turgens à pendiculâ ſcirrhosâ circà collum veſicæ. *pars* I. *obſ.* 1291.
Diuturno uſui ſpiritûs vini.	Veſica lotio turget, ſcirrhus circà veſicæ collum. *pars* IV. *obſ.* 152. (*a*).
Poſt caſum ab alto.	Veſica diſrupta. *p.* I. *obſ.* 1752.
Fluxum fœtidiſſimum per genitalia.	Uterus perforatus. *pars* I. *obſ.* 1460.
Oritur poſt ictum hypogaſtrio inflictum.	Veſica diſrupta & abdomen urinâ turgens. *pars* I. *obſ.* 1284.
Poſt nimium urinæ retentionem.	Veſica ingens urina turgida. *pars* I. *obſ.* 1509.
Poſt equitationem cum ſingultu, tumore & dolore circà inguina.	Tubercula veſicæ adnata. *p.* I. *obſ.* 1286.
Cum ſpirandi difficultate, dolores nephriticos ſequitur.	Ren dexter ingens & calculoſus. *pars* I. *obſ.* 1171.
Cum acerbiſſimis doloribus evenit præpoſteris ad partum movendum aſſumptis remediis.	Uterus prolapſus à ligamentis relaxatis, collum veſicæ comprimens. *pars* I. *obſ.* 1253.
Cum dolore vehementi poſt caſum ex alto.	Uterus fœtubus binis mortuis veſicam comprimit. *p.* I. *obſ.* 1251.
Poſt apertum abſceſſum in regione renis.	Renes calculoſi & putridi. *p.* I. *obſ.* 1125.
Poſt partum lochiis ſolito modò prodeuntibus, ad quam accedit vomitus continuus.	Renes inflammati & calculoſi. *pars* I. *obſ.* 1157.
Ictum in occipite.	Abdomen illæſum, caput aquâ turgens. *pars* III. *obſ.* 343.
Supervenit fiſtulæ in regione renis ſiniſtri.	Ren ſiniſter conſumptus, ichore per fiſtulam fluente infarctus, ren dexter calculoſus. *pars* I. *obſ.* 1220.

Extiſpicia.

Inteſtina flatu diſtenta. *pars* I. *obſ.* 498. Urina craſſa veſicam obruit. *pars* I. *obſ.* 1254. Veſica valdè diſtenta. *pars* I. *obſ.* 1250, 1257, 1258. Veſicæ collum inflammatum. *pars* I. *obſ.* 1255. Uvula veſicæ tumida. *pars* I. *obſ.* 1290, 1292, 1293. Uterus fœtu diſtentus comprimit veſicam. *pars* I. *obſ.* 1256. Excreſcentia fungoſa cervici veſicæ adnata. *pars* I. *obſ.* 1297. Inverſa membrana interna veſicæ. *pars* I. *obſ.* 1260, 1261. Renes tuberoſi. *pars* I. *obſ.* 1077. Calculoſi. *pars* I. *obſ.* 1229. Calculi in ureteribus. *pars* I. *obſ.* 1223, 1237, 1238, 1239, 1240. Anevriſma aortæ circà originem arteriarum emulgentium. Inteſtinum rectum nucleis ceraſorum diſtentum. *pars* I. *obſ.* 326. Hernia veſicæ. *pars* I. *obſ.* 137. Caruncula calloſa obturat meatum quo veſica urethræ proſpicit. *pars* I. *obſ.* 1288. Scirrhus cervicis veſicæ. *pars* I. *obſ.* 1303. Veſica calculos tres fovet. *pars* I. *obſ.* 1307. Ulcus veſicæ. *pars* I. *obſ.* 1265, 1266, 1267, 1268. Tumor ſteatomatoſus in ventre. *pars* I. *obſ.* 1651. Hydrops ovarii ſiniſtri. *pars* I. *obſ.* 1509. Pelvis & ureteres materiâ gypſeâ veluti callo obturantur. *pars* I. *obſ.* 1228. Proſtata quaſi cartilaginea. *pars* IV. *obſ.* 155.

MICTIO CRUENTA.

Symptomata morborum.

Mictio cruenta quoties equitat nephriticus.

Cum ventris torminibus.

Cum ramentis membranaceis.

Materiæ purulentæ admixta, ſubitaneam urinæ ſuppreſſionem, & tandem apoplexiam accerſit.

Lumborum, &c. & poſteà purulentæ evadunt.

Membrana ejicitur cum urinis.

Sequitur dolores renis.

Calculorum excretionem.

Extiſpicia cadaverum.

Calculi in renibus. *pars* I. *obſ.* 1181.

Ren ſiniſter ingens materiâ viſcidâ & lapillis infarctus. *p.* I. *obſ.* 1188.

Veſicæ exfoliata membrana interna. *pars* I. *obſ.* 135.

Ren dexter deeſt, ſiniſter calculis turget. *pars* I. *obſ.* 1214, 1220.

Molam oſſeam recondit uterus. *pars* I. *obſ.* 1443.

Abraſa ſuperficies interna veſicæ. *pars* I. *obſ.* 1273.

Calculi in renibus & ureteribus. *pars* I. *obſ.* 1248.

Viæ urinariæ calculis ſcatent. *pars* I. *obſ.* 1129.

Mictio

Symptomata.	*Extispicia.*
Mictio cruenta. Dolorem & tumorem hypochondrii sinistri.	Lapis in rene sinistro. *pars* I. *obs.* 1164.
Exercitationem nimiam.	Vesica cum appendicibus calculosis. *pars* I. *obs.* 1708.

MICTIO PURULENTA.

Symptomata morborum.	*Extispicia cadaverum.*
Mictio purulenta cum striis sanguinolentis dolore juxtà renes, &c.	Renes inculpati, cordis lythiasis & abscessus. *p.* I. *obs.* 511.
Cum sedimento viscido fluit post dysuriam.	Purulentia in viis urinariis. *pars* I. *obs.* 1265.
Post dolorem acerbissimum & abscessum in regione hypogastricâ.	Vesica purulens *p.* I. *obs.* 1247.
Post ventris tormina purulens fluit urina.	Vesica pure conspurcata. *p.* I. *obs.* 1249.
Respiratio interdùm difficilis evadit.	Renum ulcus, & pulmones pure conspurcati. *p.* I. *obs.* 1084.
Pondus in abdomine excipit.	Vesica ulcere erosa. *pars* I. *obs.* 1262.
Febrem lentam fovet.	Item. *pars* I. *obs.* 1275.
Fluit mitescente anginâ.	Bronchia pure turgida. *pars* I. *obs.* 5. (*a*).
Renum inflammatione.	Renes putridi. *p.* I. *obs.* 1090.
Fistulâ exsiccatâ.	Pancreas semiputre, omentum exesum, &c. *pars* I. *obs.* 12.
Instar ovi albuminis crassa fluit urina.	Renes calculosi. *p.* I. *obs.* 1155.
Donatur colore viridi.	Abscessus in hepate. *pars* I. *obs.* 770.
Urina crassa fluit cum dolore in collo vesicæ, post melancholias, & ischuriam accersit.	Ulcus in collo vesicæ. *pars* I. *obs.* 1268.

Extispicia.

Ren sinister absumptus. *pars* I. *obs.* 1143. Abscessus in rene succenturiato. *pars* I. *obs.* 1218. Ulcus vesicæ, pulmonum lithiasis, absque tamen ullo in respiratione vitio prægresso. *pars* I. *obs.* 257. Renes purulenti, & vesica plures recondens calculos. *pars* I. *obs.* 1140.

TYMPANITES.

Symptomata morborum.	*Extiſpicia cadaverum.*
Tympanites accerſit volvulum.	Inteſtina callo coarctata. *p.* I. *obſ.* 494.
Cum aſcite.	Pancreas abſumptum, omentum putrefactum, lien ingens, abdomen & pericardium aquâ turgent. *obſ.* 1060.
Colicam flatulentam excipit.	Ventriculus & inteſtina flatibus turgida, omentum inflammatum, pancreas induratum, & cyſtis fellea bile atrâ ſcatens. *pars* I. *obſ.* 17. (*a*)
Item.	Inteſtina inflammata, flatu turgida, omentum & meſenterium corrupta. *pars* I. *obſ.* 274.
Cum ſummâ virium debilitate.	Ventriculus & inteſtina inflammata & flatu diſtenta. *pars* I. *obſ.* 13.
Cum aſcite, hæmorrhagiâ uteri pertinaci ſupervenit.	Latex in abdomine, inteſtina contracta. *pars* I. *obſ.* 445.
Succedit colicæ.	Inteſtina flatu turgida. *Appendix*, *pars* IV.
Cum vomitu, & alvo adſtrictâ flatulentiæ diuturnæ ſuccedit.	Inteſtina phlogoſi tacta flatu turgent, hepar & lien marcida. *pars* I. *obſ.* 270.
Intumeſcentia ventris falsò pro tympanitide habetur.	Inteſtina vermibus infarcta. *pars* I. *obſ.* 51.

Extiſpicia.

Flatus inter exteriorem tunicam inteſtinorum & muſcularem. *pars* I. *obſ.* 271. (*a*) Ventriculus & inteſtina flatu turgida. *pars* I. *obſ.* 283.



ASCITES.

Symptomata morborum.

Aſcites cum febre & ſtupore in crure ſiniſtro.

Stipatur dolore circà ventriculum, & ſummâ ſpirandi difficultate.

Largo urinæ profluvio interdùm curatur, & dein tantâ aquæ copiâ colligebatur, ut rumperentur ventris parietes circà umbilicum, & efflueret aqua, quem mors ſequitur fluxum.

Phthiſim concomitatur.

Abſque ullâ functionum læſione.

Cum tabe.

Aſcite & anaſarcâ laborat æger, paracenteſi centum aquæ libræ educuntur, & dein pluries ſectio denuò inſtituitur.

Abſque ullâ functionum capitis & pectoris læſione.

Aſcitica ventrem monſtroſum in acumen prominentem gerit.

Cum tumore duriſſimo in inguine ſiniſtro.

Cum phthiſi & fluore albo.

Cum gravitate & tumore duro in regione hypogaſtricâ abſque ullo pectoris dolore.

Aſciticæ ſubſidet venter oborṫis diarrhæâ & urinæ fluxu poſt caſum, ſed tandem oritur dolor lumborum cum ſpirandi difficultate.

Extiſpicia cadaverum.

Hydrops peritonei. *pars* I. *obſ.* 1725.

Cor dilatatum pulmones comprimit, hepar durum & aqua in abdomine ſtagnans. *pars* II. *obſ.* 425.

Aqua inter laminas peritonæi ſtagnat. *pars* I. *obſ.* 1735.

Hydrops veſicularis, & pulmo purulentus. *pars* I. *obſ.* 1715.

Hydrops peritonæi. *pars* I. *obſ.* 1724.

Hydrops cyſticus in abdomine. *pars* I. *obſ.* 1766.

Veſiculæ aquâ turgidæ abdomen infarciunt. *pars* I. *obſ.* 1697.

Hydrops ovarii & aqua in pectore. *pars* II. *obſ.* 862.

Hydrops cyſticus. *pars* I. *obſ.* 1693.

Ovarium ſiniſtrum valdè tumens. *pars* I. *obſ.* 1468.

Pleraque abdominis & thoracis viſcera putriditate affecta. *pars* II. *obſ.* 363.

Aqua effuſa in abdomine, ovaria ingentia, pulmones pure conſumpti. *pars* II. *obſ.* 372.

Latex in abdominis cavo ſtagnat, & hydrops ovarii dextri occurrit. *pars* I. *obſ.* 1510.

Symptomata.	*Extispicia.*
Ascites persepem annos durat.	Saccus ingens è peritonæo ortum ducens aquâ valdè distentus. *pars* I. *obs.* 1669.
Cum abdominis fluctuatione abscessum mentiente.	Colluvies turbida in abdomine. *pars* I. *obs.* 1765.
In lethargum degenerat.	Aqua in abdomine, hepar tuberculosum & scirrhosum, omentum & intestina putrida. *pars* I. *obs.* 628.
Cum doloribus præcordiorum gravidam cruciat.	Omentum exesum peritonæum granulis scirrhosis pollet. *pars* I. *obs.* 266.
Tympanitidis comes.	Pancreas absumptum, &c. *pars* I. *obs.* 1060.
Item.	Hepar scirrhosum. *p.* I. *obs.* 553.
Invadit ictericos.	Hepar induratum. *pars* I. *obs.* 557.
Asthmaticum.	Hepar tuberosum. *pars* I. *obs.* 663.
Hydrope fugato, apparet tumor in regione epigastricâ qui denuò respirationem accersit difficilem.	Pancreas ingens, & bronchia sanguine obruta.
E ventre hydropici educuntur paracentesi sexaginta aquæ libræ subrubellæ & gelatinosæ.	Hepar scirrhosum, & vicinii adhærens colluvies in cavitate dextrâ thoracis. *pars* I. *obs.* 629.
Paracentesi meræ limphæ extrahuntur.	Concretio lymphatica, hydatides in abdomine, vesicula fellis turgida. *pars* I. *obs.* 858.
Cum ictero.	Calculis biliaribus turget cystis fellea. *pars* I. *obs.* 864.
Item.	Hepar tuberculosum. *pars* I. *obs.* 691.
Dysenteriæ comes.	Hepar scirrhosum. *pars* I. *obs.* 643.
Vomitu & diarrhoeâ enecatur hydropicus.	Hepar tuberculosum. *pars* I. *obs.* 189.
Nephritide corripitur hydropica.	Hepar & peritonæum indurata. Renes calculosi, &c. *p.* I. *obs.* 1225.
Suppressis mensibus falsò incusatur. Ventris intumescentia pro hydrope habetur.	Moles carnea triginta quatuor libras ponderat, & ex utero propendit. *pars* I. *obs.* 1542.

Symptomata.	*Extiſpicia.*
Aſcites ſuccedanea dolori ſummo lateris dextri.	Calculis turget veſica fellea. *pars* I. *obſ.* 887.
Febri quartanæ.	Hepar ſcirrhoſum & ingens, omentum contractum, lien durus. *pars* I. *obſ.* 620.
Suppreſſioni menſium cum dolore immani circà pubem.	Uterus ingens & ſcirrhoſus. *pars* I. *obſ.* 1374.
Leucophlegmatiæ.	Hydrops lacteus à diſrupto ductu chylifero: *pars* I. *obſ.* 1764.
Tumori in regione epigaſtricâ.	Hydrops peritonæi. *pars* I. *obſ.* 1726.
Aſthmati.	Uterus ingens lapide turget. *pars* I. *obſ.* 1250.
Hemorrhagiæ narium.	Ventriculus inflammatus, pulmones putridi. *pars* I. *obſ.* 1512.
Item.	Hydrops peritonæi. *pars* I. *obſ.* 1742.
Item.	Hepar tuberoſum & exangue. *pars* I. *obſ.* 671.
Hæmorrhagiæ narium cum dolore in regione hepatis, & febri mali moris, &c.	Hepar tuberoſum. *pars* I. *obſ.* 624.
Uteri.	Hydrops ovariorum. *pars* I. *obſ.* 1512.
Spirandi difficultati.	Pancreas tredecim libras ponderat, & recondit ſanguinis grumoſi. *pars* I. *obſ.* 1014.
Ictero.	Hepar & lien ſcirrhoſa. *pars* I. *obſ.* 535.
Item.	Hepar abſumptum, veſica fellea hydatidibus obſita. *pars* I. *obſ.* 811.
Item.	Hepar lapideſcens. *pars* I. *obſ.* 652.
Tumori in hypochondrio dextro.	Omentum abſumptum, hepar lapideſcens. *pars* I. *obſ.* 531.
Diarrhoeæ.	Hepar & omentum indurata, cyſtis fellea albicante ſero turgens. *pars* I. *obſ.* 901.
Febri quartanæ.	Pulmones putridi, viſcera cruſtâ obductâ. *pars* I. *obſ.* 360.

Symptomata.	*Extiſpicia.*
Aſcites ſuccedanea. Mulier poſt partum doloribus abdominis torquetur, & hinc paulatim intumeſcit abdomen.	Hydrops cyſticus ovarii membranâ in ſaccum protenſâ. *pars* I. *obſ.* 1702.
Excipit ſitim cum dolore ventriculi & atrophiam accerſit.	Viſcera putrida *p.* I. *obſ.* 1599.
Poſt puerperium.	Ovaria tumentia. *p.* I. *obſ.* 1467.
Poſt caſum ab alto ſæviunt pectoris dolores, & aqua in abdomine & thorace colligitur.	Pulmones abſumpti. *pars* II. *obſ.* 357.
Menſium ſuppreſſioni.	Hydrops cyſticus. *pars* I. *obſ.* 1709.
Dolor lumborum per triennium ſævit; menſium fluxus tamen ceſſat; abdomen intumeſcit, & artus œdematoſi fiunt.	Hydrops cyſticus. *pars* I. *obſ.* 1698.
Œdema pedum excipit.	Hepar tuberculoſum. *pars* I. *obſ.* 579.
Poſt numeroſiſſimas venæ ſectiones inter febrem continuam inſtitutas.	Hepar ſcirrhoſum & tuberculoſum. *pars* I. *obſ.* 647.
Exoritur prægreſſâ anorexiâ cum ſiti urgenti.	Meſenterium ſcirrhoſum. *p.* I. *obſ.* 524.
Sequitur tabem ortam poſt tuſſim purulentam, cum ventris intumeſcentiâ.	Pulmones pure exeſi. *pars* II. *obſ.* 373.
Cachexiam.	Hepar tuberculoſum. *pars* I. *obſ.* 682, 686, 689.
Paſſionem hyſtericam cum torminibus abdominis protuberantis.	Tumores ex ovariis. *pars* I. *obſ.* 1501.
Anorexiam.	Hepar tuberculoſum. *pars* I. *obſ.* 680.

Extiſpicia.

Glandulæ meſenterii ſtrumoſæ. *pars* I. *obſ.* 1579. Saccus ingens in abdomine, materies diverſæ indolis recondens. *pars* I. *obſ.* 1704. Obſtructa pleraque viſcera. *pars* II. *obſ.* 614. Veſica fellea conſtricta, cyſticus ductus lapide obturatus. *pars* I. *obſ.* 903. Hepar ingens paſſim putridum. & paſſim induratum. *pars* I. *obſ.* 59. He-

par obstructum. *pars* I. *obs.* 519. Scirrhosum. *pars* I. *obs.* 643, 654, 656. Crustâ obductum. *pars* I. *obs.* 843. Tumidum & durum. *pars* I. *obs.* 662. Tuberosum. *pars* I. *obs.* 673, 687. Ulcus in fundo ventriculi. *pars* I. *obs.* 138. Ventriculus sanie purulentâ turgens, hepar induratum, & vicinio accretus. *pars* I. *obs.* 141. Aqua effusa inter abdominis musculos & peritonæum. *pars* I. *obs.* 1749. Lien osseus; ren dexter calculis infarctus, & sinister putridus. *pars* I. *obs.* 1117. Pancreas scirrhosum. *pars* I. *obs.* 1036. Abdomen recondit tumores diversæ indolis. *pars* I. *obs.* 1700. Inter laminas omenti stagnat aqua. *pars* I. *obs.* 1702. Cystis fellea bile nigerrimâ scatens. *obs.* 851. Intestina inflammata colluvie purulentâ turgent. *pars* I. *obs.* 455. Epiploon contractum & scirrhosum, hepar putridum, & lien cartilagineum. *pars* I. *obs.* 795. Mesenterium obstructionibus scatet. *pars* I. *obs.* 534. Omentum intestinis & pleuræ pulmones adhærent. *pars* II. *obs.* 30. Uterus scirrhosus. *pars* I. *obs.* 1380. Tumores scirrhosi abdomen occupant. Colluvies sanguinea in abdomine. *pars* I. *obs.* 1761. Fœtida stagnat inter peritonæi laminas. *obs.* 1724, 1725, 1726, 1727, 1728, 1729, 1730, 1731, 1732, 1733, 1734, 1735, 1736, 1740, 1741, 1742, 1743, 1744, 1745, 1746, 1748, 1749, 1750. Humore viscido ovaria turgent. *pars* I. *obs.* 1492. Thalamus sinister cordis & aorta corpore fibroso obturantur. *pars* I. *obs.* 496. Intestinum colon flatu turgidum. *pars* I. *obs.* 489. Scirrhus pendens sexaginta sex libras abdominis replet capacitatem. *pars* I. *obs.* Ren sinister putridus, ureter obrutus calculo viam urinæ præpediente, & valdè distenditur. *pars* I. *obs.* 1118, 1119. Ovarium dextrum colluvie stagnante in immensum protenditur. *pars* I. *obs.* 1510. Abdomen recondit massam duram quæ intùs fovet puris quantitatem maximam. *pars* I. *obs.* 1674.

Symptomata.

Paracentesis. Sanguis educitur ex abdomine post casum ex alto tumefacto.

Duodecies institutâ educuntur sexcenti libræ laticis.

Colluvies fœtidissima è tumore ventris extrahitur.

Paracentesi peractâ nulla liquidi guttula fluxit.

Hydrops uteri excipit fluorem album, cum doloribus in regione hypogastricâ.

Ovariorum, Suo loco.

Extispicia.

Sanguinea colluvies in abdomine. *pars* I. *obs.* 752.

Tumor steatomatosus in abdomine. *pars* I. *obs.* 1659.

Pars I. *obs.* 230.

Hydrops cysticus. *pars* I. *obs.* 1698.

Uterus ingens & infarctus. *pars* I. *obs.* 1668. (*a*)

Urachæ.

PARS SECUNDA,

Morbos externos expectans.

SECTIO PRIMA.

DE GENERALIBUS ET INCERTÆ SEDIS.

HÆMORRHAGIA.

Symptomata morborum.	*Extispicia cadaverum.*
Hæmorrhagia. SANGUIS per aures & os fluit.	SANGUIS effusus in cerebrum, fractura occurrebat in basi cranii. *pars* III. *obs.* 230.
Post casum ab alto, & brevi sævit apoplexia fortissima.	
Sanguis per urethram fluens post exercitium immodicum, dolores renis cum ventris intumescentiâ accersit.	Renes ingentes. *p.* I. *obs.* 1064.
Hæmorrhagiis obnoxius asthmate prehenditur cum lypothymiis & œdemate artuum.	Cor pericardio destitutum. *pars* II. *obs.* 722.
Sanguis per secessum profluxus asthmaticum enecat.	Aqua in pericardio & abdomine, pancreas, hepar & appendix vermicularis infarcta, pulmo dexter putridus. *pars* I. *obs.* 612.
Sanguis ubertim per aures & os effluens mortem creat.	Sanguis effusus inter thecam cranii & cerebrum. *pars* III. *obs.* 237.
Per os effluit inter febrem ardentem dolore hepatis stipato.	Hepar putridum. *p.* I. *obs.* 813
Mors à vomitu cruento.	Pulmones exsucci. *pars* II. *obs.* 293.

Symptomata.	*Extiſpicia.*
Hæmorrhagia ex caſu ab alto, & indè ſæviunt dolor, & ſtupor capitis cum febre, delirio & convulſionibus ſtipatâ.	Abſceſſus in meningibus. *p.* III. *obſ.* 20.
Narium hæmorrhagia cui ſuccedit ſpirandi difficultas; juvenem melancholicum abdominis intumeſcentiâ laborantem enecat.	Lien ingens, hepar maximum & induratum, ventriculus è ſede dimotus. *pars* I. *obſ.* 915.
Hydropem accerſit.	Lien durus & ingens materiam ſanioſam recondit. *pars* I. *obſ.* 919.
Cachexiam.	Hepar tumidum & purulentum.
Icterо ſeſe adjungit.	Hepar albicans & intùs putridum, lien lapideſcens. *pars* I. *obſ.* 997.
Febrem hecticam concomitatur.	Pulmones plevræ annexi, & purulentiâ conſpurcati. Hepar abſceſſum recondebat. *pars* I. *obſ.* 780.
Prehendit mulierem hyſtericam; quâ ſufflaminatâ oritur capitis ſummus dolor.	Sanguis effuſus in cerebrum. *pars* III. *obſ.* 299.
Cachecticam doloribus hepatis laborantem invadit.	Hepar album tuberoſum, inæquale, durum & exangue. *pars* I. *obſ.* 671.
Ictericum cruciat.	Hepar albicans & purulentiâ tumidum, lien lapideſcens *pars* I. *obſ.* 744.
Stypticis ſuppreſſa mortem ſubitaneam accerſit.	Bronchia & ductus alimentaris ſanguine obruta. *pars* II. *obſ.* 2.
E naribus erumpens ſpirandi difficultatem levat; æger tamen itinere ſuſcepto illicò moritur.	Cor ingens, pulmones contracti. *pars* II. *obſ.* 439.
Hæmorrhagiæ narium quidam obnoxius in faciei œdema, & dein in aſcitem incidit, cui ſeſe adjungit gangræna crurum.	Pulmones inflammati & ſanguine infarcti. *pars* II. *obſ.* 354.
Succedens palpitationibus cordis lethalis evadit.	Pulmones putridi & ſanguis concretus in venâ cavâ. *pars* II. *obſ.* 183.

Symptomata.	*Extispicia.*
Hæmorrhagia narium ingruit in quodam tumore hypochondrii dextri laborante.	Lien durus & magnus saniem recondit. *pars* I. *obs.* 919.
Orthopnæam post se trahit.	Pulmo sanguine infarctus. *p.* II. *obs.* 68.
Hæmorrhagia uteri pertinax cui succedit tympanites cum ascite.	Hepar ingens, pancreas & mesenterium scirrhosa. Colluvies serosa in abdomine. Intestina contracta & putrida; uterus etiam pure conspurcabatur. *pars* I. *obs.* 445.
Septuagenarium enecat.	Tumor steatomatosus ingens, & pus copiosum in abdomine.
Hæmorrhagia uteri accersit dolorem ventris, cum ejus intumescentiâ in ascitem degenerante.	Hydrops ovarii sinistri. *pars* I. *obs.* 1511.
Ascitem post se trahit.	Hydrops ovariorum. *pars* I. *obs.* 1512.
Syphiliticum enecat.	Tumores scirrhosi in pelvi delitescunt. *pars* I. *obs.* 1639.
Maniam post lochiorum suppressionem ortam, fugat.	Uterus scirrhosus & cartilagineus. *pars* I. *obs.* 1769.
Succedit doloribus uteri, & fluxum ichorosum accersit.	Ulcus uteri. *pars* I. *obs.* 1389.
Doloribus circà inguen cum suppressione mensium sævientibus.	Item. *pars* I. *obs.* 1386.
Oritur post enixum fœtum mortuum, & mulierem de medio tollit.	Uterus disruptus. *pars* I. *obs.* 1407.
Lethalis exoritur post diuturnam mensium suppressionem.	Renes calculosi & è sede dimoti, arteriæ emulgentes obliteratæ. *pars* I. *obs.* 1212.



BUBO.

Symptomata morborum.	*Extiſpicia cadaverum.*
Bubo apparet in axillâ, puncturâ digito inflictâ.	Abſceſſus ſub axillâ. *pars* I. *obſ.* 714.
Peſtilentialis in inguine cum tumore parotidum, & dein exanthematibus purpureis in pectore.	Anthraces in abdomine. *pars* I. *obſ.* 1682.
Cui ſuccedit delirium cum motibus convulſivis.	Cor ingens, lapilli in cyſtide felleâ, & pulmo putridus. *pars* I. *obſ.* 694.
Bubones in inguinibus evaneſcentes mortem accerſunt.	Inteſtina inflammata. *pars* I. *obſ.* 302.
Bubo ſub axillâ ſiniſtrâ cum ſopore lethargico in febre peſtilentiali.	Cor gangrænoſum, hepar lividum & veſicula fellea bile turgens. *pars* II. *obſ.* 539.
Peſtilentialis in utroque inguine, mortem ſubitaneam antecedit.	Cor gangrænoſum, hepar ingens & cyſtis fellea bile turgens. *pars* I. *obſ.* 539.
Inter eruptionem bubonis tumeſcunt artus & venter.	Ovaria ſexaginta libras aquæ continent. *pars* II. *obſ.* 1506.
Erumpit in febre acutâ cum vomitu immani & reſpirandi difficultate.	Cyſtis fellea bile atrâ turget, inteſtina & pulmones inflammata. *pars* I. *obſ.* 844.

ŒDEMA.

Symptomata morborum.	*Extiſpicia cadaverum.*
Œdema inter febrem quartanam tumeſcit corpus.	Veſicula fellis mirè turgida calculos biliares fovet. Pulmones erant inflammati. *pars* I. *obſ.* 856.
Faciei cum febre lentâ, difficultate ſpirandi ſpuitione cruentâ ſtipatâ.	Aqua in thorace, & præcipuè in pericardio. *p.* II. *obſ.* 633.
Artuum ſeſe adjungit tuſſi & dyſpnœæ.	Aqua in abdomine, & plevræ cum pulmonibus adhærentia. *pars* II. *obſ.* 19.

Symptomata.	*Extiſpicia.*
Œdema pedum ſeſe adjungit tumori cum dolore ventris.	Tumor circà meſenterium inteſtina undiquè comprimens. *p.* I. *obſ.* 1643.
Artuum inferiorum ſeſe implicat ventris intumeſcentiæ.	Hydrops cyſticus. *pars* I. *obſ.* 1692.
Seſe adjungit tuſſi cum dolore ſtomachi.	Pulmones putridi & lapillis ſcatentes. *pars* II. *obſ.* 253.
Spirandi difficultati.	Aqua in thoracis cavitatibus, & in pericardio. *p.* II. *obſ.* 633.
In regione iliacâ dextrâ, dolori.	Ovarii dextri hydrops. *pars* I. *obſ.* 1520.
Artuum inferiorum cum cordis palpitationibus.	Cor dilatatum, ſanguine intùs contento. *pars* II. *obſ.* 423.
Cum ventris & faciei intumeſcentiâ antecedit mortem ſubitaneam.	Vaſa cerebri ſanguine infarcta. Aqua in ventriculis cerebri, & ſerum in cavo thoracis, hepar durum. *pars* III. *obſ.* 227.
Præcedit ſpirandi difficultatem cum tuſſi, dolore obſcuro circà diaphragma, & tandem ſputis purulentis.	Latex in pectoris cavo, & pulmones ſcirrhoſi. *pars* II. *obſ.* 857.
Intumeſcunt pedes inter icterum cum cordis palpitatione, & hydrope pectoris.	Aqua in pectoris cavo, hepar ſolito majus; cyſtis fellea calculos recondit. *pars* I. *obſ.* 866.
Cum pulſatione in pectore.	Cor tumidum & ſanguine infarctum. *pars* II. *obſ.* 416.
Œdema artuum aſthmati ſuccedit.	Omentum putridum, pericardium cordi, pulmones coſtis adhærentes. *pars* II. *obſ.* 697.
Concomitatur ſpirandi difficultatem.	Pulmonum œdema, pericardium cordi adnatum. *pars* II. *obſ.* 704.
Aſthmaticum invadit à pedibus ad caput ſeſe propagat.	Valvulæ cordis oſſeæ. *pars* II. *obſ.* 575.
Antecedit ſpirandi difficultatem, &c.	Aqua in pericardio. *pars* II. *obſ.* 643.
Cui ſuccedunt ſpirandi difficultas, & cordis palpitationes.	Meſenterium ſcirrhoſum. *p.* I. *obſ.* 521.
Œdema pedum cum ventris intumeſcentiâ.	Ovarii ſiniſtri hydrops. *pars* I. *obſ.* 1522.
Tumeſcunt pedes viduæ pondere in infimo ventro laborante.	Uterus ingens, & infarctus. *pars* I. *obſ.* 1364.

Symptomata.	*Extispicia.*
Œdema artuum ſeſe adjungit doloribus ventris ſingultu ſtipatis.	Colluvies ſeroſa in abdomine ; epiploon craſſum ventriculum deorsùm pellit. *pars* I. *obſ.* 209.
Celebratâ paracenteſi, pedes œdematoſi fiunt.	Hepar exiguum & contractum. *pars* I. *obſ.* 574.
Poſt ſe aſcitem trahit.	Hepar tuberculoſum. *pars* I. *obſ.* 679.
Œdema crurum è quibus per diapedeſim fluit ſerum cum ægri levamine, ſed denuò tument aliæ partes & moritur æger.	Ovarium dextrum ſexaginta libras ſeri ſubflavi continet, tuba ejuſdem lateris obliterata. *pars* I. *obſ.* 1507.
Pedum.	Pulmones illæſi, hepar purulentum. *pars* I. *obſ.* 1573.
Œdema crurum cum diarrheâ ſeſe adjungit tumori abdominis & febri tertianæ.	Ovaria purulentam materiam recondunt. *pars* I. *obſ.* 1513.
In febre ardente tument artus, pectoris exurgit anguſtia, & lethum accedit.	Hepar, pulmo inflammata, pericardium cordi adhærens. *p.* II. *obſ.* 696.
Cum tuſſi & dolore pectoris quem excipit ſanguinis ſputum.	Venter aquâ turget, lien ingens & hepar contractum occurrunt. *pars* II. *obſ.* 698.
Pedum cum ſpirandi difficultate, & obſtructione hepatis cui ſuccedit icterus.	Orificium ventriculi eroſum, hepar marcidum, veſicula fellis calculis fœta. *pars* I. *obſ.* 873.
Tumeſcunt venter & pedes inter ſpirandi difficultatem.	Pulmones putridi. Lien marcidum. *pars* I. *obſ.* 218.
Dolores hypochondrii dextri.	Hepar abſceſſum recondit, & abdomen turget colluvie fœdâ. *pars* I. *obſ.* 726.
Membrum genitale œdematoſum intorquetur, & urina fœtet ; aſcitem creat cum ſummâ ſpirandi difficultate.	Aqua in thorace, pericardium cordi adnatum, & pulmones plevræ annexi. *pars* I. *obſ.* 697.
	Pulmones & hepar putrida, *pars* I. *obſ.* 882.



CONTUSIO, VULNUS, ULCUS ET FISTULA.

Symptomata morborum.	*Extispicia cadaverum.*
Contusiones in latere dextro quibus mors subitanea.	Hepar lividum, vesicula fellea disrupta. *pars* I. *obs.* 909.
Item.	Vesicula fellea disrupta. *p.* I. *obs.* 911.
Contuso capite exurgit icterus.	Hepar inflammatum. *pars* I. *obs.* 813.
Contuso capite excandescit febris lethifera.	Pulmones purulenti, cerebrum intactum. *p.* II. *obs.* 166.
Vulnere capiti inflicto.	Sanguis stagnans in osse sincipitis. *pars* I. *obs.* 150.
Epilepsia subitò lethalis exoritur.	Cerebri dimidia pars sphacelosa. *pars* III. *obs.* 144.
Vulneri inflicto ad adducendas aquas hydropici, labia gangrænosa fiunt.	Hydrops vesicularis, *pars* I. *obs.* 1712.
A cane rabido inflictæ, & jam cicatrice conglutinatæ, post septem hebdomadas, denuò dolent, & hydrophobiam cum convulsionibus sibi adjungunt.	Pulmones sanguine coagulato infarcti. *pars* I. *obs.* 93.
Citiùs agglutinatum vulnus inflictum, ad calculum vesicæ, & fistulam accersit.	Lapides in renibus pure conspurcatis, vesica scirrhosa. *p.* I. *obs.* 1299.
Inflicto vulnere cordi, quindecim dies vixit miles, & dein subitò moritur.	Cor perfossum ad sinum dextrum usque. *pars* II. *obs.* 609.
Octiduum captivus vixit.	Pulmones & cor sauciata. *p.* II. *obs.* 607.
Vulnera. Juvenis corde vulnerato, neci per quinque dies resistens, tandem occubuit.	Pericardium, & basis ventriculi dextri perfossa. *pars* II. *obs.* 608.
Circà os temporum, vulnus coma somnolentum accersit.	Cerebrum putridum juxtà locum affectum. *pars* II. *obs.* 143.
Idem cum febre exoritur morbus vulnere circà frontem inflicto.	Abscessus in parte anticâ cerebri. *pars* III. *obs.* 135.
Antiquo cruris ulcere occluso, crebrò recurrunt lypothymiæ quibus succedit apoplexia cum hemiplegiâ.	Vesicula fellea calculis fœta. Vasa cerebri sanguine turgida, & aqua in ventriculis. *pars* III. *obs.* 406.

Symptomata.	*Extiſpicia.*
Ulcus. Fœdiſſima ulcera ſuccedunt tuberculis ſuppuratis.	*Pars* I. *obſ.* 584.
Secto abſceſſu in regione renis, oritur iſchuria.	*Pars* I. *obſ.* 1085.
Fluxus ichoroſus per vaginam poſt dolores circà uteri orificium.	Ulcus uteri. *pars* I. *obſ.* 1389.
Fluxus materiæ ichoroſæ ex auribus antecedit.	Abſceſſus in cerebro. *pars* III. *obſ.* 129.
Fluxus purulentus. Dolorem capitis gravativum. Excretis calculis per urethram, pus effluit per eandem viam.	Veſica ulcere eroſa. *pars* I. *obſ.* 1091.
Setaceo exſiccato, ſequitur ophthalmia, quam excipiunt tuſſis & ſputum purulentum.	Pulmones paſſim indurati, & paſſim putridi cum aquâ in thorace. *pars* II. *obſ.* 219.
Dejectio purulenta per alvum inter febrem quartanam.	Viſcera abdominalia putrida. *pars* I. *obſ.* 8.
Fluxus ſanioſus & fœtidiſſimus, cum doloribus uteri.	Uterus pure turgens. *pars* I. *obſ.* 1402.
Imminuto fluxu purulento ex ano, ſæviunt vomitus.	Ventriculus pure conſpurcatus. *pars* I. *obſ.* 163.
Mictio materiæ purulentæ quam ſequitur febris lenta.	Veſica pure turget.
E naribus fluxus, cephalalgiam imminuit, quæ, ſuppreſſo fluxu recrudeſcit, & motus convulſivos cum ſtupore, & poſteà apoplexiam accerſit.	Cerebri maſſa pure conſpurcata occurrit. *pars* III. *obſ.* 422.
Vomitus materiæ pituitoſæ puri remixtæ, cum tumore abdominis, & febre lentâ.	Viſcera abdominis pure conſpurcata. *pars* I. *obſ.* 1589.
Abſceſſus ſub axillâ, materies retropulſa.	Pulmones pure conſpurcati. *pars* II. *obſ.* 738.



CANCER.

Symptomata morborum.	*Extiſpicia cadaverum.*
Cancer mammarum.	Uterus concretione lapideâ infarctus. *pars* I. *obſ.* 113.
Ulcus cancroſum in femore.	Hepar ſcirrhoſum. *pars* I. *obſ.* 630.
Item.	Hepar tuberculoſum. *pars* I. *obſ.* 584.
Cancer à labiis ad linguam & dein ad pulmones ſerpens, ſuffocationem parit.	Materies purulenta in bronchiis. *pars* I. *obſ.* 4. (*f*)
Cancroſus tumor in calcaneo febrem cum dolore lateris ſiniſtri, ſpirandi difficultate, &c.	Pulmones purulenti. *pars* II. *obſ.* 199.

FISTULA.

Symptomata morborum.	*Extiſpicia cadaverum.*
Fiſtula in proceſſu maſtoïdeo cui ſeſe adjungit delirium.	Aqua in ventriculis, & pus ſtagnans circà os petroſum carie affectum. *pars* III. *obſ.* 519.
In inguine dextro cum dolore graviſſimo circà regionem hepatis.	Pure turget abdominis cavitas, & colon arctè adhæret hepati. *pars* I. *obſ.* 753.
Succedit tumori ſuppurato circà hypochondrium dextrum.	Stomachus calloſus & perforatus, fiſtulæ labiis adglutinatus. *pars* I. *obſ.* 141.



GANGRÆNA.

Symptomata morborum.	*Extiſpicia cadaverum.*
Gangræna crus aſcitici corripit.	Hydrops peritonæi. *pars* I. *obſ.* 1741.
Inter tuſſim ferociorem, gangræna pedes invadit.	Pulmonum emphyſema. *pars* II. *obſ.* 35.
Spirandi difficultati ſeſe adjungit gangræna pedum.	Aqua in pectore, & pulmones cruſtâ obducti. *pars* II. *obſ.* 55.
Utriuſque tibiæ.	Tumor ſcirrhoſus venam cavam deſcendentem & aortam comprimit. *pars* I. *obſ.* 507.
Gangræna pedis oritur, dum dolor epigaſtrii ceſſat.	Ventriculus contractus; pancreas ſcirrhoſum, & veſicula fellis bile turgida. *p.* I. *obſ.* 1017.
Sævientibus doloribus in abdomine, gangræna digitos pedis corripit, & brevi ad ſuperiora propagatur.	Pancreas & hepar ſcirrhoſa. *pars* I. *obſ.* 1133.
Suprà umbilicum mulieris hydropicæ, ſtrages exerit.	Omentum ſcirrhoſum cum ſteatomatoſo tumore. *pars* I. *obſ.* 234.
A frigore.	*Pars* I. *obſ.* 265.
Gangræna abdominis cujuſdam hydrope laborantis.	Hydrops peritonæi. *pars* I. *obſ.* 1730.
Gangræna pedum poſt vomitum.	Viſcera corrupta. *pars* I. *obſ.* 1609.
Poſt operationem caſtrationis gangræna exerit peritonæum.	*Pars* III. *obſ.* 5, 6.
Caries ab anevriſmate aortæ.	*Pars* I. *obſ.* 1628. *pars* II. *obſ.* 793, 794, 795, 798.



RABIES ET HYDROPHOBIA.

Symptomata morborum.

Rabies & hydrophobia ſenem corripiunt elapſis ſex menſibus à morſu canis.

Recrudeſcunt poſt ſex menſes epileptico acceſſu prægreſſo; dein hæmorrhagiam narium acceſſit, cum tumore in inguine & dyſenteriâ.

Opio repetitis vicibus propinato fugantur, ſed denuò recrudeſcentes lethales evadunt.

Succedunt doloribus lancinantibus quibus corripiuntur cicatrices vulnerum inflictorum à cane rabioſo.

Extiſpicia cadaverum.

Venæ iliacæ turgidæ, pulmonum & cerebri vaſa ſanguine coagulato infarcta. *pars* II. *obſ.* 302.

Abſceſſus in inguine, nodus in nervo diaphragmatis, & thalami optici marcidi. *p.* II. *obſ.*

Nodus in nervo diaphragmatico.

Pulmones ſanguine coagulato infarcti. *p.* II. *obſ.* 39.

Extiſpicia.

Pericardium inflammatum. *pars* II. *obſ.* 727. Œſophagus & trachea arteria phlogodea, ſanguis fluidiſſimus in vaſis. *pars* II. *obſ.* 86. Cor pericardio pertinaciter annexum. *pars* II. *obſ.* 457. Inculpatum cerebrum, viſcera thoracis & abdominis exſucca & arida. *pars* I. *obſ.* 1552. Inculpatis faucibus, viſcera thoracis & abdominis exſucca. *pars* I. *obſ.* 1553. Cyſtis fellea bile nigerrimâ turget; bullæ aëris ſub durâ meninge; vaſa cerebri & cerebelli ſanguine infarcta. *pars* II. *obſ.* 312. Cor flaccidum & marcidum viſcera corporis pleraque inflammata. *pars* I. *obſ.* 99.



SECTIO SECUNDA.

DE MORBIS EXTERNIS CAPITIS.

DOLOR CAPITIS EXTERNUS.

Dolor capitis externus. DOLOR acutus in anticâ capitis parte.

Insultus epilepticos accersit.

In apoplexiam degenerat.

Dolor in occipite diuturnus in phrenitidem cum motibus convulsivis abit.

Dolor capitis ad furorem usque sævit.

In parte dextrâ sincipitis paralysim dextri lateris & dein apoplexiam sibi adjungunt.

Dolor fixus in vertice cum vomitu accedit sine febre, & mortem creat.

Puerum maculis scorbuticis defœdatum excruciat.

Dolores capitis gravativi apoplexiam accersunt subitaneam.

Terebrationi cranii resistunt, & ægrum enecant.

Visum & olfactum lædunt, & convulsiones ad se convocant.

Fatuitatem & dein convulsiones accersunt.

Somnolentiam.

CEREBRUM putridum. *p.* III. *obs.* 1419.

Aqua in ventriculis cerebri. *pars* II. *obs.* 373.

Cerebrum putridum. *pars* III. *obs.* 145.

Meninges pure erosæ, & abscessus in cerebello. *pars* III. *obs.* 26.

Serum cruentum in ventriculis cerebri, plexus choroïdes hydatidosus. *pars* III. *obs.* 286.

Sanguis concretus intrà substantiam cerebri, partes vicinas comprimit. *p.* III. *obs.* 302.

Tumor cysticus in cerebro aquâ turget. *pars* I. *obs.* 194.

Tumores scirrhosi in cerebro. *pars* III. *obs.* 211.

Sero sanguinolento ventriculi cerebri turgent. *pars* II. *obs.* 345.

Tumores fungosi in cerebro, & aqua in ventriculis. *pars* III. *obs.* 208.

Tumores steatomatosi in cerebro, ob ethmoïdeum & coronale carie læsum. *pars* III. *obs.* 201.

Abscessus cerebri. *pars* III. *obs.* 720.

Aqua in ventriculis cerebri stagnans. *pars* III. *obs.* 122.

Symptomata.	*Extiſpicia.*
Dolor capitis externus. Interdùm fluit pus è naribus & ſopore corripitur æger.	Abſceſſus cerebri. *pars* III. *obſ.* 124.
Cæcitatem accerſit.	Abſceſſus in proceſſibus mammillaribus cerebri, os frontis carie exeſum. *pars* III. *obſ.* 136.
Diverſimodè torquetur caput; delirat æger; pulſus evadit convulſivus; & tremunt artus.	Cerebrum gangrænâ corruptum. *pars* III. *obſ.* 141.
Maciem & dein ſyncopem lethalem ſecum adducit.	Vaſa ſanguine turgida, hepar exiguum, meninges oſſeæ, plexus choroïdes infarctus, & aqua in ventriculis cerebri. *pars* III. *obſ.* 36.
Mœrorem ſequitur, & ſoporem ſibi adjungit.	Cerebrum durum, & veſicula fellis corrugata. *p.* III. *obſ.* 89.
In ſyncopem abit.	Aqua in cranii cavitate. *p.* III. *obſ.* 423.
Puellam brevi enecat.	Cerebrum illæſum, ſanguis concretus in corde. *pars* II. *obſ.* 482.
In ſomnolentiam, & dein in apoplexiam degenerat.	Sanguis concretus in ventriculis cerebri. *pars* III. *obſ.* 274.
Cum pruritu moleſtiſſimo.	Pediculi ſub pericranio. *p.* IV. *obſ.* 1.
Cum fluxu lachrymarum immodico.	Carotides oſſeæ. *pars* III. *obſ.* 65.
Circà ſinciput, cui ſeſe adjungit epilepſia.	Colluvies nigra & putris in cerebro. *pars* III. *obſ.* 533.
In latere ſiniſtro apoplexiâ, & dein paralyſi prehenditur.	Fovea in corpore ſtriato recondit ſanguinem congrumatum. *pars* III. *obſ.* 305.
Abit in febrem acutam, cum motibus convulſivis.	Cerebrum inflammatum, & tumor phlegmonodæus in meningibus. *pars* III. *obſ.* 11.
Ab inſolatione cum affectu comatoſo.	Colluvies purulenta in cranio, in ſinubus coronalibus & maxillaribus. *pars* III. *obſ.* 493.
Cum aphoniâ mortem antecedente.	Colluvies purulenta in cerebro. *pars* III. *obſ.* 494.
Abit in ſoporem caroticum, pulſu naturali ſuperſtite.	Abſceſſus in cerebello. *p.* III. *obſ.* 184.

Symptomata.	*Extiſpicia.*
Dolor capitis externus medicos in plures partes trahit. Antivenerea & arthritica incaſsùm adhibentur.	Aqua in ventriculis cerebri, ſuturæ cranii obliteratæ, veſicula fellis bile turgens, lien putris, calculus in rene, & cor parvum. *pars* II. *obſ.* 8.
Cephalalgiam inter, viſu orbatur virgo quæ dein, ſenſibus orbata, obiit.	Glandula pinealis ingens quaſi ſaxea; cerebrum illæſum. *p.* III. *obſ.* 178.
Ab inflicto vulnere capiti, diù ſævit, etſi conſolidato.	Abſceſſus in cerebro. *pars* III. *obſ.* 498.
Cum febre ardente.	Aqua in cranio, & vaſa encephali turgida. *pars* III. *obſ.* 439.
Convulſiones ſibi adjungit.	Os temporale carioſum. *p.* III. *obſ.* 143.
Cum phrenitide, fluxu puris ex ore, naribus & auribus.	Abſceſſus in cerebro. *pars* III. *obſ.* 152. (*a*)
Abſque rubore aut inflammatione cum febre.	Aqua in ventriculo dextro ad libram unam *pars* III. *obſ.* 396.
Poſt ictum capiti inflictum ſævit, & motus convulſivos accerſit.	Vaſa encephali ſanguine turgida, aqua in cerebro. *pars* III. *obſ.* 471.
Apoplexiam poſt ſe trahit.	Aqua in cerebro. *pars* III. *obſ.* 451.
Interdùm recurrit inter epilepticos acceſſus.	Serum in ventriculis & ipsâmet cerebri ſubſtantiâ. *pars* III. *obſ.* 393.
Dolor capitis atrox cum crebro animi deliquio, inter quem abolitur viſus, exurgunt convulſiones.	Abſceſſus ingens in corpore medullari cerebri propè ventriculos. *pars* III. *obſ.* 133.
Cum virium imbecillitate; frigore extremitatum intenſiſſimo.	Hydrocephalus. *p.* II. *obſ.* 349.
Poſt hydrargiroſas inunctiones lethales.	Hydrargirus in thecâ cerebri. *pars* III. *obſ.* 558.
Cum delirio, abſque febre.	Tumores cyſtici in cerebro. *pars* III. *obſ.* 198.
Facie interdùm pallidâ.	Cerebri ventriculi aquâ ſubflavâ turgentes. *pars* III. *obſ.* 391
Cum febre & delirio, & dein affectu ſoporoſo lethali.	Cerebrum aridum. *pars* III. *obſ.* 76.

Symptomata.	*Extispicia.*
Dolor capitis externus lethargum & resolutionem membrorum secum adducit, fugatur, & dein exoritur affectus soporosus.	Tumor scirrhosus circà sinum tertium. *pars* III. *obs.* 213.
Sævit curatâ lue venereâ.	Vomitus inter pixidem osseam, & duram matrem. *pars* III. *obs.* 543.
Dolor circà radicem nasi cum febre lentâ, & dein convulsionibus.	Vermis in sinu longitudinali cerebri. *pars* I. *obs.* 539.
Cum vertigine & febre inter quam exurgit tumor in magno oculi cantho.	Ossa orbitæ mollia, & quasi carnea. *pars* IV. *obs.* 13.
Siphiliticum enecat.	Cerebrum putridum. *pars* III. *obs.* 154.
In vertice dolor cum vomitu frequenti, tabem sibi adjungit.	Aqua limpida ad libras circiter duas stagnans in ventriculis cerebri. *pars* III. *obs.* 387.
Inter pleuritidem sævit.	Cerebrum pure conspurcatum. *pars* III. *obs.* 500.
Febrem cum sopore & delirio sibi accersit.	Abscessus cerebri. *pars* III. *obs.* 499.
Post hæmorrhagiam narium sævit, & secum advehit olfactûs & visûs abolitionem, & dein epilepsiam.	Cerebrum durum & sanguine turgens. *pars* III. *obs.* 84.
Dolores capitis melancholicum cruciantes, in delirium abeunt furiosum.	Materia mucosa in cerebro, vasa sanguine infarcta, & ventriculi colore luteo tincti. *p.* III. *obs.* 480.
Dolor gravativus in oculo, à vulnerato osse temporali ejusdem lateris.	Abscessus inter cerebrum & meninges. *pars* III. *obs.* 518.
Dolor sincipitis præcipuè circà oculum dextrum edito nisu sævit.	Abscessus cerebrum inquinat. *pars* III. *obs.* 107.
Cum sensu ponderis in thorace.	Corpora extranea in ventriculis cerebri; & pulmones putridi. *pars* I. *obs.* 367.
Cum vomitu bilioso & febre ardenti.	Vesicula fellea pseudo-lapidibus scatet. *pars* I. *obs.* 861.

Symptomata.	*Extispicia.*
Dolor capitis externus. Cephalalgiâ cum febre exacerbante.	Os exiguum in basi processûs falciformis *pars* III. *obs.* 43.
In affectum soporosum lethalem abit.	Vasa sanguine turgida & varicosa. *pars* III. *obs.* 59.
Cum febre continuâ quam excipit icterus.	Meninges osseæ, & hepar scirrhosum. *pars* III. *obs.* 42.
Delirium cum tremore capitis prehendit.	Pulmones scirrhosi, aortæ valvulæ induratæ, aqua & sanguis in cerebro, & tubo vertebrali. *pars* III. *obs.* 410.
Post insolationem exoriuntur cum febre, delirio, & capitis motu convulsivo.	Meninges & cerebrum inflammata. *pars* III. *obs.* 28.
Melancholicum cruciantes, accersunt epilepsiam.	Cranium carie erosum. *pars* II. *obs.* 28.
Cum paraphrenitide cui succedit sopor lethalis.	Cerebrum illæsum; vesica fellea bile turgida. *pars* I. *obs.* 859.
In regione temporum apoplexiam accersit fortissimam.	Pus in cranio stagnat, juxtà locum dolentem. *p.* III. *obs.* 509.
Cui succedit delirium.	Cerebrum tumidum, vasa cerebri sanguine infarcta. *pars* III. *obs.* 68.
In parte dextrâ capitis.	Cerebrum putridum in parte sinistrâ. *pars* III. *obs.* 159.
Cephalalgia ab insolatione.	Cerebrum tumidum vasis sanguineis turgentibus. *obs.* 59.
Quidam cephalalgiâ laborans caput gerit pendulum.	Lapis propè basim cerebri. *pars* III. *obs.* 555.
Cum dysuriâ.	Lapides tunicati in vesicâ. *p.* I. *obs.* 1334.
Contusioni capitis succedit paralysis.	Abscessus in latere opposito. *pars* III. *obs.* 130.
In sincipite circà radicem nasi antecedit fluxum puris è naribus, cum ramentis osseis quem prehendunt paralysis sinistri lateris, & tandem apoplexia.	Pus è ventriculis cerebri nares appellebat. *p.* III. *obs.* 510.
Dein ab inflicto capiti vulnere.	Cerebrum putridum. *pars* III. *obs.* 514.
Hemicranio phthisicum molestat.	Pulmones integri; sanguine & aquâ turget cranium. *pars* III. *obs.* 421.

Symptomata.	*Extispicia.*
Dolor capitis externus cum convulsionibus, &c.	Ovarii dextri hydrops, &c. *pars* I. *obs.* 1507.
Accersit vomitum convulsionibus lethalibus stipatum.	Aqua in cranio, & ventriculus inflammatus. *p.* I. *obs.* 1591.
Inter fluxum menstruorum exacerbans, vertiginem & lypothimias ac postremò affectum comatosum sibi adjungit.	Meninges crassæ. *pars* III. *obs.* 1.
Inter febrem quartanam sævit.	Sinister cerebri ventriculus aquâ scatet. *pars* III. *obs.* 390.
Accersit febrem cum sopore, motibus convulsivis, & fluxu purulento è naribus.	Cerebrum suppuratum. *p.* III. *obs.* 501.
Post crapulam, ab occipite ad spinam protenso.	Meninges syderatæ. *pars* III. *obs.* 32.
Cephalalgiâ laborans in cæcitatem incidit, epilepsiâ corripitur, & apoplexia lethalis ingruit.	Exostosis in cranio adnatus cerebrum comprimit. *pars* II. *obs.* 17.
Post capitis gravitatem, somniculosa evadit mulier, & brevi moritur.	Abscessus in anteriori cerebri parte. *pars* III. *obs.* 131.
Post casum delirio, affectu carotico stipatur.	Pars superior corporis callosi putrida & absumpta. *p.* III. *obs.* 155.
Dolor vehemens in aure sinistrâ, cum fluxu post contusionem.	Abscessus in cranio juxtà aurem sinistram. *pars* III. *obs.* 511.
Dolor periodicus sincipitis, post contusionem capitis, furorem & convulsiones lethales accersit.	Cerebellum putre, & vasa sanguine turgida. *p.* III. *obs.* 186.
Capitis dolor simul ac imbecillitas, cum agrypniâ pertinaci, visûs læsione & convulsionibus.	Aqua in cerebri ventriculis; tumor tuberculosus circà nervos opticos. *pars* III. *obs.* 212.
In apoplexiam lethalem degenerat.	Sanguis effusus in cerebrum. *pars* III. *obs.* 255.
Inter capitis dolores accedit artuum inferiorum debilitas, & dein febricula cum delirio.	Corpus callosum laxum, cerebrum quasi carneum, aqua in ventriculis. *pars* II. *obs.* 181.
Senem cruris ulcere laborantem cruciat, & apoplexiam comitem. & dein artuum resolutionem sibi accersit.	Aquâ ventriculi cerebri turgent, plexus choroïdes infarctus. *pars* III. *obs.* 374.

Dolor

Symptomata.

Dolor capitis externus cum febre & delirio invadit juvenem ſtudioſum.

Cephalalgiam cæcitas, paralyſis, & dein apoplexia lethalis ſequuntur.

Extiſpicia.

Varices in plexu choroïdeo. & aqua in ventriculis. *pars* III. *obſ.* 104.

Aqua in cranio & thecâ ſpinali. *pars* III. *obſ.* 435.

Extiſpicia.

Lapis in cerebro. *pars* III. *obſ.* 554. Aqua in cranio. *pars* III. *obſ.* 455. Meninges oſſeæ. *pars* III. *obſ.* 46, 52, 53. Meningum coalitus. *pars* III. *obſ.* 5. Inflammatæ. *pars* III. *obſ.* 9. Dura meninx obruta humore gelatinoſo. *pars* II. *obſ.* 34. Sanguis effuſus in ventriculos cerebri. *pars* III. *obſ.* 157. Suturæ cranii oblitteratæ. *pars* II. *obſ.* 9. Aqua inter meninges & cerebrum. *pars* III. *obſ.* 457. Lapis in cerebro. *pars* III. *obſ.* 551. Flatus inter membranas cerebri. *pars* III. *obſ.* 57. Cranium ſolito craſſius. *pars* II. *obſ.* 8. Vermes in cerebro. *pars* I. *obſ.* 542. Cerebrum tumidum. *pars* III. *obſ.* 70, 71. Proceſſus falciformis oſſeus. *pars* III. *obſ.* 47, 49. Lapis in cerebro juxtà torcular herophili. *pars* III. *obſ.* 552.

HERNIA CEREBRI.

Symptomata morborum.

Hernia cerebri. Tumor mollis in puerulo ſex circiter latus pollices, ſomnolentiam lethalem ſibi accerſit.

Hernia cerebri falsò incuſatur.

Capitis obſtipitas.

Extiſpicia cadaverum.

Hernia cerebri. *pars* IV. *obſ.* 2.

Exoſtoſis oſſis parietalis adnata. *pars* IV. *obſ.* 19.

Tumor ſteatomatoſus circà muſculum ſterno-maſtoïdeum. *pars* IV. *obſ.*



PAROTIS.

Symptomata morborum.

Parotis tumescit post variolas, sectaque pus fundit, sed ingruunt convulsiones & delirium.

Juxtà glandulam parotidem tumor enascitur inter febrem lentam cum respiratione difficili, quo rupto pus effluit, & æger auditu & voce caruit.

Inter febrem erumpens, deglutitionem lædit.

Eradicatâ glandulâ maxillari quæ ob volumen quod susceperat functiones lædebat, oritur febris cum inflammatione thoracis.

Extispicia cadaverum.

Colluvies purulenta, & caries cranii. *pars* III. *obs.* 496.

Cerebri ventriculi pure scatent; apophysis mastoïdea, cum vicinioribus ossibus cariosa. *p.* III. *obs.* 509.

Pars III. *obs.* 495.

Pulmones purulenti. *pars* II. *obs.* 54.

MORBI OCULORUM, NARIUM, AURIUM, ORIS.

Symptomata morborum.

Visus læditur inter linguæ convulsionem, & apoplexia ingruit.

Oculus dexter tumet & dolet inter mensium suppressionem ab animi pathemate.

Amaurosis ab ictu capiti inflicto.

Succedit insultibus epilepticis post contusiones capitis exortis.

Extispicia cadaverum.

Ramus carotidis ruptus sanguinem fundit in cerebrum. *p.* III. *obs.* 298.

Exostosis in orbitæ fundo. *p.* IV. *obs.* 50.

Tumor steatomatosus nervos opticos comprimit. *pars* III. *obs.* 218.

Sanguis collectus in parte anticâ cerebri. *pars* III. *obs.* 150.

Extispicia.

Folliculus materiâ steatomatosâ turgens nervos opticos deprimit. *pars* III. *obs.* 206. Marcor nervorum opticorum, & lobi antici cerebri densiores solito occurrunt. *pars* III. *obs.* 188. Aqua inter duram meningem. Oculi illæsi. *pars* IV. *obs.* 365. Nervi optici graciles & intorti. *pars* III. *obs.* 19.

Symptomata.	*Extispicia.*
Ophtalmia cum sputo cruento & tussi ab exsiccato setaceo.	Pulmones passim putridi & passim subscirrhosi. Aqua in thorace. *pars* II. *obs.* 220.
Cæcitas puellam, caput prægrande gestantem, corripit.	Hydrocephalus. *p.*III.*obs.*321.
Nullo vitio apparente in oculis.	Aqua inter duram & piam meningem. *pars* IV *obs.* 365.
Excipit capitis dolores.	Aqua in ventriculis & tumor steatomatosus in substantiâ cerebri. *pars* III. *obs.* 222.
Item.	Lapis in substantiâ cerebri propè nervorum opticorum origiginem. *pars* III. *obs.* 556.
Item.	Abscessus in processibus mammillaribus cerebri ; os frontis erosum. *pars* III. *obs.* 136.
Cæcus & deindè surdus evadit juvenis qui rapitur insultu apoplectico.	Tumor steatomatosus inter cerebrum & cerebellum. *p.* III. *obs.* 204
A nimio vini haustu.	*Pars* II. *obs.* 409.
Cæcitas & convulsiones succedunt capitis atrocissimis doloribus animi deliquio crebriori stipatis.	Abscessus in corpore medullari propè ventriculos cerebri. *pars* III. *obs.* 133.
Oculi foràs protruduntur.	Hydatides in cerebro. *pars* III. *obs* 202.
Sarcoma oculo dextro adnatum chirurgo scinditur; denuò renascens dolores perquàm acutos cranii, & lethum accersit.	Ossa cranii carie læsa, durâ meninge fungosâ. *pars* IV. *obs.*26.
Surditas inter febrem malignam.	Materia saniosa in cavitate tympani & aqua in cerebro. *pars* I. *obs.* 44.
Surditas nativa.	Membrana tympani cartilaginea. *pars* IV. *obs.* 45, 46.
Item.	Ossiculum incudis nullum. *pars* IV. *obs.* 47.
Item.	Cavitates auris materiâ viscosâ obsitæ. *pars* IV. *obs.* 43.
Surditas oritur post dolores capitis, epilepticis accessibus & dein paralysi insignitur.	Ventriculus sinister aquâ scatens, plexus choroïdes scirrhosus. *pars* III. *obs.* 172.

Symptomata.	*Extiſpicia.*
Olfactûs abolitio poſt capitis dolorem.	Lapis in cerebro ; hepar durum & quaſi lapideum. *pars* I. *obſ.* 548.
Viſus & olfactus læduntur inter dolorem capitis, quem prehendunt convulſiones.	Tumores cyſtici in cerebro. Oſſa œthmoïdeum & coronale carie exeſa. *pars* III. *obſ.* 201.
Fœtent nares, & dolet ventriculus.	Scirrhoſæ glandulæ thoracis & abdominis. *pars* I. *obſ.* 637.
Polypus narium laryngem obturans ægrum ſuffocat.	Polypus hæret duplici radice naribus, alia in ſinu maxillari, alia in ſphenoïdali deliteſcebat. *pars* I. *obſ.* 48.
Fœtor oris cum dentium in alveolis motione.	Viſcera ſtrumoſa. *p.* I. *obſ.* 1575.
Fœtor oris nativus.	Pylori laxitas. *pars* I. *obſ.* 207.
Guſtus nullus.	Ramus quintæ paris ad occiput reflectitur. *pars* I. *obſ.* 307.
Gingivarum ulcuſcula.	Vermes in inteſtinis. *pars* I. *obſ.* 307.

OBSERVATIONES VARIÆ CIRCA DENTES.

Symptomata morborum.	*Extiſpicia cadaverum.*
Dentes ſalivæ proventu uberrimo corroduntur, & è ſuis alveolis excutiuntur ; quâ dein evacuatione ſuppreſſâ capitis dolores ſæviunt, ſenſus obſcurantur, tumeſcunt pedes & accedit ſomnolentia.	Aqua in cranio, plexus choroïdes hydatidoſus, veſica urinaria calculum fovet. *pars* III. *obſ.* 165.
Inter dentitionem convulſiones ingruunt alvo non profluente.	Aquâ cerebri ventriculi turgent. *pars* III. *obſ.* 378.
Febris graviſſima ſcandeſcit cum epilepticis affectibus interdùm recurrentibus.	Aqua in cranio. *p.* III. *obſ.* 460.
Dentium ſtridor cum narium pruritu in febre exoritur.	Peritoneum putre, hepar lividum & veſicula fellis bile turgida. *pars* I. *obſ.* 9.
Dentes ſtrident in fèbre.	Vermibus inteſtina ſcatent. *pars* I. *obſ.* 301.

Symptomata.	*Extiſpicia.*
Fœtus in ovario deliteſcens dentibus inſtruitur.	*Pars* I. *obſ.* 1478.
Vomitu materiarum ſtypticarum dentes obſtupeſcunt.	*Pars* I. *obſ.* 865.

DEGLUTITIO LÆSA.

Symptomata morborum.	*Extiſpicia cadaverum.*
Deglutitio læſa. Deglutiendi & ſpirandi difficultas cum tumore circà laryngem.	Amygdalæ tumidæ & glandula thyroïdea ſcirrhoſa. *pars* II. *obſ.* 862.
Curato ulcere venereo œſophagi remanet deglutiendi difficultas.	Caruncula œſophago adnata viam alimentis præcludit. *p.* IV. *obſ.* 102.
Cum cardialgiâ & tumore circà cartilaginem enſiformem.	Ventriculus ſcirrhoſus. *pars* I. *obſ.* 91.
Peractâ caſtrationis operatione, difficilè deglutit æger.	Peritonæum gangrænoſum. *p.* I. *obſ.* 5.
Quemdam ſcorbuticum & ſcrophuloſum moleſtat.	Glandulæ corporis ubique ſcirrhoſæ. *pars* I. *obſ.* 1023.
Cum febre ardente & dolore faucium laryngis.	Pulmonum putredo. *pars* II. *obſ.* 330.
Quam inter ſuffocatur æger.	Carcinoma in pharynge & larynge. *pars* IV. *obſ.* 83.
Alimenta deglutire nequit ſexagenarius.	Œſophagum ſcirrhoſum. *p.* IV. *obſ.* 88.
Cum tumore in regione epigaſtricâ excipit ſanguinis ſputum ab ictu ventri inflicto procreatum.	Glandulæ œſophagi tumidæ & ſcirrhoſæ. *pars* IV. *obſ.* 95.
A deglutitâ piſcis ſpinâ.	Tumor ſarcomatoſus in œſophago & particulâ ſpinæ remànente. *pars* IV. *obſ.* 199.
Procreat languorem ventriculi quem vomitus cum febre excipit.	Hepar ingens diaphragma ſurſùm propellit & thoracem coarctat, renes & veſica ulcere exeſi. *pars* I. *obſ.* 580.

Extiſpicia.

Œſophagus cartilagineus. *pars* IV. *obſ.* 90. Inſtar diaphragmatis duplicatus. *pars* IV. *obſ.* 91. Œſophagus ſcirrhoſus. *pars* IV *obſ.* 87.

Castanea in œsophago hærens. *pars* IV. *obs.* 80. Ventriculus scirrhosus. *pars* I. *obs.* 141. Tumor œsophagi circà ventriculum viam præcludit alimentis. *pars* IV. *obs.* 100. Œsophagi sectio. *pars* IV. *obs.* 109.

A N G I N A.

Symptomata morborum.	*Extispicia cadaverum.*
Angina absque causâ evidenti subitò oritur & brevi quemdam jugulat.	Pulmones putridi. *pars* II. *obs.* 163.
Morbillis succedit.	Pus in bronchiis. *p.* II. *obs.* 4 (*a*)
Secum convulsiones accersit.	Ventriculi cerebri, thoracis cavitas sinistra & pericardium sero scatent. *pars* II. *obs.* 650.
Interdùm sputis, urinis & sedibus pelliculæ excernuntur.	Viscera putriditate affecta. *pars* I. *obs.* 1615.
Curatâ palpitationes cordis relinquit.	Cor sanguine concreto infarctum. *pars* II. *obs.* 408.

Extispicia.

Pulmo inflammatus plevræ adhærens, & cor polyposis concretionibus turget. *pars* II. *obs.* 90. Laryngis illæsâ fistulâ. Hepar putriditate diffluens. *pars* I. *obs.* 801. Aqua in thorace, & pulmones putridi. *pars* II. *obs.* 34. Viscera pectoris putrida. 324. Materies purulenta in bronchiis. *obs.* 4 (*a*), 4 (*b*), 4 (*c*), 5 (*a*). Trachea pure scatens. *pars* I. *obs.* 71.

A P H O N I A.

Symptomata morborum.	*Extispicia cadaverum.*
Aphonia subitanea cum pulsu humili dein exacerbante, paralysi pars sinistra corporis corripitur, & quæ in convulsiones abeunt generales.	Hydatides in plexu choroïdeo, & sanguis effusus inter substantiam cerebri. *p.* III. *obs.* 257.
Cum sensuum hebetudine ab exsiccatis ulceribus crura exedentibus.	Aqua effusa inter involucra cerebri, medullam spinalem & substantiam corticalem. *pars* III. *obs.* 443.
Ingruit in febre acutâ.	Cerebri ventriculi aquâ scatent. *pars* III. *obs.* 443.

Symptomata.

Cum convulſionibus, ore ſpumante.

Poſt lapſum reſolvitur brachium dextrum, & aphoniâ corripitur æger.

Aphonia ebrium brevi à vivis diſceſſurum invadit.

Inter eam erumpit tumor in jugulo, & phthiſim accerſit.

In hebete mortem prænuntiat.

Extiſpicia.

Aqua in cerebri ventriculis & extrà cerebrum. *p.*III.*obſ.*440.

Concretionibus ventriculus cerebri dexter obruitur. *pars* III. *obſ.* 278.

Aqua in ventriculis cerebri, plexus choroïdes exſanguis, glandula pinealis ſabuloſa. *p.* III. *obſ.* 397.

Pulmones plevræ adhærentes & putridi; aqua in pericardio, omentum conſumptum. *pars* I. *obſ.* 44.

Gelatina cerebrum obruit. *pars* IV. *obſ.* 482.

Hydrocephalus. *p.*IV.*obſ.*328.

SECTIO TERTIA.

DE MORBIS TRUNCI ET ARTUUM.

HERNIÆ.

Symptomata morborum.

Herniæ. DOLOR acutus in regione epigaſtricâ cum vomitu bilioſo.

Vomitus bilioſus & ſtercoroſus.

Stomachi dolores ingentes ægrum enecant.

Ponderis moleſta ſenſatio circà regionem ſtomachi.

Dolores ſæviſſimi in regione epigaſtricâ inter quos exſurgit tumor.

Vomitus pertinax cum ſpirandi difficultate inter quam mors ſubitanea.

Hernioſus ſubitò corripitur doloribus colicis quibus diù vigentibus fatis ceſſit.

Extiſpicia cadaverum.

BUBONOCELES. *pars* I. *obſ.* 21. (*a*)

Item. *pars* I. *obſ.* 211.

Hernia epiploïca. *p.* I. *obſ.* 214.

Epiploon in ſcrotum delapſum. *pars* I. *obſ.* 155.

Hernia ventriculi. *pars* IV. *obſ.* 129.

Hernia ventriculi per morboſum foramen diaphragmatis. *pars* II. *obſ.* 779.

Gangræna in inteſtinis, hydatides in abdomine. *pars* I. *obſ.* 677.

Symptomata.	*Extiſpicia.*
Herniæ inguinali ſe adjungunt dolores ventris & vomitus pertinaces.	*Pars* I. *obſ.* 451.
Intereà ſæviunt ventris tormina & venter intumeſcit.	*Pars* I. *obſ.* 416.
Hernioſæ derepentè venter tumeſcit.	Colluvies ſanguinea in abdomine. *pars* I. *obſ.* 1760.
Poſt ictum ventri inflictum ſævit dolor, in regione umbilici emergit tumor.	Hernia umbilicalis. *pars* I. *obſ.* 129. (*a*)
Infans meconium evomit naſcendo, & tumore in regione umbilicali defœdatur.	Sanguinis congrumati copia in abdomine, cæcum & colon in ſacco hernioſo deprehendebantur, rectum inſtar pennæ anſerinæ conſtructum. *pars* I. *obſ.* 129. (*b*)
Vomitus immanes cum ventris torminibus, alvo ſiccâ, & tumor infrà inguen.	Hernia femoralis. *pars* IV. *obſ.* 134.
Tumor pendulus extrà vaginam, creat menſium ſuppreſſionem cui ſuccedit iſchuria.	Hernia veſicæ. *p.* IV. *obſ.* 135.
Hernia inguinalis cum febre, dyſuriâ, vomitu & ſingultu.	Hernia veſicæ per annulos abdominales. *pars* IV. *obſ.* 136.
Mulieri prægnanti percuſſum ſiniſtrum inguen, tumore prehenditur in quo motus infantis perſentiuntur; partûs tempore evento, & tumoris ſectione peractâ, infans vivus educitur, matre è vivis diſcedente.	Hernia uteri. *pars* IV. *obſ.* 141.

VITIA GENITALIUM ET ANI.

Symptomata morborum.	*Extiſpicia cadaverum.*
Vitia genitalium & ani. Vaginæ procidentia cum menſium fluxu copioſiſſimo.	Tumores ſteatomatoſi in abdomine. *pars* I. *obſ.* 1648.
Operatione caſtrationis peractâ ſævit ſpirandi difficultas lethalis.	Pulmones inflammati. *pars* II. *obſ.* 69.

Symptomata.

Vitia genitalium & ani. Dysphagia, &c.

Eunuchi dissectio.

Priapismus ab assumpto arsenico.

Castitas rigidior epilepsiam accersit lethalem.

Fæces alvinæ purulentæ fluunt, exsiccatâ dorsi fistulâ.

Fæces dejiciuntur per anum & umbilicum.

Per vaginam.

Rupto tumore circà umbilicum fluunt fæces & sicca remanet alvus.

Extispicia.

Peritonæum gangrænosum. *pars* I. *obs.* 5.

Lien cartilagineus. *p.* I. *obs.* 988.

Peni & vesicæ inflammatio. *pars* I. *obs.* 154. (*a*)

Vesiculæ seminales & earum ductus semine viridescente turgent. *pars* IV. *obs.* 160.

Peritonæum & omentum consumpta, hepar & lien scirrhosa, cystis fellea bile turgens, pancreas putridum. *pars* I. *obs.* 12.

Abdomen fæcibus infarctum, intestina gangrænosa. *pars* I. *obs.* 403.

Ulcus uteri, vaginæ, & intestini recti. *pars* I. *obs.* 1388.

Tumores steatomatosi in pectore; hepar, pancreas, & pylorus indurata, scirrhosa; in mesenterio intestinum rectum comprimit colon per vim. *pars* I. *obs.* 405.

STERILITAS.

Symptomata morborum.

Sterilitas. In congressu juvenis gonorrhæâ detentus semen nequit projicere.

Sterilis est fæmina salacissima.

Sterilis remanet mulier post primum puerperium.

Uteri prolapsus falsò incusatur.

Extispicia cadaverum.

Cicatrices in urethrâ, circà verumontanum, semen versùs vesicam derivant. *p.* IV. *obs.* 158.

Arteria spermatica bifida, & excrescentia carnea orificium uteri occludens. *p.* I. *obs.* 1455.

Uteri orificium scirrho obturatur. *pars* I. *obs.* 1458.

Excrescentia fungosa. *pars* IV. *obs.* 142.

Extispicia.

Tuberculum pisi magnitudine ostium uteri occludens. *pars* I. *obs.* 1459. Uteri & ovariorum defectus. *pars* I. *obs.* 1461. Renes flaccidi & exiles. *pars* I. *obs.* 1068. Arteria spermatica bifida. *pars* I. *obs.* 1457.

SALACITAS.

Symptomata morborum.	*Extispicia cadaverum.*
Inter amplexus venereos mors subitanea.	Sanguis effusus in dextrum pectoris cavum, vena cava disrupta. *pars* II. *obs.* 929.

HÆMORRHOIDES.

Symptomata morborum.	*Extispicia cadaverum.*
Hæmorrhoïdes oborto tumore uteri hystericam mulierem aggrediuntur.	Uterus ingens & infarctus. *pars* I. *obs.* 1371.
Cum alvo adstrictâ & duritie ventris.	Tumor ab adunatis intestinis. *pars* I. *obs.* 1690.
Fluentibus hæmorrhoïdibus cessat spirandi difficlutas.	Pulmones concretionibus turgent. *pars* II. *obs.* 845. (*a*)
Inter dolorem pectoris & hypochondrii sinistri fluunt hæmorrhoïdes.	Lien ingens cum appendicibus. *pars* I. *obs.* 948.
Suppresso hæmorrhoïdali fluxu, purulentæ excernuntur fæces, ingruunt vomituritiones, & scandescit febris hectica.	Mesenterium purulentiâ conspurcatum. *pars* I. *obs.* 558.
Suppressis hæmorrhoïdibus diarrhœa biliosa oritur.	Hepar & ventriculus inflammata. *pars* I. *obs.* 165.
Suppressis hæmorrhoïdibus sæviunt dolores pectoris, & suffocatur æger.	Pulmones plevræ accreti, cor tumidum, aqua in cerebro & spinâ vertebrali. *pars* II. *obs.* 18.
Ingruit asthma, aqua in abdomen colligitur, perit æger.	Omentum peritonæo adnatum, intestina, pulmones tuberculosa. *pars* I. *obs.* 234.

GONORRHÆA.

Symptomata morborum.	*Extispicia cadaverum.*
Gonorrhœa diuturna cum dolore in regione renis.	Renes consumpti. *p.*I.*obs.*1137.
Per octodecim annos perdurans functiones lædit.	Purulentiâ conspurcantur renes. *pars* I. *obs.* 1094.

Symptomata.	*Extiſpicia.*
Gonorrhœa febrem lentam acceſit.	Ren ſiniſter purulens. *pars* I. *obſ.* 1115.
Gonorrhæâ laborans juvenis febre acutâ corripitur cum dolore in regione hypogaſtricâ, cordis palpitatione, reſpirandi ſummâ difficultate.	Abſceſſus in regione hypogaſtricâ. *pars* II. *obſ.* 510.
Cum dolore lethali circà uterum.	Ovariorum purulentia. *pars* I. *obſ.* 1495.
Fluxus purulentus è genitalibus mulierum partibus cum dyſuriâ.	Ulcus uteri & vaginæ. *pars* I. *obſ.* 1388, 1390, 1399.
Acerrimus cum febre lentâ.	Item. *pars* I. *obſ.* 1391.
Fluor uteri quaſi calcarius.	Viſcera thoracis & abdominis putrida, & ovaria materie cretaceâ infarcta. *p.* II. *obſ.* 363.
Poſt partum laborioſum.	Ulcus uteri. *pars* I. *obſ.* 1393.

ALVI SICCITAS PERTINAX.

Extiſpicia.

Podex impervius. *pars* IV. *obſ.* 163. Maſſa carnea in inteſtino recto. *pars* IV. *obſ.* 164. Parietum inteſtini recti coalitio. *pars* IV. *obſ.* 163 (*a*). Vide *Morbos internos abdominis.*

MORBI OSSIUM.

Symptomata morborum.	*Extiſpicia cadaverum.*
Luxatio femoris poſt caſum ex alto falsò incuſatur.	Cervix femoris fracta. *pars* IV. *obſ.* 216.
Luxatio femoris.	Ligamentum teres abſceſſum. *pars* IV. *obſ.* 218.
Coſtarum luxationes.	*Pars* IV. *obſ.* 194.
Vertebrarum.	*Pars* IV. *obſ.* 204.

Extiſpicia.

Ligamentum laxatum. *pars* IV. *obſ.* 219. Glandula innominata tumens. *pars* IV. *obſ.* 218.



OSSA MOLLIA.

Symptomata morborum.	*Extiſpicia cadaverum.*
Oſſa mollia. Rachitici diſſectio.	Mediaſtinum & pericardium obruta tumoribus ſteatomatoſis. *pars* II. *obſ.* 841.
Coſtæ fractæ palpitatione cordis.	*Pars* II. *obſ.* 432.
Pelvis oſſa fracta.	*Pars* IV. *obſ.* 166.
Femoris.	*Pars* IV. *obſ.* 216.
Oſſa fracta convulſionibus.	*Pars* IV. *obſ.* 214.
Oſſa carioſa.	*Pars* IV. *obſ.* 215.
Coxæ caries.	*Pars* IV. *obſ.* 221.
	Thymus putris. *p.* II. *obſ.* 765.

MORBI ARTUUM.

Symptomata morborum.	*Extiſpicia cadaverum.*
Morbi artuum. Exſiccatâ ani fiſtulâ pereunt articulorum motus.	Aqua inter cranium & cerebrum, ſiccis ventriculis. *pars* IV. *obſ.* 346.
Ankiloſes.	*Pars* IV. *obſ.* 233, 234, 234(*a*), 235 (*a*).
Artus cretacei.	*Pars* IV. *obſ.* 230, 231, 232.
Contuſo femore ſenis ingruit febricula.	Pulmones putridi *p.* II. *obſ.* 107.
Ventre percuſſo contrahuntur genua.	Tumores ſteatomatoſi in abdomine. *pars* I. *obſ.* 1648.
Tremor artuum.	Aqua in thecâ ſpinali. *pars* IV. *obſ.* 189.
Tremor artuum inter dolores abdominis.	Glandulæ meſenterii ſteatomatoſæ. *pars* IV. *obſ.* 189.
Retropulsâ ſcabie retrahuntur genua & ſcandeſcit fames intenſiſſima.	Viſcera adipe obruta. *pars* I. *obſ.* 1555.
Contrahuntur artus inter febrem ardentem.	Meſenterium ſteatomatoſum. *pars* I. *obſ.* 530.

DOLORES.

Symptomata morborum.	*Extiſpicia cadaverum.*
Dolor faucium cum ſpirandi difficultate, voce clangosâ, febre acutâ & ſputis ſordidis.	Materia ſordida & purulenta in bronchiis. *pars* II. *obſ.* 34.

Symptomata.	*Extispicia.*
Dolor spasmodicus ad guttur cum nauseâ & vomitu stranguriam sequitur.	Vesica urinâ turgida. *pars* I. *obs.* 252.
Dolores circà orificium uteri hæmorrhagiam accersunt & dein fluxum purulentum.	Ulcus uteri. *pars* I. *obs.* 1389.
Dolor continuus circà os sacrum.	Abscessus ingens circà os sacrum. *pars* I. *obs.* 1648.
Circà coxam cum spirandi difficultate inter quam intumescit venter.	Hydrops peritonæi *pars* I. *obs.* 1727.
In scapulâ respirationem lædit quoties recumbit æger.	Pulmo costis undique accretus. *pars* II. *obs.* 24.
Dolores lumborum excipit fistula.	Caries costarum. *pars* IV. *obs.* 127. (*a*)
Dolores generales inter quos franguntur ossa.	Ossa quasi cera flexilia. *pars* I. *obs.* 206.
Dolor sub axillâ cum febre cui sese adjungit spirandi difficultas.	Pulmonum vomica & sanguis concretus in venâ cavâ. *pars* I. *obs.* 183. (*a*)
Inter morbum uteri sæviunt dolores in extremitatibus inferioribus.	Uterus absumptus. *pars* I. *obs.* 1402.
Dolor cruris.	Abscessus in hepate. *pars* I. *obs.* 733.

SECTIO TERTIA.

DE CUTIS PLERISQUE AFFECTIBUS.

Symptomata morborum.	*Extispicia cadaverum.*
EXANTHEMATA morbillosa evanescentia accersunt spirandi difficultatem cum febre & lypothymiis interdùm recurrentibus.	PULMONES purulentiâ conspurcati. *pars* II. *obs.* 865.
Inter pectoris inflammationem erumpunt exanthemata.	Pulmones putridi. *pars* II. *obs.* 183. (*a*)

Symptomata.	*Extiſpicia.*
Puſtulæ, inflammato hepate, erumpunt in toto corporis habitu, ſed parumper circà regionem hepatis.	Hepar putridum. *p.* I. *obſ.* 646.
Tineâ retropulsâ ſæviunt dolores capitis, philonio tantùm ſedandi pro tempore.	Cerebrum corruptum. *pars* III. *obſ.* 158, 161.
Scabies poſt dolores artuum pullulat & malè tractata in febrem acutam abit.	Ventriculus inflammatus. *p.* I. *obſ.* 16.
Cum pruritu intolerabili, ſiti inextinguibili.	Pancreas ſcirrhoſum, capſulæ atrabiliaræ friabiles, cor tumidum & ſanguine infarctum. *p.* I. *obſ.* 415.
Ingruit vomitus pertinax & atrophiâ membra ſcabioſa corripiuntur.	Hepar inflammatum, &c. *p.* I. *obſ.* 140.
Cordis palpitationibus inſignitur & in hydropem degenerat.	Cor ulcere eroſum, altera viſcera ſana occurrunt. *pars* II. *obſ.* 533.
Scabies ſicca cum antiquo ulcere retropulſa orthopnæam creat.	Pulmones inflammati. *pars* II. *obſ.* 66.
Item.	Jecur durum, aquâ turget thorax. *pars* II. *obſ.* 642.
Dolores in regione epigaſtricâ, vomitum &c. movent.	Omentum putridum, pancreas ſcirrhoſum. *pars* I. *obſ.* 255.
Retropulsâ ſcabie oritur effluxus humoris ſalſi in pulmones, & tandem febris hectica.	Pulmonum purulentia. *pars* II. *obſ.* 346.
Evaneſcens ſcabies relinquit genuum conſtrictionem.	*Pars* I. *obſ.* 1554.
Ulceribus crurum exſiccatis accedunt aphonia, mentis torpor.	Aqua in cerebri & medullæ ſpinalis involucris. *p.* III. *obſ.* 443.
Lepra functiones internas quaslibet lædit.	Viſcera cuncta excepto corde putrida. *pars* I. *obſ.* 1614.
Herpete retropulso ſubitaneus ſævit dolor in thorace cum ſpirandi difficultate, lypothymiâ, dolor ad collum & ſiniſtram aurem propagatur & brevi ſuffocatur æger.	Mediaſtinum ſanguine turgens. *pars* II. *obſ.* 756.

Symptomata.	*Extiſpicia.*
Eriſipelas erumpit in febre ardente cum ſpirandi difficultatibus.	Pulmones inflammati, pericardium putridum. *p.* II. *obſ.* 680.
Tibiam infeſtans intempeſtivis remediis retropellitur & exurgit febris cum lypothymiis frequentibus, caput intumeſcit, & dein phrenitis exoritur.	Hepar exiguum, inteſtina quaſi contracta, plevra & dura mater puſtuloſæ. *pars* III. *obſ.* 16.
Septimo die à fracturâ oſſis parietalis apparet abſque febre & delirio.	Meninges inflammatæ, cerebellum corruptum. *p.* III. *obſ.* 187.
Eriſipelate crurum laborantes corripiuntur ſpirandi difficultate.	Pulmones purulenti. *pars* II. *obſ.* 14, 146.
Gutta roſacea efflorefcens, cardialgiam, cephalalgiam & mortem accerſit.	Aqua in cranio & thecâ ſpinali. *pars* III. *obſ.* 416.

PARS TERTIA,

Morbos perquàm plures ſequioris ſexûs & infantum recenſens.

SECTIO PRIMA.

DE MORBIS VIRGINUM ET MULIERUM.

HYSTERIA.

Symptomata morborum.	*Extiſpicia cadaverum.*
Hyſteria. Cum ventre tumido, reſpiratione difficili, tuſſi ſiccâ, &c.	Tumores in ovariis & meſenterio. *pars* I. *obſ.* 1500.
Invadit mulierem hæmophthiſi obnoxiam & menſtrua ſufflaminat.	Pulmones & lien putridi. *p.* I. *obſ.* 240.

Symptomata.

Hysteria, cui succedit delirium melancholicum.

Ex improviso enecatur hysterica.

Cum variis abdominis tumoribus hydropem accersit.

Stipatur hypochondriorum intumescentiâ, febre vespertinâ.

Epilepsiâ.

Insultus hysterici cum convulsionibus, tumore indolente uteri oborto fugantur, sed dein hæmorrhoïdes pertinacissimæ eveniunt & his mors succedit.

Stipantur tumore & dolore in hypogastrio post partum crescente.

Cum dolore stomachi post partum recrudescente.

Extispicia.

Ovaria scirrhosa. *p.* I. *obs.* 1499.

Ovarium sinistrum ingens. *p.* I. *obs.* 1491.

Tumores in ovariis. *pars* I. *obs.* 1500.

Pulmones tuberculosi, intestina & omentum inflammata, uterus inculpatus. *p.* I. *obs.* 248.

Pancreas putridum. *pars* I. *obs.* 246.

Uterus ingens intùs materiam purulentam recondit. *pars* I. *obs.* 1370.

Ventriculus ad pubem delapsus. *pars* I. *obs.* 213.

Hernia epiploïca, ventriculus è sede depulsus. *pars* I. *obs.* 214.

Extispicia.

Uterus duplex. *pars* I. *obs.* 1460. Ovarii steatoma. *pars* I. *obs.* 1564. Hydatides in mesenterio, utero inculpato. *pars* I. *obs.* 551. Ovaria lymphâ turgida. *pars* I. *obs.* 1469, 1470, 1471, 1474, 1493. Suturæ laxæ. *pars* IV. *obs.* 10.

MORBI A CATAMENIIS.

Symptomata morborum.

Menses immodici cum doloribus ventris, conatibus hystericis, crurum & abdominis intumescentiâ.

Accedunt tumores in hypogastrio, & dein hydrops.

Extispicia cadaverum.

Tumores cystici in abdomine. *pars* I. *obs.* 1647.

Tumores steatomatosi circà ovaria, aqua in abdomine. *p.* I. *obs.* 1408.

Menses

Symptomata.	*Extiſpicia.*
Menſes immodici immmoderatè fluunt cum tumore in regione pubis.	Tumor ſteatomatoſus circà uterum. *pars* I. *obſ.* 1663.
Suppreſſi menſes cum ventris intumeſcentiâ & reſpiratione læsâ.	Hydrops cyſticus. *pars* I. *obſ.* 1704.
Cum doloribus & abdominis intumeſcentiâ.	Uterus effuſo ſanguine turget & membranaceo proceſſu obturatur. *pars* I. *obſ.* 1427.
Ab immani pathemate, & oculus tumet & dolet.	Exoſtoſis in fundo obſita. *p.* IV. *obſ.* 50.
Cum tumore in regione iliacâ.	Hydrops tubarum. *pars* I. *obſerv.* 1523.
Totum intumeſcit abdomen menſibus ſufflaminatis.	Hydrops cyſticus. *pars* I. *obſ.* 1695.
Accerſunt hæmophthiſim & tabem.	Pulmones pure exeſi, aqua in thorace & pericardio. *p.* I. *obſ.* 393.
Menſes ſuppreſſi accerſunt cachexiam.	Sanguis concretus in corde. *pars* I. *obſ.* 485.
Item.	Serum in thorace ſtagnans, pulmones perduri, & ſanguis in cordis thalamis. *pars* I. *obſ.* 109.
Aſcitem cum dolore immani circà pubem.	Uterus ingens & ſcirrhoſus. *pars* I. *obſ.* 1374.
Ventris dolores, abortum concitantes, & quibus ſeſe adjungit febris cum tumore ventris & ſudoribus uberrimis.	Colluvies ſanguinea in abdomine. *pars* I. *obſ.* 1751.
Ventris intumeſcentiam.	Moles carnea triginta quatuor libras ponderans. *p.* I. *obſ.* 1642.
Diarrhœam colliquativam cum ſpirandi difficultate, tuſſi & ſudore immodico.	Pulmonum tubercula. *pars* I. *obſ.* 241.
Genitalium inflammationem.	Ulcus uteri. *pars* I. *obſ.* 1392.
Tumorem in regione pubis cum reſpiratione læsâ, pedum œdematiâ, febre lentâ, &c.	Tumores veſiculares in abdomine. *pars* I. *obſ.* 1675.
Lypothymiam frequentem.	Lapides in pericardio, pulmones ſcirrhoſi & ſubnigricantes. *pars* I. *obſ.* 719.
Fluunt menſes ſolito more in muliere hydropicâ.	Hydrops peritonæi. *pars* I. *obſ.* 1724.

Symptomata.	*Extiſpicia.*
Menſium ſuppreſſio dolorem circà inguen comitatur & tandem hæmorrhagiam accerſit enormem.	Ulcus uteri. *pars* I. *obſ.* 1386.
Menſes habet ſexagenaria.	*Pars* I. *obſ.* 1647.
Suppreſſio menſium ſuccedanea febri quartanæ & tumori in hypochondrio ſiniſtro.	Tubarum purulentia. *pars* I. *obſ.* 1464.
Animi perturbationi, & accerſit aſthma cum tuſſi & ſputis purulentis.	Pulmones & inteſtina inflammata, glandulæ verò ventriculi tumidæ *pars* I. *obſ.* 153.
Venæ ſectionibus crebrò inſtitutis cui denuò ſuccedunt ventris dolor & aſcites.	Hydrops ovariorum, uterus ſcirrhoſus. *pars* I. *obſ.* 1505.
Sufflaminantut menſes poſt caſum ab alto, denuò fluunt & oriuntur dolores cum abdominis prominentiis quamplurimis.	Colluvies ſanguinea in abdomine. *pars* I. *obſ.* 1753.
Furor uterinus.	Clitoris maximus, & ovaria tumentia. *pars* I. *obſ.* 1480.

Extiſpicia.

Item. Uterus ingens & ſcirrhoſus. *pars* I. *obſ.* 1378. Item. Hydrops peritonæi. *pars* I. *obſ.* 1744, 1749. Item. Hydrops cyſticus. *pars* I. *obſ.* 1649. Item. Pro graviditate quæ falsò habetur, infantis loco hydrops ovariorum. *pars* I. 1475, 1476, 1477, 1479, 1481, 1484, 1489, 1514, 1519, 1525, 1713, 1725.

CHLOROSIS.

Symptomata morborum.	*Extiſpicia cadaverum.*
Chloroſis cum ſpirandi difficultate & convulſionibus ſuccedentibus.	Lympha in thorace & pulmones pure exeſi. *p.* II. *obſ.* 667.
Cordis palpitationibus ſtipatur & ſyncopem lethalem accerſit.	Cor ſanguine concreto turgens, valvulæ deformes & quaſi oſſeæ. *pars* II. *obſ.* 588, 597.
Chlorotica ſubitò extinguitur.	Ovarium ſiniſtrum ingens. *p.* I. *obſ.* 1502.

Symptomata.	*Extispicia.*
Chlorotica difficilè ſpirat & convulſionibus aggreditur.	Pulmones putridi. *pars* II. *obſ.* 368.
Chlorotica centum & ampliùs venæ ſectiones intrà annum paſſa ſyncope de medio tollitur.	Cerebrum & vaſa ſanguinea. ſanguine vacua. *pars* III. *obſ.* 75.
	Ventriculus contractus. *pars* I. *obſ.* 27.

MORBI PRÆGNANTIUM.

Symptomata morborum.	*Extiſpicia cadaverum.*
Graviditas cum aſcite & dolore præcordiorum.	Latex in abdomine, omentum exiguum, peritonæum tuberculoſum & vena porta paſſim oſſea. *pars* I. *obſ.* 266.
Dolorem ſummum abdominis accerſit.	Colon inflammatum. *pars* I. *obſ.* 44.
Stipatur toto curſu doloribus hypochondrii dextri.	Ventriculus à diſrupto hepatis abſceſſu turget purulentiâ. *pars* I. *obſ.* 724.
Gravida poſt ictum inguini inflictum laborat tumore in parte percuſſâ, inter quam perſentitur motitatio; reſecatur tumor, & infans cum ſecundinis extrahitur. Macie tamen confectâ periit mater.	Uterus fiſſus, viſcera inculpata. *pars* IV. *obſ.* 140.
Cum difficili reſpiratione, tuſſi, & dein dolore lumborum lethali.	Fœtus vivus detrahitur & aqua ſtagnans in abdomine occurrit. *pars* I. *obſ.* 617.
Cum ventris intumeſcentiâ ſolito majori, pondere maximo in regione hypogaſtricâ, infelici partu terminatur.	Uterus & tubæ Fallopianæ dilatata, cor ſanguine tumidum. *pars* II. *obſ.* 405. (*a*)
Cum dolore præcordiorum qui in aſcitem abit.	Omentum putridum, peritonæum tuberculoſum. *pars* I. *obſ.* 266.
Novem menſibus abſolutis non parit mulier, ſæviunt ventris tormina, & fluit alvus.	Fœtus in tuba putreſcens. *p.* I. *obſ.* 1466.

Symptomata.	*Extispicia.*
Graviditas. Quinto graviditatis mense mulier corripitur paralysi partium inferiorum.	Os uteri clausum, fœtus in ejus cavitate. *pars* I. *obs.* 1467.
Expleto tempore mulier fœtum eniti nequit.	Excrescentia carnea orificium uteri obturat. *pars* I. *obs.* 1457.
Octodecim annos emetitur.	Fœtus extrà uterum *pars* I. *obs.* 1541.
Per viginti & octo annos perseverat.	Uterus occlusus & obturatus fœtum recondit. *pars* I. *obs.* 1454.
Viginti sex durat.	Fœtus extrà uterum. *pars* I. *obs.* 1545.
Triginta annos percurrit.	Fœtus in pelvi extrà uterum occurrit. *pars* I. *obs.* 1540.
Doloribus in hypogastrio sævientibus inter quos prægnans enecatur.	Fœtus extrà uterum. *pars* I. *obs.* 1532.
Cum dolore in hypogastrio cui succedunt pondus in fundo abdominis, febris lenta.	Fœtus in abdomine extrà cavum uteri reperitur. *p.* I. *obs.* 1535.
Cum colicâ vomitu stipatâ inter quam motus fœtûs persentiuntur, & inter quos lethum.	Fœtus extrà uterum. *pars* I. *obs.* 1535.
Cum vomitionibus & ventris torminibus.	Fœtus in tubâ. *p.* I. *obs.* 1465.
Termino solito non parit mulier sed inter dolores subsidet abdomen.	Fœtus in abdomine extrà uterum. *pars* I. *obs.* 1537.
Cum colicis doloribus quibus exacerbatis mors accersit.	Fœtus extrà uterum, placenta vertebris adhærens. *p.* I. *obs.* 1535.
Circà septimum mensem gravida cruciatur doloribus acerbissimis quibus sævientibus venter subsidet & artus atrophiâ corripiuntur.	Fœtus liquamine purulento conspurcatus in pelvi extrà uterum apparet. *pars* I. *obs.* 1538.
Syncope quinto mense laborat prægnans quam invadunt dolores lethales.	Fœtus extrà uterum epiploo adhærens reperitur. *p.* I. *obs.* 1545.
Cum pondere circà umbilicum interdùm oboriente.	Fœtus extrà uterum. *pars* I. *obs.* 1536.
Gravida mulier quarto mense laborat tumore duro suprà regionem inguinis dextri quem accedunt dolores acerbissimi cum cardialgiis.	Tuba Fallopiana lacera, fœtus extrà uterum, sanguis concretus in abdomine. *p.* I. *obs.* 1540.

Symptomata.	*Extispicia.*
Graviditas post lapsum febre cum rigore deprehenditur. Operatione Cæsareâ fœtus vivus extrahitur ex utero.	Fœtus extrà uterum. *pars* I. *obs.* 1549. *Pars* I. *obs.* 617.
Graviditas falsò incusata. Tumor ventris cum siti, anorexiâ & spiritu difficili.	Fœtus in tubâ. *pars* I. *obs.* 1550. Hydrops peritonæi. *pars* I. *obs.* 1737.
Ventris intumescentia succedit mensium suppressioni.	Hydrops ovariorum. *pars* I. *obs.* 1514.
Ventris intumescentia cùm animi deliquiis, convulsionibus & cardialgiis interdùm recurrentibus.	Pulmones & diaphragma putrida, uterus infarctus. *pars* II. *obs.* 776.
Cum dolore in inguine sinistro quem excipit hydrops.	Ovarium scirrhosum & hydatidibus turgidum. *p.* I. *obs.* 1497.

Extispicia.

Steatoma ingens mesenterio adhæret. *pars* I. *obs.* 1659. Hydrops cysticus. *pars* I. *obs.* 692, 1714, 1720. Sarcoma in abdomine. *pars* I. *obs.* 1651. Cavitas abdominis sero undique turget. *pars* I. *obs.* 80. Aqua stagnat inter musculos abdominis & peritonæum. *pars* I. *obs.* 1747. Ventriculus nonaginta libras aquæ continet cum multis hydatidibus. *pars* I. *obs.* 20. Liquamen fœtidissimum in abdomine; hepar ingens & putridum. *pars* I. 752, 1497. Colluvies sanguinea in abdomine. *pars* I. *obs.* 1754. Lien ingens. *pars* I. *obs.* 935. Uterus lapides recondit. *pars* I. *obs.* 1451. Massam vesiculosam. *pars* I. *obs.* 1430. Molam. *pars* I. *obs.* 1432, 1435, 1436, 1438. Scirrhosus & ingens. *pars* I. *obs.* 1376. Lymphâ turget. *pars* I. *obs.* 1421, 1422. Ovarii hydrops. *pars* I. *obs.* 1510. Mesenterium strumosum. *pars* I. *obs.* 545. Vesica valdè distenta, pure inter laminas stagnante. *pars* I. *obs.* 1263.

Symptomata.	*Extispicia.*
Molæ falsò adscribitur tumor ventris.	Lien è sede depulsus. *pars* I. *obs.* 1005. Uterus ingens & scirrhosus. *pars* I. *obs.* 1777.



STRAGES A FLUXU LOCHIORUM.

Symptomata morborum.	*Extiſpicia cadaverum.*
Morbi puerperarum. Lochiis ſufflaminatis dolore lateris ſiniſtri corripitur puerpera abſque ullâ ſpirandi difficultate & ullo ſputo.	Pulmones purulentiâ fœtidiſſimâ conſpurcati. *pars* I. *obſ.* 160.
Supprimuntur lochia.	Labia oris uteri coalita. *pars* I. *obſ.* 428.
Puerpera quartâ poſt partum hebdomadâ dolorem ingentem infrà claviculam perſentit, & dein laborat tumore pectoris erumpente cum manifeſtâ fluctuatione, quo aperto ſequitur lethalis hæmorrhagia cum dyſpnæâ lethali.	Subſtantia pulmonis pure exeſa; bronchia purulentiâ erant obruta. *pars* II. *obſ.* 178.
A lochiis ſuppreſſis puerpera vexatur torminibus ventris intereà tumeſcentis.	Hydrops peritonæi. *pars* I. *obſ.* 1731.
Lochiis ſuppreſſis ſcandeſcit febris cum tenſione hypogaſtrii.	Colluvies ſordida in abdomine. *pars* I. *obſ.* 1771.
Tumeſcit abdomen.	Hydrops peritonæi. *pars* I. *obſ.* 1731.
Paucis à partu elapſis horis puerpera quæ intra graviditatem catarrho laboraverat febre lethali corripitur.	Uterus ſanguine turgens; pulmones purulenti. *pars* I. *obſ.* 186.
Tumidus remanet venter poſt partum laborioſum & de molâ ſuſpicatur.	Uterus ſcirrhoſus. *pars* I. *obſ.* 1373, 1377.
Lochiis ſuppreſſis tuſſis moleſta ingruit cum dolore pectoris cui ſeſe adjungit febris hectica.	Pulmones putridi. *p.* I. *obſ.* 339.
Poſt infelicem partum oriuntur dolores ſæviſſimi in cervice uteri, & intumeſcit venter in regione hypogaſtricâ.	Uterus ſanguine concreto turgens. *pars* I. *obſ.* 1406.
Partûs tempore urgentibus doloribus franguntur vires & mors accedit.	Uterus diſruptus & fœtus in abdomine. *pars* I. *obſ.* 1403, 1403 (*a*), 1404, 1409, 1410, 1411, 1412, 1413, 1414, 1415, 1417, 1418.

Symptomata.

Morbi puerperarum. Inter partum franguntur vires.

Sudores uberrimi profluunt & brevi enecatur parturiens.

Tormina ventris excipiunt nisus irritos parturitionis.

Poſt partum durus & intentus remanet venter, tumeſcit dein, & dolet, inſurgit dyſpnœa cum ſiti, vomitu, & diarhoeâ.

Dolores occupant puerperii abdomen quod dein ad molem ſtupendam aſſurgit.

Abdomen durum remanet.

Sæviunt dolores in ſiniſtro latere, & tumeſcit abdomen cum manifeſtâ fluctuatione.

Extiſpicia.

Placenta oſculo uteri adhæret. *pars* I. *obſ.* 1473.

Uteri foramen abdomini proſpicit. *pars* I. *obſ.* 1408.

Fœtus in tubâ deliteſcit. *p.* I. *obſ.* 146.

Ovarium dextrum tumidum, & plures veſiculæ in abdomine turgidæ. *pars* I. *obſ.* 1699.

Ovarium ingens, aquâ inter laminas ſtagnante. *p.* I. *obſ.* 1701.

Lien ingens & extrà ſitum. *pars* I. *obſ.* 1000.

Colluvies ſordida in abdomine. *pars* I. *obſ.* 1768.

MORBI INFANTUM.

MORBILLI ET VARIOLÆ.

Symptomata morborum.

Morbilli præcedunt febrem ſemi-tertianam cum dolore circà regionem hepatis & dyſpnœâ.

Morbillis ſuccedit tuſſicula cum febre acutâ, voce clangosâ, ſpirandi difficultate.

Extiſpicia. cadaverum.

Hepar ingens, pulmones pure abſumpti, omentum dilaceratum, ventriculus & inteſtina è ſede dimota. *pars* II. *obſ.* 366.

Purulenta materies in bronchiis. *pars* II. *obſ.* 4 (*a*).

Extiſpicia.

Viſcera pleraque maculis ſignata. *pars* I. *obſ.* 1620. Viſcera puſtuloſa & tuberculoſa. *pars* I. *obſ.* 1360.

Symptomata.

Variolæ extùs non apparent.

Poſt variolas pus fluit per aures; quo fluxu ceſſante oriuntur dolores capitis & motus convulſivi.

Extiſpicia.

Pulmones tuberculis varioloſis ſcatent. *pars* II. *obſ.* 131.

Abſceſſus cerebri juxtà os petroſum carioſum. *pars* I. *obſ.* 115.

Symptomata.	*Extiſpicia.*
Variolæ poſt ſe trahunt febrem lentam cum ſpirandi difficultate.	Pulmo dexter inflammatus; aqua in ſiniſtro thoracis latere, hepar purulentum. *p.* I. *obſ.* 734.
Parotis erumpit poſt variolas; ſecta pus fundit, ſed ingruunt convulſiones & delirium.	Colluvies purulenta & caries in cranio. *pars* III. *obſ.* 496.
Cum delirio & ſpirandi difficultate.	Puſtulis varioloſis ſcatent viſcera abdominis & thoracis, ſanguis concretus hæret in bronchiis. *pars* II. *obſ.* 7.
Cum ſanguinis ſpuítione & mictione.	Viſcera puſtulis varioloſis obſita. *pars* I. *obſ.* 1557.
Fluxu dyſenterico & febre vehementi ſtipantur.	Viſcera puſtuloſa. *pars* I. *obſ.* 1558.
Affectus ſoporoſus lethalis inter variolas.	Aqua in cranio. *p.* III. *obſ.* 463.
Repercuſſæ enecant puerum.	Pulmones & lien putridi. *p.* II. *obſ.* 131.

Extiſpicia.

Viſcera inflammata. *pars* I. *obſ.* 1564. Omentum lacerum, lobus hepatis niger, cruor in cyſtide felleâ, lingua & fauces puſtuloſæ. *pars* II. *obſ.* 98. Cor & vaſa flatu turgida orbata verò ſanguine. *pars* I. *obſ.* 463. Pericardii hydrops & inflammatio. *pars* II. *obſ.* 640. Viſcera puſtulis obruta, præcipuè pulmones. *pars* II. *obſ.* 174. Viſcera puſtuloſa, aqua in ventriculis cerebri. *p.* II. *obſ.* 1556.

RACHITIS.

Extiſpicia.

Thymus ingens & ſcirrhoſus. *pars* II. *obſ.* 765. Pulmones exſucci & calculoſi. *pars* II. *obſ.* 269. Vide *Oſſium Morbos.*



SUMMA



SUMMA CAPITUM INDICIS

NOSOLOGICO ORDINE DISTINCTI.

PARS PRIMA,

MORBOS generales internos respiciens.

SECTIO PRIMA.

FEBRES.

SECTIO SECUNDA.

Morbos internos Capitis colligens.

SECTIO TERTIA.

De Morbis internis Pectoris.

SECTIO QUARTA.

Tumores abdominis.

PARS SECUNDA,

MORBOS internos expectans.

SECTIO PRIMA.

De Generalibus & incertæ sedis.

SECTIO SECUNDA.

De Morbis externis Capitis.

SECTIO TERTIA.

De Morbis Trunci & Artuum.



SECTIO QUARTA.

De Cutis pleriſque Affectibus

PARS TERTIA,

Morbos perquàm plures ſequioris ſexûs & infantum recenſens.

SECTIO PRIMA.

De Morbis Virginum & Mulierum.

ERRATA.

Tomus primus.

Pagina 11, lineâ 14, colulvie, *lege* colluvie.
Pag. 39, lin. 3, *pro* puellis *lege* puelli.
Pag. 62, lin. 35, rumore, *lege* humore.
Pag. 75, lin. 20, *pro* tantepero *lege* tantoperè; *in eâdem lineâ*, craſſitiam, *lege* craſſitiem.
Pag. 78, lin. 17, *pro* piuita *lege* pituita.
Pag. 178, lin. 26, lentæ, *lege* lentâ.
Pag. 248, lin. 13, obſervatione, *adde* in obſervatione.
Pag. 307, lin. 11, proſtrata, *lege* proſtata.
Pag. 335, lin. 13, *in titulo*, *lege* mola.
Pag. 357, lin. 5, propatulum, *adde* in propatulum.
Pag. 438, lin. 24, immanem, *adde* in immanem.
Pag. 445, lin. 35, *lege* lancinante, *non* ancinante.
Pag. 433, lin. 6, *pro* pulſo *lege* pulſu.
Pag. 452, lin. 27, ſtagabant, *lege* ſtagnabat.
Pag. 455, lin. 2, *pro* purgente *lege* pungente.
Pag. 456, lin. 7, horore, *lege* horrore.
Pag. 454, lin. 5, *pro* morbo *lege* morbi.
Pag. 470, lin. 11, *in titulo* effuſus, *lege*, effuſio.
Pag. 471, lin. 1, fœtentam, *lege* fœtentem.
Pag. 480, lin. 9, ſuperior, *lege* ſuperiori.
Pag. 492, lin. 4, *pro* ſcatens *lege* ſcatentes; *in eâdem lineâ*, imbuit, *lege* imbuti.

Tomus secundus.

Pagina 7, lineâ 14, *pro* perciebatur *lege* percipiebatur.
Pag. 11, lin. 13, proſpicitur *lege* proſpicit.
Pag. 23, lin. 21, epithama, *lege* pithamæ.
Pag. 35, lin. 27, cjuuſdam, *lege* cujuſdam.
Pag. 36, lin. 7, *pro* erat *lege* erant.
Pag. 47, lin. 12, proſpicit, *non* proſpicitur.
Pag. 48, lin. 7, *pro* magritudinis *lege* magnitudinis.
Pag. 50, lin. 32, ſanequidam *lege* ſane-quidem.
Pap. 57, lin. 16, *pro* interior *lege* exterior.
Pag. 62, lin. 2, deprehendebatur, *non* deprehendebantur.
Pag. 66, lin. 1, *pro* cuidam *lege* quidam.
Pag. 67, lin. 2, dectoris *lege* pectoris.
Pag. 69, lin. 12, *pro* cavavere *lege* cadavere.
Pag. 79, lin. 25, *pro* cerebro *lege* crebrò.
Pag. 82, lin. 19, inflammatos, *lege* inflammati; *in eâdem lineâ*, *pro* tactos *lege* tacti.
Page 87, lin. 7, *pro* is *lege* in.
Pag. 92, lin. 23, conflictatæ *lege* conflictata.

Paginâ 103, lineâ 32, *pro* circumdebat *lege* circumdabat.
Pag. 104, lin. 3, ſterore, *lege* ſtercore.
Pag. 120, lin. 1, quadragiata *lege* quadr g nta.
Pag. 131, lin. 3, *pro* grandus *lege* grandius.
Pag. 134, lin. 15, diſpnœæ, *lege* diſ rœâ.
Pag. 140, lin. 22, ſcirrhos, *lege* ſcirrhoſos.
Pag. 141, lin. 28, haco *lege* hacce.
Pag. 150, lin. 28, ſectum cadaver, *non* ſecto cadavere.
Pag. 160, lin. 9, *pro* emphi eatro *lege* amphitheatro.
Pag. 171, lin. 34, dextrum, *lege* dextram.
Pag. 176, lin. 4, profluverat *lege* profluxerat.
Pag. 177, lin. 2, tum, *lege* tam.
Pag. 180, lin. 9, ſphacelatum, *non* ſpacelatum.
Pag. 202, lin. 27, *pro* parlo, *lege* paulò.
Pag. 213, lin. 14, lethals, *lege* lethalis.
Pag. 235, lin. 20, menix, *lege* meninx *quoties recurret error.*
Pag. 238, lin. 17, meningem, *lege* meningum.
Pag. 240, lin. 31, cranior, *lege* cranio.
Pag. 257, lin. 22, cerebri, *lege* cerebro.
Pag. 262, lin. 5, attheticus, *lege* athleticus.
Pag. 265, lin. 4, fevrem, *lege* febrem.
Pag. 270, lin. 16, ventriculus, *non* ventriculis.
Pag. 273, lin. 8, rubens, *lege* ruens.
Pag. 279, lin. 19, cartigeneam, *lege* cartilagineam.
Pag. 286, lin. 2, capis, *lege* capitis; *in eâdem paginâ, lineâ* 36, meras, *lege* merus.
Pag. 291, lin 5, propinus, *lege* protinùs.
Pag. 293, lin. 21, occipitiem, *lege* occipitium.
Pag. 297, lin. 9, veniebat, *lege* veniebant.
Pag. 314, lin. 7, carnea, *lege* cornea.
Pag. 316, lin. 18, juxtam, *lege* juxtà.
Pag. 319, lin. 7, emphitheatrum, *lege* amphitheatrum; *loco* en cephali, *lege* encephali.
Pag. 589, *in titulo*, Sectio tertia, *lege* Sectio quarta.

Cæteros errores facilè emendabit Lector benevolus.



Doctrine des épidémies et des contag.

On voit que notre savant auteur, qui n'a pas su se garantir de la *contagion* du magnétisme animal, s'est laissé entraîner à des vues fantastiques, et même à des contradictions manifestes.

Après ce paragraphe, M. Schnurrer donne une traduction de l'*Histoire de l'épidémie contagieuse d'Antioche*, par Evagre. Il termine son ouvrage par un exposé *des moyens à employer contre les maladies contagieuses en général.* En parlant des moyens préservatifs, il annonce, d'après un grand nombre d'auteurs anciens, que les ulcères et les écoulemens blennorrhagiques empêchent de contracter des maladies contagieuses. *Enfin, il traite des moyens de détruire les miasmes contagieux.* Il fait connoître l'insuffisance du feu, et il donne la préférence aux fumigations muriatiques. Il ne parle ni des fumigations nitriques, ni des lotions alcalines, ni des lotions simples, ni de l'exposition à l'air.

Toute cette seconde partie de l'ouvrage, concernant les contagions, paroît avoir été écrite à la hâte; on n'y trouve pas autant de maturité que dans la première. On auroit désiré que l'auteur établît ici une distinction claire entre les maladies contagieuses et celles qui ne le sont pas. Il est vrai que, dans l'état actuel de la science, ce travail présenteroit de grandes difficultés : mais celui qui s'en acquitteroit avec succès, résoudroit une question très-importante pour la police médicale, et rendroit le plus grand service aux nations civilisées.

M. Breslau a ajouté à l'ouvrage de l'auteur allemand un *fragment pour servir à l'histoire générale de l'épidémie de* 1813 *et* 1814. Il rappelle qu'à cette époque, le typhus a ravagé presque toute l'Europe;

démiques; mais que ces changemens produisent seulement les maladies intercurrentes.

Doctrine des épidémies et des contag.

Le second chapitre est consacré aux *maladies épidémiques.* « Les maladies sont épidémiques, selon lui, lorsque, dans un temps déterminé, elles attaquent à la fois un grand nombre d'individus de la même espèce, vivant dans les mêmes circonstances, et lorsque, dans leur marche générale, elles représentent un tableau commun et analogue à celui qu'offre la même maladie considérée chez un seul individu, quand elle n'est point mortelle. » Pour prouver la vérité de cette définition, l'auteur rappelle la dyssenterie observée à Londres en 1669, par Sydenham; la fièvre éphémère britannique; la peste qui ravagea Marseille en 1720; les diverses épidémies pestilentielles, décrites par d'Antrechaux; celle dont parle Chenot; celle observée en Egypte en 1800, par M. Pugnet; et l'*influenza*, qui parcourut l'Europe en 1782; la fièvre jaune, qui régna à Philadelphie en 1793, et dont Benj. Rush nous a donné une histoire fort exacte; et l'épidémie de croup, décrite par Autenrieth, dans son *Essai de Médecine pratique.* De la conclusion de ces diverses épidémies, M. Schnurrer tire la conclusion : « *Que le caractère général de toutes les maladies épidémiques est de modifier les maladies intercurrentes, qui règnent à la même époque.* »

M. Breslau cherche, dans une note, à établir une sorte d'équilibre entre les maladies épidémiques qui, tour à tour, ont affligé l'humanité. Il pense que le catarrhe épidémique, le croup, la suette, se sont répandus davantage, depuis que la peste est plus rare; que la syphilis a étendu ses ravages, depuis

